HumsYar · جزوه مادر آناتومی

آناتومی سر و گردن
جلسه ۱۳ – آناتومی عملی

نماهای کلیدی جمجمه و گردن، برچسب‌های عملی و مرور نهایی

جلسه ۱۳ از ۱۳ – اسلایدهای عملی، دکتر میرزایی
متن: جزوه درس · توضیح‌های تکمیلی با ارجاع جداگانه
تصویر: جزوه درس · نتر، اطلس آناتومی انسان، ویراست ۸
نسخه به‌روزشده جزوه‌نویسی

قبل از شروع بخوانید

ساختار این جزوه و قاعده خواندن آن

این جزوه چگونه ساخته شده است

شناسنامه

قاعده ساخت

متن درس و توضیح‌های تکمیلی با عنوان و ارجاع مشخص در مبحث‌ها آمده‌اند. هر مبحث شناسنامه، متن، شکل و برگه تحویل دارد.

جای شکل‌ها

قاب‌ها در مبحث مرتبط قرار گرفته‌اند؛ ممکن است قاب بزرگ به صفحه بعد منتقل شود. شرح هر تصویر در کنار همان قاب آمده است.

منابع متن

اسلایدهای عملی، دکتر میرزایی؛ متن درس و توضیح‌های افزوده با ارجاع مجزا آمده‌اند. نتر برای تصاویر و توضیح‌های مستند استفاده شده است.

منابع تصویر

۴۸ قاب از جزوه درس ۱۰ · قاب از نتر. منبع هر قاب در همان مبحث مشخص شده است.

واحد شمارش

واحد این جزوه «مبحث» است: هر مبحث یک شماره، یک عنوان و یک سطر در فهرست دارد؛ ارجاع‌دهی و ویرایش بر همین شماره انجام می‌شود.

جزوه مادر برای کار جزوه‌نویسان

قاعده ارجاع و علامت‌گذاری

۱ شماره صفحه جزوه، شماره صفحه فایل منبع است؛ شماره صفحه چاپی، شماره پلیت و شماره شکل کتاب با برچسب خودشان مشخص می‌شوند.

۲ هر قاب تصویر عنوان و ارجاع منبع دارد؛ شرح فارسی، تصویر را به متن مبحث مرتبط می‌کند و عنوان اصلی در صورت وجود آمده است.

۳ برچسب‌های دوزبانه نام ساختارها یا راهنمای جهت‌یابی‌اند؛ در تصویر بدون برچسب، راهنما را جای برچسب چاپ‌شده فرض نکنید.

۴ متن درس و توضیح‌های آموزشی یا مقایسه منابع به‌صورت جداگانه و با ارجاع همان بخش خوانده می‌شوند.

۵ کادر یادداشت و برگه تحویل پایان هر مبحث برای ثبت نکته، پرسش، منابع و مشخصات جزوه‌نویس در نظر گرفته شده‌اند.

راهنمای سند

فهرست مطالب

شماره روبه‌روی هر سطر، شماره صفحه همین سند است.

۰ شناسنامه سند و قاعده خواندن آن ۲
۰ قاعده ارجاع به تصویر و متن ۲
۱۳ فصل ۱۳ — جلسه ۱۳: نماهای کلیدی جمجمه و گردن، برچسب‌های عملی و مرور نهایی ۴
۰۱ نمای قدامی جمجمه و اربیت ۵
۰۲ فک پایین: نماهای خارجی و داخلی ۱۰
۰۳ نمای طرفی جمجمه و پتریون ۱۶
۰۴ نمای خلفی و سقف جمجمه ۲۱
۰۵ قاعده جمجمه از داخل ۲۸
۰۶ قاعده جمجمه از خارج ۳۳
۰۷ مهره‌های گردنی و اطلس و آکسیس ۳۸
۰۸ عضلات گردن در نماهای عملی ۵۷
۰۹ مثلث‌های گردن در نماهای عملی ۶۶
پ جمع‌بندی، چک‌لیست و برگه تحویل ۷۴
پ قدم بعدی: چه چیزی در جلسه بعد می‌آید —

فصل ۱۳ · جلسه ۱۳

جمع‌بندی عملی

اسلایدهای عملی · نتر

- ۹۰ مبحث · ۵۸ قاب تصویر
- متن هر مبحث با ارجاع، و هر تصویر با مشخصات منبع
- متن درس · شکل · جدول · راهنمای جزوه‌نویس

جلسه سیزدهم

آناتومی عملی سر و گردن

منبع درس: اسلایدهای عملی دکتر میرزایی، دانشگاه علوم پزشکی هرمزگان. چهار فایل موجود با ذکر نام و شماره صفحه فایل استفاده شده‌اند.

منبع: فایل‌های عملی ۱، ۳، ۴ و اصلاحیه

عنوان‌ها و نقشه اسلایدهای عملی

✓ | Anterior view or norma frontalis | ✓ | lateral view or norma temporalis | ✓ | Posterior view or norma occipitalis | ✓ | Superior view or norma parietalis | First session of practical anatomy

منبع: اسلاید عملی «Practical anatomy 1.pdf»، صفحه فایل 2

Third session of practical anatomy | ➢ | External view of the base of the skull | ➢ | Internal view of the skull base

منبع: اسلاید عملی «Practical anatomy 3 .pdf»، صفحه فایل 2

Fourth session of practical anatomy | ➢ | Neck vertebrae | ➢ | External (inferior) view of the base of the | skull

منبع: اسلاید عملی «Practical anatomy 4.pdf»، صفحه فایل 2

Fourth session of practical anatomy | ➢ | Neck muscles | ➢ | Neck vertebrae | ➢ | Neck trigonometry

منبع: اسلاید عملی «Practical anatomy اصلاحیه pdf. 5»، صفحه فایل 2

نمای قدامی جمجمه و اربیت

مبحث ۱ از ۹ · صفحه‌های جزوه: — · پیش‌نیاز: استخوان‌ها، عضلات و روابط گردن در جلسات پیشین

شناسنامه مبحث — قبل از شروع این مبحث بخوانید

جای این مبحث
نمای قدامی جمجمه و اربیت

هدف یادگیری
گلابلا و نازیون را در خط میانی و شاخک‌ها را در حفره بینی پیدا کنید.

پیش‌نیاز
استخوان‌ها، عضلات و روابط گردن در جلسات پیشین

راهنمای خواندن شکل
شکاف‌های اربیت و سوراخ‌های فوق و تحت اربیت را جدا کنید.

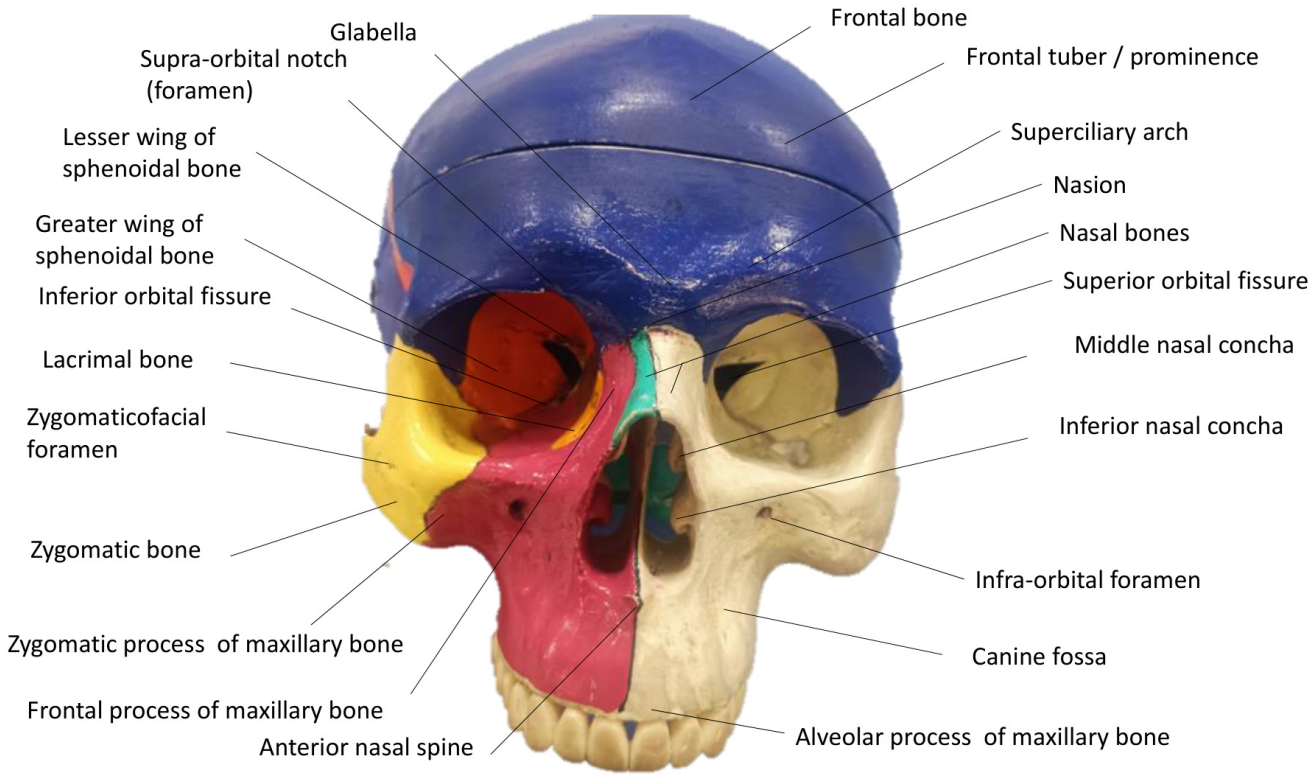
اسلاید عملی «Practical anatomy 1.pdf»، صفحه فایل 3

واژگان راهنما — افزوده آموزشی
Glabella: گلابلا؛ Nasion: نازیون؛ Supra-orbital notch: بریدگی فوق‌کاسه‌چشمی؛ Infra-orbital foramen: سوراخ زیرکاسه‌چشمی؛ Zygomatic bone: استخوان گونه؛ Lacrimal bone: استخوان اشکی.

منبع: نتر، ویراست ۸، پلیت 25، صفحه فایل 77

مدل عملی — نمای قدامی جمجمه و اربیت

اسلاید عملی «Practical anatomy 1.pdf»، صفحه فایل 3



گلابلا، سوراخ زیرکاسه‌چشمی و شاخک‌های بینی را روی مدل قدامی پیدا کنید.

ارجاع متن: اسلاید عملی «Practical anatomy 1.pdf»، صفحه فایل 3

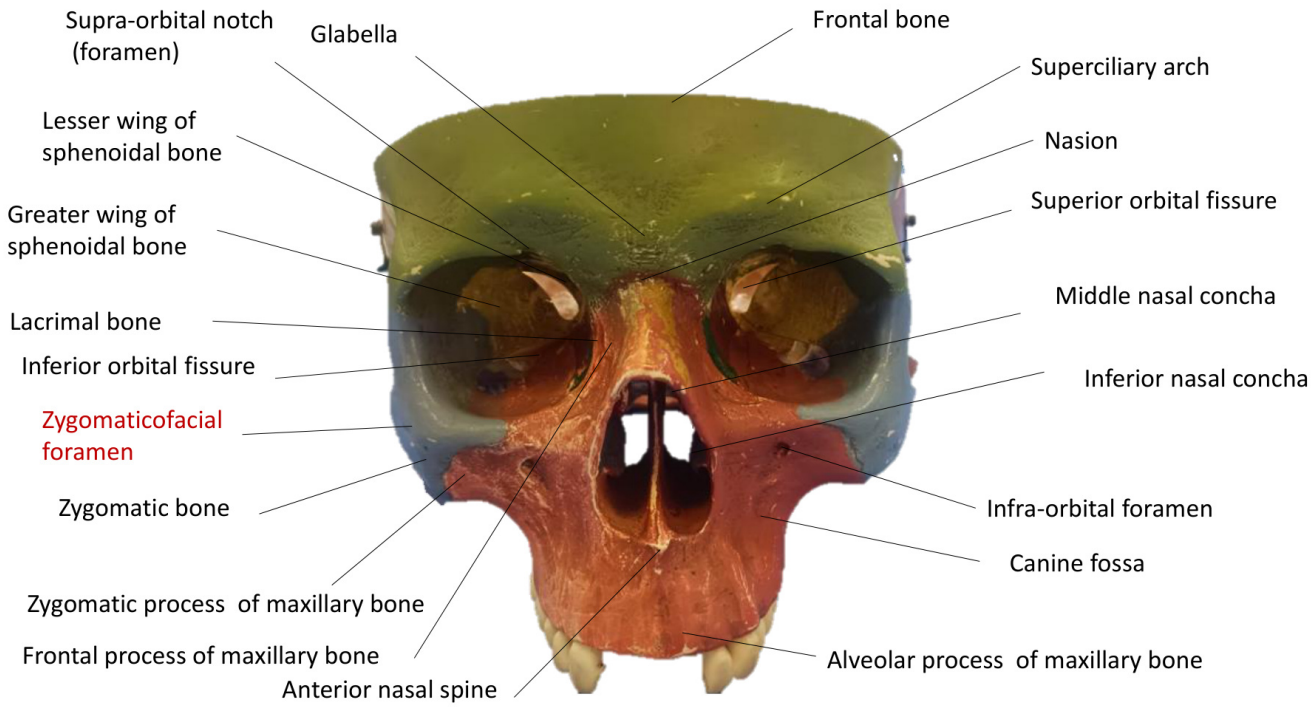
برچسب‌های تایپ‌شده همین تصویر:

Glabella | Supra-orbital notch (foramen) | Lacrimal bone | Greater wing of sphenoidal bone | Lesser wing of sphenoidal bone | Zygomatic bone | Zygomaticofacial foramen | Infra-orbital foramen | Frontal process of maxillary bone | Alveolar process of maxillary bone | Canine fossa | Zygomatic process of maxillary bone | Anterior nasal spine | Frontal tuber / prominence | Superciliary arch | Frontal bone | Middle nasal concha | Inferior nasal concha | Nasal bones | Nasion | Inferior orbital fissure | Superior orbital fissure

منبع: اسلاید عملی «Practical anatomy 1.pdf»، صفحه فایل 3

مدل عملی — نمای قدامی جمجمه و اربیت

اسلاید عملی «Practical anatomy 1.pdf»، صفحه فایل 4



مدل قهوه‌ای را با نمای قدامی رنگی مقایسه کنید و شکاف فوقانی کاسه چشم را بیابید.

ارجاع متن: اسلاید عملی «Practical anatomy 1.pdf»، صفحه فایل 4

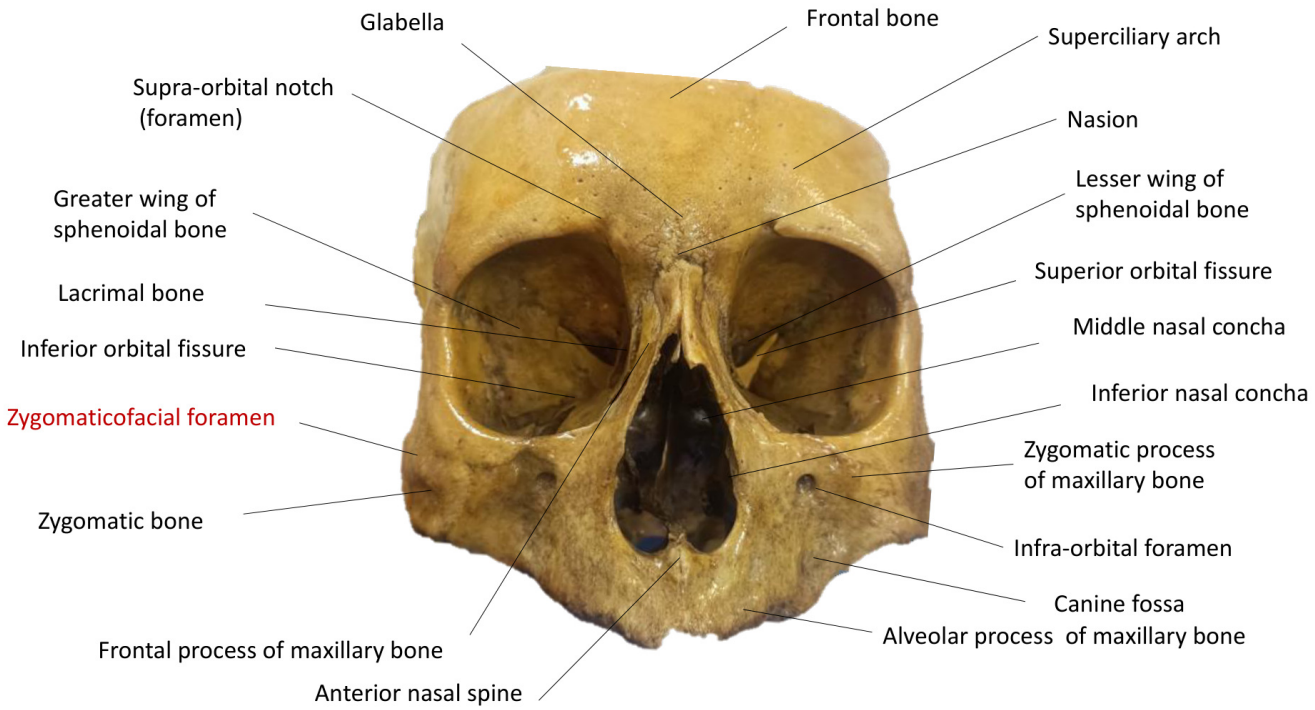
برچسب‌های تایپ‌شده همین تصویر:

Superciliary arch | Frontal bone | Nasion | Superior orbital fissure | Middle nasal concha | Inferior nasal concha | Infra-orbital foramen | Canine fossa | Alveolar process of maxillary bone | Anterior nasal spine | Frontal process of maxillary bone | Zygomatic process of maxillary bone | Zygomatic bone | Zygomaticofacial foramen | Lacrimal bone | Inferior orbital fissure | Greater wing of sphenoidal bone | Lesser wing of sphenoidal bone | Supra-orbital notch (foramen) | Glabella

منبع: اسلاید عملی «Practical anatomy 1.pdf»، صفحه فایل 4

مدل عملی — نمای قدامی جمجمه و اربیت

اسلاید عملی «Practical anatomy 1.pdf»، صفحه فایل 5



در نمونه استخوانی، گلابلا و سوراخ زیرکاسه‌چشمی را با مدل‌های قبلی تطبیق دهید.

ارجاع متن: اسلاید عملی «Practical anatomy 1.pdf»، صفحه فایل 5

برچسب‌های تایپ‌شده همین تصویر:

Nasion | Frontal bone | Superciliary arch | Superior orbital fissure | Middle nasal concha | Inferior nasal concha | Infra-orbital foramen | Canine fossa | Alveolar process of maxillary bone | Anterior nasal spine | Frontal process of maxillary bone | Zygomatic process of maxillary bone | Zygomatic bone | Zygomaticofacial foramen | Inferior orbital fissure | Lacrimal bone | Greater wing of sphenoidal bone | Lesser wing of sphenoidal bone | Supra-orbital notch (foramen) | Glabella

منبع: اسلاید عملی «Practical anatomy 1.pdf»، صفحه فایل 5

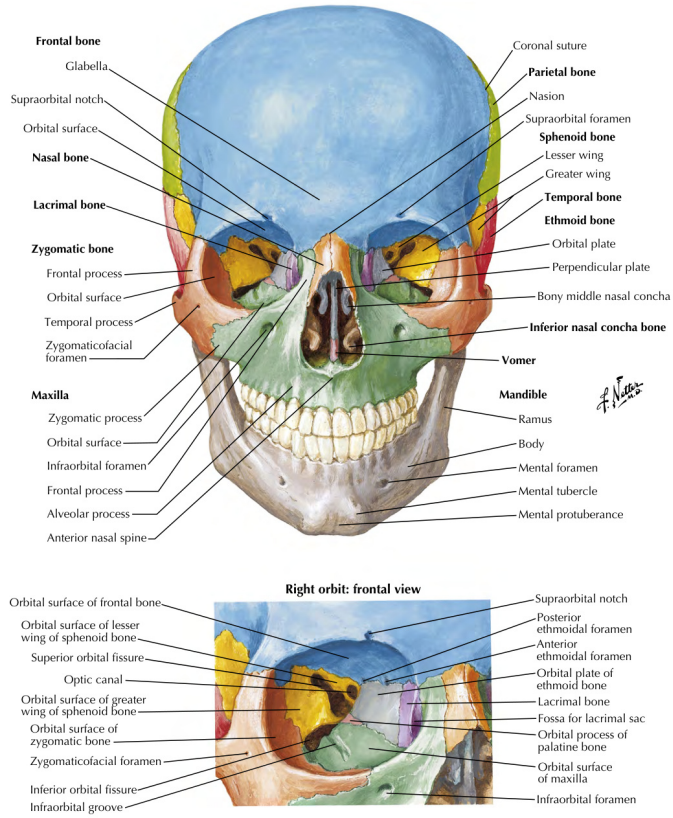
توضیح آموزشی — جدا از اسلاید

در نمای نتر، استخوان‌های فرونتال، زیگوماتیک و ماگزیلا با رنگ‌های متفاوت نمایش داده شده‌اند؛ محدوده استخوان را از فلش مربوط به سوراخ همان استخوان جدا بخوانید.

منبع: نتر، ویراست ۸، پلیت 25، صفحه فایل 77

نمای مرجع – نمای قدامی جمجمه و اربیت

نتر، اطلس آناتومی انسان، ویراست ۸، پلیت 25، صفحه فایل 77



مدل رنگی و نمونه استخوانی را با هم مقایسه کنید.

ارجاع متن: نتر، اطلس آناتومی انسان، ویراست ۸، پلیت 25، صفحه فایل 77

یادداشت جزوه‌نویس

HumsYar · team workspace

برگه تحویل — مبحث 1 — نمای قدامی جمجمه و اربیت

برای تکمیل جزوه‌نویس

منابع این مبحث (برای بررسی جزوه‌نویس)

اسلاید عملی «Practical anatomy 1.pdf»، صفحه فایل 3؛ نتر، پلیت 25، صفحه فایل 77

- ☐ گلابلا و نازیون را در خط میانی و شاخک‌ها را در حفره بینی پیدا کنید.
- ☐ شکاف‌های اربیت و سوراخ‌های فوق و تحت اربیت را جدا کنید.
- ☐ مدل رنگی و نمونه استخوانی را با هم مقایسه کنید.

اختلاف یا ابهام علمی برای بازبین

در نمای نتر، استخوان‌های فرونتال، زیگوماتیک و ماگزیلا با رنگ‌های متفاوت نمایش داده شده‌اند؛ محدوده استخوان را از فلش مربوط به سوراخ همان استخوان جدا بخوانید.

پرسش: گلابلا و نازیون را در خط میانی و شاخک‌ها را در حفره بینی پیدا کنید.

نام جزوه‌نویس: ..... امضای نویسنده: .....

تاریخ: ..... شماره نسخه: .....

فک پایین: نماهای خارجی و داخلی

مبحث ۲ از ۹ · صفحه‌های جزوه: — · پیش‌نیاز: استخوان‌ها، عضلات و روابط گردن در جلسات پیشین

شناسنامه مبحث

قبل از شروع این مبحث بخوانید

جای این مبحث

فک پایین: نماهای خارجی و داخلی

هدف یادگیری

کندیل و زائده کرونوئید را در دو سوی بریدگی فک تشخیص دهید.

پیش‌نیاز

استخوان‌ها، عضلات و روابط گردن در جلسات پیشین

راهنمای خواندن شکل

سوراخ منتال را از سوراخ مندیبولار داخلی جدا کنید.

اسلاید عملی «Practical anatomy 1.pdf»، صفحه فایل 6

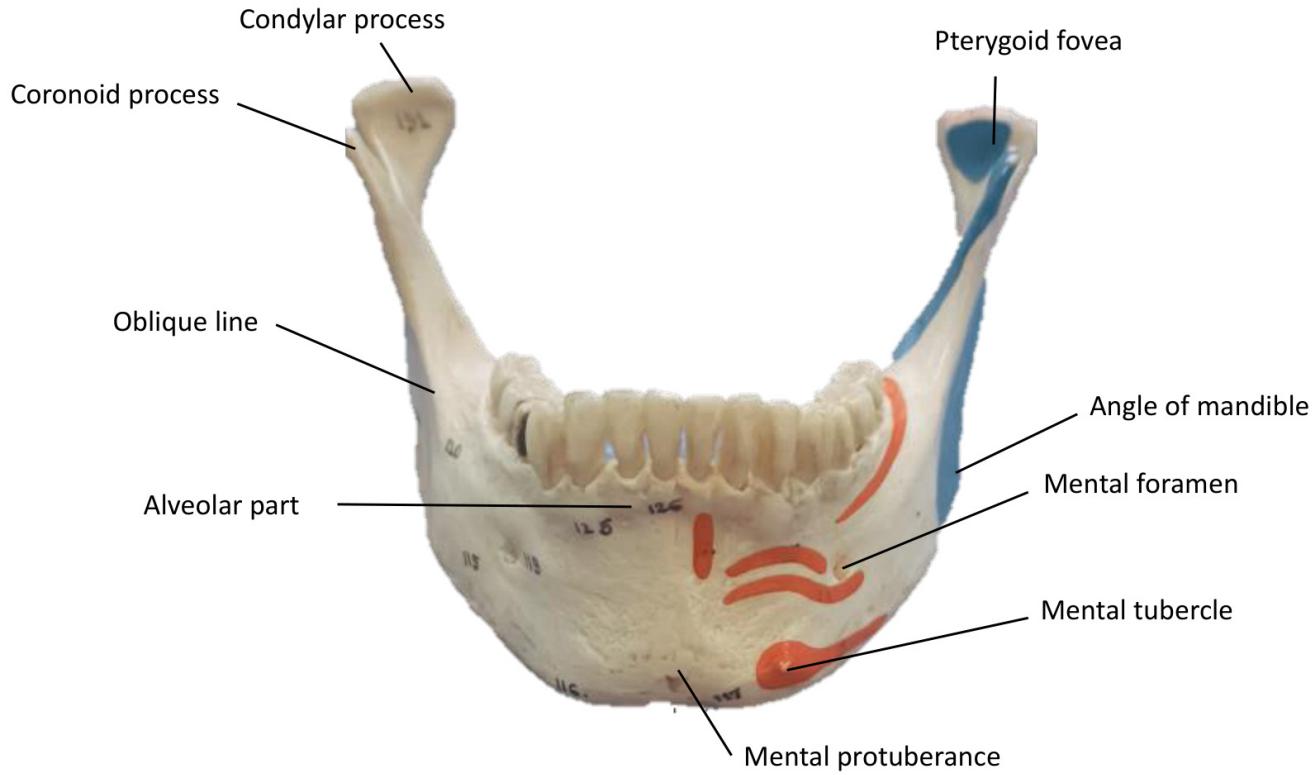
واژگان راهنما — افزوده آموزشی

Mandibular foramen: سوراخ مندیبولار؛ Mental foramen: سوراخ منتال؛ Coronoid process: زائده کرونوئید؛ Condylar process: زائده کندیلی؛ Mylohyoid line: خط میلوهیوئید؛ Ramus: شاخه فک.

منبع: نتر، ویراست ۸، پلیت 39، صفحه فایل 91

مدل عملی — فک پایین: نماهای خارجی و داخلی

اسلاید عملی «Practical anatomy 1.pdf»، صفحه فایل 6



در نمای خارجی فک، زائده‌های کندیلی و کرونوئید و سوراخ منتال را پیدا کنید.

ارجاع متن: اسلاید عملی «Practical anatomy 1.pdf»، صفحه فایل 6

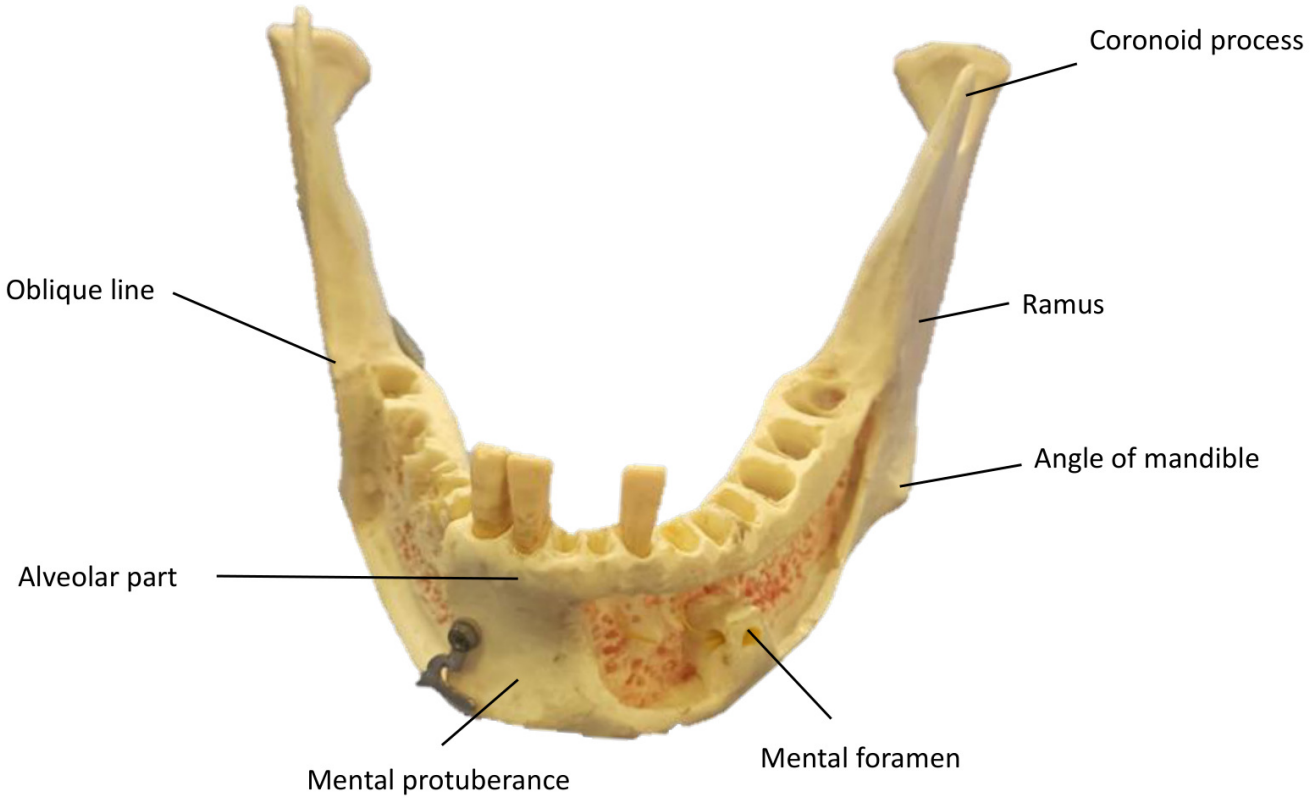
برچسب‌های تایپ‌شده همین تصویر:

Mental tubercle | Mental protuberance | Mental foramen | Oblique line | Condylar process | Pterygoid fovea | Coronoid process | Angle of mandible | Alveolar part

منبع: اسلاید عملی «Practical anatomy 1.pdf»، صفحه فایل 6

مدل عملی — فک پایین: نماهای خارجی و داخلی

اسلاید عملی «Practical anatomy 1.pdf»، صفحه فایل 7



در نمونه استخوانی فک، شاخه، زاویه و سوراخ منتال را بررسی کنید.

ارجاع متن: اسلاید عملی «Practical anatomy 1.pdf»، صفحه فایل 7

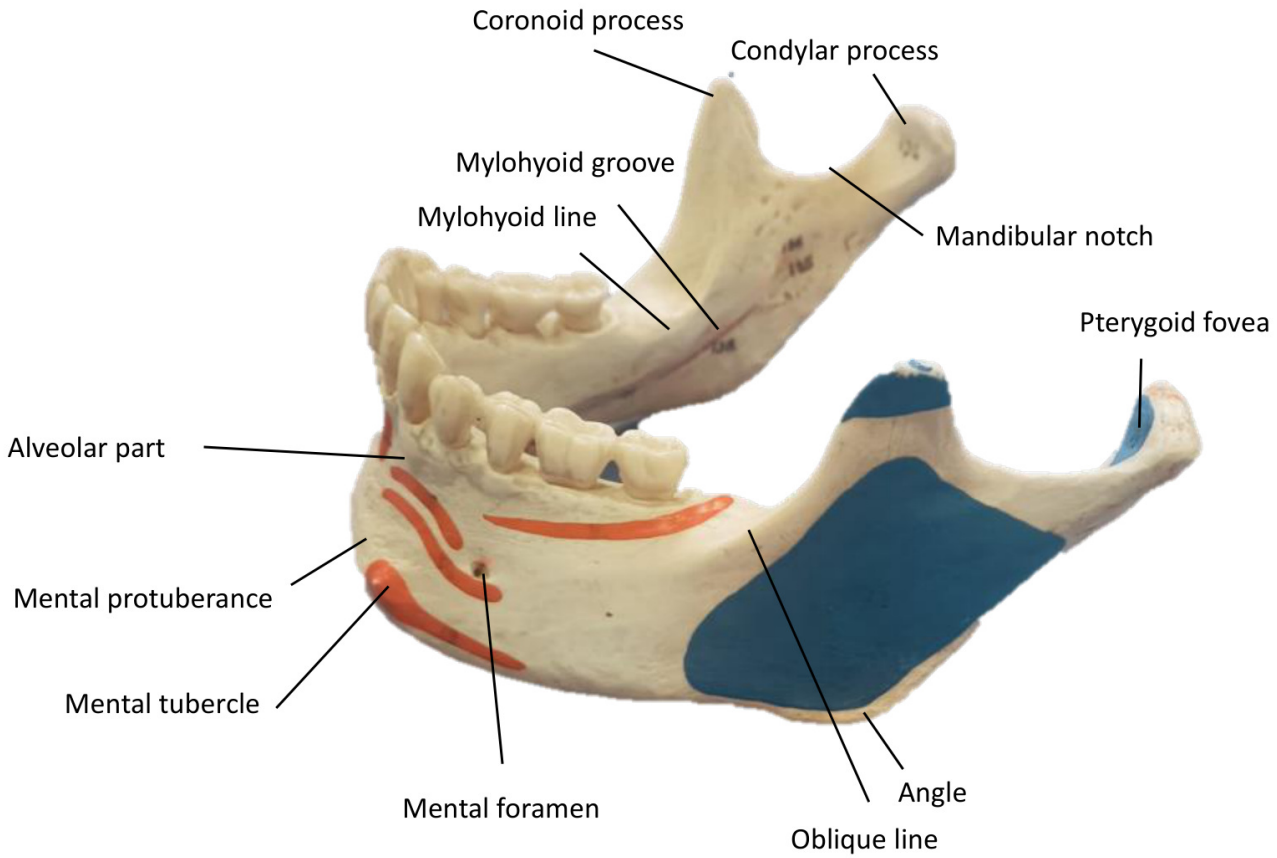
برچسب‌های تایپ‌شده همین تصویر:

Mental protuberance | Mental foramen | Oblique line | Angle of mandible | Ramus | Coronoid process | Alveolar part

منبع: اسلاید عملی «Practical anatomy 1.pdf»، صفحه فایل 7

مدل عملی — فک پایین: نماهای خارجی و داخلی

اسلاید عملی «Practical anatomy 1.pdf»، صفحه فایل 8



فک را از سمت داخلی بخوانید و شیار و خط میلوهیوئید را نسبت به زائده کرونوئید ببینید.

ارجاع متن: اسلاید عملی «Practical anatomy 1.pdf»، صفحه فایل 8

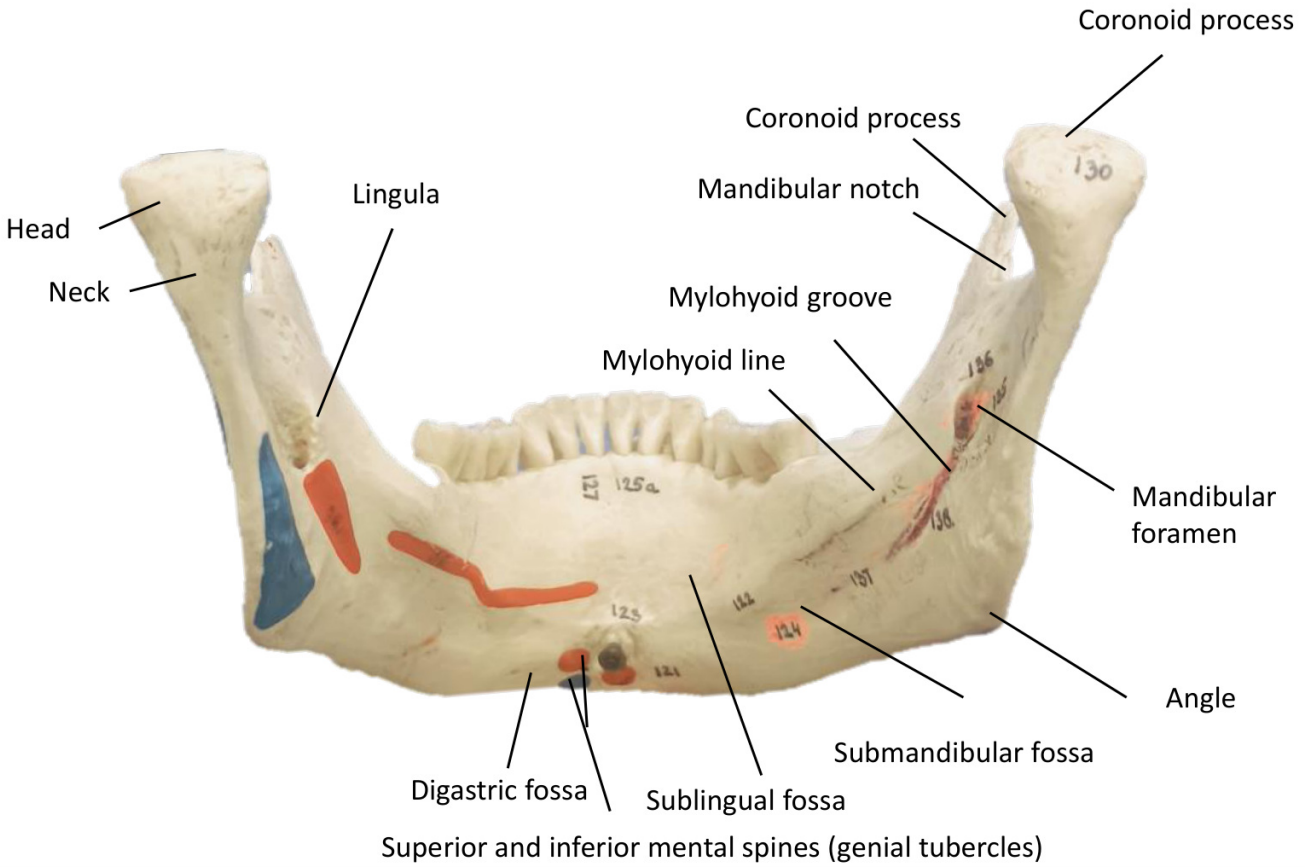
برچسب‌های تایپ‌شده همین تصویر:

Oblique line | Mental foramen | Mental tubercle | Mental protuberance | Coronoid process | Condylar process | Pterygoid fovea | Mandibular notch | Angle | Mylohyoid groove | Mylohyoid line | Alveolar part

منبع: اسلاید عملی «Practical anatomy 1.pdf»، صفحه فایل 8

مدل عملی — فک پایین: نماهای خارجی و داخلی

اسلاید عملی «Practical anatomy 1.pdf»، صفحه فایل 9



در نمای داخلی فک، سوراخ مندیبولار و لینگولا را در شاخه پیدا کنید.

ارجاع متن: اسلاید عملی «Practical anatomy 1.pdf»، صفحه فایل 9

برچسب‌های تایپ‌شده همین تصویر:

Mandibular foramen | Coronoid process | Coronoid process | Mylohyoid groove | Mylohyoid line | Angle | Mandibular notch | Submandibular fossa | Sublingual fossa | Digastric fossa | Superior and inferior mental spines (genial tubercles) | Lingula | Head | Neck

منبع: اسلاید عملی «Practical anatomy 1.pdf»، صفحه فایل 9

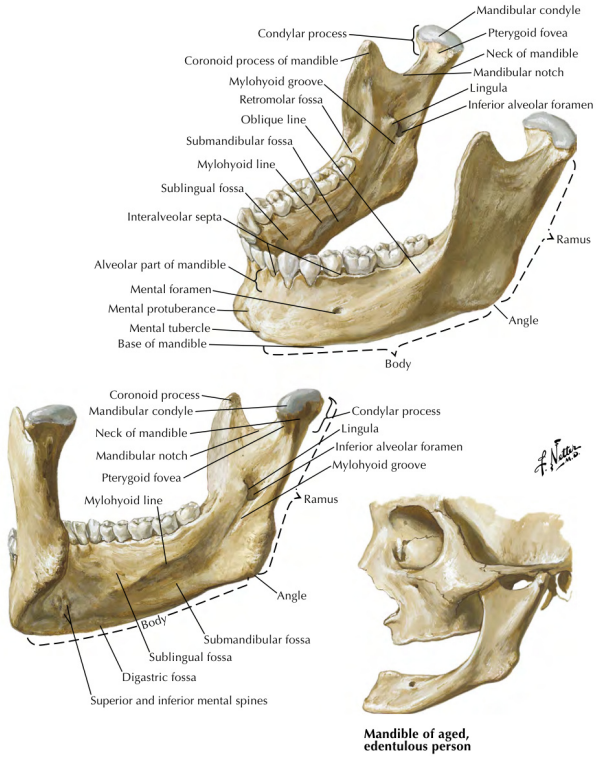
توضیح آموزشی — جدا از اسلاید

در دو نمای مندیبل نتر، سطح خارجی با سوراخ منتال و سطح داخلی با سوراخ مندیبولار و خط میلوهیوئید نشان داده شده‌اند؛ نمای تصویر را پیش از نام‌گذاری انتخاب کنید.

منبع: نتر، ویراست ۸، پلیت 39، صفحه فایل 91

نمای مرجع — فک پایین: نماهای خارجی و داخلی

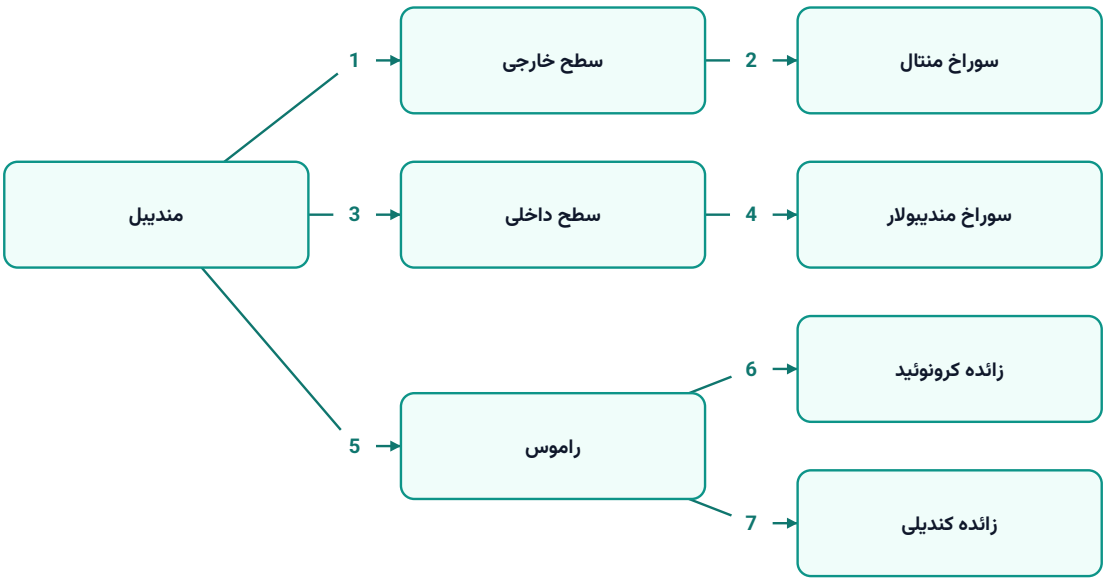
نتر، اطلس آناتومی انسان، ویراست ۸، پلیت 39، صفحه فایل 91



خط و شیار میلوهیوئید را در نمای داخلی دنبال کنید.

ارجاع متن: نتر، اطلس آناتومی انسان، ویراست ۸، پلیت 39، صفحه فایل 91

• نمودار رابطه‌ها — جهت‌یابی فک پایین در نماهای عملی



اعداد کنار پیکان‌ها به راهنمای رابطه‌های زیر ارجاع دارند؛ پیکان مکانی با جریان مایع یا رابطه شمارشی یکی نیست.

1. مندیبل ← سطح خارجی | رابطه پیکان از گره اول به دوم: نما
2. سطح خارجی ← سوراخ منتال | رابطه پیکان از گره اول به دوم: نشانه
3. مندیبل ← سطح داخلی | رابطه پیکان از گره اول به دوم: نما
4. سطح داخلی ← سوراخ مندیبولار | رابطه پیکان از گره اول به دوم: نشانه
5. مندیبل ← راموس | رابطه پیکان از گره اول به دوم: بخش
6. راموس ← زائده کرونوئید | رابطه پیکان از گره اول به دوم: زائده
7. راموس ← زائده کندیلی | رابطه پیکان از گره اول به دوم: زائده

تمرین خواندن نمودار: این روابط را با مدل‌های عملی و نماهای همان مبحث دنبال کنید.

منبع: اسلاید عملی ۱، صفحات فایل ۶–۹؛ نتر، پلیت ۳۹، صفحه فایل ۹۱

یادداشت جزوه‌نویس HumsYar · team workspace

برگه تحویل — مبحث 2 — فک پایین: نماهای خارجی و داخلی برای تکمیل جزوه‌نویس

منابع این مبحث (برای بررسی جزوه‌نویس)

اسلاید عملی «Practical anatomy 1.pdf»، صفحه فایل 6؛ نتر، پلیت 39، صفحه فایل 91

- ☐ کندیل و زائده کرونوئید را در دو سوی بریدگی فک تشخیص دهید.
- ☐ سوراخ منتال را از سوراخ مندیبولار داخلی جدا کنید.
- ☐ خط و شیار میلوهیوئید را در نمای داخلی دنبال کنید.

اختلاف یا ابهام علمی برای بازبین

در دو نمای مندیبل نتر، سطح خارجی با سوراخ منتال و سطح داخلی با سوراخ مندیبولار و خط میلوهیوئید نشان داده شده‌اند؛ نمای تصویر را پیش از نام‌گذاری انتخاب کنید.

پرسش: کندیل و زائده کرونوئید را در دو سوی بریدگی فک تشخیص دهید.

نام جزوه‌نویس: ..... امضای نویسنده: .....

تاریخ: ..... شماره نسخه: .....

نمای طرفی جمجمه و پتریون

مبحث ۳ از ۹ · صفحه‌های جزوه: — · پیش‌نیاز: استخوان‌ها، عضلات و روابط گردن در جلسات پیشین

شناسنامه مبحث قبل از شروع این مبحث بخوانید

جای این مبحث

نمای طرفی جمجمه و پتریون

هدف یادگیری

درز کرونال و پتریون را نسبت به استخوان گیجگاهی بیابید.

پیش‌نیاز

استخوان‌ها، عضلات و روابط گردن در جلسات پیشین

راهنمای خواندن شکل

مجرای شنوایی خارجی، زائده ماستوئید و استیلوئید را تفکیک کنید.

اسلاید عملی «Practical anatomy 1.pdf»، صفحه فایل 10

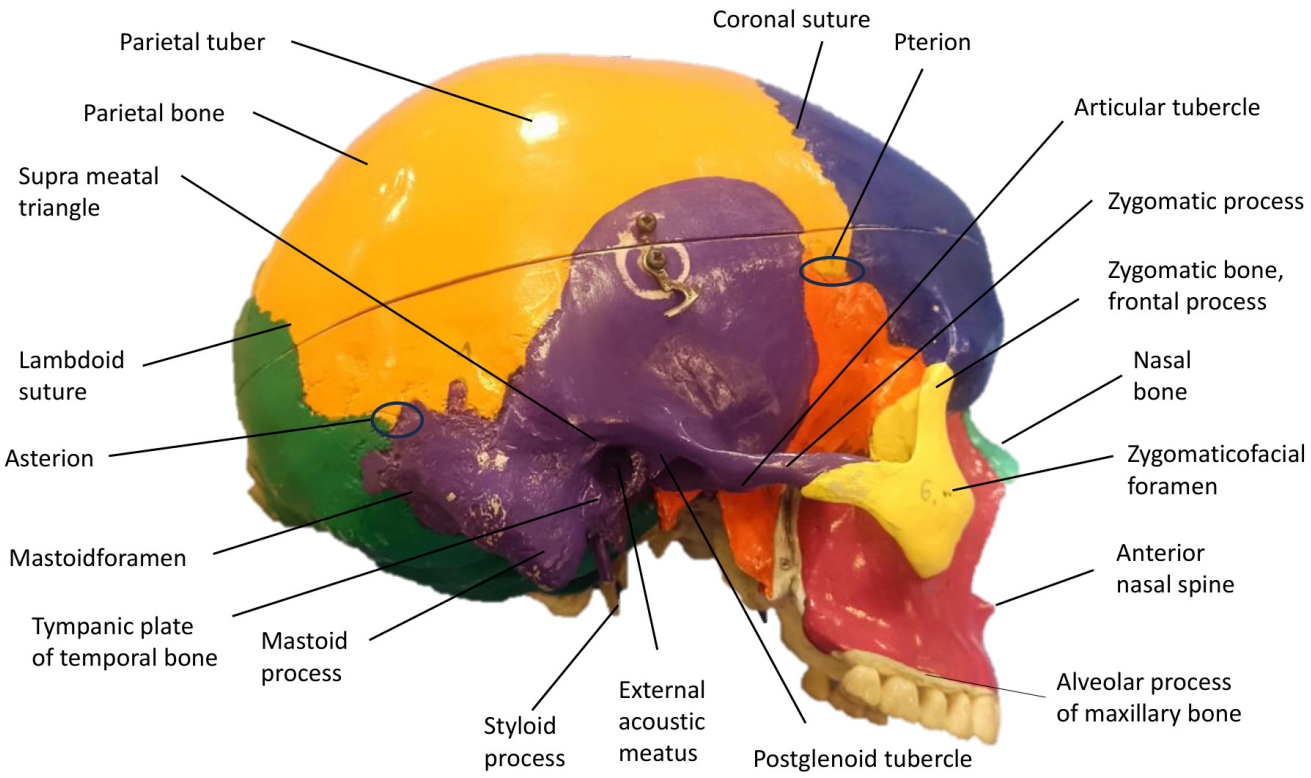
واژگان راهنما — افزوده آموزشی

Pterion: پتریون؛ Asterion: آستریون؛ Coronal suture: درز کرونال؛ Mastoid process: زائده ماستوئید؛ Styloid process: زائده استیلوئید؛ External acoustic meatus: مجرای شنوایی خارجی.

منبع: نتر، ویراست ۸، پلیت 27، صفحه فایل 79

مدل عملی — نمای طرفی جمجمه و پتریون

اسلاید عملی «Practical anatomy 1.pdf»، صفحه فایل 10



در مدل رنگی جانبی، پتریون، آستریون و درز کرونال را پیدا کنید.

ارجاع متن: اسلاید عملی «Practical anatomy 1.pdf»، صفحه فایل 10

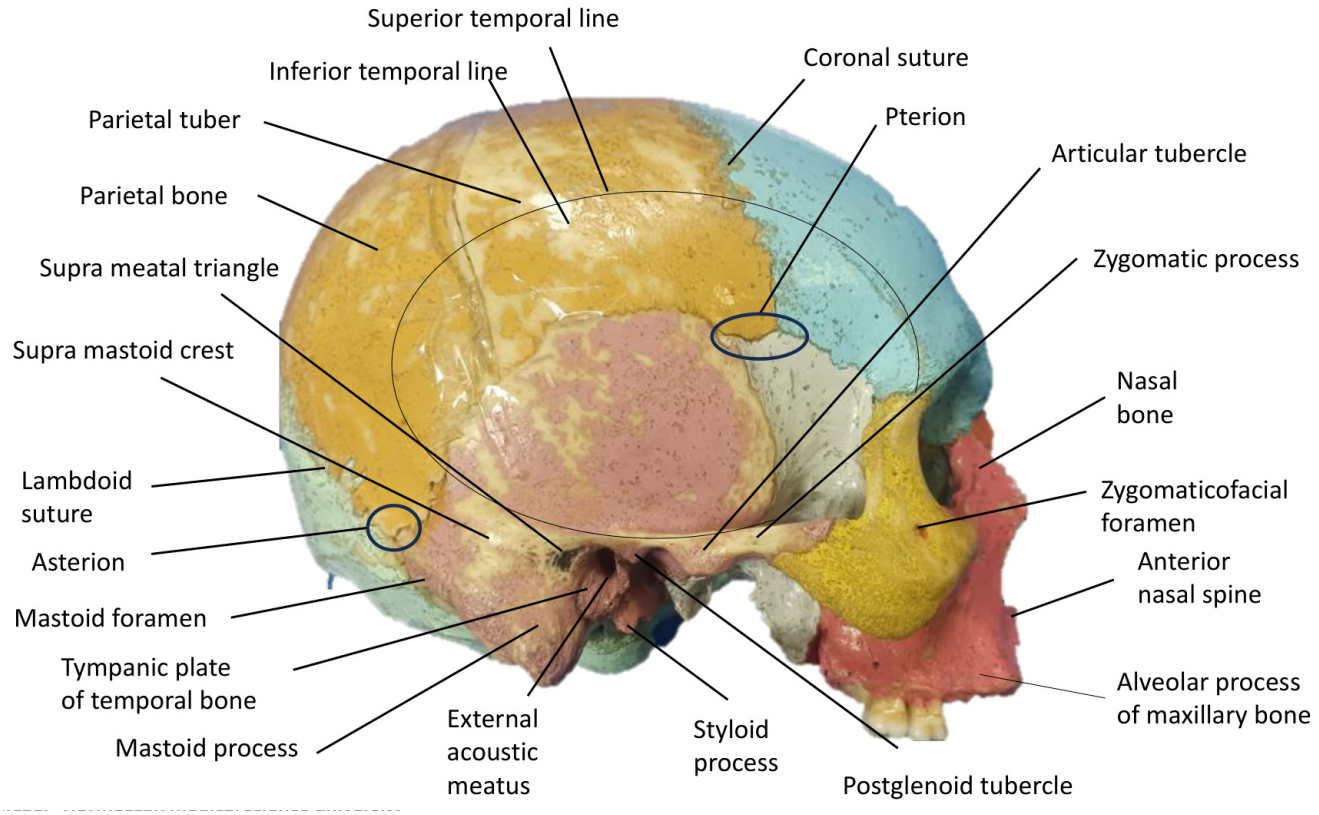
برچسب‌های تایپ‌شده همین تصویر:

Zygomatic bone, frontal process | Coronal suture | Pterion | Zygomatic process | Nasal bone | Anterior nasal spine | Mastoidforamen | External acoustic meatus | Styloid process | Mastoid process | Lambdoid suture | Postglenoid tubercle | Asterion | Articular tubercle | Parietal tuber | Supra meatal triangle | Tympanic plate of temporal bone | Zygomaticofacial foramen | Alveolar process of maxillary bone | Parietal bone

منبع: اسلاید عملی «Practical anatomy 1.pdf»، صفحه فایل 10

مدل عملی — نمای طرفی جمجمه و پتریون

اسلاید عملی «Practical anatomy 1.pdf»، صفحه فایل 11



در مدل استخوانی جانبی، درزها و مجرای شنوایی خارجی را دنبال کنید.

ارجاع متن: اسلاید عملی «Practical anatomy 1.pdf»، صفحه فایل 11

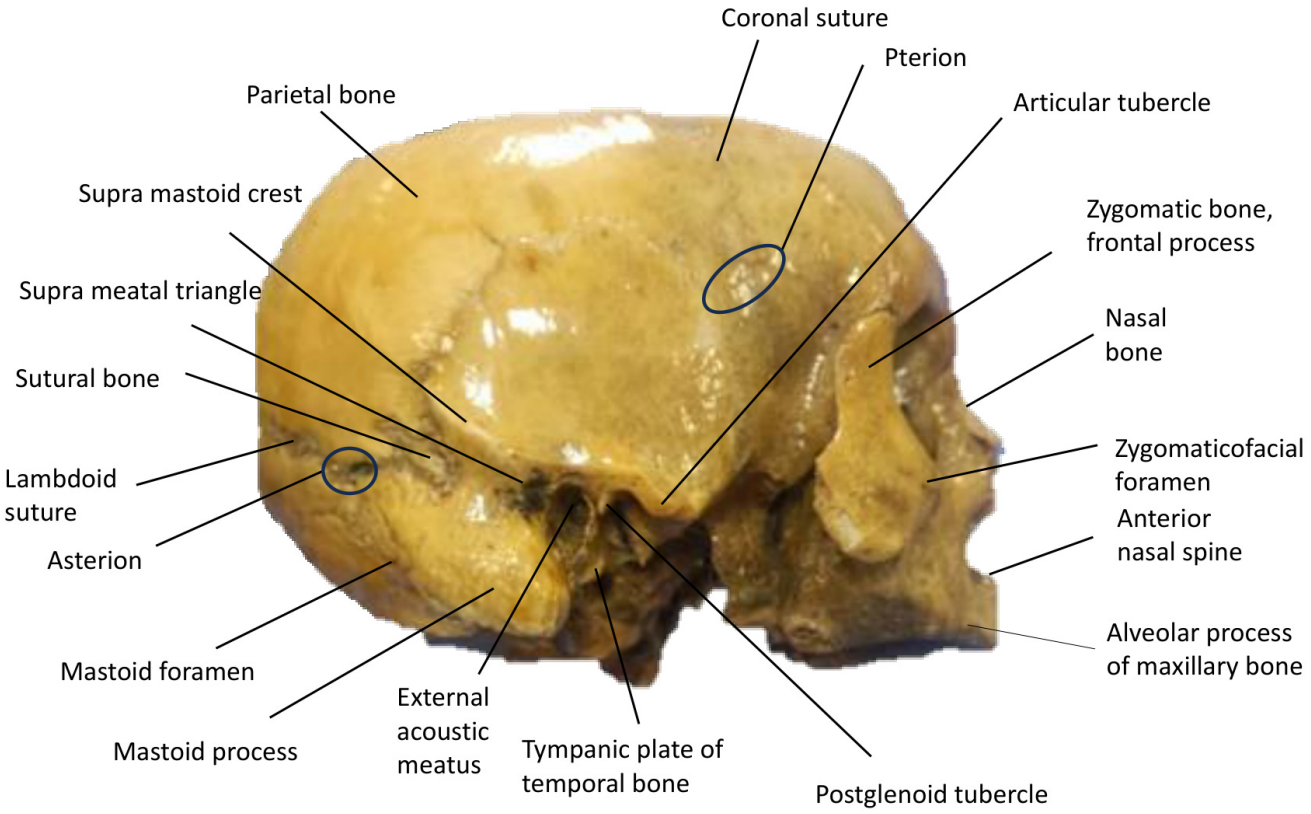
برچسب‌های تایپ‌شده همین تصویر:

Pterion | Superior temporal line | Coronal suture | Inferior temporal line | Anterior nasal spine | Parietal tuber | Mastoid process | Asterion | Lambdoid suture | Styloid process | External acoustic meatus | Supra meatal triangle | Tympanic plate of temporal bone | Zygomaticofacial foramen | Zygomatic process | Articular tubercle | Nasal bone | Alveolar process of maxillary bone | Mastoid foramen | Supra mastoid crest | Postglenoid tubercle | Parietal bone

منبع: اسلاید عملی «Practical anatomy 1.pdf»، صفحه فایل 11

مدل عملی — نمای طرفی جمجمه و پتریون

اسلاید عملی «Practical anatomy 1.pdf»، صفحه فایل 12



در نمونه جانبی جمجمه، پتریون و زائده ماستوئید را با نماهای قبلی تطبیق دهید.

ارجاع متن: اسلاید عملی «Practical anatomy 1.pdf»، صفحه فایل 12

برچسب‌های تایپ‌شده همین تصویر:

Coronal suture | Pterion | Nasal bone | Articular tubercle | Zygomaticofacial foramen | Anterior nasal spine | Alveolar process of maxillary bone | External acoustic meatus | Postglenoid tubercle | Tympanic plate of temporal bone | Supra meatal triangle | Supra mastoid crest | Lambdoid suture | Asterion | Mastoid foramen | Mastoid process | Parietal bone | Sutural bone | Zygomatic bone, frontal process

منبع: اسلاید عملی «Practical anatomy 1.pdf»، صفحه فایل 12

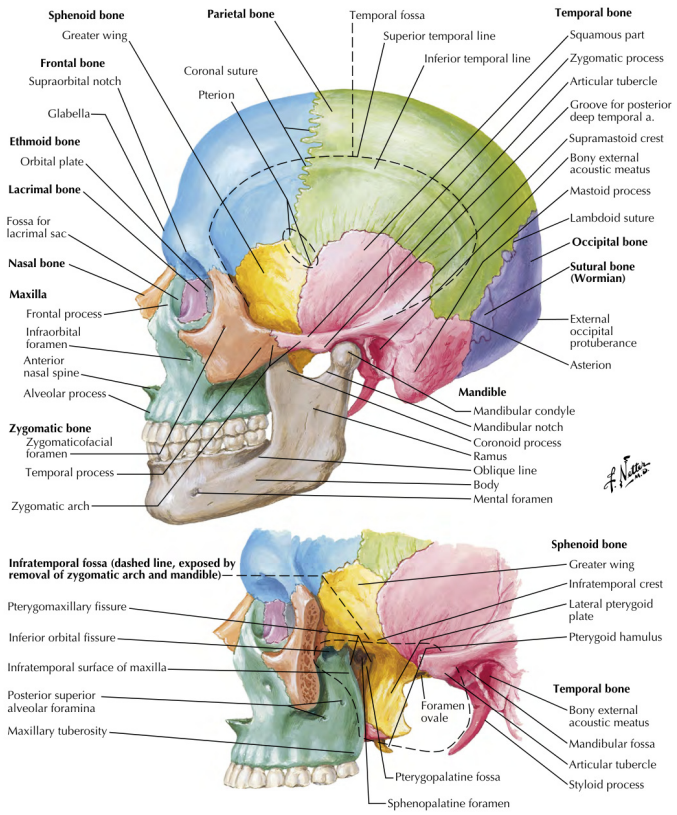
توضیح آموزشی — جدا از اسلاید

در نمای جانبی نتر، پتریون نزدیک محل تلاقی استخوان‌های پیشانی، آهیانه، گیجگاهی و بال بزرگ اسفنوئید نشان داده شده است؛ آن را با آستریون خلفی یکی نگیرید.

منبع: نتر، ویراست ۸، پلیت 27، صفحه فایل 79

نمای مرجع – نمای طرفی جمجمه و پتریون

نتر، اطلس آناتومی انسان، ویراست ۸، پلیت 27، صفحه فایل 79



نمای مدل و استخوان را با پلیت مرجع مقایسه کنید.

ارجاع متن: نتر، اطلس آناتومی انسان، ویراست ۸، پلیت 27، صفحه فایل 79

یادداشت جزوه‌نویس

HumsYar · team workspace

برگه تحویل — مبحث 3 — نمای طرفی جمجمه و پتریون

برای تکمیل جزوه‌نویس

منابع این مبحث (برای بررسی جزوه‌نویس)

اسلاید عملی «Practical anatomy 1.pdf»، صفحه فایل 10؛ نتر، پلیت 27، صفحه فایل 79

- ☐ درز کرونال و پتریون را نسبت به استخوان گیجگاهی بیابید.
- ☐ مجرای شنوایی خارجی، زائده ماستوئید و استیلوئید را تفکیک کنید.
- ☐ نمای مدل و استخوان را با پلیت مرجع مقایسه کنید.

اختلاف یا ابهام علمی برای بازبین

در نمای جانبی نتر، پتریون نزدیک محل تلاقی استخوان‌های پیشانی، آهیانه، گیجگاهی و بال بزرگ اسفنوئید نشان داده شده است؛ آن را با آستریون خلفی یکی نگیرید.

پرسش: درز کرونال و پتریون را نسبت به استخوان گیجگاهی بیابید.

نام جزوه‌نویس: ..... امضای نویسنده: .....

تاریخ: ..... شماره نسخه: .....

نمای خلفی و سقف جمجمه

مبحث ۴ از ۹ · صفحه‌های جزوه: — · پیش‌نیاز: استخوان‌ها، عضلات و روابط گردن در جلسات پیشین

شناسنامه مبحث

قبل از شروع این مبحث بخوانید

جای این مبحث

نمای خلفی و سقف جمجمه

هدف یادگیری

لامبدا را در محل اتصال درز ساژیتال و لامبدوئید پیدا کنید.

پیش‌نیاز

استخوان‌ها، عضلات و روابط گردن در جلسات پیشین

راهنمای خواندن شکل

خطوط نوکال را نسبت به برجستگی پس‌سری بررسی کنید.

اسلاید عملی «Practical anatomy 1.pdf»، صفحه فایل 13

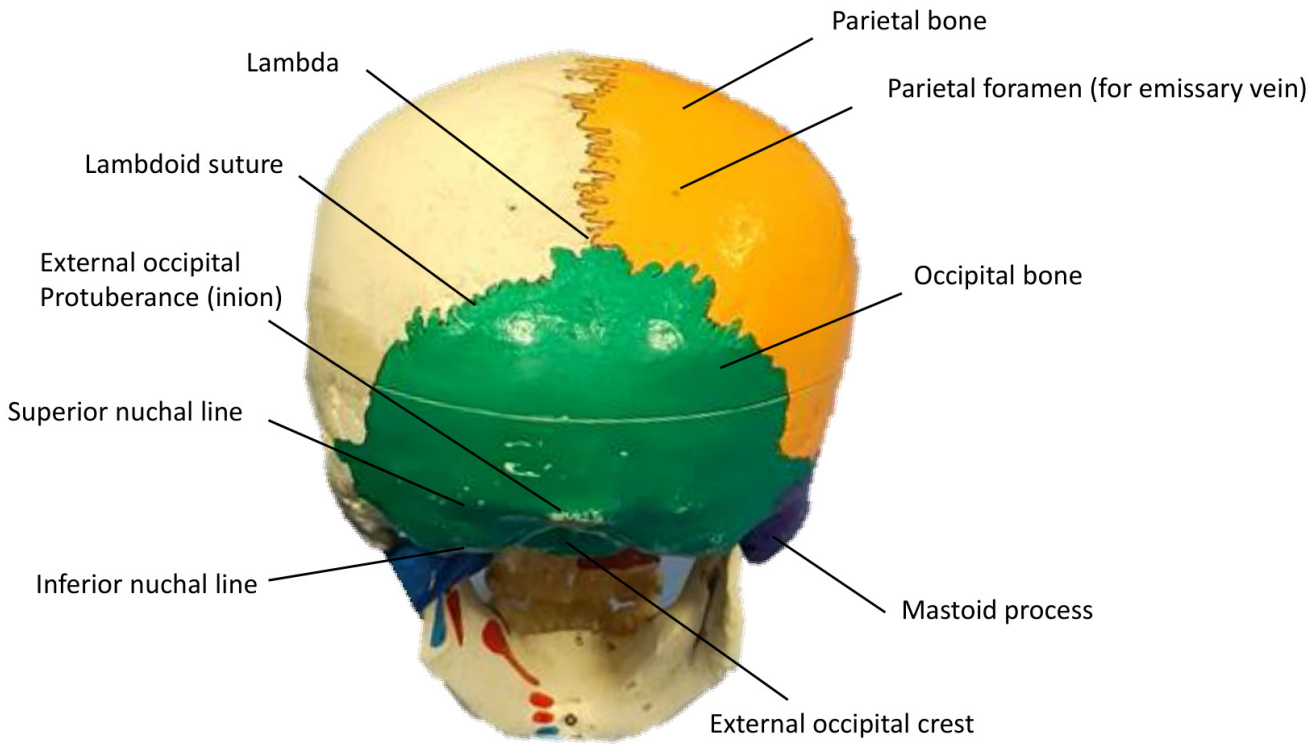
واژگان راهنما — افزوده آموزشی

Lambda: لامبدا؛ Bregma: برگما؛ Sagittal suture: درز ساژیتال؛ Lambdoid suture: درز لامبدوئید؛ External occipital protuberance: برجستگی پس‌سری خارجی؛ Nuchal line: خط نوکال.

منبع: نتر، ویراست ۸، پلیت 38، صفحه فایل 90

مدل عملی — نمای خلفی و سقف جمجمه

اسلاید عملی «Practical anatomy 1.pdf»، صفحه فایل 13



در نمای خلفی، لامبدا و خطوط نوکال را نسبت به برجستگی پس‌سری ببینید.

ارجاع متن: اسلاید عملی «Practical anatomy 1.pdf»، صفحه فایل 13

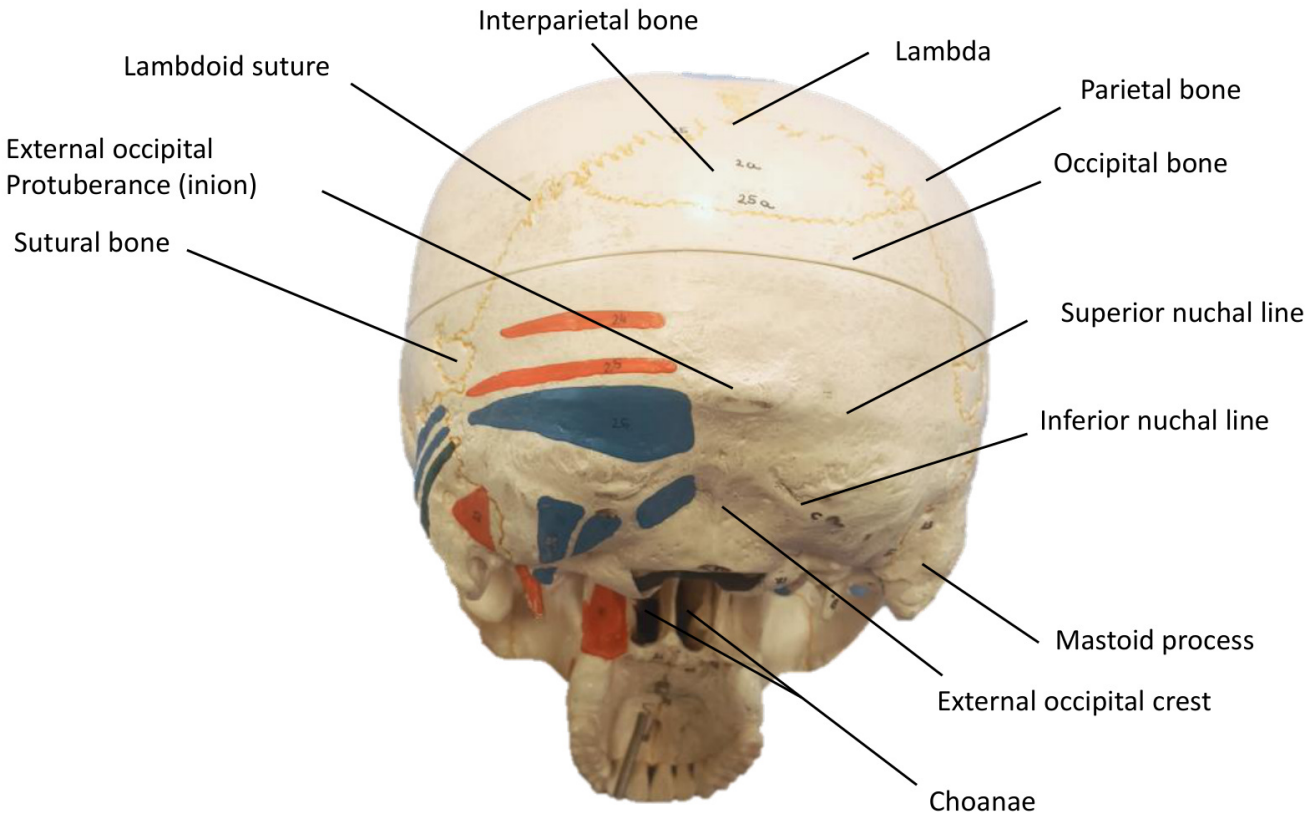
برچسب‌های تایپ‌شده همین تصویر:

External occipital Protuberance (inion) | Superior nuchal line | Inferior nuchal line | Lambda | Lambdoid suture | External occipital crest | Mastoid process | Parietal bone | Parietal foramen (for emissary vein) | Occipital bone

منبع: اسلاید عملی «Practical anatomy 1.pdf»، صفحه فایل 13

مدل عملی — نمای خلفی و سقف جمجمه

اسلاید عملی «Practical anatomy 1.pdf»، صفحه فایل 14



در مدل خلفی روشن، درز لامبدوئید و خطوط نوکال را دنبال کنید.

ارجاع متن: اسلاید عملی «Practical anatomy 1.pdf»، صفحه فایل 14

برچسب‌های تایپ‌شده همین تصویر:

Lambda | Interparietal bone | Sutural bone | External occipital Protuberance (inion) | Choanae | Lambdoid suture | Superior nuchal line | Inferior nuchal line | External occipital crest | Mastoid process | Occipital bone | Parietal bone |

منبع: اسلاید عملی «Practical anatomy 1.pdf»، صفحه فایل 14

مدل عملی — نمای خلفی و سقف جمجمه

اسلاید عملی «Practical anatomy 1.pdf»، صفحه فایل 15



در نمونه استخوانی خلفی، لامبدا و زائده ماستوئید را مشخص کنید.

ارجاع متن: اسلاید عملی «Practical anatomy 1.pdf»، صفحه فایل 15

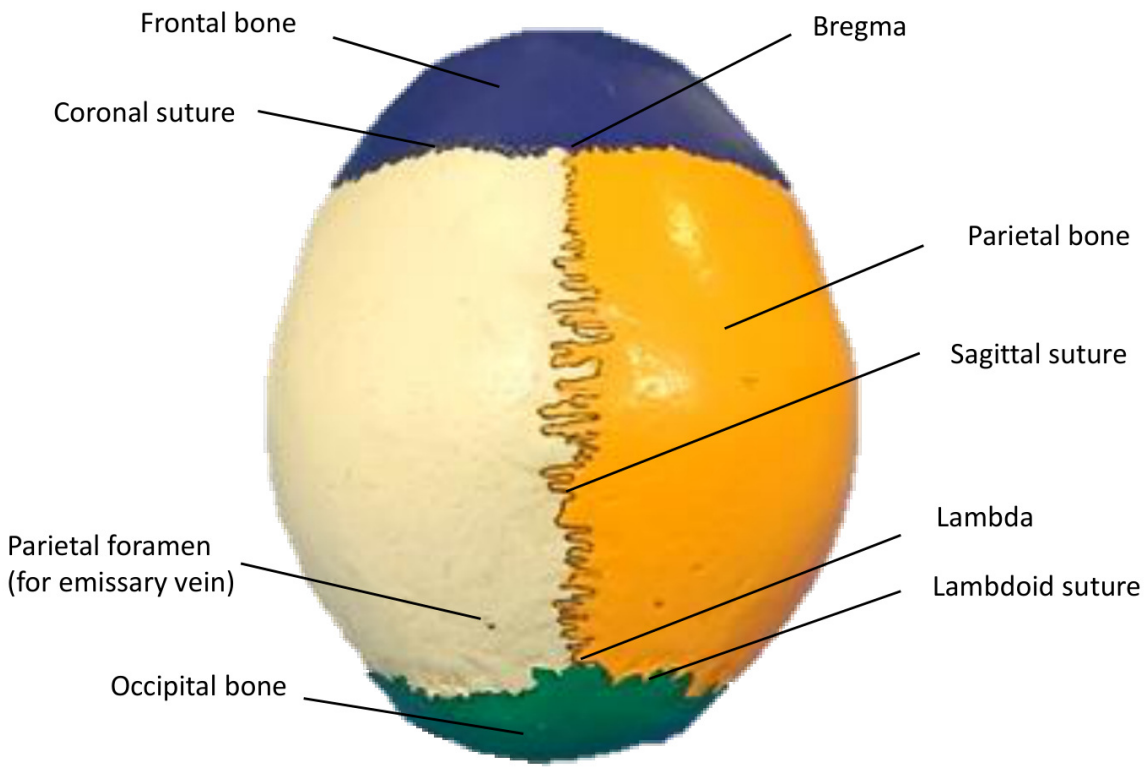
برچسب‌های تایپ‌شده همین تصویر:

Lambda | Parietal bone | Occipital bone | Superior nuchal line | Inferior nuchal line | External occipital crest | External occipital Protuberance (inion) | Mastoid foramen | Mastoid process | Lambdoid suture

منبع: اسلاید عملی «Practical anatomy 1.pdf»، صفحه فایل 15

مدل عملی — نمای خلفی و سقف جمجمه

اسلاید عملی «Practical anatomy 1.pdf»، صفحه فایل 16



در نمای بالایی، برگما و لامبدا را در دو انتهای درز ساژیتال دنبال کنید.

ارجاع متن: اسلاید عملی «Practical anatomy 1.pdf»، صفحه فایل 16

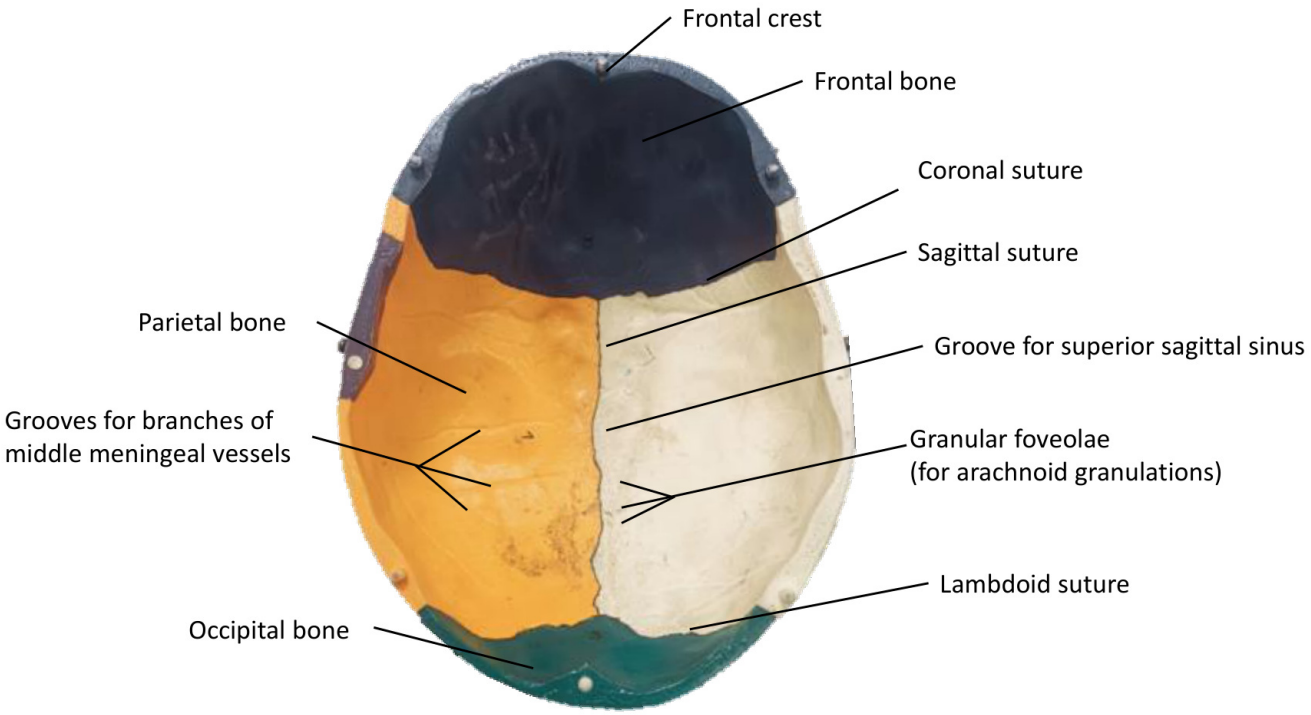
برچسب‌های تایپ‌شده همین تصویر:

Bregma | Frontal bone | Coronal suture | Parietal bone | Sagittal suture | Occipital bone | Parietal foramen (for emissary vein) | Lambda | Lambdoid suture

منبع: اسلاید عملی «Practical anatomy 1.pdf»، صفحه فایل 16

مدل عملی — نمای خلفی و سقف جمجمه

اسلاید عملی «Practical anatomy 1.pdf»، صفحه فایل 17



در سطح داخلی سقف، شیار سینوس ساژیتال فوقانی و شیارهای عروقی را پیدا کنید.

ارجاع متن: اسلاید عملی «Practical anatomy 1.pdf»، صفحه فایل 17

برچسب‌های تایپ‌شده همین تصویر:

Parietal bone | Groove for superior sagittal sinus | Sagittal suture | Coronal suture | Frontal bone | Frontal crest | Granular foveolae (for arachnoid granulations) | Lambdoid suture | Occipital bone | Grooves for branches of middle meningeal vessels

منبع: اسلاید عملی «Practical anatomy 1.pdf»، صفحه فایل 17

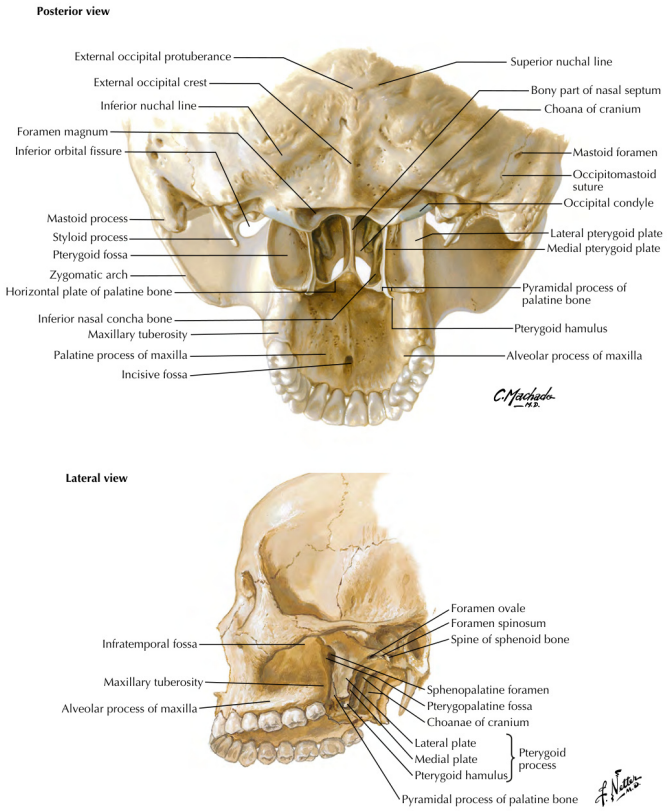
توضیح آموزشی — جدا از اسلاید

نتر در نمای خلفی استخوان پس‌سری، خطوط نوکال و زائده ماستوئید را نشان می‌دهد؛ محل آن‌ها را با نمونه‌های سه‌بعدی درس مقایسه کنید.

منبع: نتر، ویراست ۸، پلیت 38، صفحه فایل 90

نمای مرجع – نمای خلفی و سقف جمجمه

نتر، اطلس آناتومی انسان، ویراست ۸، پلیت 38، صفحه فایل 90



در نمای داخلی سقف، شیار سینوس ساژیتال و شیار عروقی را مقایسه کنید.

ارجاع متن: نتر، اطلس آناتومی انسان، ویراست ۸، پلیت 38، صفحه فایل 90

یادداشت جزوه‌نویس

HumsYar · team workspace

برگه تحویل — مبحث 4 — نمای خلفی و سقف جمجمه

برای تکمیل جزوه‌نویس

منابع این مبحث (برای بررسی جزوه‌نویس)

اسلاید عملی «Practical anatomy 1.pdf»، صفحه فایل 13؛ نتر، پلیت 38، صفحه فایل 90

- ☐ لامبدا را در محل اتصال درز ساژیتال و لامبدوئید پیدا کنید.
- ☐ خطوط نوکال را نسبت به برجستگی پس‌سری بررسی کنید.
- ☐ در نمای داخلی سقف، شیار سینوس ساژیتال و شیار عروقی را مقایسه کنید.

اختلاف یا ابهام علمی برای بازبین

نتر در نمای خلفی استخوان پس‌سری، خطوط نوکال و زائده ماستوئید را نشان می‌دهد؛ محل آن‌ها را با نمونه‌های سه‌بعدی درس مقایسه کنید.

پرسش: لامبدا را در محل اتصال درز ساژیتال و لامبدوئید پیدا کنید.

نام جزوه‌نویس: ..... امضای نویسنده: .....

تاریخ: ..... شماره نسخه: .....

قاعده جمجمه از داخل

مبحث ۵ از ۹ · صفحه‌های جزوه: — · پیش‌نیاز: استخوان‌ها، عضلات و روابط گردن در جلسات پیشین

شناسنامه مبحث

قبل از شروع این مبحث بخوانید

جای این مبحث

قاعده جمجمه از داخل

هدف یادگیری

کریستاگالی و صفحه غربالی را در قدام قاعده ببینید.

پیش‌نیاز

استخوان‌ها، عضلات و روابط گردن در جلسات پیشین

راهنمای خواندن شکل

سوراخ‌های گرد، بیضی و خاری را نسبت به اسفنوئید دنبال کنید.

اسلاید عملی «Practical anatomy 3 .pdf»، صفحه فایل 3

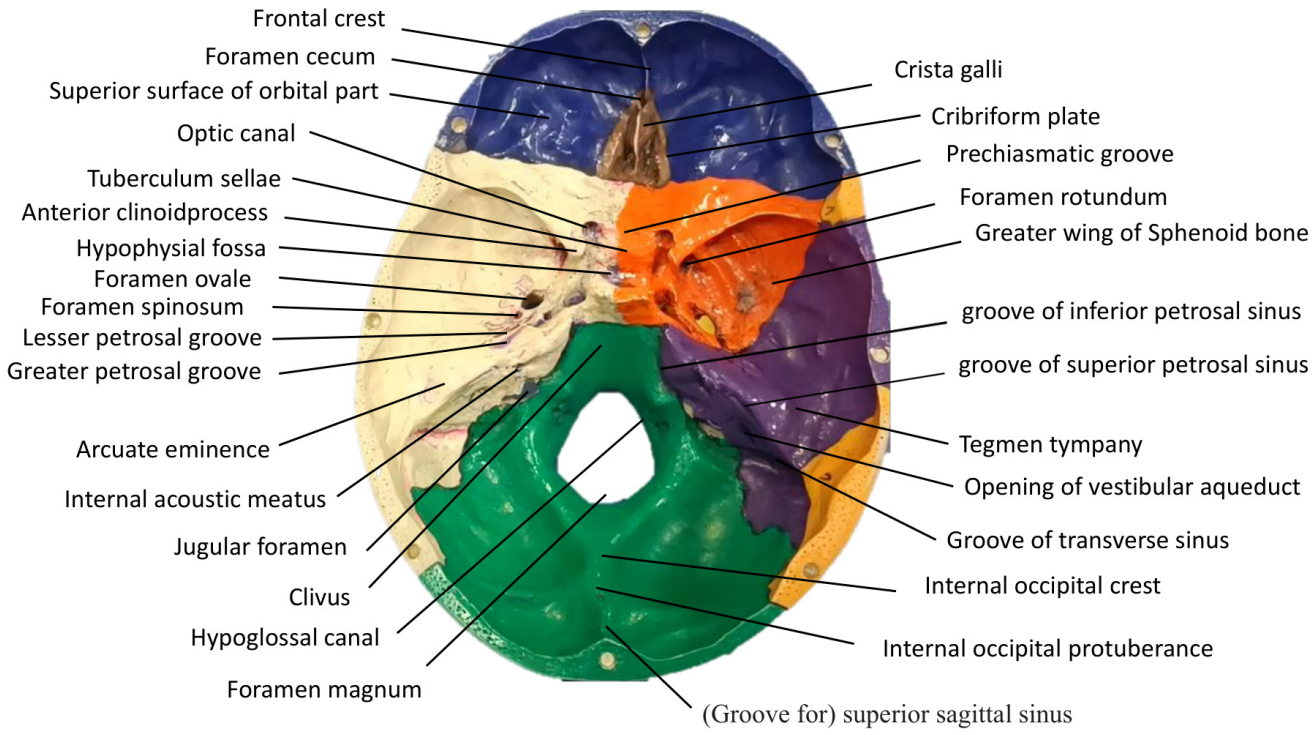
واژگان راهنما — افزوده آموزشی

Crista galli: ستیغ خروسی؛ Cribriform plate: صفحه غربالی؛ Foramen rotundum: سوراخ گرد؛ Foramen ovale: سوراخ بیضی؛ Foramen spinosum: سوراخ خاری؛ Internal acoustic meatus: مجرای شنوایی داخلی.

منبع: نتر، ویراست ۸، پلیت 32، صفحه فایل 84

مدل عملی — قاعده جمجمه از داخل

اسلاید عملی «Practical anatomy 3 .pdf»، صفحه فایل 3



در قاعده داخلی رنگی، کریستاگالی، سوراخ بیضی و سوراخ بزرگ پس‌سری را پیدا کنید.

ارجاع متن: اسلاید عملی «Practical anatomy 3 .pdf»، صفحه فایل 3

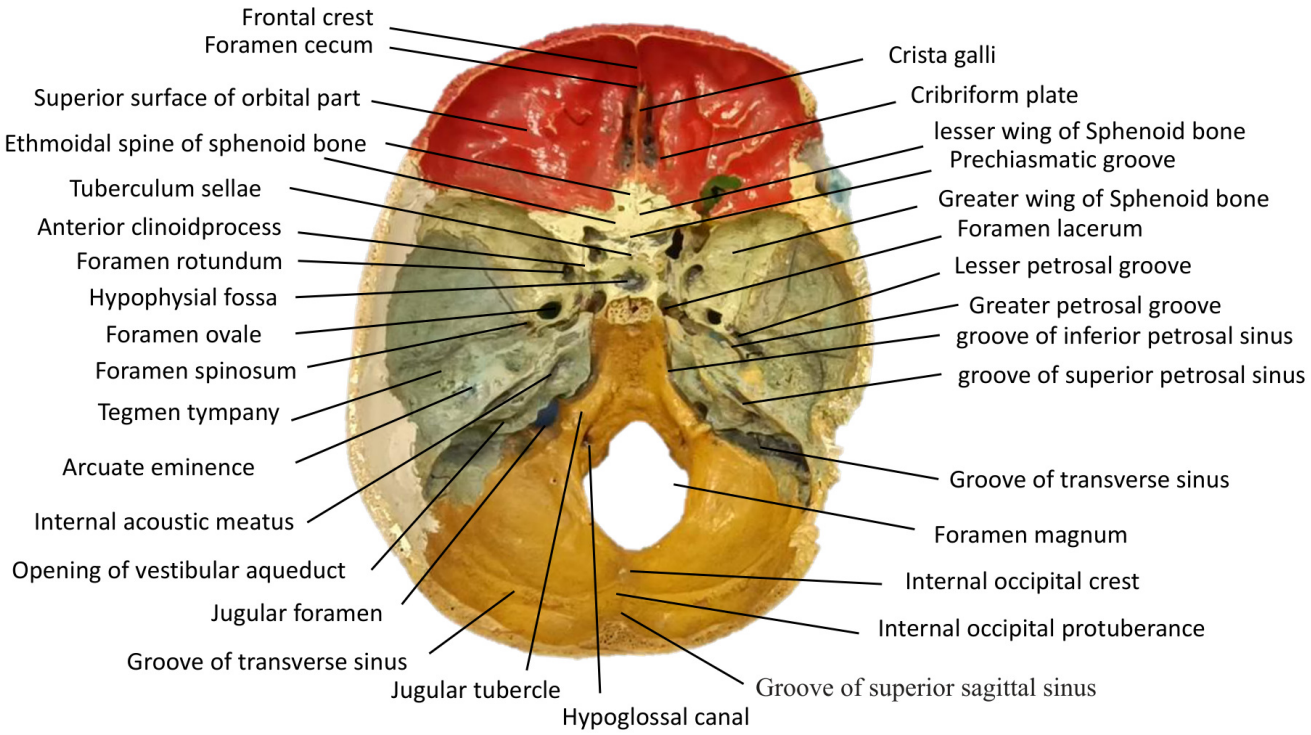
برچسب‌های تایپ‌شده همین تصویر:

Frontal crest | Foramen cecum | Superior surface of orbital part | Crista galli | Cribriform plate | Greater wing of Sphenoid bone | Prechiasmatic groove | Optic canal | Tuberculum sellae | Hypophysial fossa | Anterior clinoidprocess | Foramen rotundum | Foramen ovale | Foramen spinosum | Greater petrosal groove | Lesser petrosal groove | Arcuate eminence | Tegmen tympany | groove of inferior petrosal sinus | groove of superior petrosal sinus | Internal acoustic meatus | Opening of vestibular aqueduct | Jugular foramen | Groove of transverse sinus | Foramen magnum | Internal occipital crest | Internal occipital protuberance | Clivus | Hypoglossal canal | (Groove for) superior sagittal sinus

منبع: اسلاید عملی «Practical anatomy 3 .pdf»، صفحه فایل 3

مدل عملی — قاعده جمجمه از داخل

اسلاید عملی «Practical anatomy 3 .pdf»، صفحه فایل 4



در مدل قاعده داخلی، شیارهای سینوس و سوراخ ژوگولار را نسبت به استخوان تمپورال ببینید.

ارجاع متن: اسلاید عملی «Practical anatomy 3 .pdf»، صفحه فایل 4

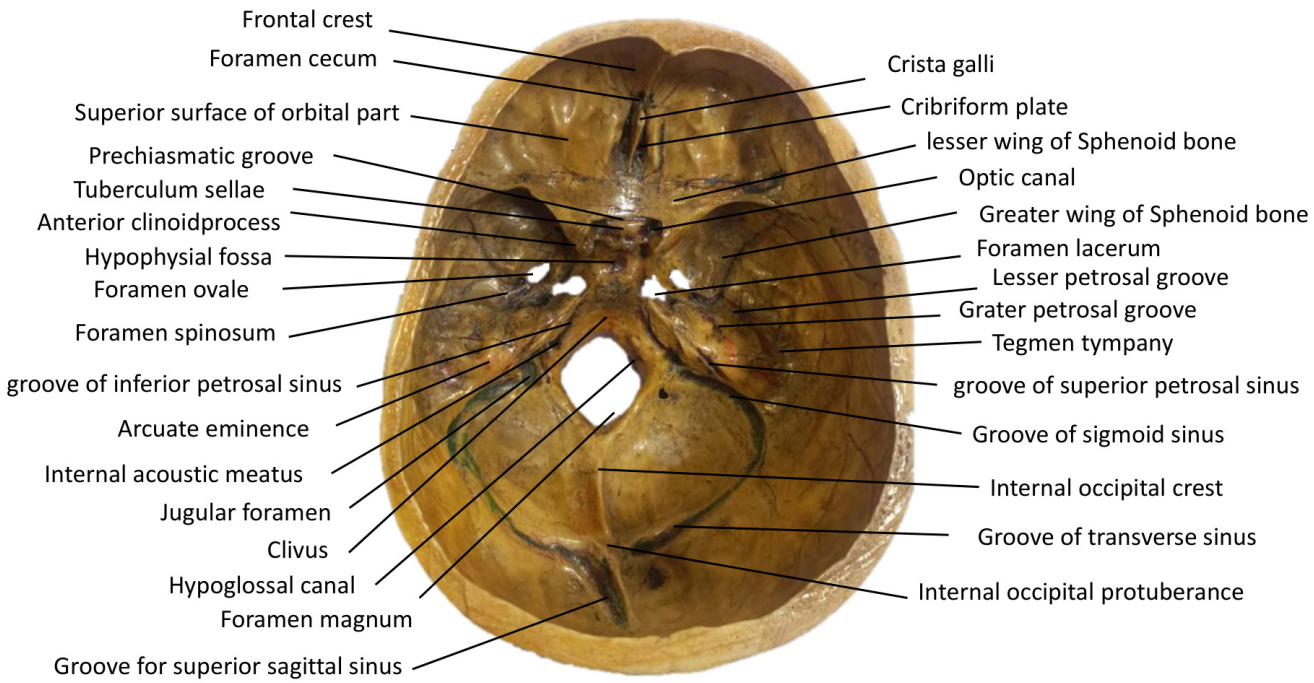
برچسب‌های تایپ‌شده همین تصویر:

Frontal crest | Foramen cecum | Superior surface of orbital part | Crista galli | Cribriform plate | lesser wing of Sphenoid bone | Ethmoidal spine of sphenoid bone | Greater wing of Sphenoid bone | Prechiasmatic groove | Tuberculum sellae | Hypophysial fossa | Foramen rotundum | Foramen ovale | Foramen spinosum | Anterior clinoidprocess | Lesser petrosal groove | Greater petrosal groove | Foramen lacerum | Arcuate eminence | Tegmen tympany | groove of superior petrosal sinus | groove of inferior petrosal sinus | Internal acoustic meatus | Opening of vestibular aqueduct | Jugular foramen | Groove of transverse sinus | Foramen magnum | Internal occipital protuberance | Groove of transverse sinus | Internal occipital crest | Hypoglossal canal | Jugular tubercle | Groove of superior sagittal sinus

منبع: اسلاید عملی «Practical anatomy 3 .pdf»، صفحه فایل 4

مدل عملی — قاعده جمجمه از داخل

اسلاید عملی «Practical anatomy 3 .pdf»، صفحه فایل 5



در نمونه استخوانی، سوراخ‌های بیضی و خاری و مجرای شنوایی داخلی را با دو مدل مقایسه کنید.

ارجاع متن: اسلاید عملی «Practical anatomy 3 .pdf»، صفحه فایل 5

برچسب‌های تایپ‌شده همین تصویر:

Frontal crest | Foramen cecum | Superior surface of orbital part | Crista galli | Cribriform plate | lesser wing of Sphenoid bone | Greater wing of Sphenoid bone | Prechiasmatic groove | Tuberculum sellae | Hypophysial fossa | Anterior clinoidprocess | Optic canal | Foramen ovale | Lesser petrosal groove | Arcuate eminence | Tegmen tympany | Foramen lacerum | Foramen spinosum | groove of superior petrosal sinus | groove of inferior petrosal sinus | Grater petrosal groove | Jugular foramen | Groove of sigmoid sinus | Groove of transverse sinus | Foramen magnum | Internal occipital crest | Internal occipital protuberance | Groove for superior sagittal sinus | Internal acoustic meatus | Clivus | Hypoglossal canal

منبع: اسلاید عملی «Practical anatomy 3 .pdf»، صفحه فایل 5

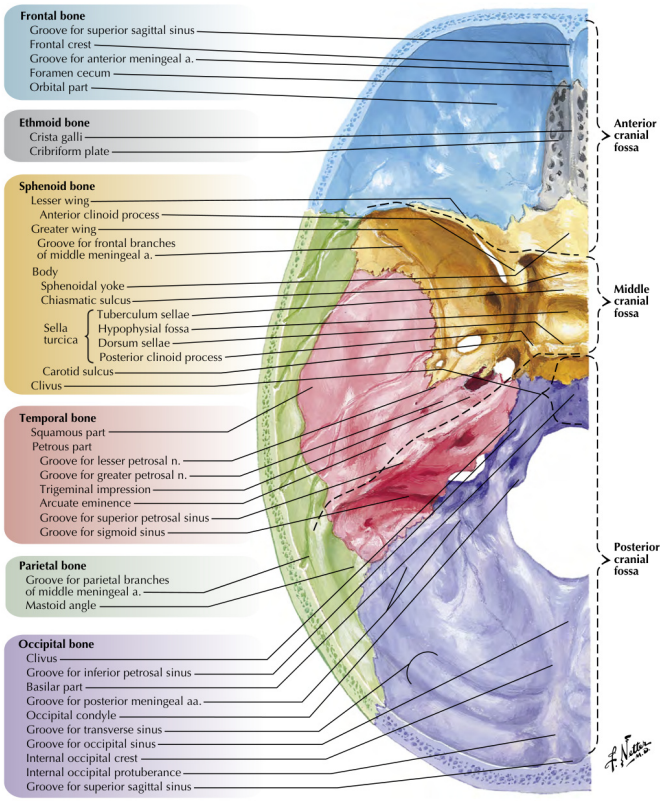
توضیح آموزشی — جدا از اسلاید

در پلیت قاعده داخلی نتر، حفره‌های قدامی، میانی و خلفی به‌صورت جدا مشخص شده‌اند؛ ابتدا جای حفره و سپس سوراخ یا شیار درون آن را پیدا کنید.

منبع: نتر، ویراست ۸، پلیت 32، صفحه فایل 84

نمای مرجع – قاعده جمجمه از داخل

نتر، اطلس آناتومی انسان، ویراست ۸، پلیت 32، صفحه فایل 84



سوراخ بزرگ پس‌سری، مجرای شنوایی داخلی و ژوگولار را در خلف مقایسه کنید.

ارجاع متن: نتر، اطلس آناتومی انسان، ویراست ۸، پلیت 32، صفحه فایل 84

یادداشت جزوه‌نویس

HumsYar · team workspace

برگه تحویل — مبحث 5 — قاعده جمجمه از داخل

برای تکمیل جزوه‌نویس

منابع این مبحث (برای بررسی جزوه‌نویس)

اسلاید عملی «Practical anatomy 3 .pdf»، صفحه فایل 3؛ نتر، پلیت 32، صفحه فایل 84

- ☐ کریستاگالی و صفحه غربالی را در قدام قاعده ببینید.
- ☐ سوراخ‌های گرد، بیضی و خاری را نسبت به اسفنوئید دنبال کنید.
- ☐ سوراخ بزرگ پس‌سری، مجرای شنوایی داخلی و ژوگولار را در خلف مقایسه کنید.

اختلاف یا ابهام علمی برای بازبین

در پلیت قاعده داخلی نتر، حفره‌های قدامی، میانی و خلفی به‌صورت جدا مشخص شده‌اند؛ ابتدا جای حفره و سپس سوراخ یا شیار درون آن را پیدا کنید.

پرسش: کریستاگالی و صفحه غربالی را در قدام قاعده ببینید.

نام جزوه‌نویس: ..... امضای نویسنده: .....

تاریخ: ..... شماره نسخه: .....

قاعده جمجمه از خارج

مبحث ۶ از ۹ · صفحه‌های جزوه: — · پیش‌نیاز: استخوان‌ها، عضلات و روابط گردن در جلسات پیشین

شناسنامه مبحث

قبل از شروع این مبحث بخوانید

جای این مبحث

قاعده جمجمه از خارج

هدف یادگیری

کام سخت و سوراخ‌های کامی را از قاعده پس‌سری به سمت قدام دنبال کنید.

پیش‌نیاز

استخوان‌ها، عضلات و روابط گردن در جلسات پیشین

راهنمای خواندن شکل

کندیل پس‌سری و سوراخ ژوگولار را نسبت به سوراخ بزرگ پیدا کنید.

اسلاید عملی «Practical anatomy 4.pdf»، صفحه فایل 3

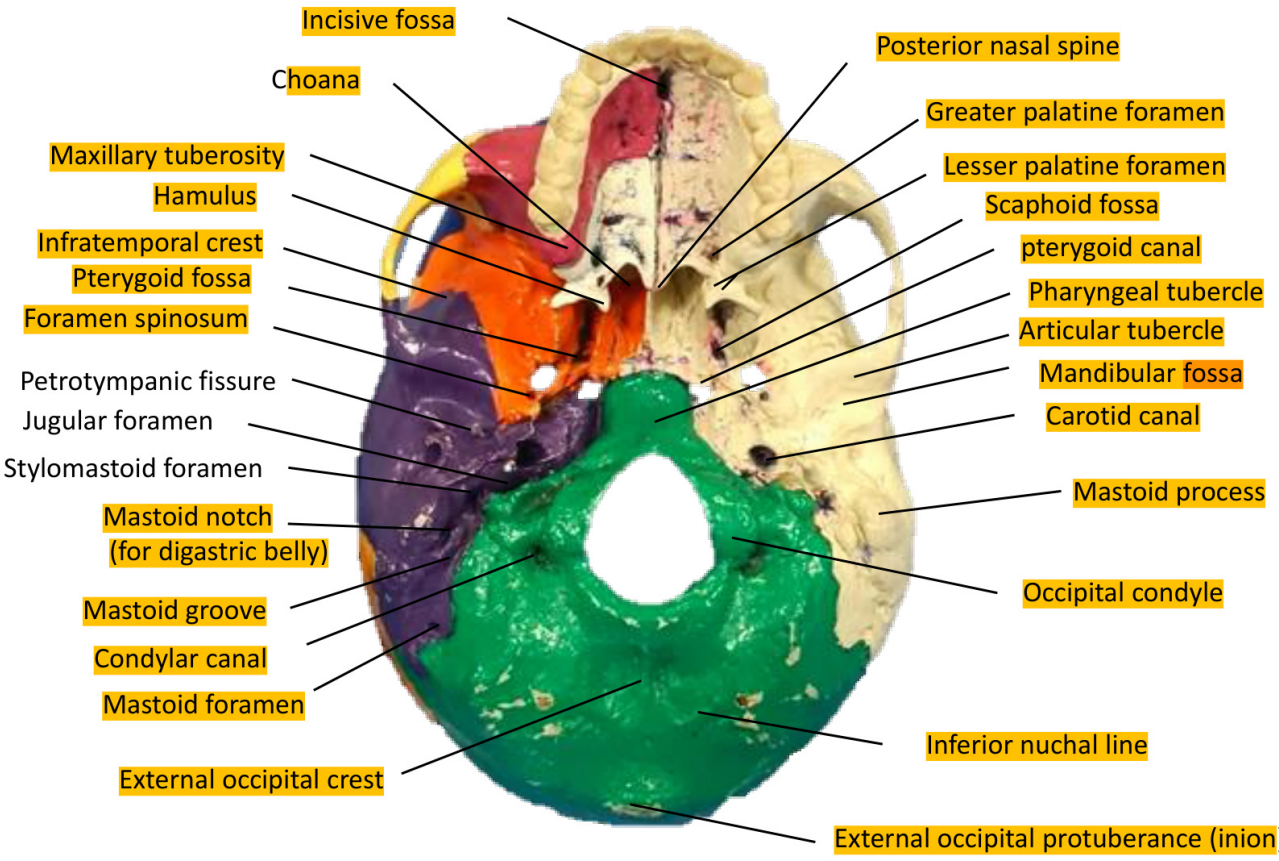
واژگان راهنما — افزوده آموزشی

Incisive fossa: حفره اینسیزیو؛ Greater palatine foramen: سوراخ کامی بزرگ؛ Jugular foramen: سوراخ ژوگولار؛ Carotid canal: مجرای کاروتید؛ Occipital condyle: کندیل پس‌سری؛ Foramen magnum: سوراخ بزرگ پس‌سری.

منبع: نتر، ویراست ۸، پلیت 31، صفحه فایل 83

مدل عملی – قاعده جمجمه از خارج

اسلاید عملی «Practical anatomy 4.pdf»، صفحه فایل 3



در قاعده خارجی رنگی، کام سخت، کانال کاروتید و کندیل پس‌سری را بیابید.

ارجاع متن: اسلاید عملی «Practical anatomy 4.pdf»، صفحه فایل 3

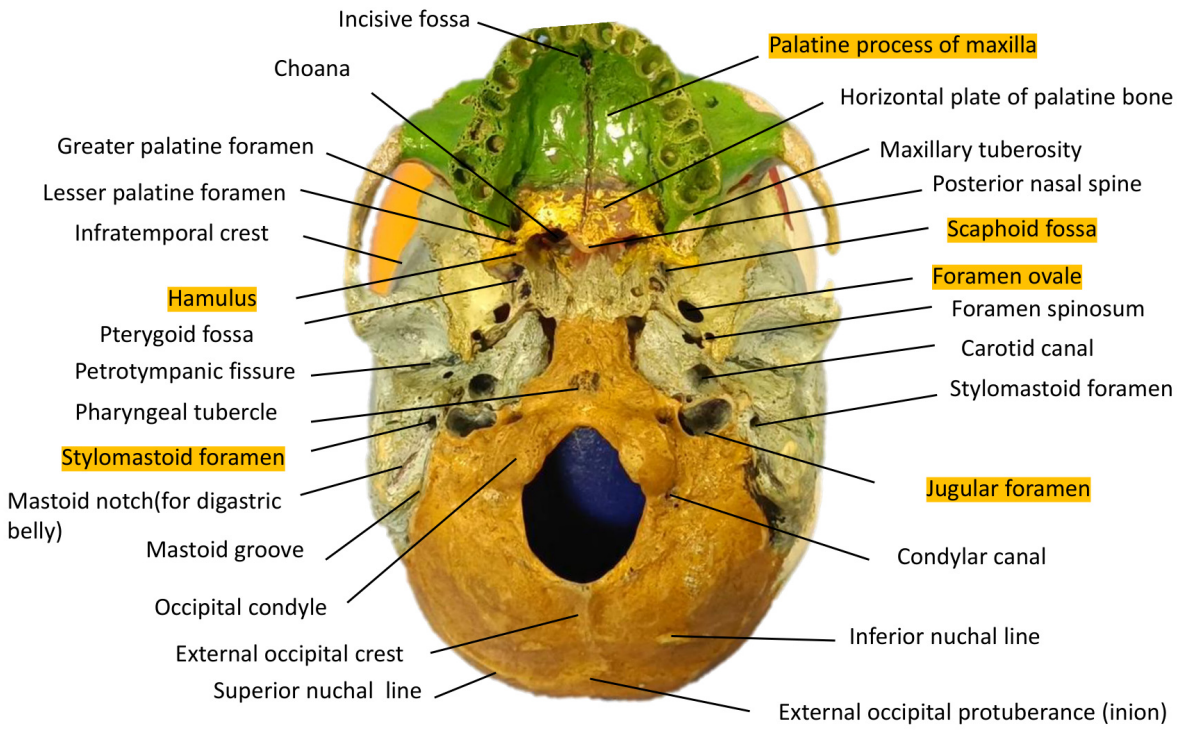
برچسب‌های تایپ‌شده همین تصویر:

Incisive fossa | Greater palatine foramen | Maxillary tuberosity | Lesser palatine foramen | Infratemporal crest | Mandibular fossa | Articular tubercle | Petrotympanic fissure | Carotid canal | Foramen spinosum | Stylomastoid foramen | pterygoid canal | Mastoid process | Mastoid notch (for digastric belly) | Mastoid groove | Occipital condyle | Condylar canal | Posterior nasal spine | Scaphoid fossa | Hamulus | Choana | Pterygoid fossa | External occipital protuberance (inion) | External occipital crest | Inferior nuchal line | Jugular foramen | Mastoid foramen | Pharyngeal tubercle

منبع: اسلاید عملی «Practical anatomy 4.pdf»، صفحه فایل 3

مدل عملی – قاعده جمجمه از خارج

اسلاید عملی «Practical anatomy 4.pdf»، صفحه فایل 4



در مدل قاعده خارجی، سوراخ‌های کامی و سوراخ بزرگ را نسبت به یکدیگر دنبال کنید.

ارجاع متن: اسلاید عملی «Practical anatomy 4.pdf»، صفحه فایل 4

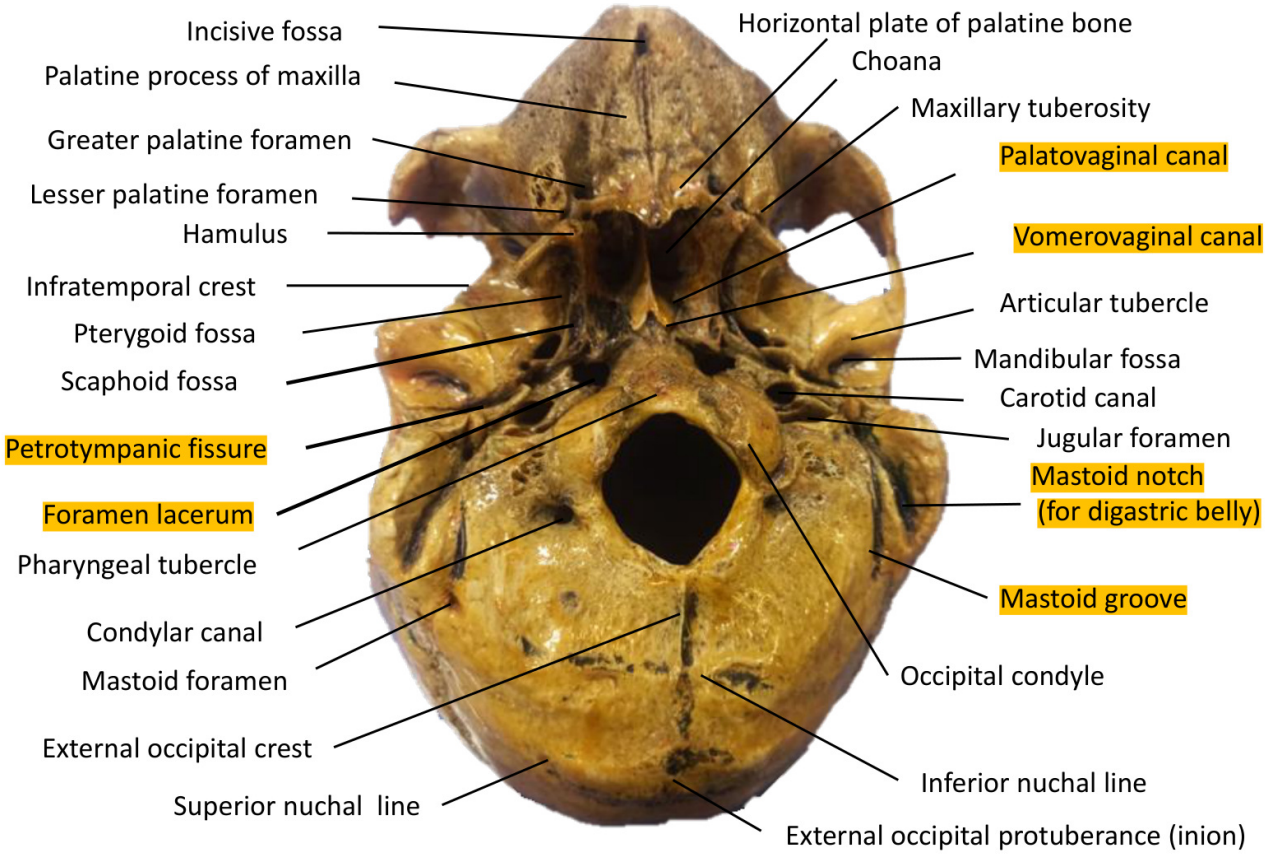
برچسب‌های تایپ‌شده همین تصویر:

Incisive fossa | Greater palatine foramen | Maxillary tuberosity | Lesser palatine foramen | Infratemporal crest | Stylomastoid foramen | Pterygoid fossa | Choana | Palatine process of maxilla | Horizontal plate of palatine bone | Posterior nasal spine | Scaphoid fossa | Foramen ovale | Stylomastoid foramen | Foramen spinosum | Carotid canal | Pharyngeal tubercle | Hamulus | Petrotympanic fissure | Jugular foramen | Mastoid notch(for digastric belly) | Mastoid groove | Condylar canal | Occipital condyle | External occipital crest | External occipital protuberance (inion) | Inferior nuchal line | Superior nuchal line

منبع: اسلاید عملی «Practical anatomy 4.pdf»، صفحه فایل 4

مدل عملی – قاعده جمجمه از خارج

اسلاید عملی «Practical anatomy 4.pdf»، صفحه فایل 5



در نمونه استخوانی قاعده خارجی، سوراخ ژوگولار و کندیل پس‌سری را مقایسه کنید.

ارجاع متن: اسلاید عملی «Practical anatomy 4.pdf»، صفحه فایل 5

برچسب‌های تایپ‌شده همین تصویر:

Incisive fossa | Greater palatine foramen | Lesser palatine foramen | Maxillary tuberosity | Infratemporal crest | Pterygoid fossa | Choana | Palatine process of maxilla | Horizontal plate of palatine bone | Petrotympanic fissure | Mandibular fossa | Articular tubercle | Palatovaginal canal | Vomerovaginal canal | Scaphoid fossa | Mastoid notch (for digastric belly) | Mastoid groove | Occipital condyle | Condylar canal | External occipital protuberance (inion) | External occipital crest | Superior nuchal line | Inferior nuchal line | Carotid canal | Jugular foramen | Pharyngeal tubercle | Hamulus | Foramen lacerum | Mastoid foramen

منبع: اسلاید عملی «Practical anatomy 4.pdf»، صفحه فایل 5

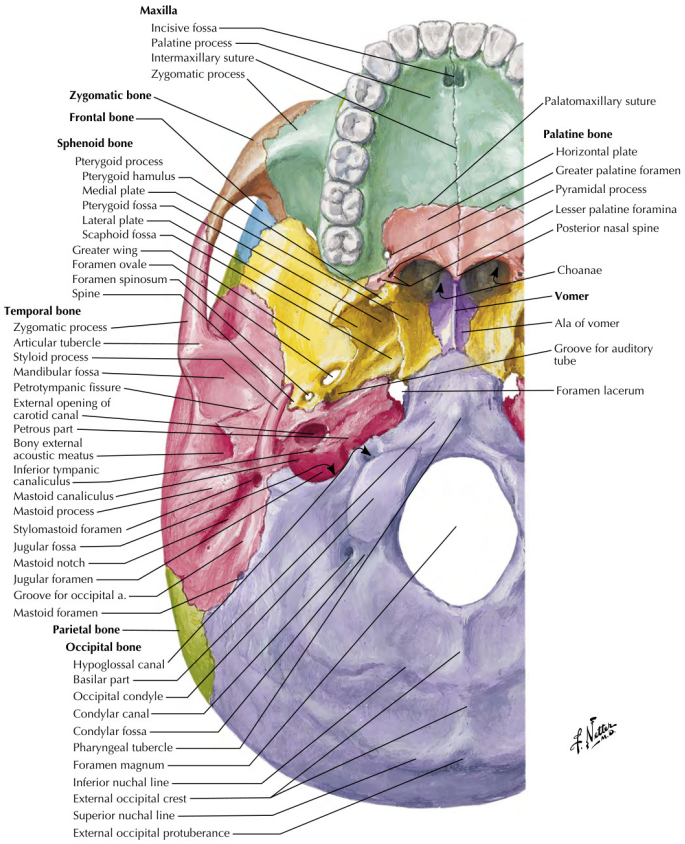
توضیح آموزشی – جدا از اسلاید

در پلیت قاعده خارجی نتر، کام سخت در سمت قدامی و سوراخ بزرگ پس‌سری در سمت خلفی قرار دارند؛ جای نسبی سوراخ‌ها را با این دو نقطه تثبیت کنید.

منبع: نتر، ویراست ۸، پلیت 31، صفحه فایل 83

نمای مرجع – قاعده جمجمه از خارج

نتر، اطلس آناتومی انسان، ویراست ۸، پلیت 31، صفحه فایل 83



سوراخ استیلوماستوئید و مجرای کاروتید را جدا بخوانید.

ارجاع متن: نتر، اطلس آناتومی انسان، ویراست ۸، پلیت 31، صفحه فایل 83

یادداشت جزوه‌نویس

HumsYar · team workspace

برگه تحویل — مبحث 6 — قاعده جمجمه از خارج

برای تکمیل جزوه‌نویس

منابع این مبحث (برای بررسی جزوه‌نویس)

اسلاید عملی «Practical anatomy 4.pdf»، صفحه فایل 3؛ نتر، پلیت 31، صفحه فایل 83

- ☐ کام سخت و سوراخ‌های کامی را از قاعده پس‌سری به سمت قدام دنبال کنید.
- ☐ کندیل پس‌سری و سوراخ ژوگولار را نسبت به سوراخ بزرگ پیدا کنید.
- ☐ سوراخ استیلوماستوئید و مجرای کاروتید را جدا بخوانید.

اختلاف یا ابهام علمی برای بازبین

در پلیت قاعده خارجی نتر، کام سخت در سمت قدامی و سوراخ بزرگ پس‌سری در سمت خلفی قرار دارند؛ جای نسبی سوراخ‌ها را با این دو نقطه تثبیت کنید.

پرسش: کام سخت و سوراخ‌های کامی را از قاعده پس‌سری به سمت قدام دنبال کنید.

نام جزوه‌نویس: ..... امضای نویسنده: .....

تاریخ: ..... شماره نسخه: .....

مهره‌های گردنی و اطلس و آکسیس

مبحث ۷ از ۹ · صفحه‌های جزوه: — · پیش‌نیاز: استخوان‌ها، عضلات و روابط گردن در جلسات پیشین

شناسنامه مبحث

قبل از شروع این مبحث بخوانید

جای این مبحث

مهره‌های گردنی و اطلس و آکسیس

هدف یادگیری

قوس‌های اطلس و سطح مفصلی دنس را در دو نمای C1 مقایسه کنید.

پیش‌نیاز

استخوان‌ها، عضلات و روابط گردن در جلسات پیشین

راهنمای خواندن شکل

دنس و سطح‌های مفصلی آکسیس را از اطلس جدا کنید.

اسلاید عملی «Practical anatomy 4.pdf»، صفحه فایل 6

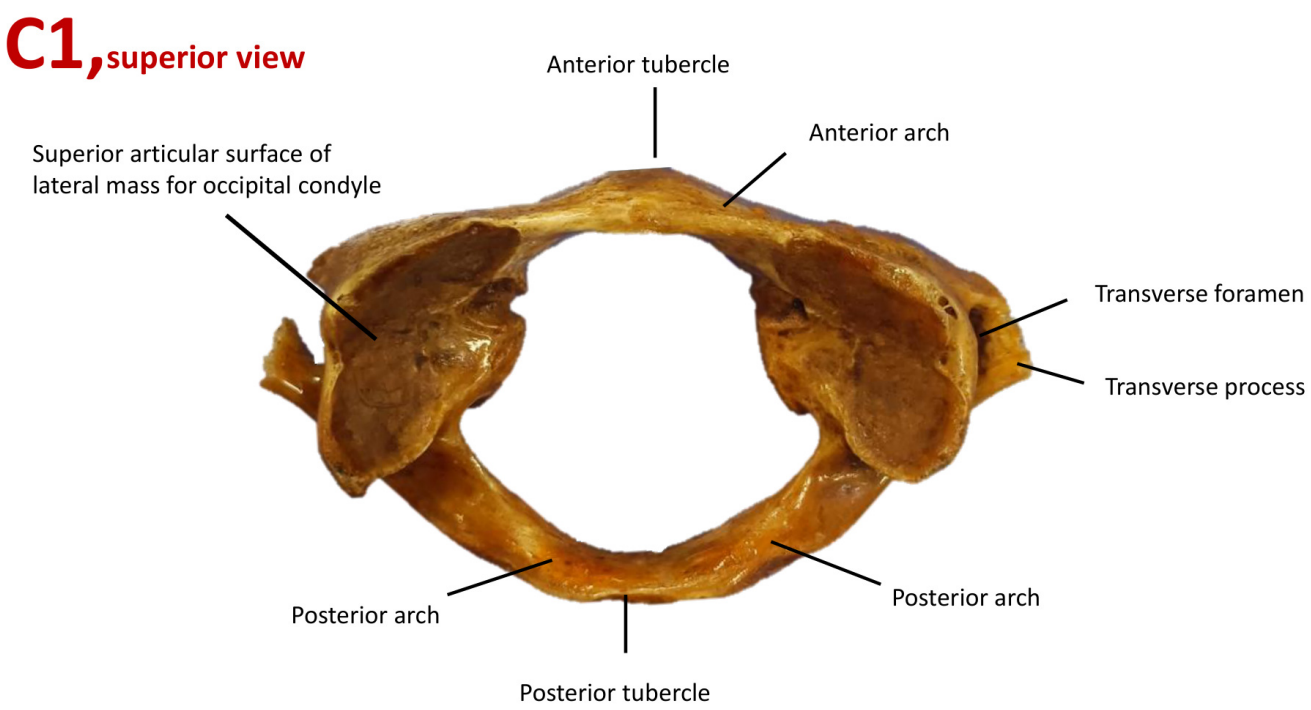
واژگان راهنما — افزوده آموزشی

Atlas: اطلس؛ Axis: آکسیس؛ Dens: دنس؛ Transverse foramen: سوراخ عرضی؛ Vertebral foramen: سوراخ مهره‌ای؛ Pedicle: پایه؛ Lamina: لامینا؛ Spinous process: زائده خاری.

منبع: نتر، ویراست ۸، پلیت 43، صفحه فایل 95

مدل عملی — مهره‌های گردنی و اطلس و آکسیس

اسلاید عملی «Practical anatomy 4.pdf»، صفحه فایل 6



در نمای فوقانی اطلس، قوس قدامی و خلفی و سطح مفصلی توده جانبی را ببینید.

ارجاع متن: اسلاید عملی «Practical anatomy 4.pdf»، صفحه فایل 6

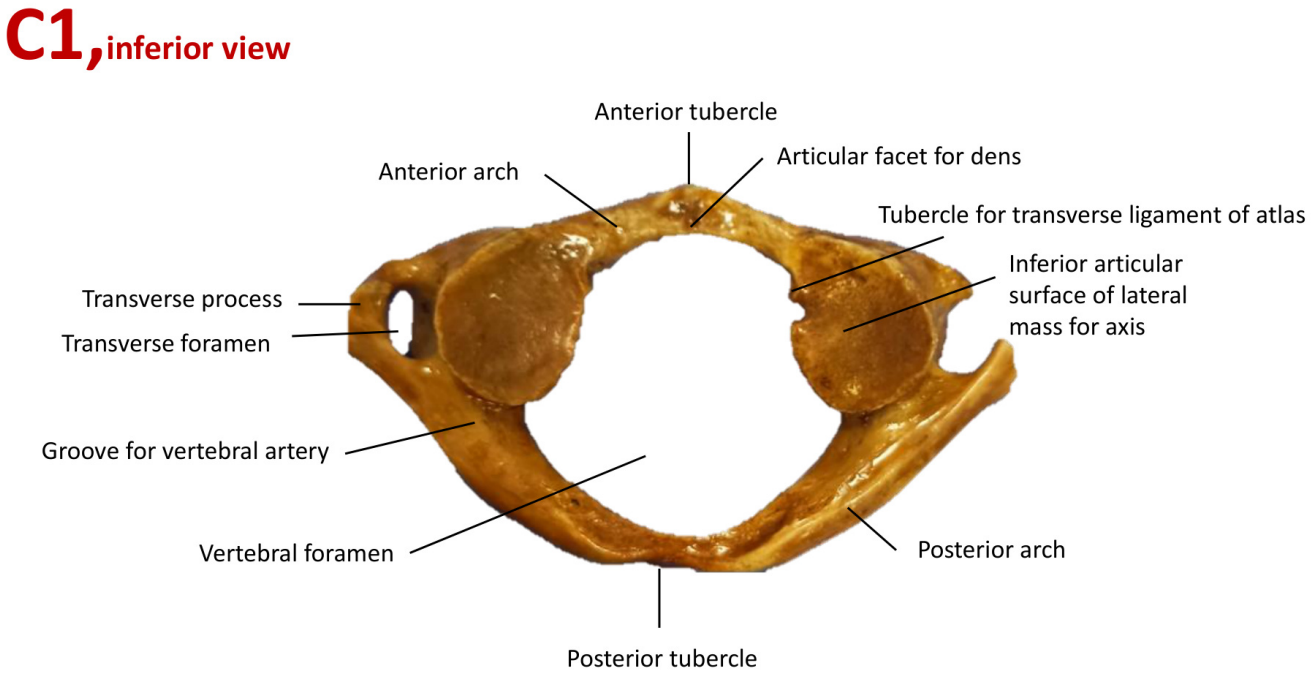
برچسب‌های تایپ‌شده همین تصویر:

Anterior tubercle | Posterior tubercle | Posterior arch | Anterior arch | Superior articular surface of lateral mass for occipital condyle | Posterior arch | Transverse process | Transverse foramen | C1, | superior view

منبع: اسلاید عملی «Practical anatomy 4.pdf»، صفحه فایل 6

مدل عملی — مهره‌های گردنی و اطلس و آکسیس

اسلاید عملی «Practical anatomy 4.pdf»، صفحه فایل 7



در نمای تحتانی اطلس، سطح مفصلی دنس و شیار شریان مهره‌ای را پیدا کنید.

ارجاع متن: اسلاید عملی «Practical anatomy 4.pdf»، صفحه فایل 7

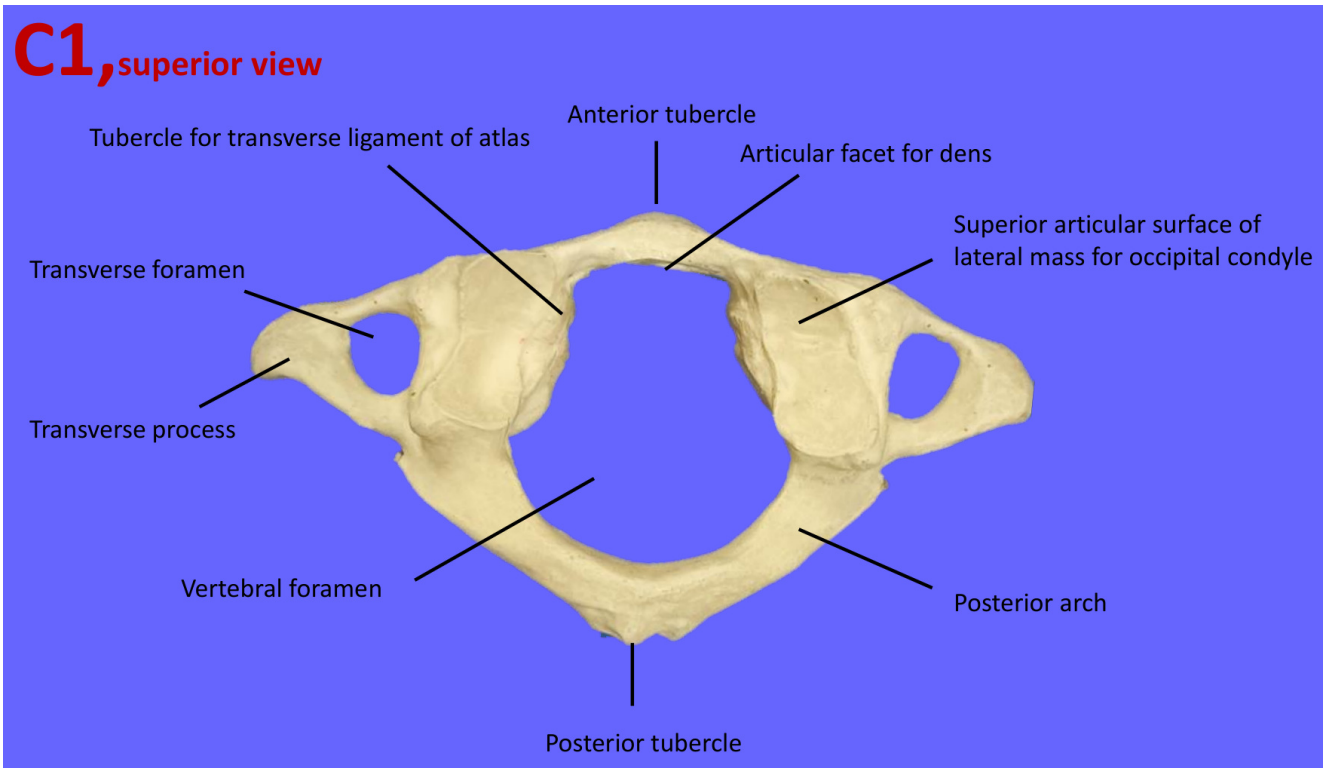
برچسب‌های تایپ‌شده همین تصویر:

Anterior tubercle | Articular facet for dens | Tubercle for transverse ligament of atlas | Transverse process | Transverse foramen | Posterior tubercle | Groove for vertebral artery | Posterior arch | Anterior arch | Vertebral foramen | Inferior articular surface of lateral mass for axis | C1, | inferior view

منبع: اسلاید عملی «Practical anatomy 4.pdf»، صفحه فایل 7

مدل عملی — مهره‌های گردنی و اطلس و آکسیس

اسلاید عملی «Practical anatomy 4.pdf»، صفحه فایل 8



در نمای C1 با زمینه آبی، قوس‌ها و سوراخ عرضی را با نماهای قبلی مقایسه کنید.

ارجاع متن: اسلاید عملی «Practical anatomy 4.pdf»، صفحه فایل 8

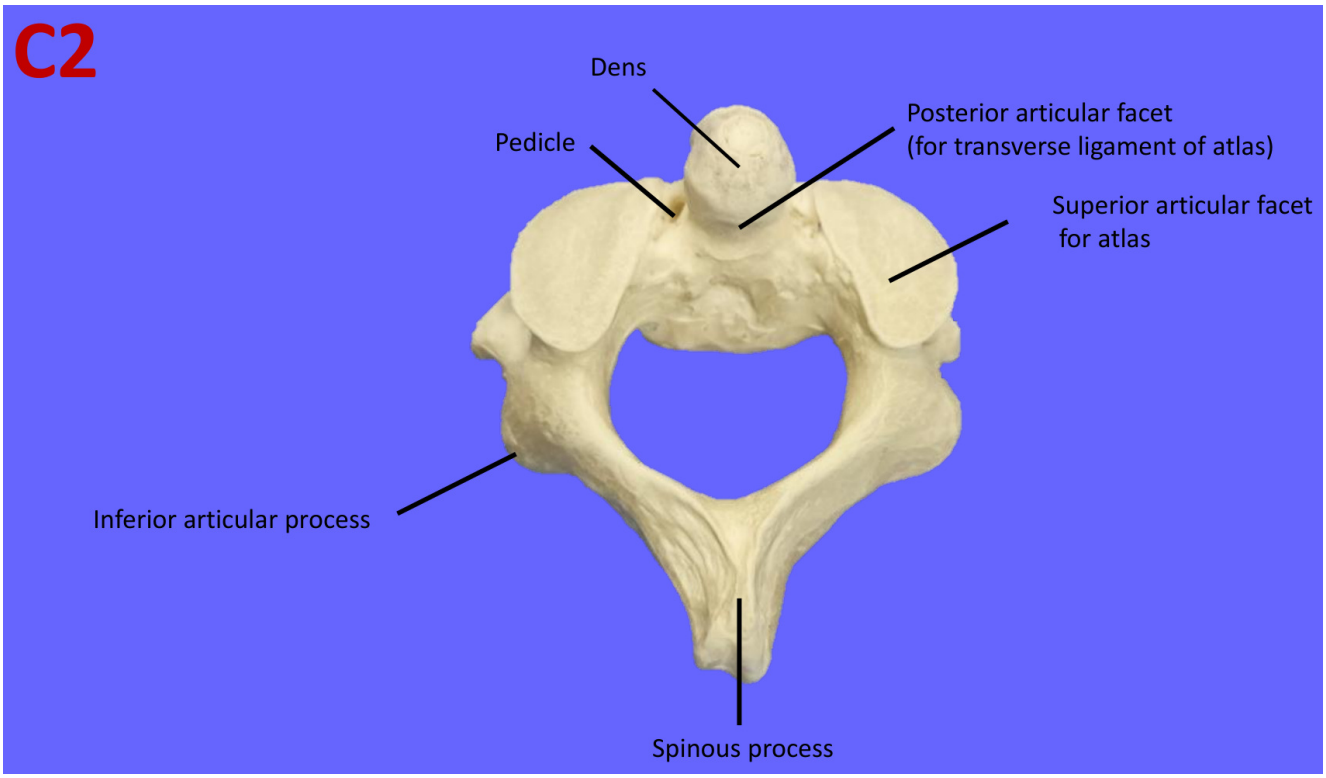
برچسب‌های تایپ‌شده همین تصویر:

Articular facet for dens | Anterior tubercle | Transverse process | Transverse foramen | Superior articular surface of lateral mass for occipital condyle | Tubercle for transverse ligament of atlas | Vertebral foramen | Posterior tubercle | Posterior arch | C1, | superior view

منبع: اسلاید عملی «Practical anatomy 4.pdf»، صفحه فایل 8

مدل عملی — مهره‌های گردنی و اطلس و آکسیس

اسلاید عملی «Practical anatomy 4.pdf»، صفحه فایل 9



در این نمای C2، دنس و سطح مفصلی فوقانی را مشخص کنید.

ارجاع متن: اسلاید عملی «Practical anatomy 4.pdf»، صفحه فایل 9

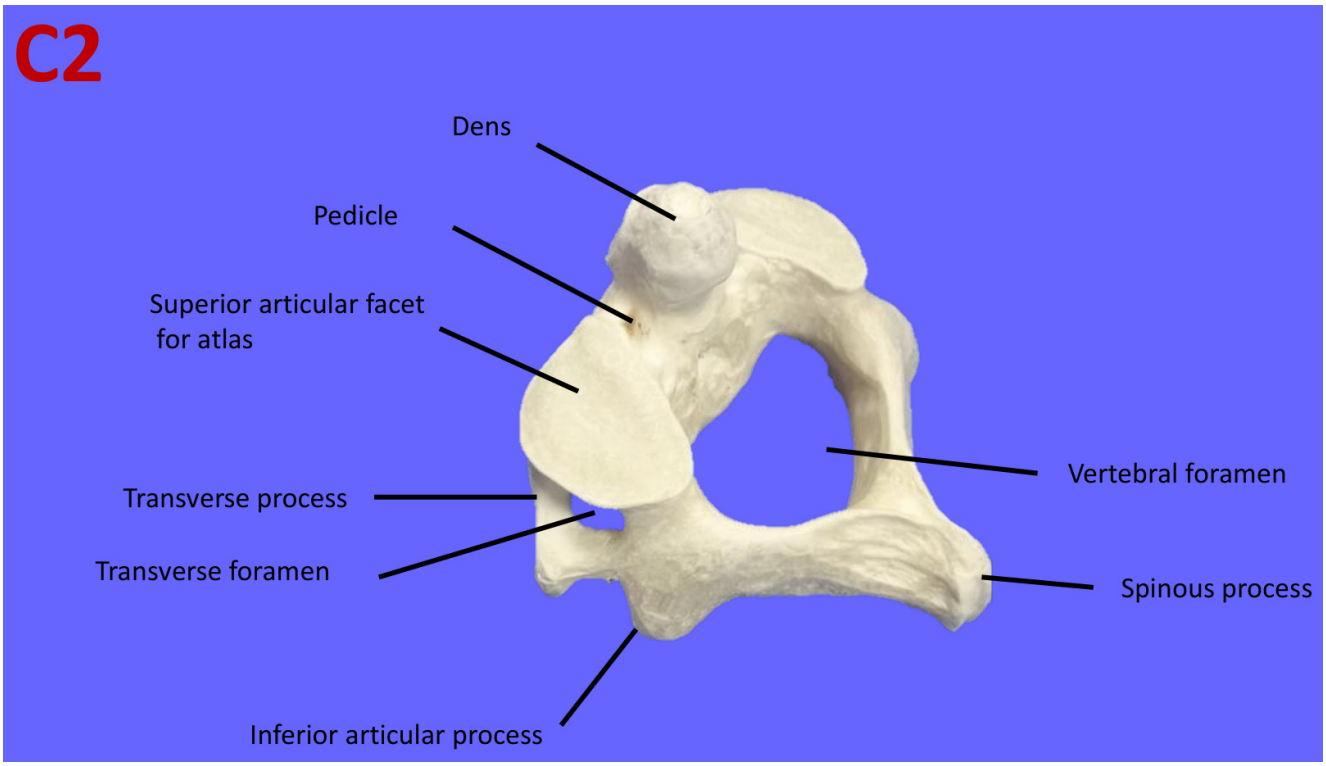
برچسب‌های تایپ‌شده همین تصویر:

Dens | Posterior articular facet (for transverse ligament of atlas) | Superior articular facet for atlas | Spinous process | Inferior articular process | Pedicle | C2

منبع: اسلاید عملی «Practical anatomy 4.pdf»، صفحه فایل 9

مدل عملی — مهره‌های گردنی و اطلس و آکسیس

اسلاید عملی «Practical anatomy 4.pdf»، صفحه فایل 10



در نمای دوم C2، دنس و زائده مفصلی تحتانی را پیدا کنید.

ارجاع متن: اسلاید عملی «Practical anatomy 4.pdf»، صفحه فایل 10

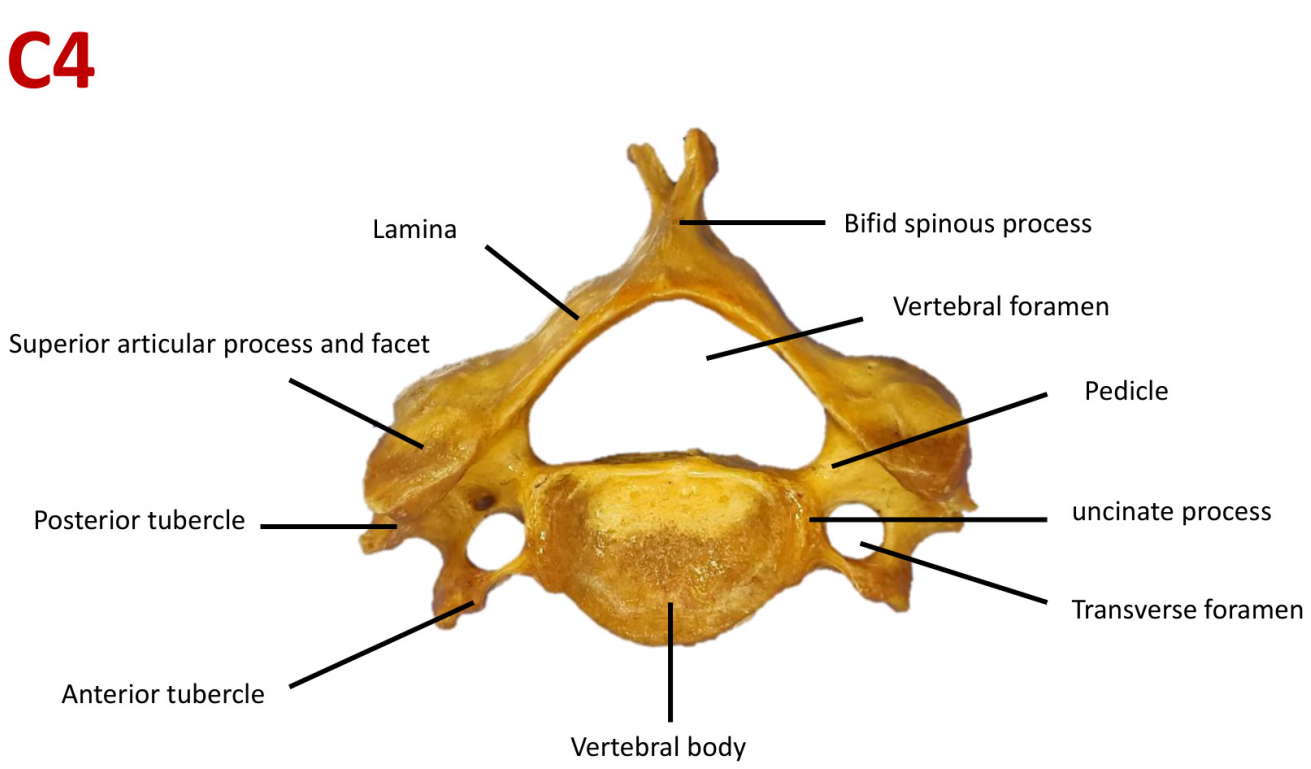
برچسب‌های تایپ‌شده همین تصویر:

Transverse process | Inferior articular process | Transverse foramen | Dens | Superior articular facet for atlas | Spinous process | Vertebral foramen | Pedicle | C2

منبع: اسلاید عملی «Practical anatomy 4.pdf»، صفحه فایل 10

مدل عملی — مهره‌های گردنی و اطلس و آکسیس

اسلاید عملی «Practical anatomy 4.pdf»، صفحه فایل 11



در مدل C4، زائده خاری دوشاخه و سوراخ عرضی را دنبال کنید.

ارجاع متن: اسلاید عملی «Practical anatomy 4.pdf»، صفحه فایل 11

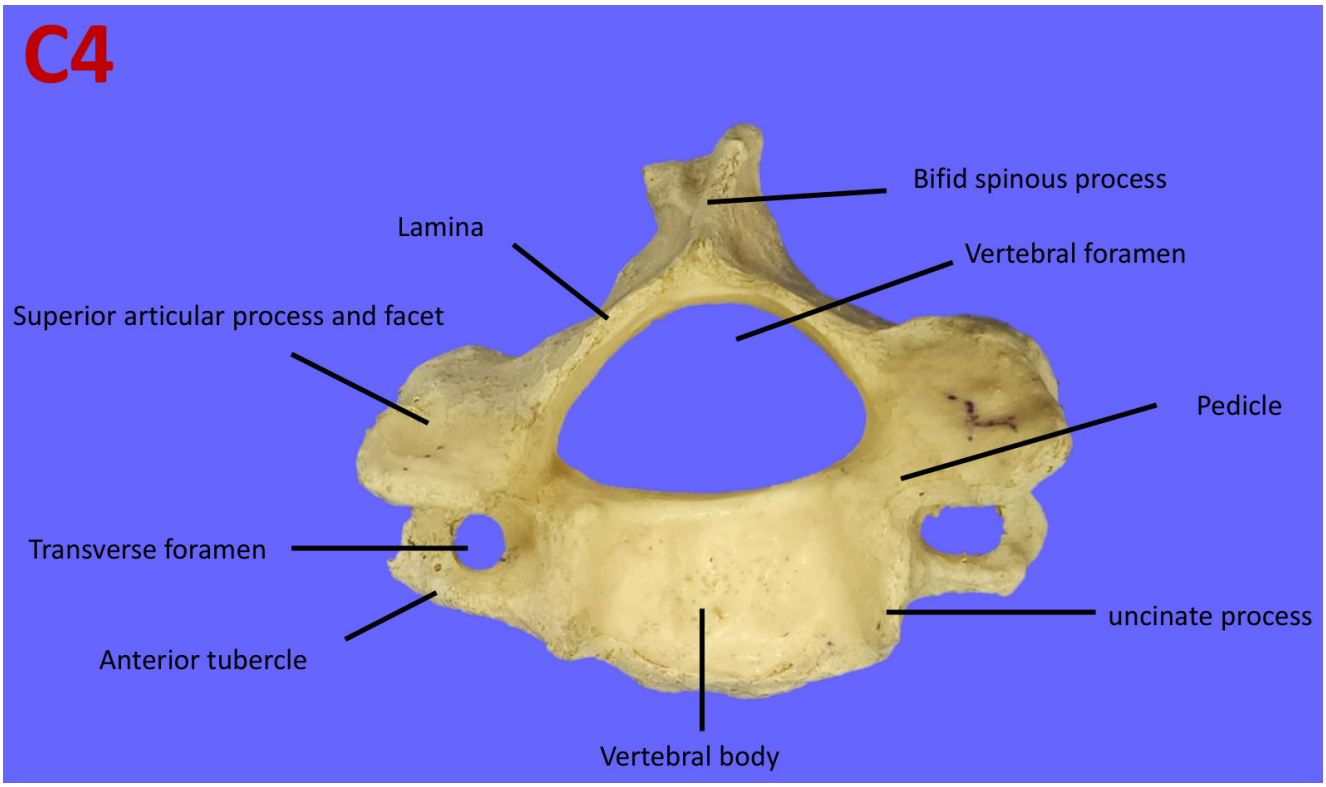
برچسب‌های تایپ‌شده همین تصویر:

Bifid spinous process | uncinate process | Superior articular process and facet | Anterior tubercle | Posterior tubercle | Lamina | Pedicle | Vertebral body | Vertebral foramen | Transverse foramen | C4

منبع: اسلاید عملی «Practical anatomy 4.pdf»، صفحه فایل 11

مدل عملی — مهره‌های گردنی و اطلس و آکسیس

اسلاید عملی «Practical anatomy 4.pdf»، صفحه فایل 12



در نمای C4 با زمینه آبی، جسم، پایه و لامینا را بررسی کنید.

ارجاع متن: اسلاید عملی «Practical anatomy 4.pdf»، صفحه فایل 12

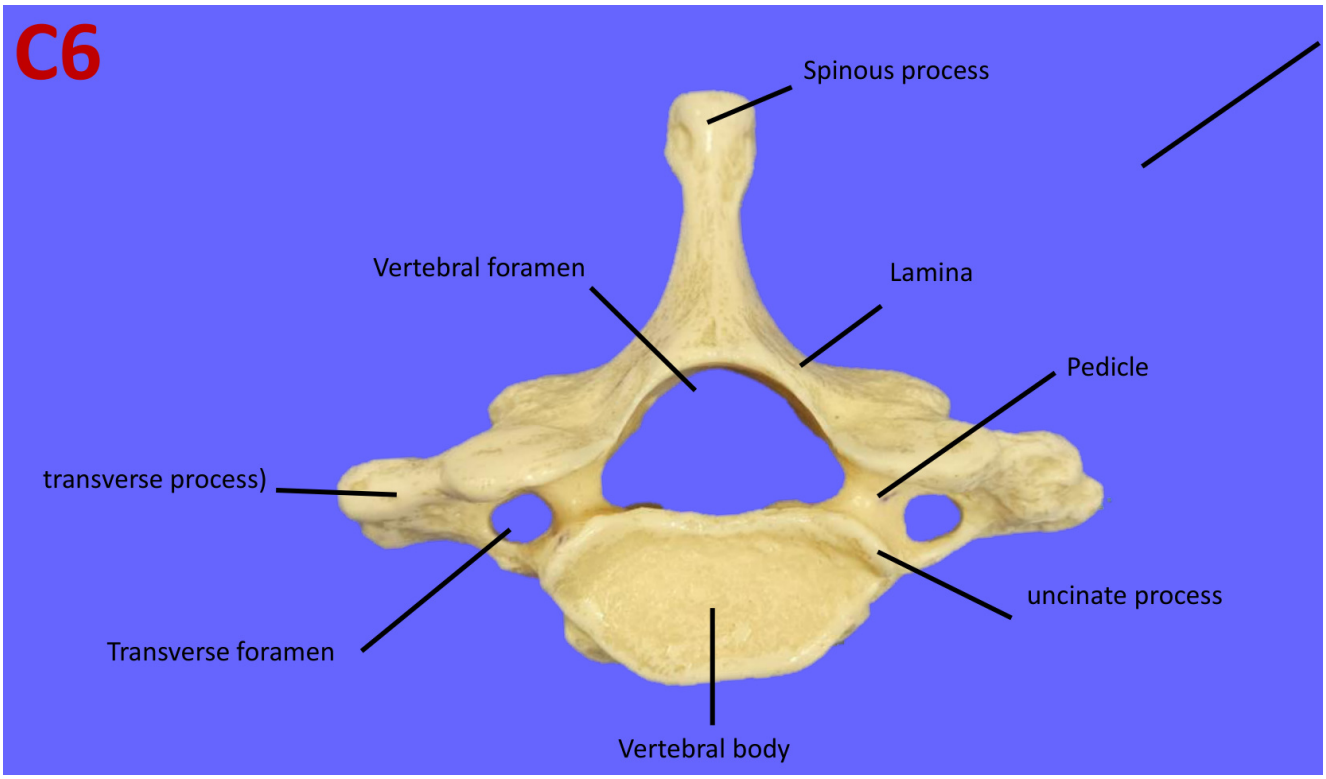
برچسب‌های تایپ‌شده همین تصویر:

Pedicle | Superior articular process and facet | Lamina | Bifid spinous process | Vertebral foramen | uncinate process | Vertebral body | Anterior tubercle | Transverse foramen | C4

منبع: اسلاید عملی «Practical anatomy 4.pdf»، صفحه فایل 12

مدل عملی — مهره‌های گردنی و اطلس و آکسیس

اسلاید عملی «Practical anatomy 4.pdf»، صفحه فایل 13



در تصویر با عنوان C6، جسم، سوراخ مهره‌ای و زائده خاری را ببینید و عنوان را با تصویر اصلاحیه مقایسه کنید.

ارجاع متن: اسلاید عملی «Practical anatomy 4.pdf»، صفحه فایل 13

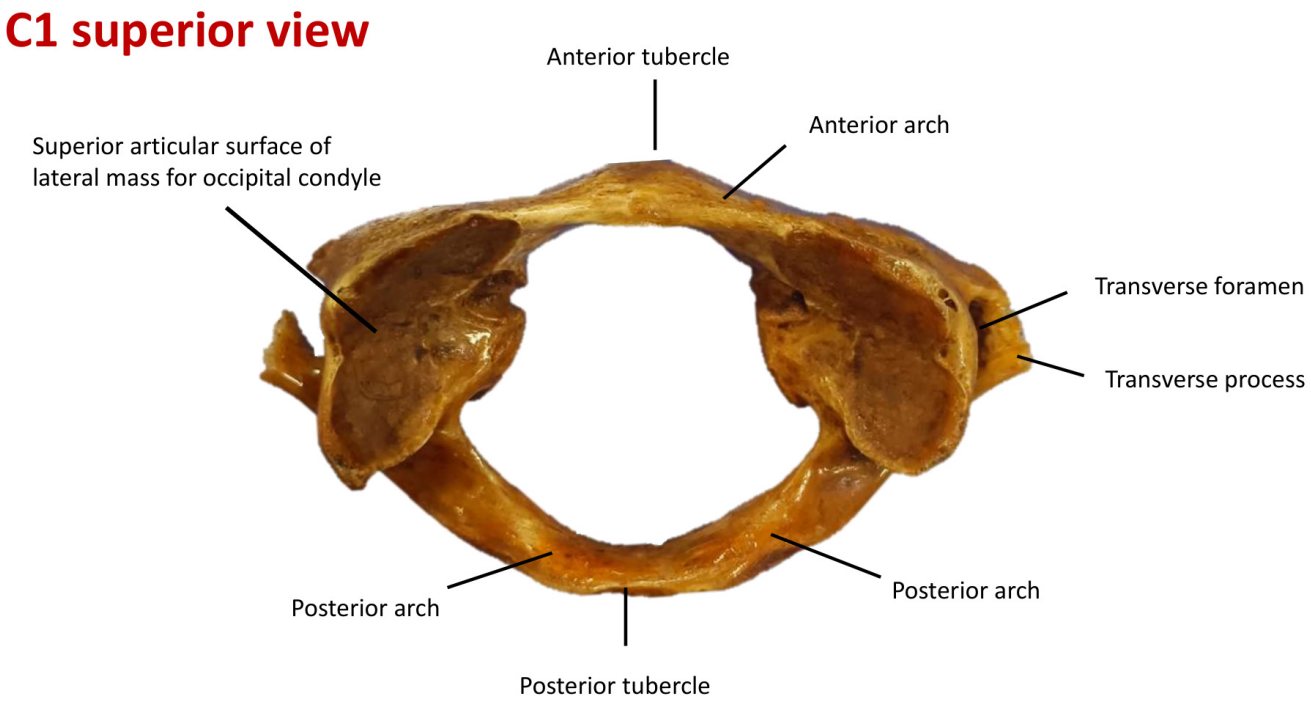
برچسب‌های تایپ‌شده همین تصویر:

Pedicle | Spinous process | Vertebral foramen | Lamina | uncinate process | transverse process) | Transverse foramen | Vertebral body | C6

منبع: اسلاید عملی «Practical anatomy 4.pdf»، صفحه فایل 13

مدل عملی — مهره‌های گردنی و اطلس و آکسیس

اسلاید عملی «Practical anatomy اصلاحیه 5 .pdf»، صفحه فایل 3



در نمای فوقانی اطلس اصلاحیه، قوس‌ها و سطوح مفصلی را با فایل عملی ۴ تطبیق دهید.

ارجاع متن: اسلاید عملی «Practical anatomy اصلاحیه 5 .pdf»، صفحه فایل 3

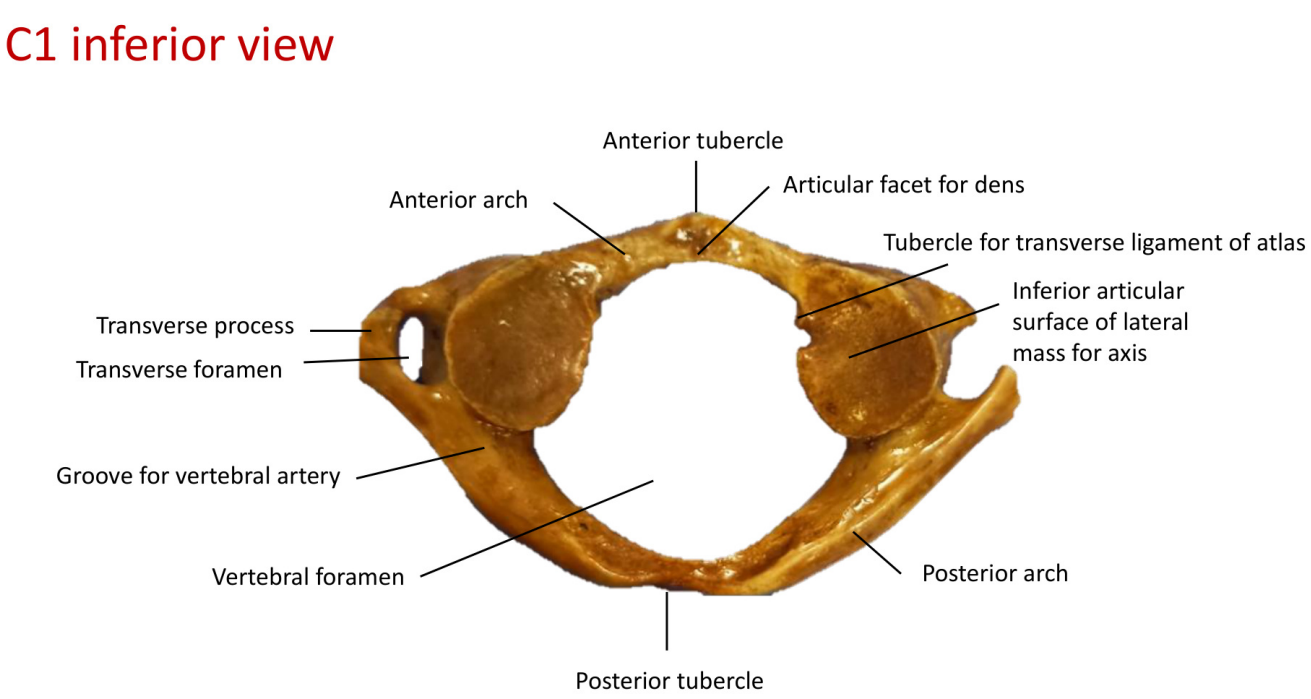
برچسب‌های تایپ‌شده همین تصویر:

Anterior tubercle | Posterior tubercle | Posterior arch | Anterior arch | Superior articular surface of lateral mass for occipital condyle | Posterior arch | Transverse process | Transverse foramen | C1 superior view

منبع: اسلاید عملی «Practical anatomy اصلاحیه 5 .pdf»، صفحه فایل 3

مدل عملی — مهره‌های گردنی و اطلس و آکسیس

اسلاید عملی «Practical anatomy اصلاحیه 5 .pdf»، صفحه فایل 4



در نمای تحتانی اطلس اصلاحیه، سطح مفصلی دنس و شیار شریان مهره‌ای را دنبال کنید.

ارجاع متن: اسلاید عملی «Practical anatomy اصلاحیه 5 .pdf»، صفحه فایل 4

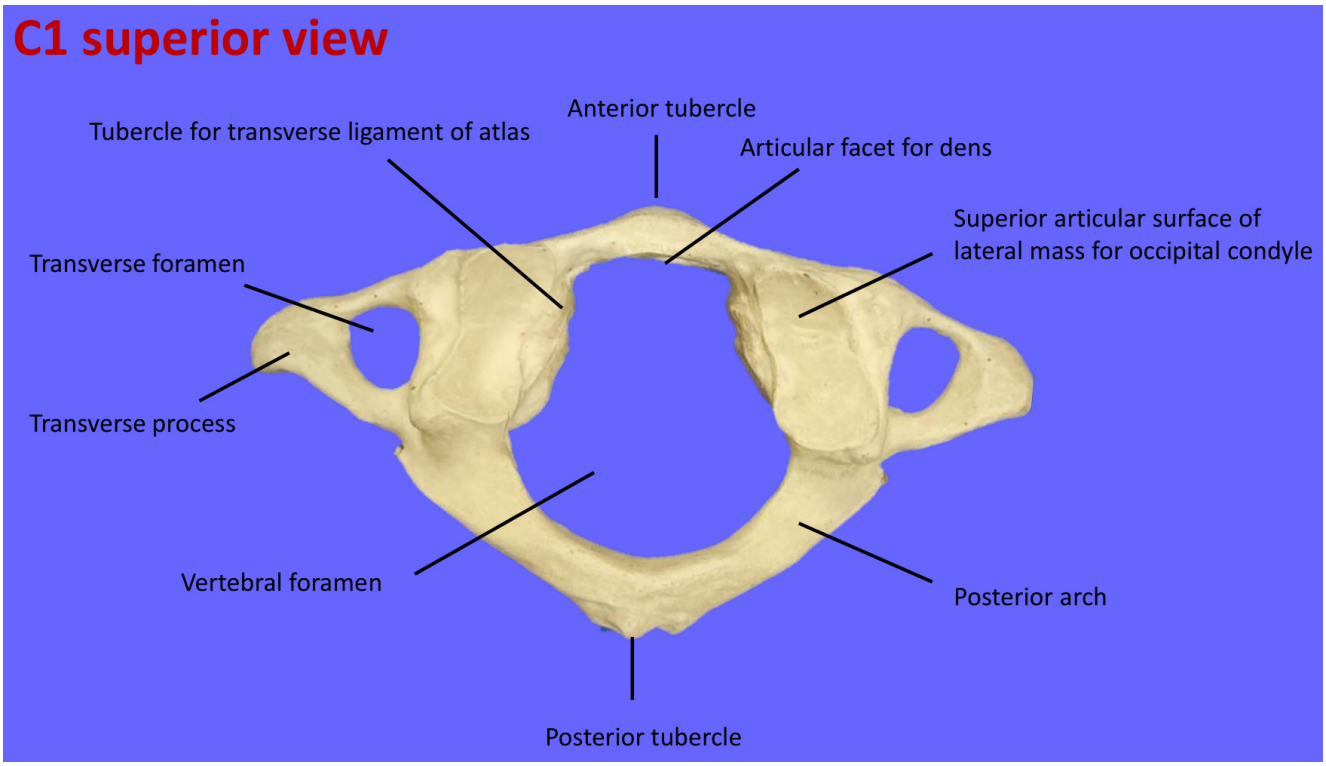
برچسب‌های تایپ‌شده همین تصویر:

Anterior tubercle | Articular facet for dens | Tubercle for transverse ligament of atlas | Transverse process | Transverse foramen | Posterior tubercle | Groove for vertebral artery | Posterior arch | Anterior arch | Vertebral foramen | Inferior articular surface of lateral mass for axis | C1 inferior view

منبع: اسلاید عملی «Practical anatomy اصلاحیه 5 .pdf»، صفحه فایل 4

مدل عملی — مهره‌های گردنی و اطلس و آکسیس

اسلاید عملی «Practical anatomy اصلاحیه 5 .pdf»، صفحه فایل 5



نمای C1 با زمینه آبی را با نمای مشابه فایل عملی ۴ مقایسه کنید.

ارجاع متن: اسلاید عملی «Practical anatomy اصلاحیه 5 .pdf»، صفحه فایل 5

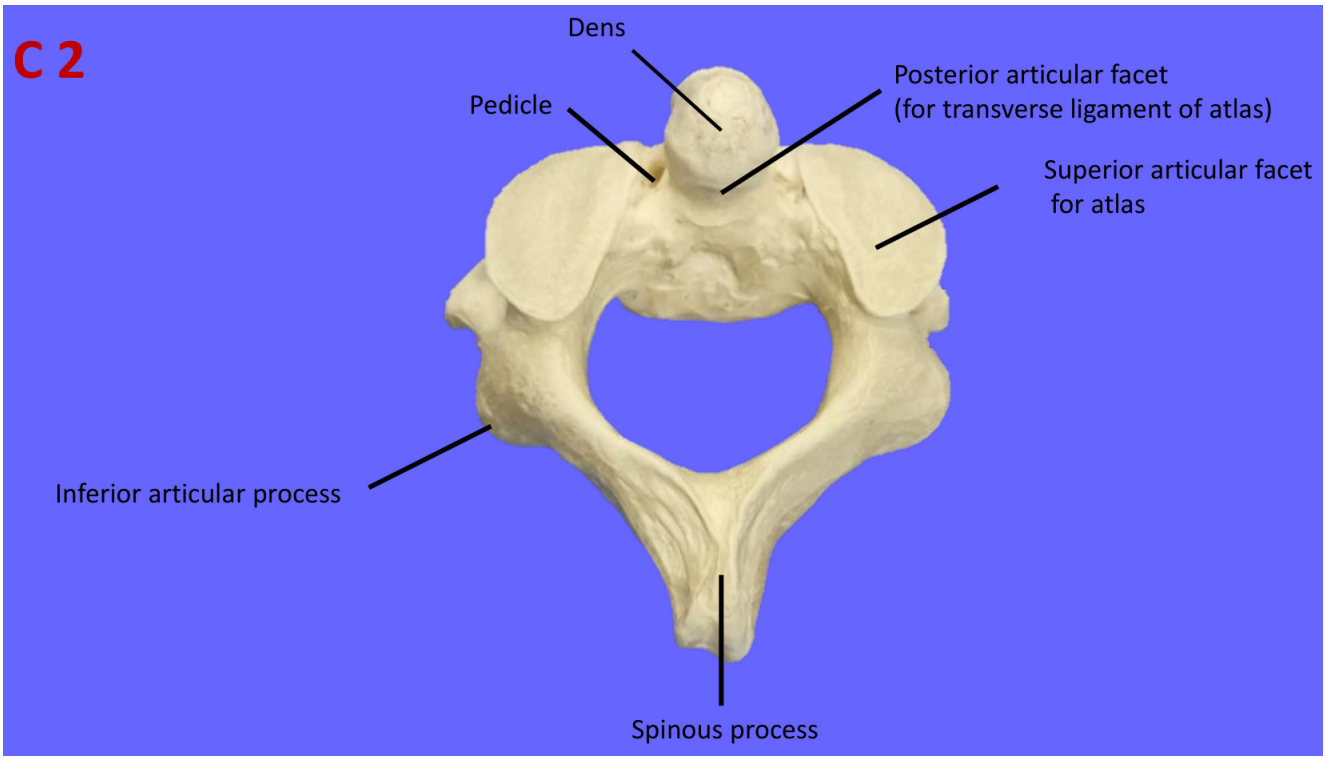
برچسب‌های تایپ‌شده همین تصویر:

Articular facet for dens | Anterior tubercle | Transverse process | Transverse foramen | Superior articular surface of lateral mass for occipital condyle | Tubercle for transverse ligament of atlas | Vertebral foramen | Posterior tubercle | Posterior arch | C1 superior view

منبع: اسلاید عملی «Practical anatomy اصلاحیه 5 .pdf»، صفحه فایل 5

مدل عملی — مهره‌های گردنی و اطلس و آکسیس

اسلاید عملی «Practical anatomy اصلاحیه 5 .pdf»، صفحه فایل 6



در این نمای C2، دنس و سطح مفصلی فوقانی را در اصلاحیه دنبال کنید.

ارجاع متن: اسلاید عملی «Practical anatomy اصلاحیه 5 .pdf»، صفحه فایل 6

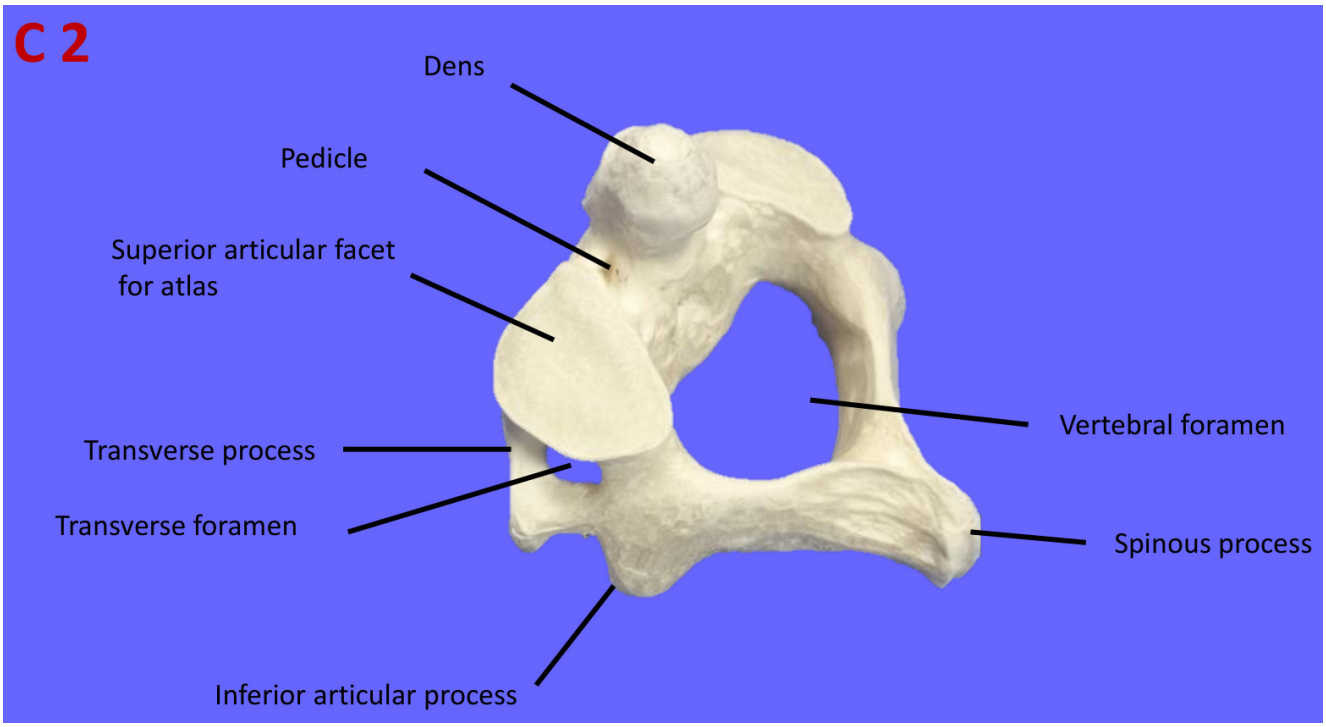
برچسب‌های تایپ‌شده همین تصویر:

Dens | Posterior articular facet (for transverse ligament of atlas) | Superior articular facet for atlas | Spinous process | Inferior articular process | Pedicle | C 2

منبع: اسلاید عملی «Practical anatomy اصلاحیه 5 .pdf»، صفحه فایل 6

مدل عملی — مهره‌های گردنی و اطلس و آکسیس

اسلاید عملی «Practical anatomy اصلاحیه 5 .pdf»، صفحه فایل 7



در نمای دوم C2، دنس و زائده مفصلی تحتانی را ببینید.

ارجاع متن: اسلاید عملی «Practical anatomy اصلاحیه 5 .pdf»، صفحه فایل 7

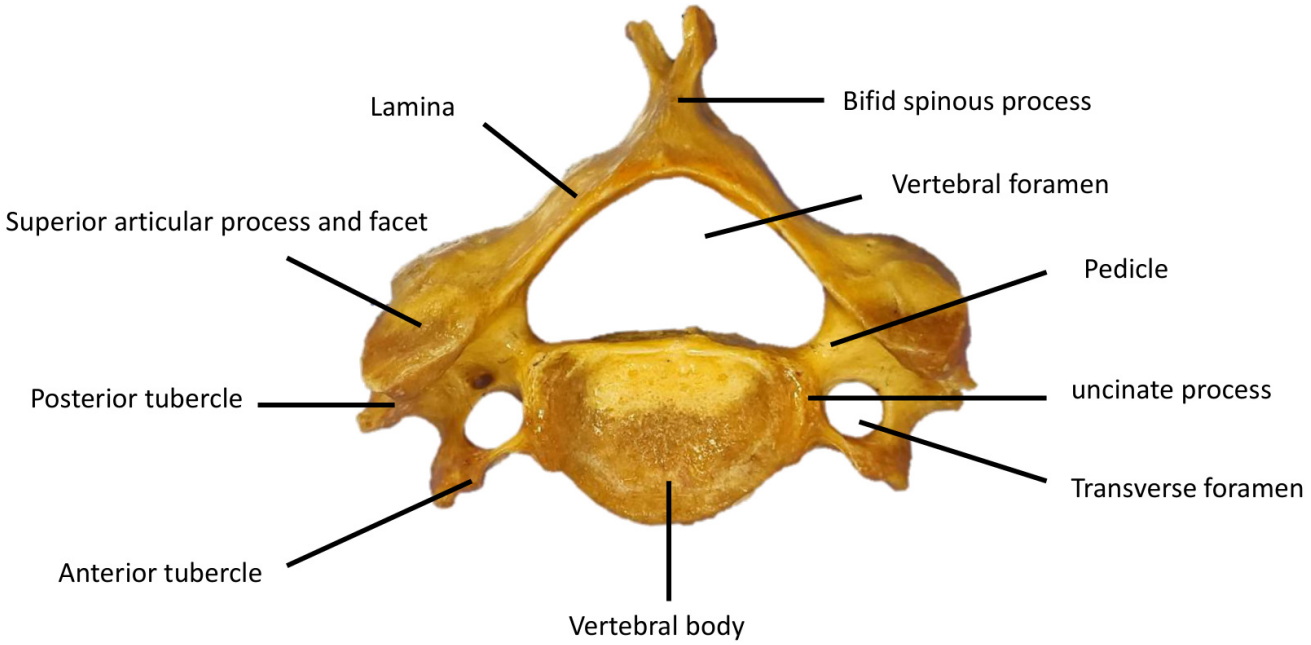
برچسب‌های تایپ‌شده همین تصویر:

Transverse process | Inferior articular process | Transverse foramen | Dens | Superior articular facet for atlas | Spinous process | Vertebral foramen | Pedicle | C 2

منبع: اسلاید عملی «Practical anatomy اصلاحیه 5 .pdf»، صفحه فایل 7

مدل عملی — مهره‌های گردنی و اطلس و آکسیس

اسلاید عملی «Practical anatomy اصلاحیه 5 .pdf»، صفحه فایل 8



در این مدل مهره، جسم، لامینا و زائده خاری دوشاخه را شناسایی کنید.

ارجاع متن: اسلاید عملی «Practical anatomy اصلاحیه 5 .pdf»، صفحه فایل 8

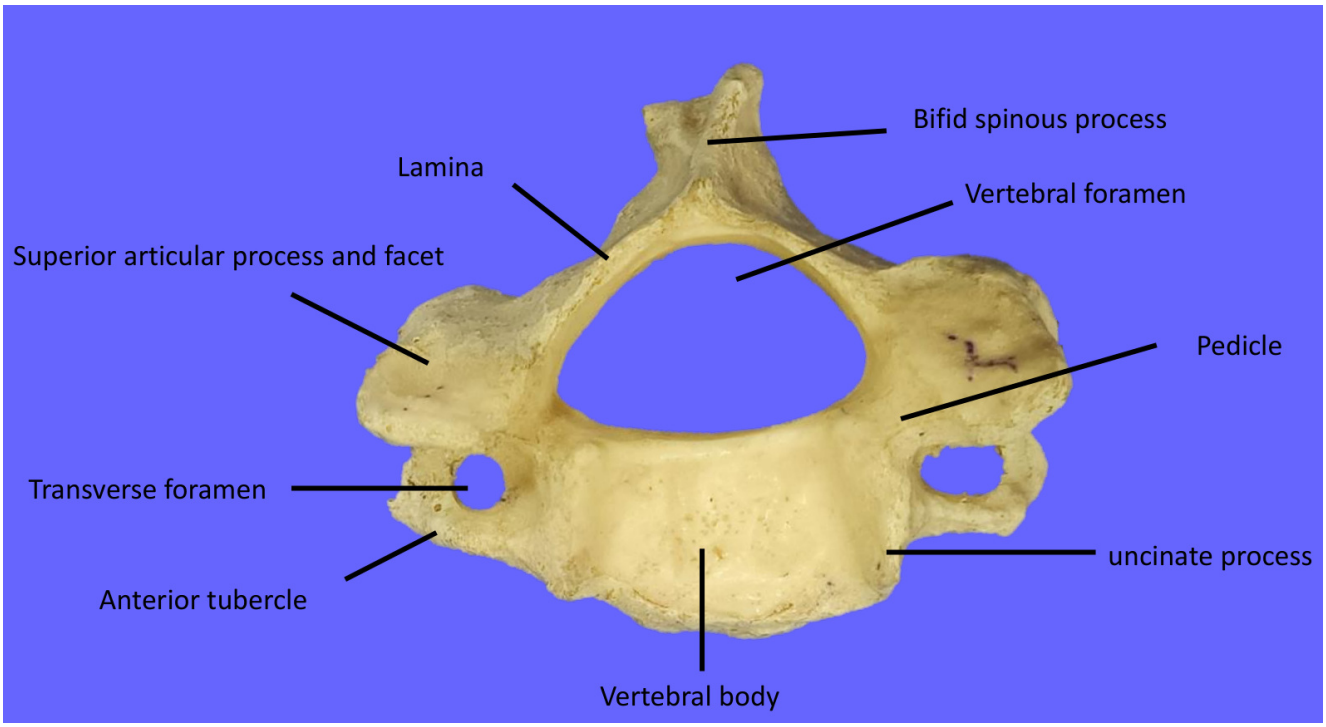
برچسب‌های تایپ‌شده همین تصویر:

Bifid spinous process | uncinate process | Superior articular process and facet | Anterior tubercle | Posterior tubercle | Lamina | Pedicle | Vertebral body | Vertebral foramen | Transverse foramen

منبع: اسلاید عملی «Practical anatomy اصلاحیه 5 .pdf»، صفحه فایل 8

مدل عملی — مهره‌های گردنی و اطلس و آکسیس

اسلاید عملی «Practical anatomy اصلاحیه 5 .pdf»، صفحه فایل 9



در مدل زمینه‌آبی، سوراخ مهره‌ای و زائده عرضی را پیدا کنید.

ارجاع متن: اسلاید عملی «Practical anatomy اصلاحیه 5 .pdf»، صفحه فایل 9

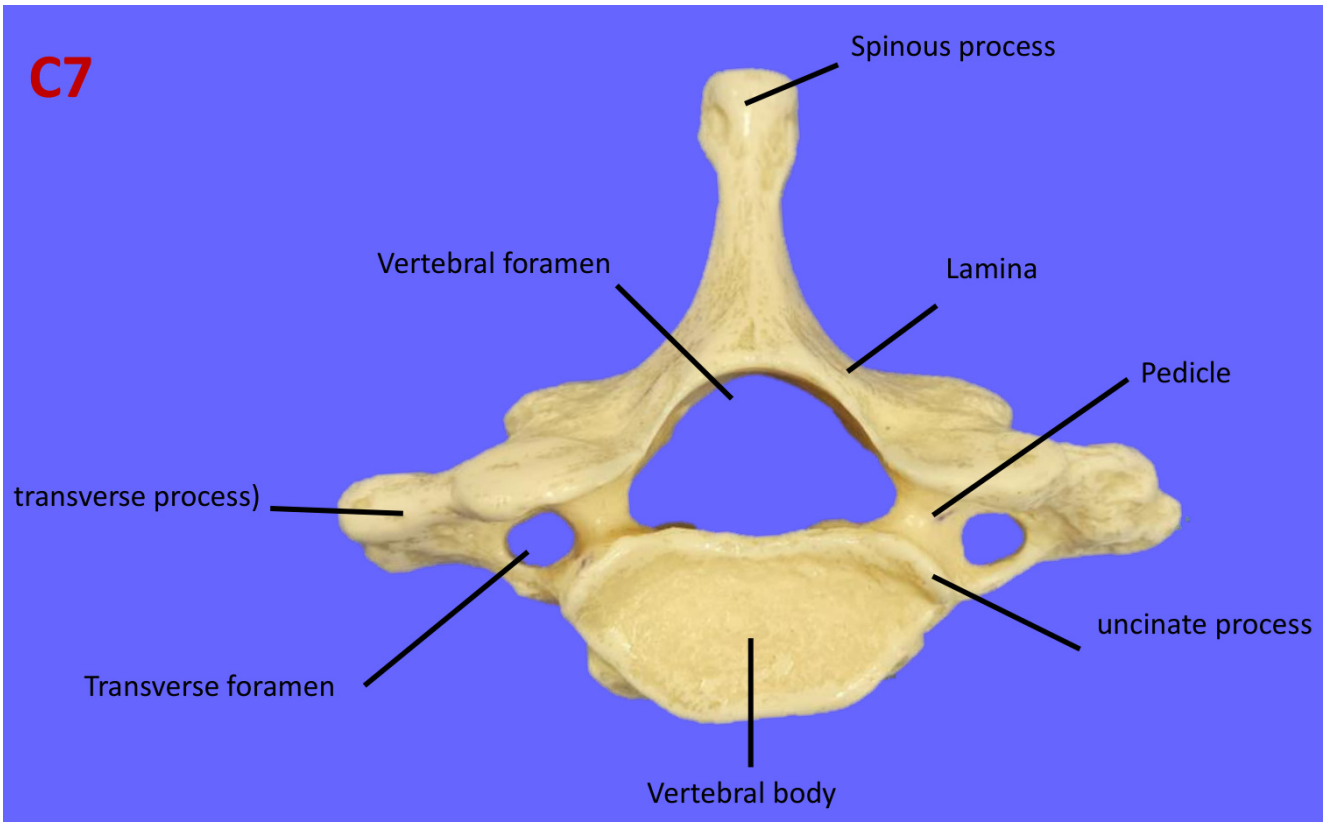
برچسب‌های تایپ‌شده همین تصویر:

Pedicle | Superior articular process and facet | Lamina | Bifid spinous process | Vertebral foramen | uncinate process | Vertebral body | Anterior tubercle | Transverse foramen

منبع: اسلاید عملی «Practical anatomy اصلاحیه 5 .pdf»، صفحه فایل 9

مدل عملی — مهره‌های گردنی و اطلس و آکسیس

اسلاید عملی «Practical anatomy اصلاحیه 5 .pdf»، صفحه فایل 10



در تصویر با عنوان C7، اجزای مهره را با تصویر دارای عنوان C6 در فایل عملی ۴ مقایسه کنید.

ارجاع متن: اسلاید عملی «Practical anatomy اصلاحیه 5 .pdf»، صفحه فایل 10

برچسب‌های تایپ‌شده همین تصویر:

Pedicle | Spinous process | Vertebral foramen | Lamina | uncinate process | transverse process) | Transverse foramen | Vertebral body | C7

منبع: اسلاید عملی «Practical anatomy اصلاحیه 5 .pdf»، صفحه فایل 10

اختلاف برای بازبین

در اسلاید صفحه ۱۳ فایل عملی ۴ عنوان C6 و در صفحه ۱۰ فایل اصلاحیه عنوان C7 آمده، در حالی که تصویر پایه در هر دو فایل یکسان است. هر دو عنوان همان‌طور که در اصل آمده حفظ شده‌اند. برای تعیین نام صحیح این نمونه، مقایسه مستقل لازم است؛ پلیت ۴۴ نتر مهره C7 را جداگانه نشان می‌دهد.

منبع: اسلاید عملی ۴، صفحه فایل ۱۳؛ اسلاید عملی اصلاحیه، صفحه فایل ۱۰؛ نتر، پلیت ۴۴، صفحه فایل ۹۶

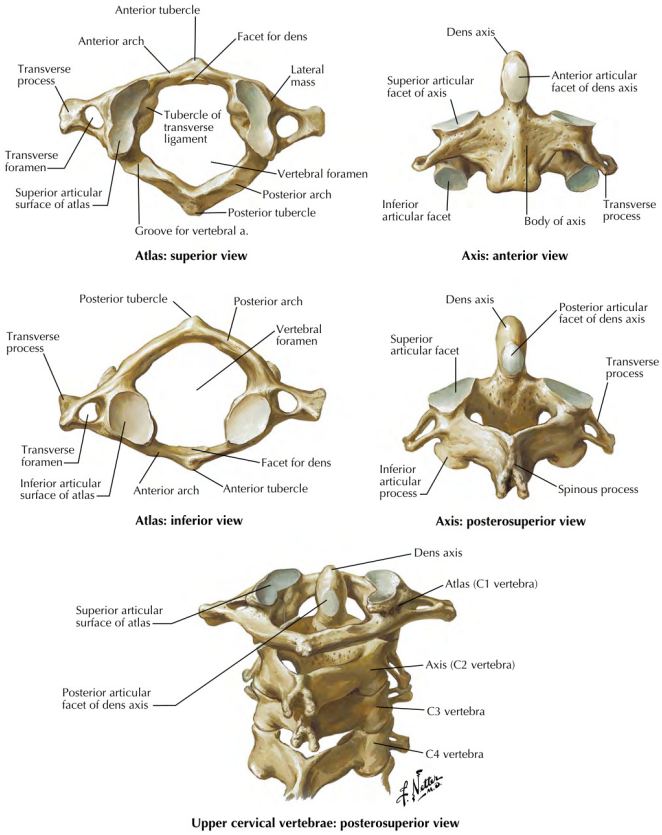
توضیح آموزشی — جدا از اسلاید

در نتر پلیت ۴۳ اطلس و آکسیس در چند نما نشان داده شده‌اند؛ پلیت ۴۴ مهره‌های نمونه و مهره برجسته را جداگانه مقایسه می‌کند. عنوان‌های متفاوت اصل را بدون حکم قطعی کنار این دو پلیت بخوانید.

منبع: نتر، ویراست ۸، پلیت 43، صفحه فایل 95

نمای مرجع – مهره‌های گردنی و اطلس و آکسیس

نتر، اطلس آناتومی انسان، ویراست ۸، پلیت 43، صفحه فایل 95

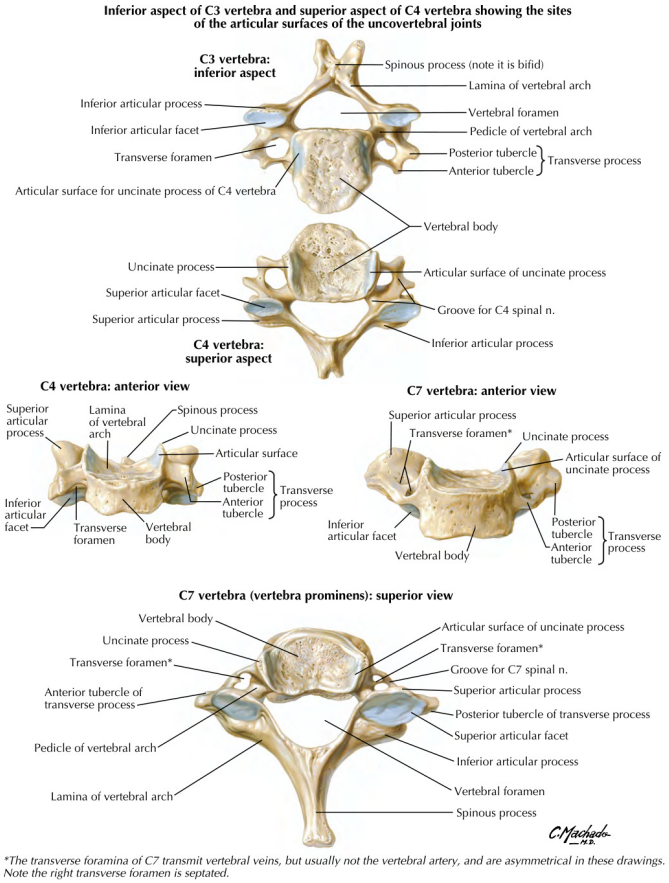


عنوان C6 و C7 دو فایل را در تصویر مشترک جداگانه بخوانید.

ارجاع متن: نتر، اطلس آناتومی انسان، ویراست ۸، پلیت 43، صفحه فایل 95

نمای مرجع – مهره‌های گردنی و اطلس و آکسیس

نتر، اطلس آناتومی انسان، ویراست ۸، پلیت 44، صفحه فایل 96



عنوان C6 و C7 دو فایل را در تصویر مشترک جداگانه بخوانید.

ارجاع متن: نتر، اطلس آناتومی انسان، ویراست ۸، پلیت 44، صفحه فایل 96

یادداشت جزوه‌نویس

HumsYar · team workspace

برگه تحویل — مبحث 7 — مهره‌های گردنی و اطلس و آکسیس

برای تکمیل جزوه‌نویس

منابع این مبحث (برای بررسی جزوه‌نویس)

اسلاید عملی «Practical anatomy 4.pdf»، صفحه فایل 6؛ نتر، پلیت 43، صفحه فایل 95

- ☐ قوس‌های اطلس و سطح مفصلی دنس را در دو نمای C1 مقایسه کنید.
- ☐ دنس و سطح‌های مفصلی آکسیس را از اطلس جدا کنید.
- ☐ عنوان C6 و C7 دو فایل را در تصویر مشترک جداگانه بخوانید.

اختلاف یا ابهام علمی برای بازبین

در نتر پلیت ۴۳ اطلس و آکسیس در چند نما نشان داده شده‌اند؛ پلیت ۴۴ مهره‌های نمونه و مهره برجسته را جداگانه مقایسه می‌کند. عنوان‌های متفاوت اصل را بدون حکم قطعی کنار این دو پلیت بخوانید.

پرسش: قوس‌های اطلس و سطح مفصلی دنس را در دو نمای C1 مقایسه کنید.

نام جزوه‌نویس: ..... امضای نویسنده: .....

تاریخ: ..... شماره نسخه: .....

عضلات گردن در نماهای عملی

مبحث ۸ از ۹ · صفحه‌های جزوه: — · پیش‌نیاز: استخوان‌ها، عضلات و روابط گردن در جلسات پیشین

شناسنامه مبحث

قبل از شروع این مبحث بخوانید

جای این مبحث

عضلات گردن در نماهای عملی

هدف یادگیری

دو سر استرنوکلیدوماستوئید و عضلات نواری زیرلامی را در نماهای قدامی و جانبی پیدا کنید.

پیش‌نیاز

استخوان‌ها، عضلات و روابط گردن در جلسات پیشین

راهنمای خواندن شکل

بطن‌های دیگاستریک و عضلات بالای استخوان لامی را مشخص کنید.

اسلاید عملی «Practical anatomy اصلاحیه 5 .pdf»، صفحه فایل 11

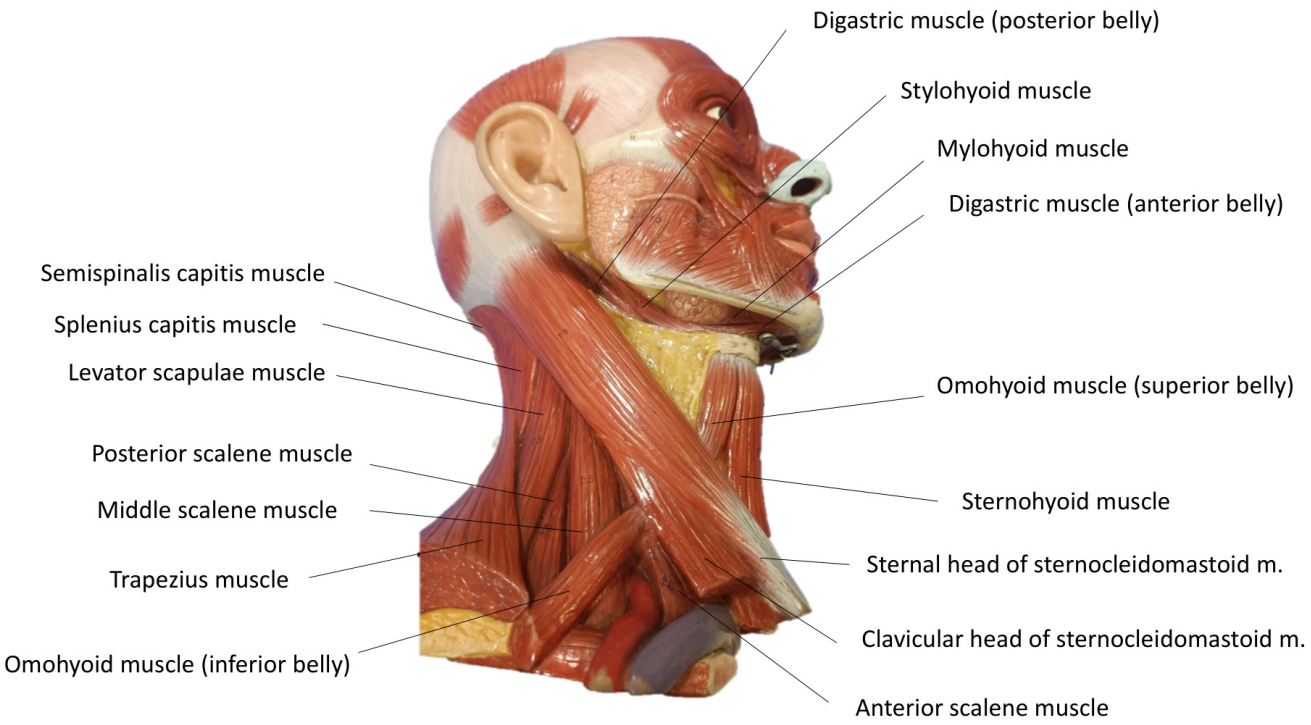
واژگان راهنما — افزوده آموزشی

Digastric: دوشکمی؛ Mylohyoid: میلوهیوئید؛ Omohyoid: اوموهیوئید؛ Sternohyoid: استرنوهیوئید؛ Sternocleidomastoid: جناغی‌چنبری‌پستانی؛ Scalene: اسکالن؛ Trapezius: تراپزیوس.

منبع: نتر، ویراست ۸، پلیت 53، صفحه فایل 105

مدل عملی — عضلات گردن در نماهای عملی

اسلاید عملی «Practical anatomy اصلاحیه 5 .pdf»، صفحه فایل 11



در نمای طرفی عضلات، دو بطن دیگاستریک و سرهای استرنوکلیدوماستوئید را پیدا کنید.

ارجاع متن: اسلاید عملی «Practical anatomy اصلاحیه 5 .pdf»، صفحه فایل 11

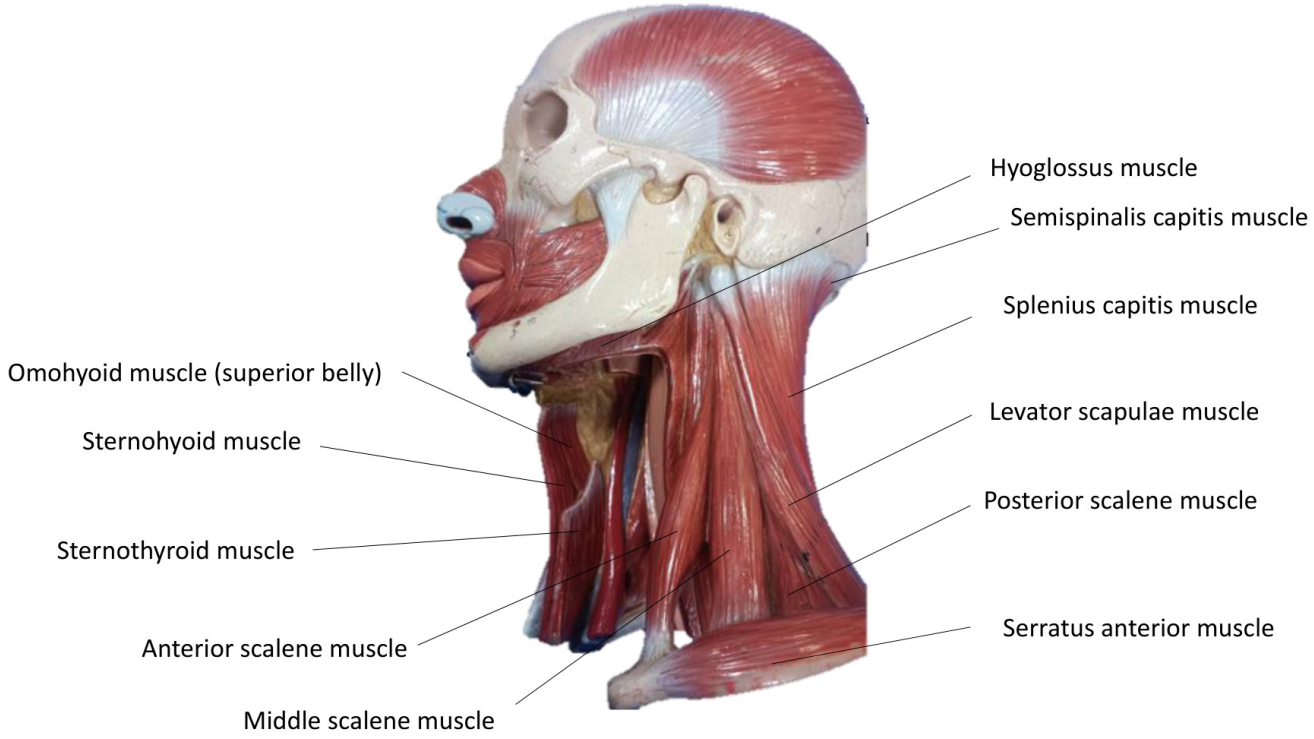
برچسب‌های تایپ‌شده همین تصویر:

Mylohyoid muscle | Digastric muscle (anterior belly) | Digastric muscle (posterior belly) | Stylohyoid muscle | Clavicular head of sternocleidomastoid m. | Sternal head of sternocleidomastoid m. | Omohyoid muscle (superior belly) | Sternohyoid muscle | Omohyoid muscle (inferior belly) | Trapezius muscle | Anterior scalene muscle | Middle scalene muscle | Posterior scalene muscle | Levator scapulae muscle | Splenius capitis muscle | Semispinalis capitis muscle

منبع: اسلاید عملی «Practical anatomy اصلاحیه 5 .pdf»، صفحه فایل 11

مدل عملی — عضلات گردن در نماهای عملی

اسلاید عملی «Practical anatomy اصلاحیه 5 .pdf»، صفحه فایل 12



در نمای دیگر عضلات، اسکالن‌های قدامی و میانی و عضله لواتور اسکاپولا را دنبال کنید.

ارجاع متن: اسلاید عملی «Practical anatomy اصلاحیه 5 .pdf»، صفحه فایل 12

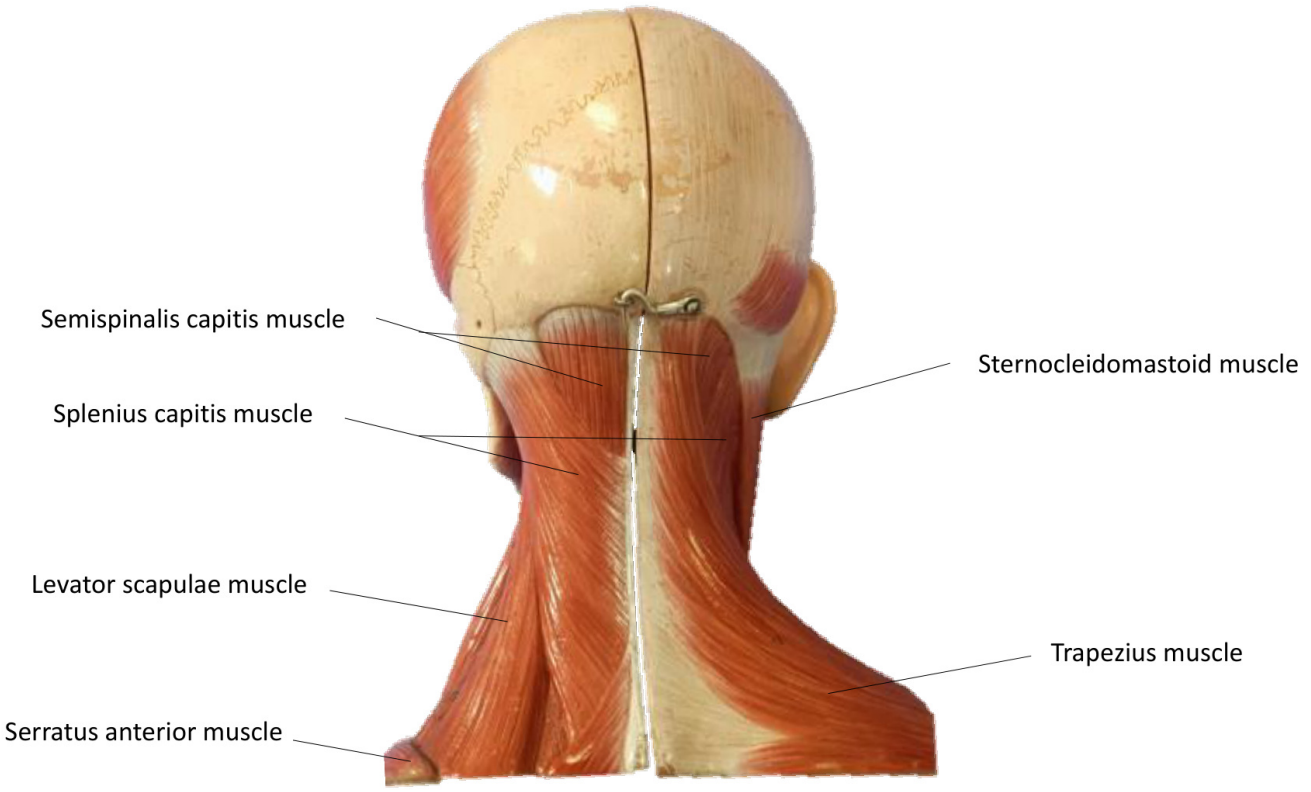
برچسب‌های تایپ‌شده همین تصویر:

Semispinalis capitis muscle | Splenius capitis muscle | Levator scapulae muscle | Posterior scalene muscle | Middle scalene muscle | Anterior scalene muscle | Serratus anterior muscle | Sternothyroid muscle | Sternohyoid muscle | Omohyoid muscle (superior belly) | Hyoglossus muscle

منبع: اسلاید عملی «Practical anatomy اصلاحیه 5 .pdf»، صفحه فایل 12

مدل عملی — عضلات گردن در نماهای عملی

اسلاید عملی «Practical anatomy اصلاحیه 5 .pdf»، صفحه فایل 13



در نمای خلفی عضلات، تراپزیوس و عضلات اسپلنیوس و سمی‌اسپینالیس را ببینید.

ارجاع متن: اسلاید عملی «Practical anatomy اصلاحیه 5 .pdf»، صفحه فایل 13

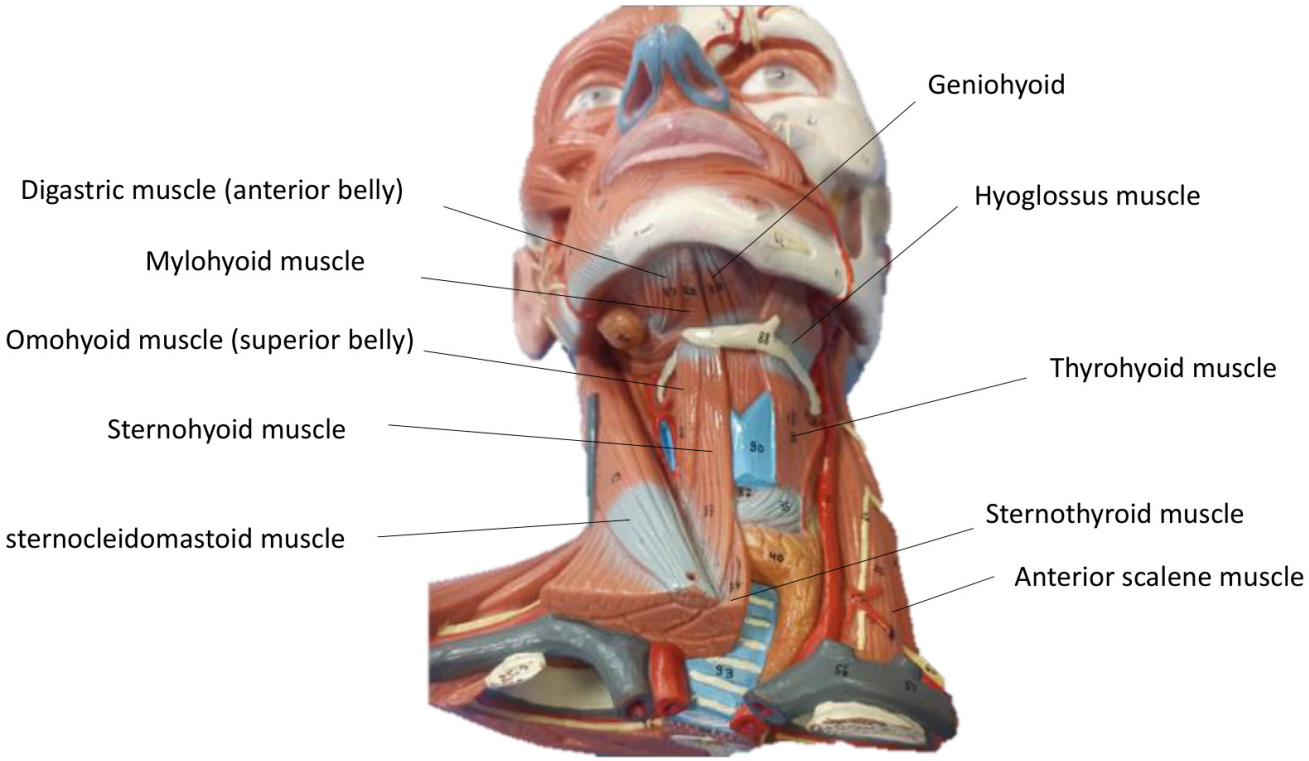
برچسب‌های تایپ‌شده همین تصویر:

Trapezius muscle | Sternocleidomastoid muscle | Semispinalis capitis muscle | Splenius capitis muscle | Levator scapulae muscle | Serratus anterior muscle

منبع: اسلاید عملی «Practical anatomy اصلاحیه 5 .pdf»، صفحه فایل 13

مدل عملی — عضلات گردن در نماهای عملی

اسلاید عملی «Practical anatomy اصلاحیه 5 .pdf»، صفحه فایل 16



در نمای قدامی عضلات، دیگاستریک، میلوهیوئید و عضلات زیرلامی را بررسی کنید.

ارجاع متن: اسلاید عملی «Practical anatomy اصلاحیه 5 .pdf»، صفحه فایل 16

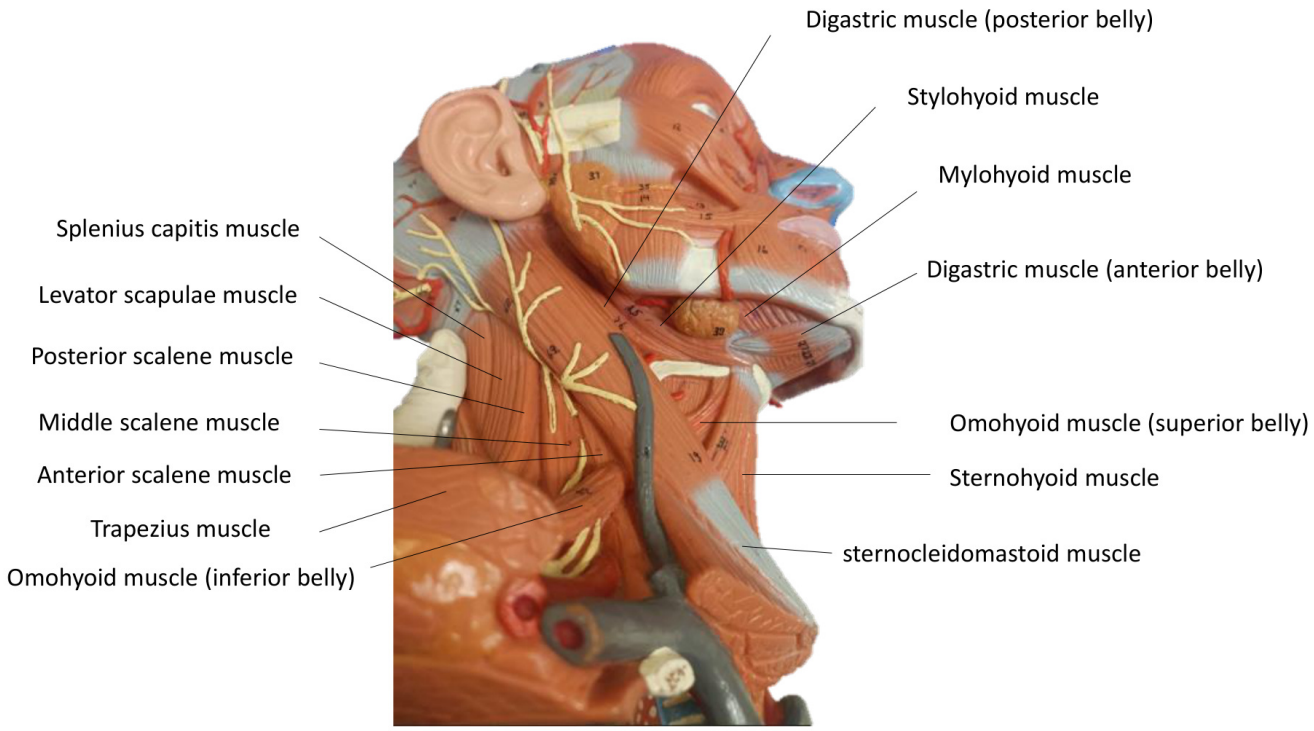
برچسب‌های تایپ‌شده همین تصویر:

Digastric muscle (anterior belly) | Geniohyoid | Hyoglossus muscle | Thyrohyoid muscle | Omohyoid muscle (superior belly) | Sternohyoid muscle | sternocleidomastoid muscle | Mylohyoid muscle | Sternothyroid muscle | Anterior scalene muscle

منبع: اسلاید عملی «Practical anatomy اصلاحیه 5 .pdf»، صفحه فایل 16

مدل عملی — عضلات گردن در نماهای عملی

اسلاید عملی «Practical anatomy اصلاحیه 5 .pdf»، صفحه فایل 17



در نمای طرفی اصلاحیه، دیگاستریک و استرنوکلیدوماستوئید را مشخص کنید.

ارجاع متن: اسلاید عملی «Practical anatomy اصلاحیه 5 .pdf»، صفحه فایل 17

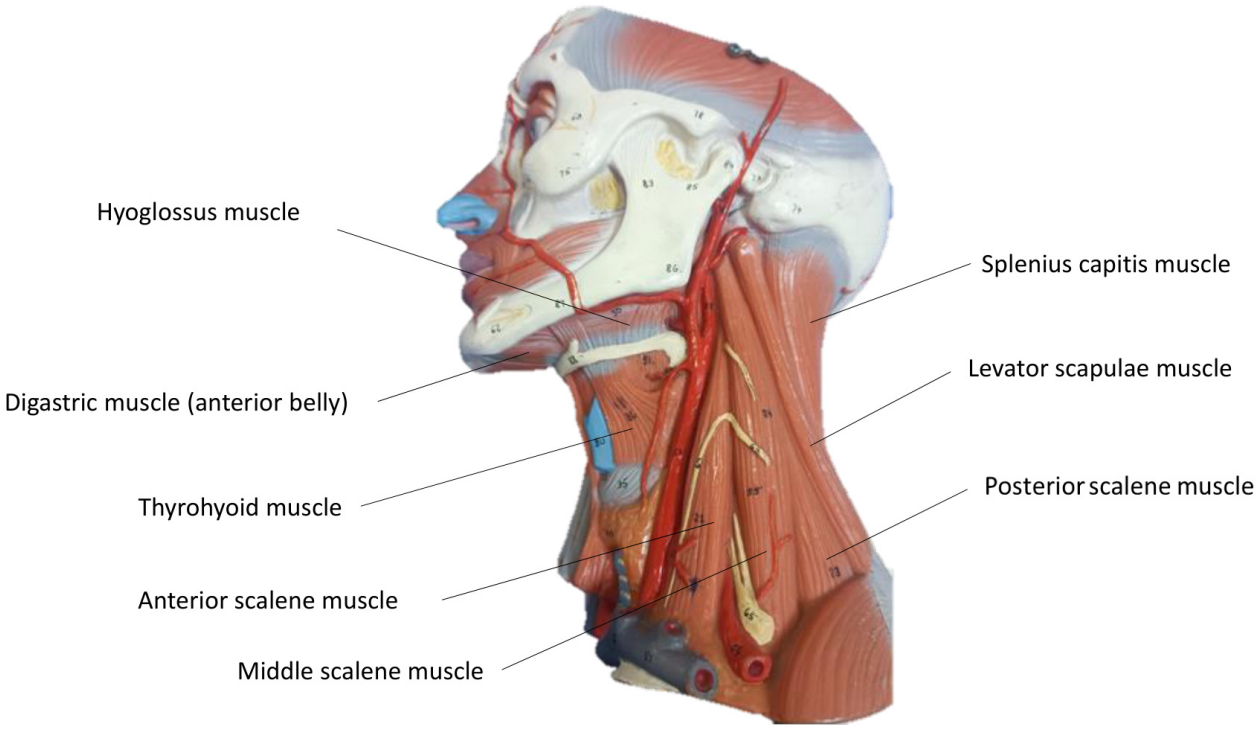
برچسب‌های تایپ‌شده همین تصویر:

Omohyoid muscle (superior belly) | sternocleidomastoid muscle | Sternohyoid muscle | Digastric muscle (posterior belly) | Stylohyoid muscle | Mylohyoid muscle | Omohyoid muscle (inferior belly) | Trapezius muscle | Splenius capitis muscle | Levator scapulae muscle | Posterior scalene muscle | Middle scalene muscle | Anterior scalene muscle | Digastric muscle (anterior belly)

منبع: اسلاید عملی «Practical anatomy اصلاحیه 5 .pdf»، صفحه فایل 17

مدل عملی — عضلات گردن در نماهای عملی

اسلاید عملی «Practical anatomy اصلاحیه 5 .pdf»، صفحه فایل 18



در نمای طرفی دوم، اسکالن‌ها و عضله لواتور اسکاپولا را مقایسه کنید.

ارجاع متن: اسلاید عملی «Practical anatomy اصلاحیه 5 .pdf»، صفحه فایل 18

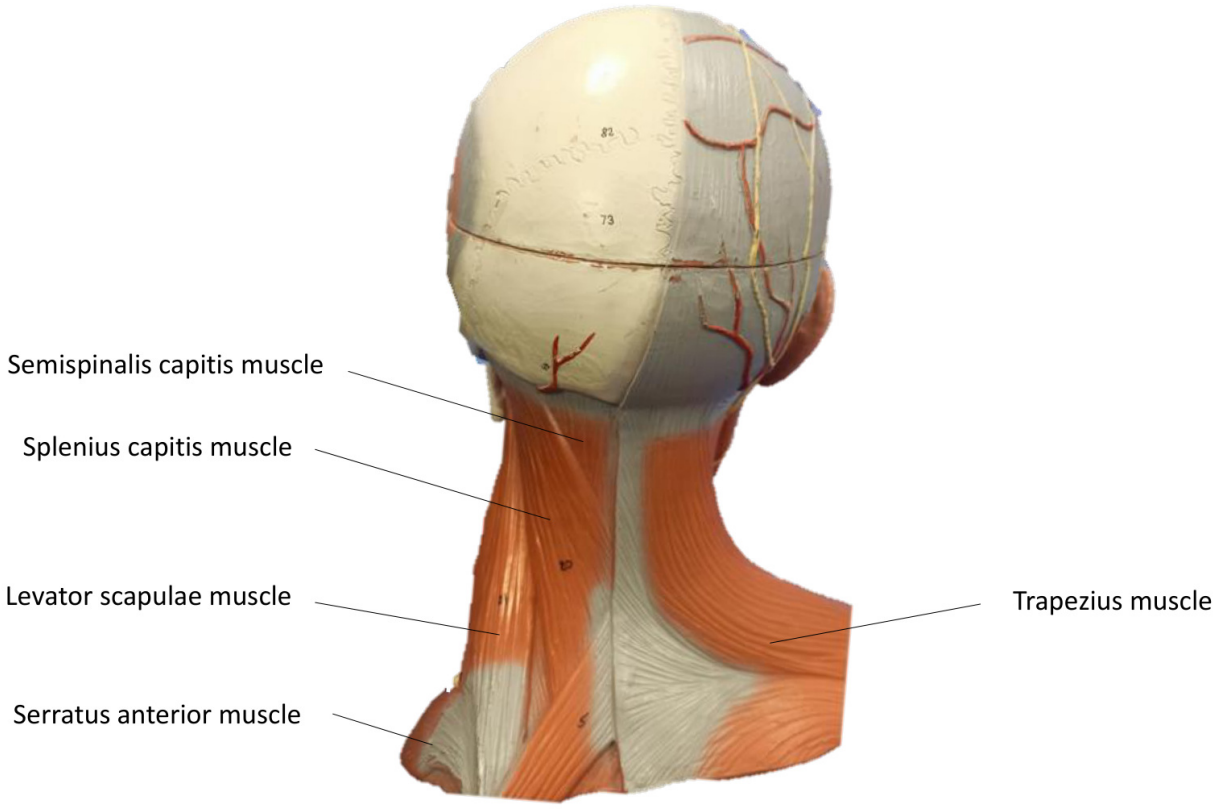
برچسب‌های تایپ‌شده همین تصویر:

Splenius capitis muscle | Levator scapulae muscle | Anterior scalene muscle | Middle scalene muscle | Thyrohyoid muscle | Hyoglossus muscle | Digastric muscle (anterior belly)

منبع: اسلاید عملی «Practical anatomy اصلاحیه 5 .pdf»، صفحه فایل 18

مدل عملی — عضلات گردن در نماهای عملی

اسلاید عملی «Practical anatomy اصلاحیه 5 .pdf»، صفحه فایل 19



در نمای خلفی اصلاحیه، تراپزیوس و اسپلنیوس کاپیتیس را پیدا کنید.

ارجاع متن: اسلاید عملی «Practical anatomy اصلاحیه 5 .pdf»، صفحه فایل 19

برچسب‌های تایپ‌شده همین تصویر:

Trapezius muscle | Levator scapulae muscle | Semispinalis capitis muscle | Splenius capitis muscle | Serratus anterior muscle

منبع: اسلاید عملی «Practical anatomy اصلاحیه 5 .pdf»، صفحه فایل 19

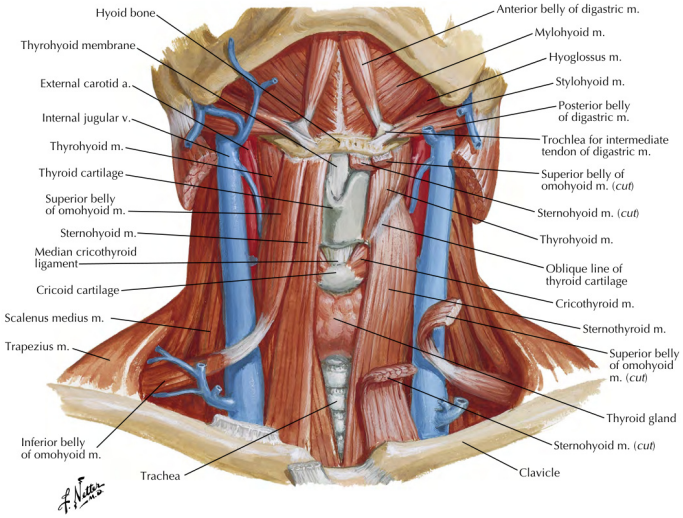
توضیح آموزشی — جدا از اسلاید

پلیت نتر عضلات بالای لامی و زیرلامی را نسبت به استخوان لامی نشان می‌دهد؛ در مدل درس جای عضله و جهت الیاف را پیش از نام آن دنبال کنید.

منبع: نتر، ویراست ۸، پلیت 53، صفحه فایل 105

نمای مرجع — عضلات گردن در نماهای عملی

نتر، اطلس آناتومی انسان، ویراست ۸، پلیت 53، صفحه فایل 105



اسکالن‌ها و عضلات پشت گردن را در مدل‌های متفاوت مقایسه کنید.

ارجاع متن: نتر، اطلس آناتومی انسان، ویراست ۸، پلیت 53، صفحه فایل 105

یادداشت جزوه‌نویس

HumsYar · team workspace

برگه تحویل — مبحث 8 — عضلات گردن در نماهای عملی

برای تکمیل جزوه‌نویس

منابع این مبحث (برای بررسی جزوه‌نویس)

اسلاید عملی «Practical anatomy اصلاحیه 5 .pdf»، صفحه فایل 11؛ نتر، پلیت 53، صفحه فایل 105

- ☐ دو سر استرنوکلیدوماستوئید و عضلات نواری زیرلامی را در نماهای قدامی و جانبی پیدا کنید.
- ☐ بطن‌های دیگاستریک و عضلات بالای استخوان لامی را مشخص کنید.
- ☐ اسکالن‌ها و عضلات پشت گردن را در مدل‌های متفاوت مقایسه کنید.

اختلاف یا ابهام علمی برای بازبین

پلیت نتر عضلات بالای لامی و زیرلامی را نسبت به استخوان لامی نشان می‌دهد؛ در مدل درس جای عضله و جهت الیاف را پیش از نام آن دنبال کنید.

پرسش: دو سر استرنوکلیدوماستوئید و عضلات نواری زیرلامی را در نماهای قدامی و جانبی پیدا کنید.

نام جزوه‌نویس: ..... امضای نویسنده: .....

تاریخ: ..... شماره نسخه: .....

مثلث‌های گردن در نماهای عملی

مبحث ۹ از ۹ · صفحه‌های جزوه: — · پیش‌نیاز: استخوان‌ها، عضلات و روابط گردن در جلسات پیشین

شناسنامه مبحث

قبل از شروع این مبحث بخوانید

جای این مبحث

مثلث‌های گردن در نماهای عملی

هدف یادگیری

استرنوکلیدوماستوئید را به‌عنوان مرز مشترک نماهای قدامی و خلفی دنبال کنید.

پیش‌نیاز

استخوان‌ها، عضلات و روابط گردن در جلسات پیشین

راهنمای خواندن شکل

مثلث‌های کاروتید، زیرآرواره‌ای، عضلانی و زیرچانه‌ای را در تصویر پیدا کنید.

اسلاید عملی «Practical anatomy اصلاحیه 5 .pdf»، صفحه فایل 14

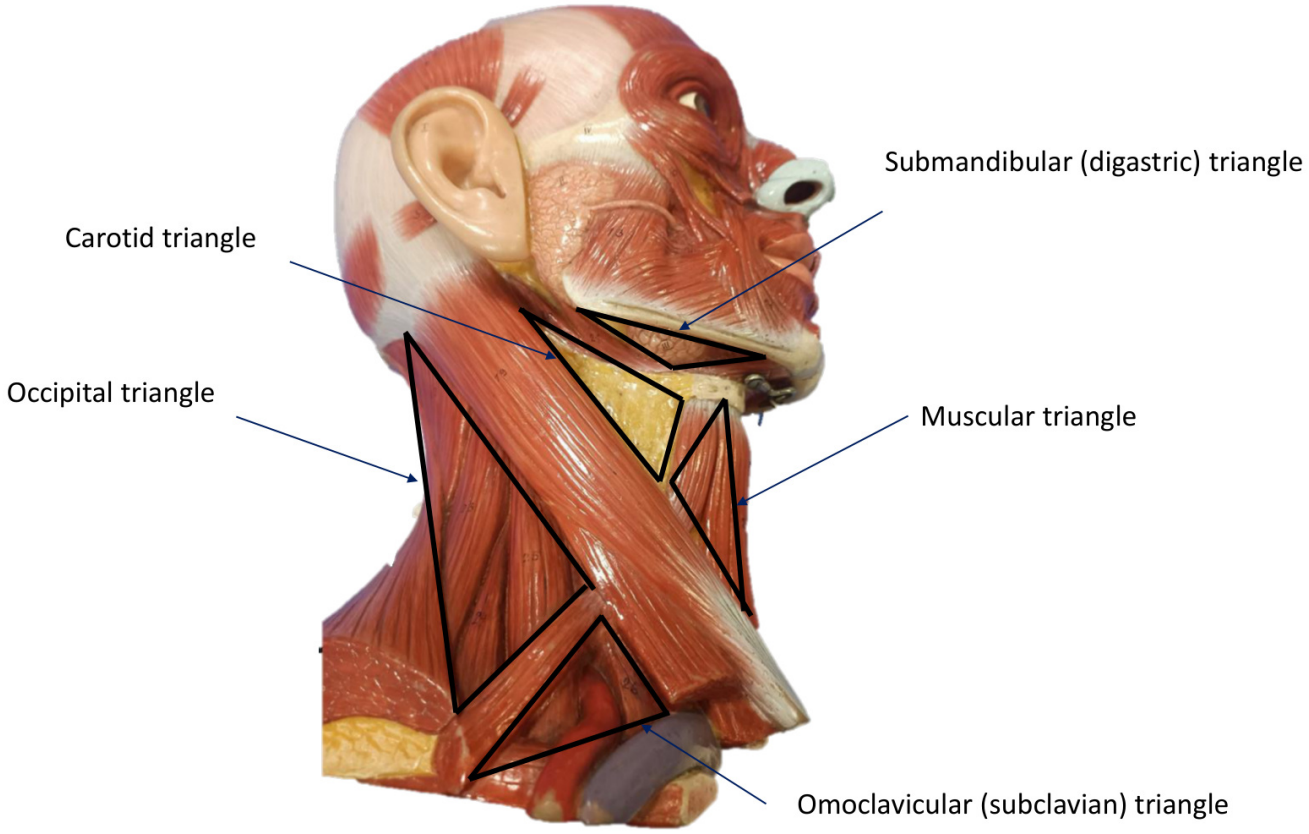
واژگان راهنما — افزوده آموزشی

Carotid triangle: مثلث کاروتید؛ Submandibular triangle: مثلث زیرآرواره‌ای؛ Submental triangle: مثلث زیرچانه‌ای؛ Muscular triangle: مثلث عضلانی؛ Occipital triangle: مثلث پس‌سری؛ Omoclavicular triangle: مثلث اوموکلاویکولار.

منبع: نتر، ویراست ۸، پلیت 54، صفحه فایل 106

مدل عملی — مثلث‌های گردن در نماهای عملی

اسلاید عملی «Practical anatomy اصلاحیه 5 .pdf»، صفحه فایل 14



در مدل طرفی، مثلث‌های کاروتید، عضلانی و پس‌سری را از هم جدا کنید.

ارجاع متن: اسلاید عملی «Practical anatomy اصلاحیه 5 .pdf»، صفحه فایل 14

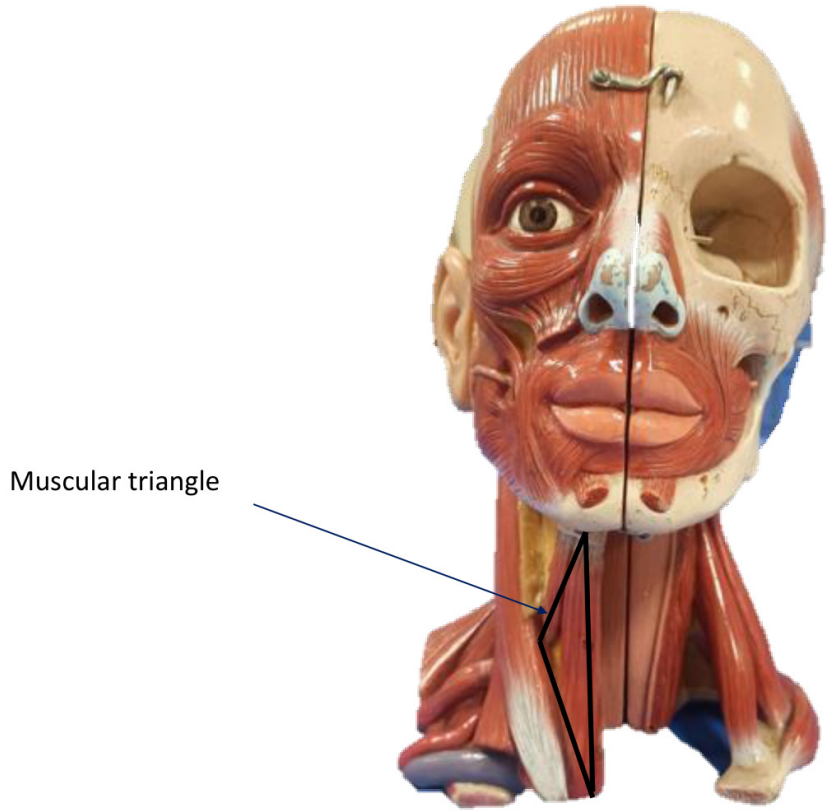
برچسب‌های تایپ‌شده همین تصویر:

Carotid triangle | Submandibular (digastric) triangle | Occipital triangle | Omoclavicular (subclavian) triangle | Muscular triangle

منبع: اسلاید عملی «Practical anatomy اصلاحیه 5 .pdf»، صفحه فایل 14

مدل عملی — مثلث‌های گردن در نماهای عملی

اسلاید عملی «Practical anatomy اصلاحیه 5 .pdf»، صفحه فایل 15



در نمای قدامی، مثلث عضلانی را بر اساس برچسب خود تصویر پیدا کنید.

ارجاع متن: اسلاید عملی «Practical anatomy اصلاحیه 5 .pdf»، صفحه فایل 15

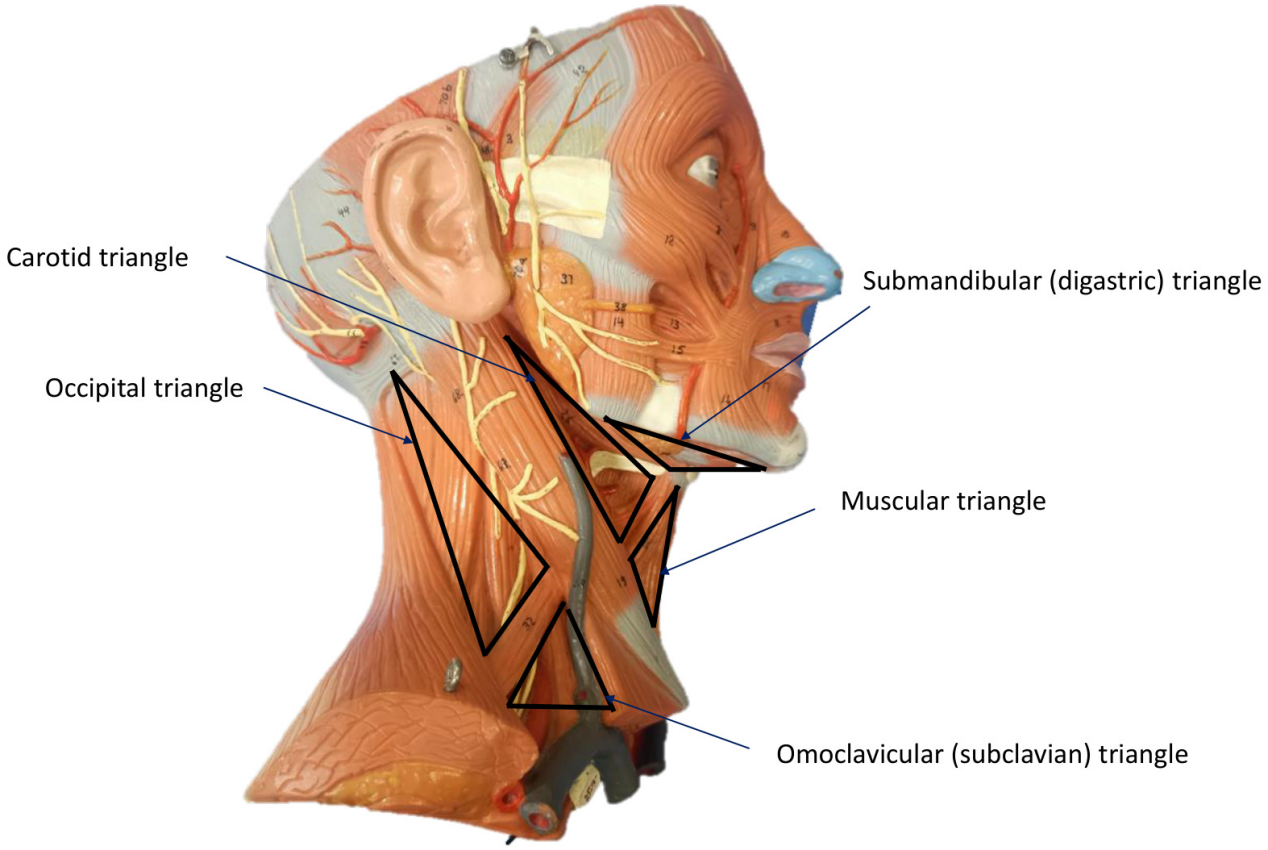
برچسب‌های تایپ‌شده همین تصویر:

Muscular triangle

منبع: اسلاید عملی «Practical anatomy اصلاحیه 5 .pdf»، صفحه فایل 15

مدل عملی — مثلث‌های گردن در نماهای عملی

اسلاید عملی «Practical anatomy اصلاحیه 5 .pdf»، صفحه فایل 20



در تصویر مثلث‌های طرفی، محل مثلث کاروتید و مثلث پس‌سری را مقایسه کنید.

ارجاع متن: اسلاید عملی «Practical anatomy اصلاحیه 5 .pdf»، صفحه فایل 20

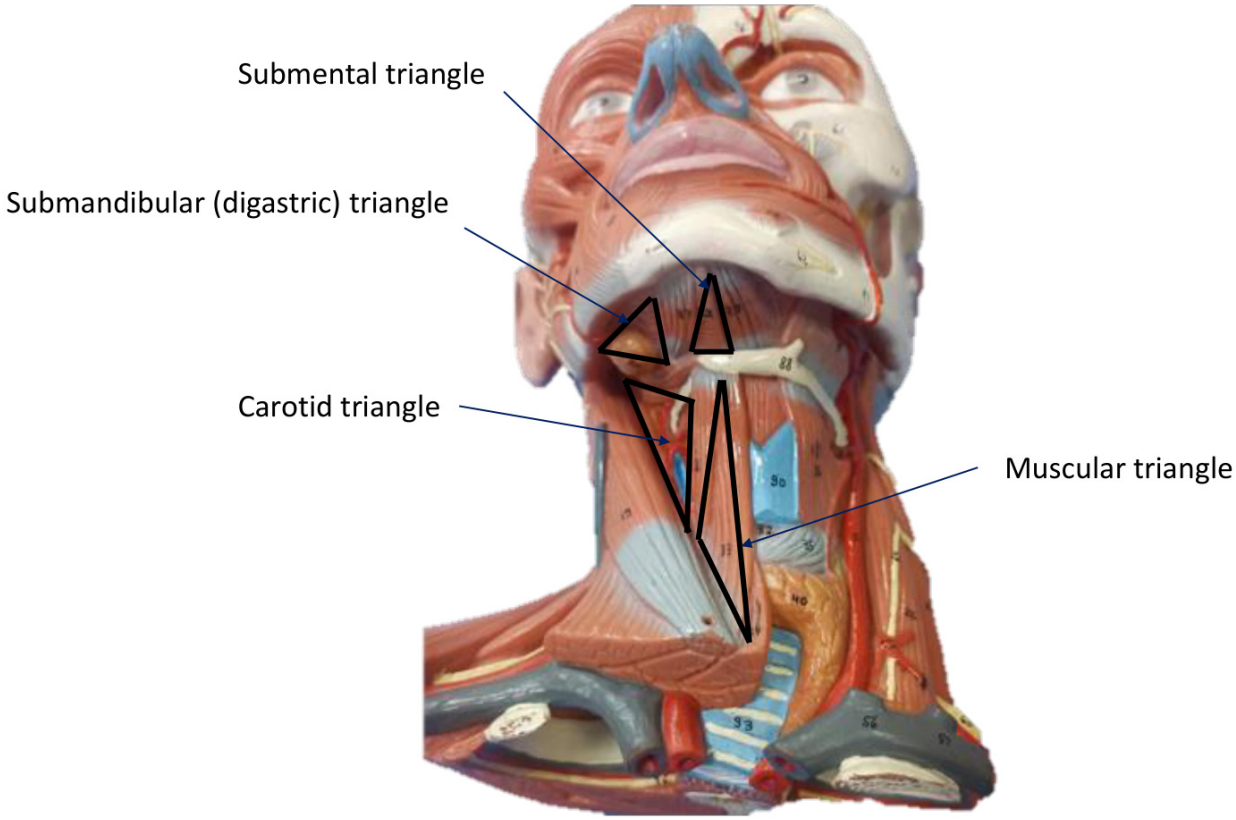
برچسب‌های تایپ‌شده همین تصویر:

Occipital triangle | Omoclavicular (subclavian) triangle | Submandibular (digastric) triangle | Carotid triangle | Muscular triangle

منبع: اسلاید عملی «Practical anatomy اصلاحیه 5 .pdf»، صفحه فایل 20

مدل عملی — مثلث‌های گردن در نماهای عملی

اسلاید عملی «Practical anatomy اصلاحیه 5 .pdf»، صفحه فایل 21



در تصویر قدامی مثلث‌ها، زیرچانه‌ای، زیرآرواره‌ای و عضلانی را مشخص کنید.

ارجاع متن: اسلاید عملی «Practical anatomy اصلاحیه 5 .pdf»، صفحه فایل 21

برچسب‌های تایپ‌شده همین تصویر:

Submental triangle | Carotid triangle | Submandibular (digastric) triangle | Muscular triangle

منبع: اسلاید عملی «Practical anatomy اصلاحیه 5 .pdf»، صفحه فایل 21

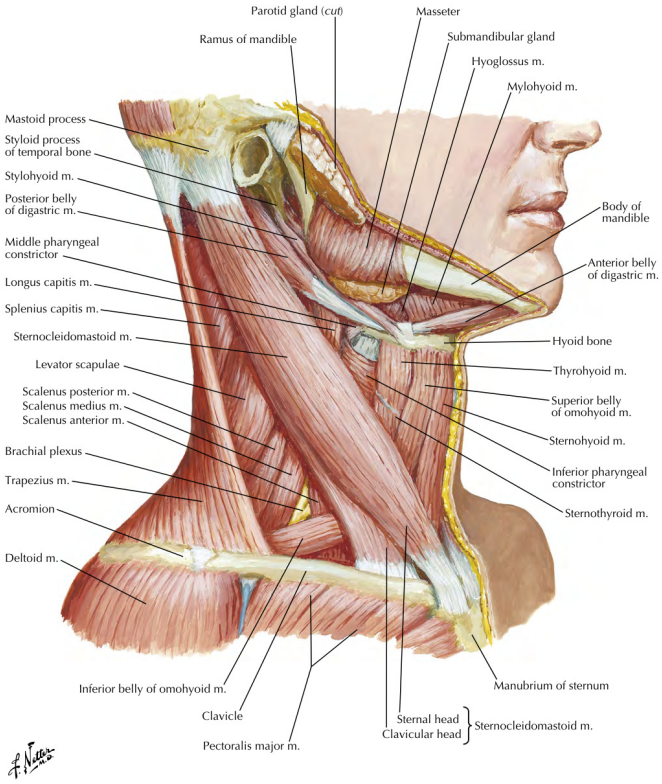
توضیح آموزشی — جدا از اسلاید

نمای طرفی نتر جای استرنوکلیدوماستوئید، تراپزیوس، اوموهیوئید و استخوان ترقوه را نشان می‌دهد؛ این اجزا را برای جهت‌یابی در تصاویر مثلث‌های اصل پیدا کنید.

منبع: نتر، ویراست ۸، پلیت 54، صفحه فایل 106

نمای مرجع — مثلث‌های گردن در نماهای عملی

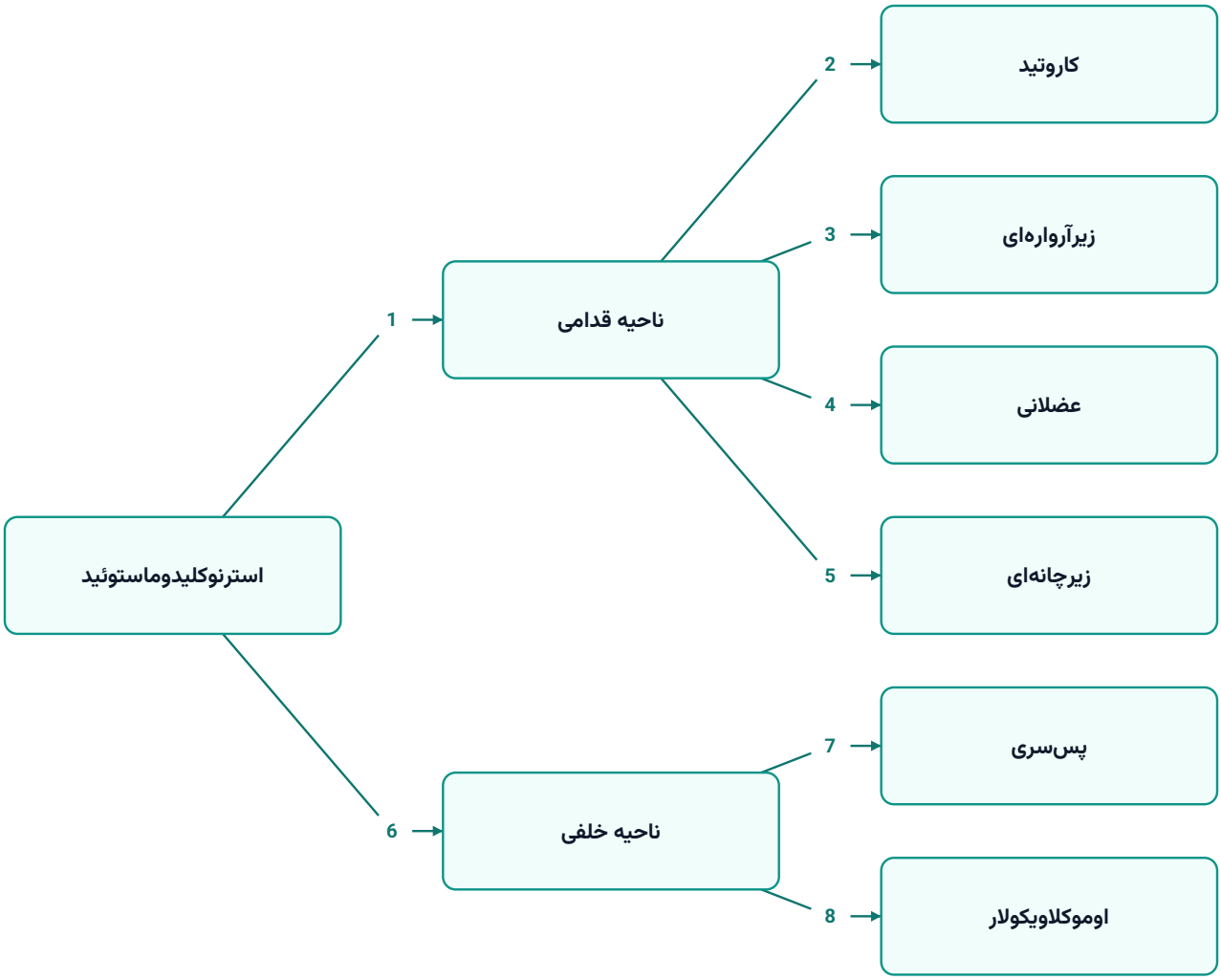
نتر، اطلس آناتومی انسان، ویراست ۸، پلیت 54، صفحه فایل 106



مثلث پس‌سری و اوموکلاویکولار را در پشت عضله از هم تفکیک کنید.

ارجاع متن: نتر، اطلس آناتومی انسان، ویراست ۸، پلیت 54، صفحه فایل 106

- **نمودار رابطه‌ها — مثلث‌های قدامی و خلفی نسبت به جناغی‌چنبری‌پستانی**



اعداد کنار پیکان‌ها به راهنمای رابطه‌های زیر ارجاع دارند؛ پیکان مکانی با جریان مایع یا رابطه شمارشی یکی نیست.

1. استرنوکلیدوماستوئید ← ناحیه قدامی | رابطه پیکان از گره اول به دوم: سمت قدام
2. ناحیه قدامی ← کاروتید | رابطه پیکان از گره اول به دوم: مثلث
3. ناحیه قدامی ← زیرآرواره‌ای | رابطه پیکان از گره اول به دوم: مثلث
4. ناحیه قدامی ← عضلانی | رابطه پیکان از گره اول به دوم: مثلث
5. ناحیه قدامی ← زیرچانه‌ای | رابطه پیکان از گره اول به دوم: مثلث
6. استرنوکلیدوماستوئید ← ناحیه خلفی | رابطه پیکان از گره اول به دوم: سمت خلف
7. ناحیه خلفی ← پس‌سری | رابطه پیکان از گره اول به دوم: مثلث
8. ناحیه خلفی ← اوموکلاویکولار | رابطه پیکان از گره اول به دوم: مثلث

تمرین خواندن نمودار: این روابط را با مدل‌های عملی و نماهای همان مبحث دنبال کنید.

منبع: اسلاید عملی اصلاحیه، صفحات فایل ۱۴، ۱۵، ۲۰ و ۲۱؛ نتر، پلیت ۵۴، صفحه فایل ۱۰۶

یادداشت جزوه‌نویس
HumsYar · team workspace

برگه تحویل — مبحث 9 — مثلث‌های گردن در نماهای عملی

برای تکمیل جزوه‌نویس

منابع این مبحث (برای بررسی جزوه‌نویس)

اسلاید عملی «Practical anatomy اصلاحیه 5 .pdf»، صفحه فایل 14؛ نتر، پلیت 54، صفحه فایل 106

- ☐ استرنوکلیدوماستوئید را به‌عنوان مرز مشترک نماهای قدامی و خلفی دنبال کنید.
- ☐ مثلث‌های کاروتید، زیرآرواره‌ای، عضلانی و زیرچانه‌ای را در تصویر پیدا کنید.
- ☐ مثلث پس‌سری و اوموکلاویکولار را در پشت عضله از هم تفکیک کنید.

اختلاف یا ابهام علمی برای بازبین

نمای طرفی نتر جای استرنوکلیدوماستوئید، تراپزیوس، اوموهیوئید و استخوان ترقوه را نشان می‌دهد؛ این اجزا را برای جهت‌یابی در تصاویر مثلث‌های اصل پیدا کنید.

پرسش: استرنوکلیدوماستوئید را به‌عنوان مرز مشترک نماهای قدامی و خلفی دنبال کنید.

نام جزوه‌نویس: ..... امضای نویسنده: .....

تاریخ: ..... شماره نسخه: .....

پایان جلسه

جمع‌بندی و چک‌لیست

چک‌لیست خودآزمایی	می‌توانم این را توضیح دهم؟	☐
مبحث ۱ — نمای قدامی جمجمه و اربیت	گلابلا و نازیون را در خط میانی و شاخک‌ها را در حفره بینی پیدا کنید.	☐
مبحث ۲ — فک پایین: نماهای خارجی و داخلی	کندیل و زائده کرونوئید را در دو سوی بریدگی فک تشخیص دهید.	☐
مبحث ۳ — نمای طرفی جمجمه و پتریون	درز کرونال و پتریون را نسبت به استخوان گیجگاهی بیابید.	☐
مبحث ۴ — نمای خلفی و سقف جمجمه	لامبدا را در محل اتصال درز ساژیتال و لامبدوئید پیدا کنید.	☐
مبحث ۵ — قاعده جمجمه از داخل	کریستاگالی و صفحه غربالی را در قدام قاعده ببینید.	☐
مبحث ۶ — قاعده جمجمه از خارج	کام سخت و سوراخ‌های کامی را از قاعده پس‌سری به سمت قدام دنبال کنید.	☐
مبحث ۷ — مهره‌های گردنی و اطلس و آکسیس	قوس‌های اطلس و سطح مفصلی دنس را در دو نمای C1 مقایسه کنید.	☐
مبحث ۸ — عضلات گردن در نماهای عملی	دو سر استرنوکلیدوماستوئید و عضلات نواری زیرلامی را در نماهای قدامی و جانبی پیدا کنید.	☐
مبحث ۹ — مثلث‌های گردن در نماهای عملی	استرنوکلیدوماستوئید را به‌عنوان مرز مشترک نماهای قدامی و خلفی دنبال کنید.	☐

چک‌لیست خودآزمایی جلسه ۱۳

HumsYar

جزوه مادر آناتومی سر و گردن

جلسه ۱۳ از ۱۳ — آناتومی عملی: جدول برچسب‌ها و جمع‌بندی

تصویرها از جزوه و نتر · متن از جزوه درس