

健康体检报告

MEDICAL EXAMINATION REPORT

陆炜

项目号: Y021750010

性别: 男

单位: 泰科电子(上海)有限公司

联系电话: 138****0929

项目简称: 17泰科

员工号: TE275895

类别: 员工

卡号: 0021002150958719

部门: 泰科电子(上海)有限公司

报告递送方式: 电子

体检号: 5720171110203



上海爱康国宾福康门诊部

检查日期: 2017. 11. 10

33 / 1659

尊敬的 陆炜 先生: 您好!

上海爱康国宾福康门诊部感谢您的光临和对我们的信任和支持。现将您2017年11月10日的体检报告呈上。

报告阅读说明

您本次体检报告由健康信息、本次体检主要阳性结果和异常情况、专家指导建议及本次体检结果等部分组成。

健康体检数据只是针对本次体检覆盖的相关器官的相关项目或指标的检查结果,并非能覆盖人体全部器官及全部指标。

您的体检报告结论是基于您提供的健康信息及本次临床检查结果,隐瞒和错误的信息都可能会误导医生作出错误的判断。如果您提供的健康信息不完整,可能会导致相关检查结论有偏差。

因为检查方法的不同,针对同一器官或者系统的检查结果可能会有所差异。

由于体检选项、检查方法及医学本身的局限性,本次体检未见异常并不代表没有疾病,如您有不适症状,请及时到医院就诊。

阳性结果和异常情况

- 【1】 血压正常高值(收缩压120-139mmHg和/或舒张压80-89mmHg)
- 【2】 尿素增高
- 【3】 总胆固醇增高
- 【4】 颈椎生理曲度变直
- 【5】 屈光不正(矫正视力欠佳)
- 【6】 扁桃体肥大

专家建议与指导

【1】 血压正常高值(收缩压120-139mmHg和/或舒张压80-89mmHg):

根据我国流行病学统计,血压水平120-139/80-89mmHg的人群,10年后心血管风险比血压水平110/75mmHg的人群增加1倍以上;血压在此范围的中年人群,10年后分别有45%和64%成为高血压患者。建议改变生活方式,低脂、低盐饮食,戒烟限酒,坚持适量运动,保持正常体重,减少精神压力,保持心理平衡等,定期监测血压,以免发展为高血压。

【2】 尿素增高:

1、尿素含量可粗略估计肾小球滤过功能。

2、尿素的检测结果受多种因素影响,如高蛋白饮食等。仅一次此项检查结果异常尚不宜下结论,建议您复查肾功能。

【3】 总胆固醇增高:

1、建议戒烟限酒,低脂、低胆固醇饮食,如少吃油腻及煎烤类食物,少吃动物内脏等,多食蔬菜水果。

2、加强运动,促进脂质代谢。

3、每3-6个月复查一次血脂和肝脏B超,复查前请低脂饮食3天。如血脂持续增高,请在医生指导下使用降脂药物。

【4】 颈椎生理曲度变直:

1、若出现头晕、头痛、双手麻木等不适,请到专科治疗。

2、适度颈部活动,改变不良用颈习惯。

3、适当理疗、按摩。

上海爱康国宾福康门诊部

全国统一报告解读专线:4000818899

★ 自费增项

【5】屈光不正(矫正视力欠佳):
建议重新验光配镜。

【6】扁桃体肥大:
若有不适, 请到医院耳鼻咽喉科就诊。

健康体检结果

• 一般项目检查				检查者: 李丹
检查项目	测量结果	单位	异常描述	正常参考值
身高	178.6	cm		
体重	69.4	Kg		
体重指数	21.8			
收缩压	126	mmHg		90 -- 139
舒张压	70	mmHg		60 -- 89
初步意见	血压正常高值(收缩压120-139mmHg和/或舒张压80-89mmHg)			

• 内科		检查者：邵霞萍
检查项目	检查所见	单位
病史	无	
家族史	无特殊	
心率（次/分）	72	次/分
心律	齐	
心音	正常	
肺部听诊	双侧呼吸音未闻及异常	
肝脏触诊	肝脏肋下未触及	
脾脏触诊	脾脏肋下未触及	
肾脏叩诊	双肾区无叩痛	
内科其它	无	
初步意见	未见明显异常	

• 外科	检查者: 周新民
------	----------

检查项目	检查所见	单位
皮肤	未见明显异常	
浅表淋巴结	颈部、锁骨上、腋窝及腹股沟未见明显异常	
甲状腺(外科)	未见明显异常	
乳房	未见明显异常	
脊柱	未见明显异常	
四肢关节	未见明显异常	
外生殖器	放弃检查	
肛门、直肠指诊	放弃检查	
前列腺(外科)	放弃检查	
外科其它	左面部血管曲张术后疤痕	
初步意见	未见明显异常	

• 眼科

检查者: 管爱平

检查项目	检查所见	单位
裸视力(右)		
裸视力(左)		
矫正视力(右)	1.0	
矫正视力(左)	0.8	
色觉	正常	
外眼	未见明显异常	
眼科其它	无	
眼底镜检查	未见明显异常	
裂隙灯检查	未见明显异常	
初步意见	屈光不正(矫正视力欠佳)	

• 耳鼻咽喉科

检查者: 刘静楠

检查项目	检查所见	单位
既往史	无特殊	
外耳	未见明显异常	
外耳道	未见明显异常	
鼓膜	未见明显异常	
鼻腔	未见明显异常	

鼻中隔	未见明显异常	
咽	未见明显异常	
扁桃体	双侧扁桃体 II 度肥大，无充血	
耳鼻咽喉科其它	无	
初步意见	扁桃体肥大	

口腔科

此项目你已同意放弃检查，本次报告将不包含此检查结果。

• 血常规			操作者：凌来娣 审核者：李云鹏		
检查项目	缩写	测量结果	提示	参考区间	单位
白细胞计数	WBC	6.0		3.5 -- 9.5	10 ⁹ /L
红细胞计数	RBC	4.67		4.3 -- 5.8	10 ¹² /L
血红蛋白	Hb	144.0		130 -- 175	g/L
红细胞压积	HCT	0.426		0.400 -- 0.500	L/L
平均红细胞体积	MCV	91.2		80 -- 100	fL
平均红细胞血红蛋白含量	MCH	30.8		27.0 -- 34.0	pg
平均红细胞血红蛋白浓度	MCHC	338.0		316 -- 355	pg
血小板计数	PLT	193.0		125 -- 350	10 ⁹ /L
平均血小板体积	MPV	10.7		9.4 -- 12.6	fL
血小板分布宽度	PDW	12.4		9.8 -- 16.1	fL
淋巴细胞百分比	LYMPH%	36.0		20 -- 40	%
中间细胞百分比	MON%	9.2		0 -- 15	%
中性粒细胞百分比	NEUT%	54.8		50.0 -- 70.0	%
淋巴细胞绝对值	LYMPH	2.2		0.8 -- 4.0	10 ⁹ /L
中间细胞绝对值	MON#	0.5		0.1 -- 1.4	10 ⁹ /L
中性粒细胞绝对值	NEUT	3.3		2.0 -- 7.0	10 ⁹ /L
红细胞分布宽度-标准差	RDW-SD	41.9		35 -- 54	f/L
大血小板比率	P-LCR	31		10 -- 50	%
小结	未见明显异常				

此检验结果仅对本次标本负责，仅供临床参考

• 尿常规	操作者：凌来娣 审核者：李云鹏
-------	-----------------

检查项目	缩写	测量结果	提示	参考区间	单位
尿比重	SG	1.020		1.003 -- 1.030	
尿酸碱度	PH	6.5		4.5 -- 8.0	
尿白细胞	LEU	阴性		阴性	
尿亚硝酸盐	NIT	阴性		阴性	
尿蛋白质	PRO	阴性		阴性	
尿糖	GLU	阴性		阴性	
尿酮体	KET	阴性		阴性	
尿胆原	URO	阴性		阴性	
尿胆红素	BIL	阴性		阴性	
尿隐血	BLD	阴性		阴性	
尿镜检红细胞	RBC	0		0 -- 3	/HP
尿镜检白细胞	WBC	0		0 -- 5	/HP
管型	CAST	0		0	个/LP
尿液透明度		清		清	
尿液颜色	Colour	淡黄		淡黄	
尿液其它		无		无	
小结	未见明显异常				

此检验结果仅对本次标本负责，仅供临床参考

• 实验室检查			操作者: 冯淑敏、刘波、翟红礼 审核者: 李云鹏、胡文芳、翟红礼.		
检查项目	缩写	测量结果	提示	参考区间	单位
丙氨酸氨基转移酶	ALT	23		0 -- 50	U/L
天门冬氨酸氨基转移酶	AST	22		0 -- 40	U/L
总胆红素	TBIL	7.3		0 -- 21	umol/L
直接胆红素	DBIL	1.7		0 -- 7	umol/L
间接胆红素	IBIL	5.6		0 -- 14	umol/L
尿素	UREA	8.2	↑	2.5 -- 7.2	mmol/L
肌酐	Cr	84		44 -- 106	umol/L
尿酸	UA	272		155 -- 428	umol/L
空腹血糖	FBG	5.38		3.5 -- 6.1	mmol/L
总胆固醇	TC	6.27	↑	3.1 -- 5.7	mmol/L

甘油三酯	TG	1.63		0.45 -- 1.7	mmol/L
幽门螺杆菌抗体	Hp-Ab	阴性		阴性	
甲胎蛋白定量	AFP	1.81		0 -- 13	ng/ml
癌胚抗原定量	CEA	0.68		0 -- 5	ng/ml
小结	总胆固醇增高 尿素增高				

此检验结果仅对本次标本负责, 仅供临床参考

• 心电图室		检查者：孔宪芬
检查项目	检查所见	单位
心电图	窦性心律 正常心电图	
初步意见	未见明显异常	

• 超声检查室		检查者: 张珍娣
检查项目	检查所见	单位
甲状腺	甲状腺形态大小正常, 表面光滑, 包膜完整, 内部回声均匀。CDFI: 血流显示正常。	
肝	肝脏形态大小正常, 表面光滑, 包膜完整, 肝内回声分布均匀, 血管纹理走行清晰, 门静脉正常	
胆	胆囊形态大小正常, 囊壁光整, 胆汁充盈良好, 胆总管内径正常	
胰	胰腺形态大小正常, 内部回声分布均匀, 主胰管未见扩张. CDFI: 血流显示正常	
脾	脾脏形态大小正常, 包膜完整光滑, 内部回声分布均匀, 脾门血管正常	
双肾	双肾形态大小位置正常, 包膜完整, 实质回声正常。CDFI: 血流显示正常	
前列腺	未见明显异常	
初步意见	未见明显异常	

• 放射科		检查者: 余小弟
检查项目	检查所见	单位
颈部	颈椎生理曲度变直, 各椎体及附件骨质未见异常, 椎间隙均匀, 周围软组织未见异常。	
胸部	双肺纹理较清晰, 肺野未见明显实变影。双肺门结构尚清晰。心影大小尚属正常范围之内。双侧膈面光整, 肋膈角锐利。	
初步意见	颈椎生理曲度变直	

评审医师: 包雪娟

主检医师: 周新民

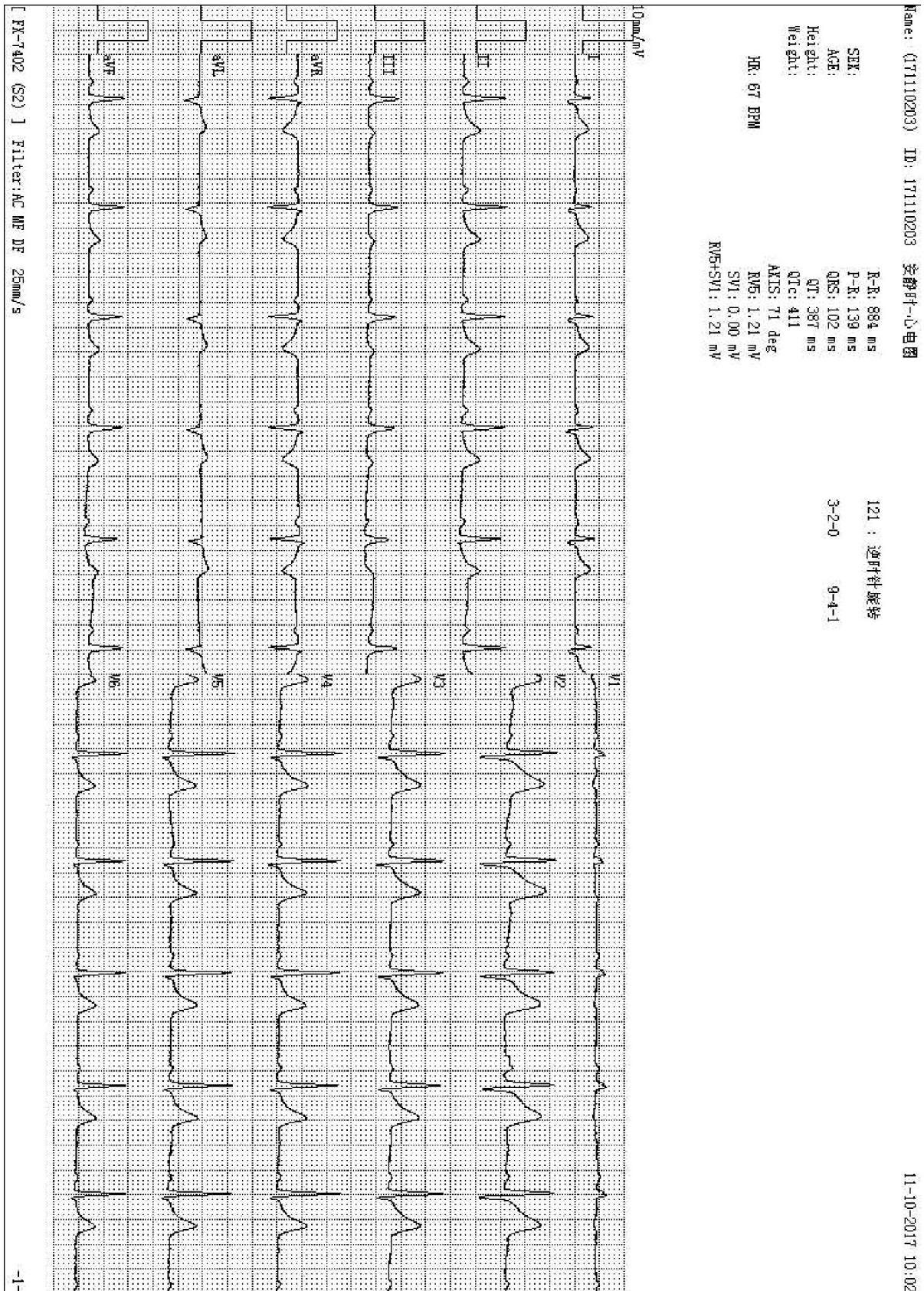

深度咨询或风险评估产品建议

尊敬的用户您好, 近年国内肠癌胃癌呈高发趋势, 建议您和家人重点关注, 向您推荐居家无创肠胃癌早筛项目, 如需了解更多, 您可以关注我们的产品宣传页, 或下载爱康APP, 了解更多和购买。

iKang 爱康



扫码下载爱康APP

体检数据太复杂, 看不懂?
保存纸质报告很麻烦?
想对比您的历史体检报告?

下载爱康APP, 管理电子报告, 找回历史报告

约体检

查报告

找回历史报告

专家解读

三甲医院挂号