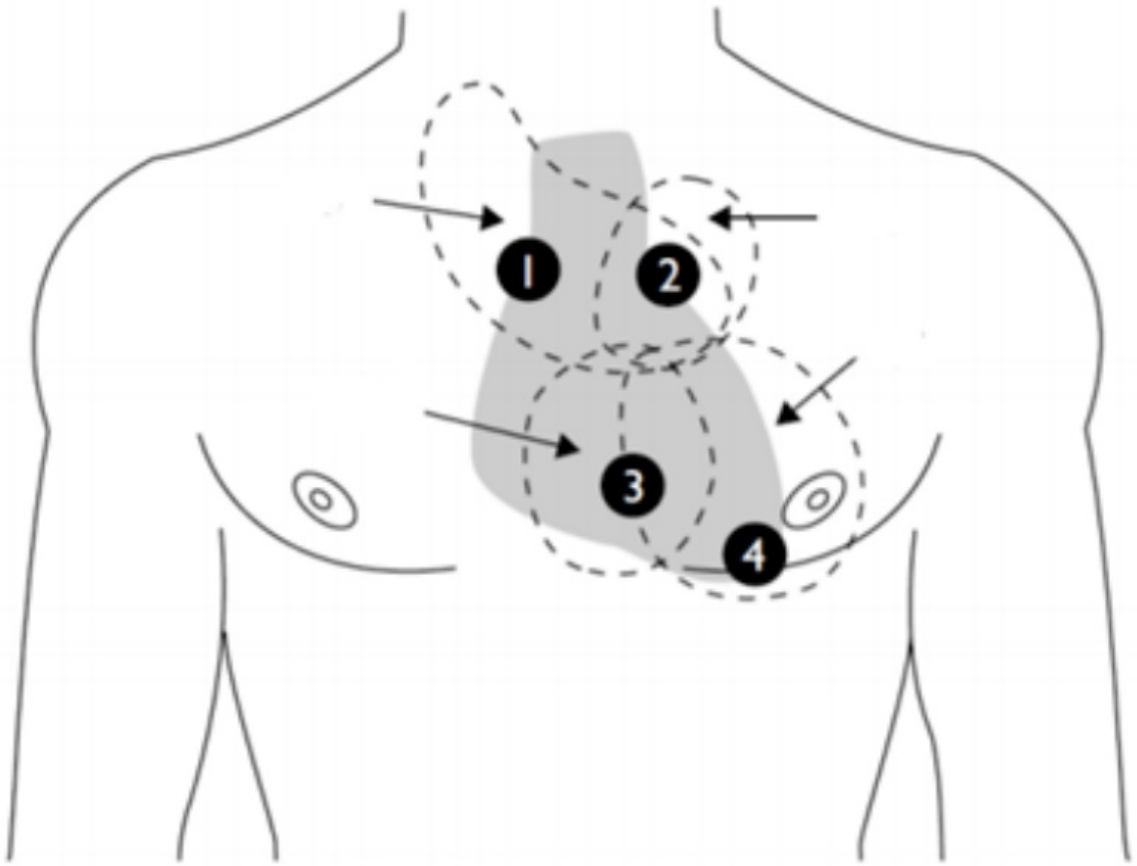
08. 심잡음 / 심음

진단의 기본 · 2025, 2024, 2023, 2022, 2021, 2020년 기출 · 총 22문항 · 문제만 수록 (정답 표시 없음)

2025년 담당 김남균

2025년 시험 15번 · 출제자 김남균

1. 다음 중 청진 부위와 판막의 연결이 바르게 된 것은?



① 1 - Pulmonary valve area
② 2 - Tricuspid valve area
③ 3 - Aortic valve area
④ 4 - Mitral valve area
⑤ 모두 다 맞다.

2025년 시험 47번 · 출제자 김남균

2. 심음에 대한 설명으로 바른 것은?

① S1 - 대동맥 판막(aortic valve)이 닫히는 소리
② S2 - 승모판(mitral valve)이 닫히는 소리
③ S4 - 정상인에서 흔히 관찰되며 apex에서 잘 들림
④ Inspiration시 S2의 physiologic splitting이 일어남
⑤ 정상인에서 S1-S2의 interval이 S2-S1의 interval보다 길다

2025년 시험 61번 · 출제자 김남균

3. 50세 여자가 1개월 전부터 심해지는 운동시 호흡곤란을 주소로 내원하였다. 좌측으로 누운 상태에서 심첨부 청진 소견이 다음과 같을 때 바른 설명을 고르시오.

오디오 : 20250827141432264.mp4

① 환자는 좌심실 기능저하가 동반되었을 가능성이 높다.
② 환자는 우심실 기능저하가 동반되었을 가능성이 높다.
③ 승모판 역류(mitral regurgitation)가 있을 가능성이 높다.
④ 승모판 협착(mitral stenosis)이 있을 가능성이 높다.
⑤ 동맥관개존(patent ductus arteriosus)이 동반되었을 가능성이 높다.

2025년 시험 70번 · 출제자 김남균

4. 75세 남자 환자가 1년 전부터 심해지는 운동시 호흡곤란으로 내원하였으며, 오른쪽 두번째 늑간에서 가장 크게 들리는 심잡음이 있었다. 가장 의심되는 진단은?

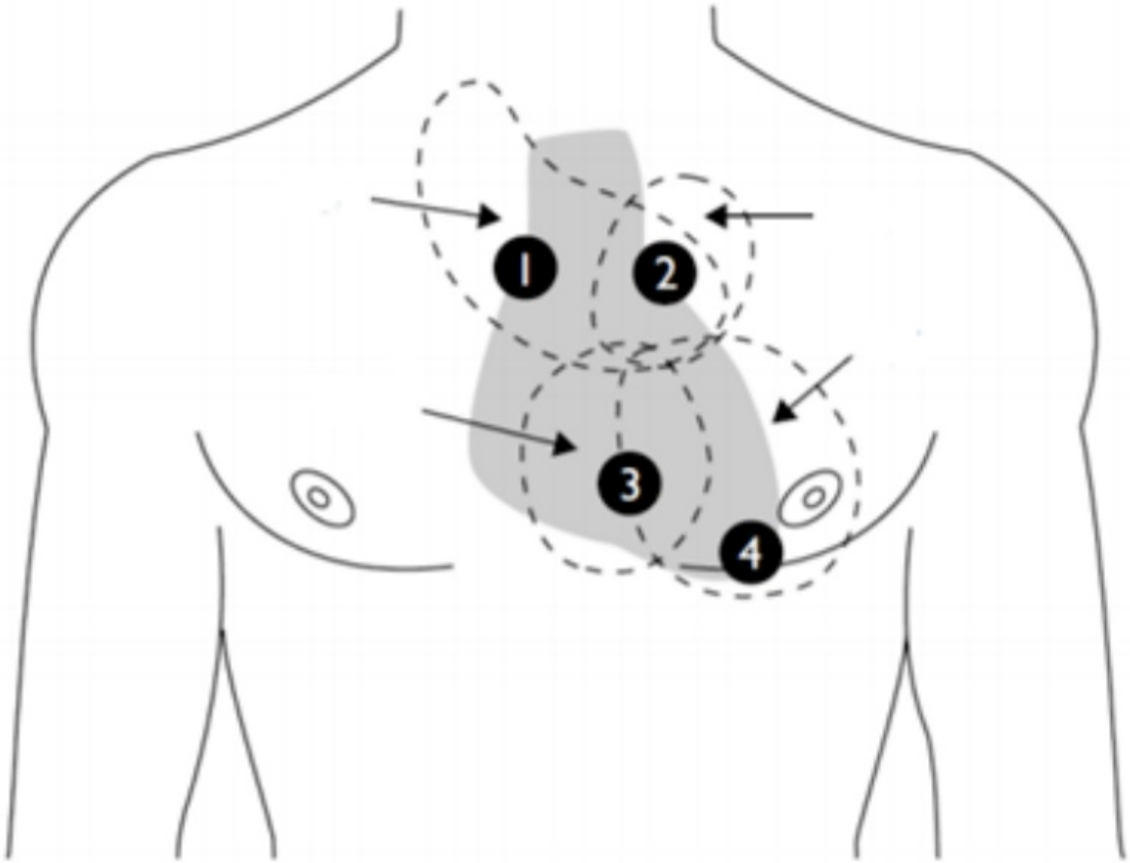
오디오 : 20250827141504979.mp4

① Aortic stenosis
② Aortic regurgitation
③ Mitral stenosis
④ Mitral regurgitation
⑤ Patent ductus arteriosus

2024년

2024년 시험 29번 · 출제자 김남균

5. 다음 중 청진 부위와 판막의 연결이 바르게 된 것은?



① 1 - Pulmonary valve area
② 2 - Tricuspid valve area
③ 3 - Aortic valve area
④ 4 - Mitral valve area
⑤ 모두 다 맞다.

2024년 시험 37번 · 출제자 김남균

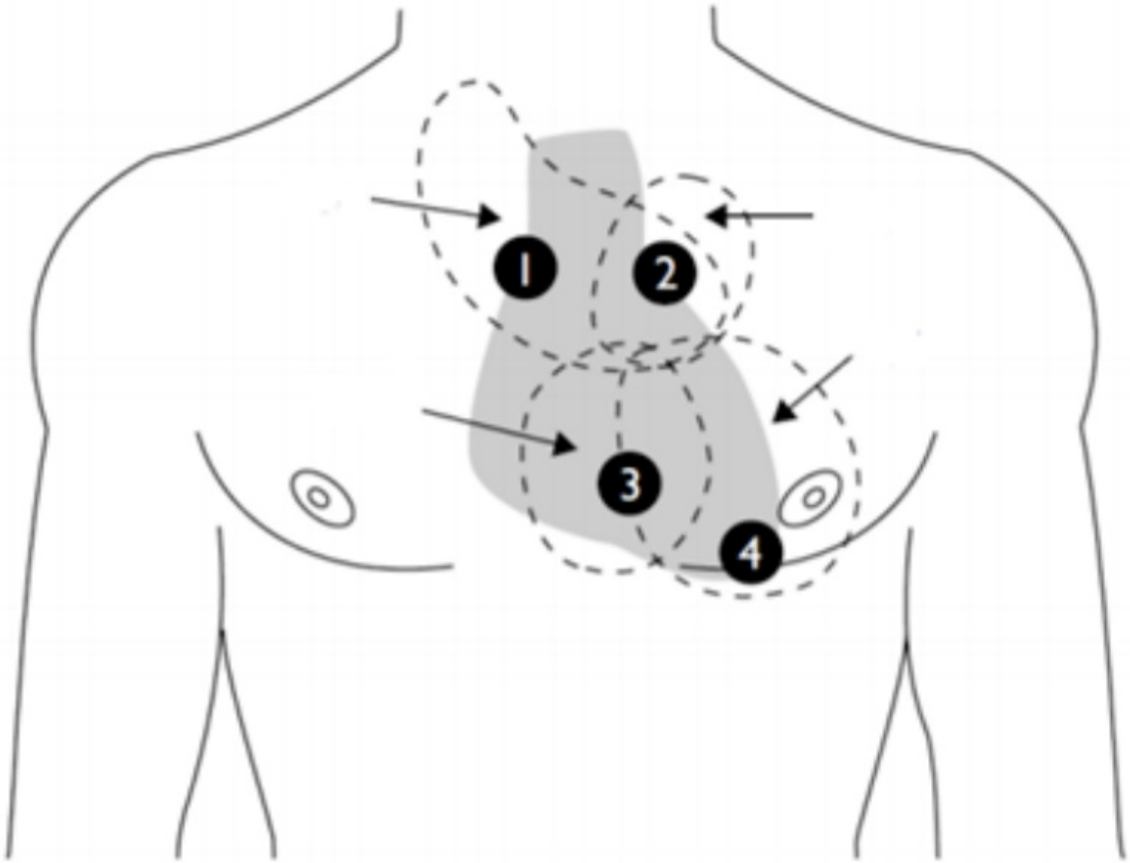
6. 75세 남자 환자가 1년 전부터 심해지는 운동시 호흡곤란으로 내원하였으며, 오른쪽 두번째 늑간에서 가장 크게 들리는 심잡음이 있었다. 가장 의심되는 진단은?

오디오 : 20241008104110897.mp3

① Aortic stenosis
② Aortic regurgitation
③ Mitral stenosis
④ Mitral regurgitation
⑤ Patent ductus arteriosus

2023년 시험 24번

7. 다음 중 청진 부위와 판막의 연결이 바르게 된 것은?



① 1 - Pulmonary valve area
② 2 - Tricuspid valve area
③ 3 - Aortic valve area
④ 4 - Mitral valve area
⑤ 모두 다 맞다.

2023년 시험 38번

8. 심음에 대한 설명으로 바른 것은?

① S1은 대동맥 판막(Aortic valve)이 닫히는 소리이다.
② S2는 승모판(Mitral valve)이 닫히는 소리이다.
③ S3는 low pitched sound로 apex에서 잘 들리고 정상인에게 흔하게 관찰된다.
④ Expiration 시 S2의 physiologic splitting이 일어난다.
⑤ 정상인에서 S1-S2의 간격이 S2-S1의 간격보다 짧다.

2023년 시험 71번

9. 다음 판막 병변 중 일반적으로 범수축기 잡음(pansystolic murmur)을 일으키는 것은?

① Aortic stenosis
② Pulmonic stenosis
③ Aortic regurgitation
④ Tricuspid regurgitation
⑤ 모두 다 맞다.

2023년 시험 78번

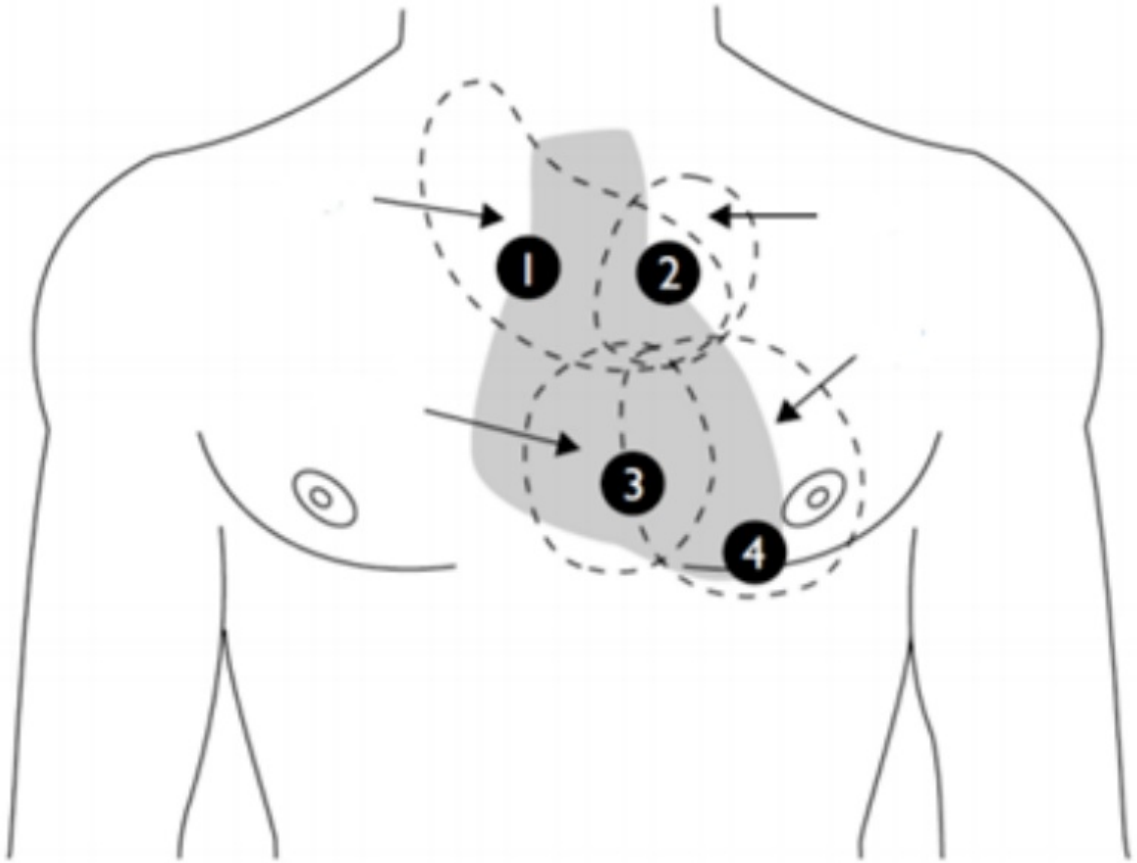
10. 75세 남자 환자가 1년 전부터 심해지는 운동시 호흡곤란으로 내원하였으며, 오른쪽 두번째 늑간에서 가장 크게 들리는 심잡음이 있었다. 가장 의심되는 진단은?

① Aortic stenosis
② Aortic regurgitation
③ Mitral stenosis
④ Mitral regurgitation
⑤ Patent ductus arteriosus

2022년

2022년 시험 12번

11. 다음 중 청진 부위와 판막의 연결이 바르게 된 것은?



① 1 - Pulmonary valve area

② 2 - Tricuspid valve area

③ 3 - Aortic valve area

④ 4 - Mitral valve area

⑤ 모두 다 맞다.

2022년 시험 43번

12. 심음에 대한 설명으로 바른 것은?

① S1은 대동맥 판막(Aortic valve)이 닫히는 소리이다.

② S2는 승모판(Mitral valve)이 닫히는 소리이다.

③ S3는 low pitched sound로 apex에서 잘 들리고 정상인에게 흔하게 관찰된다.

④ Expiration 시 S2의 physiologic splitting이 일어난다.

⑤ 정상인에서 S1-S2의 간격이 S2-S1의 간격보다 짧다.

2022년 시험 63번

13. 다음 판막 병변 중 일반적으로 범수축기 잡음(pansystolic murmur)을 일으키는 것은?

① Aortic stenosis
② Pulmonic stenosis
③ Aortic regurgitation
④ Tricuspid regurgitation
⑤ 모두 다 맞다.

2022년 시험 88번

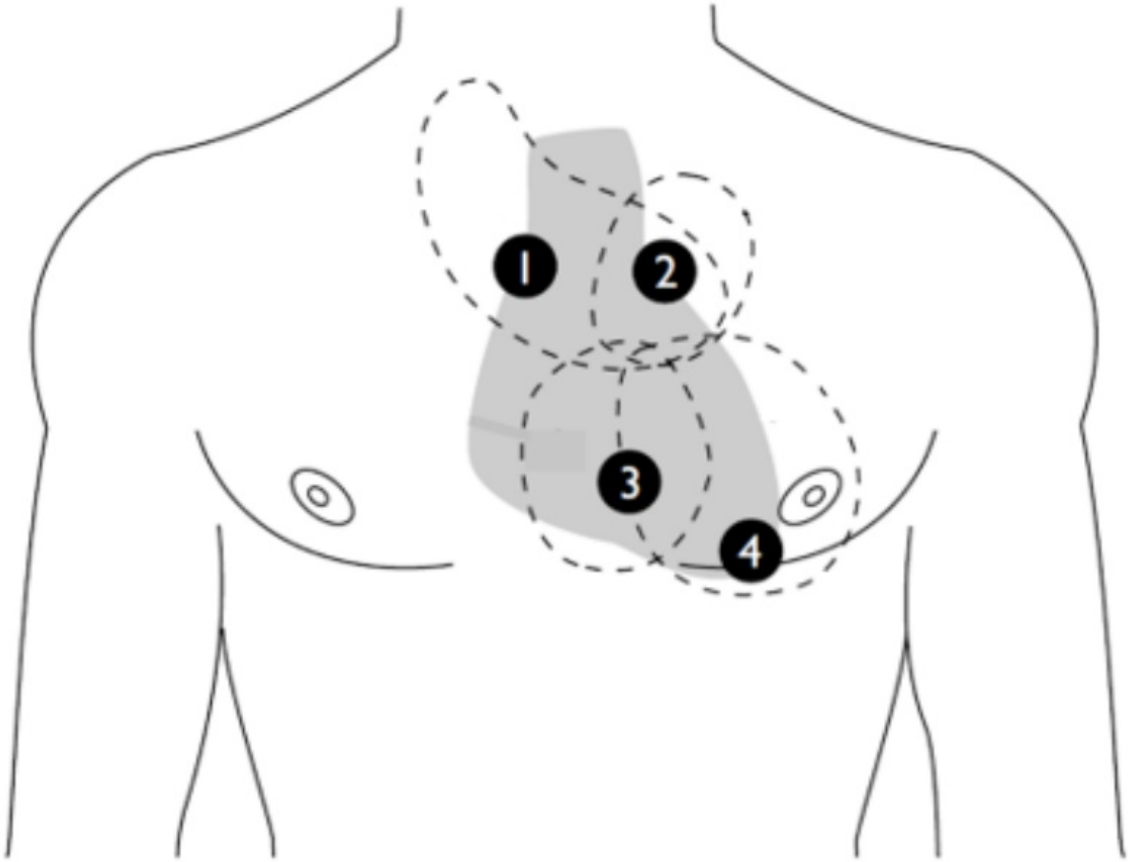
14. 75세 남자 환자가 1년 전부터 심해지는 운동시 호흡곤란으로 내원하였으며, 오른쪽 두번째 늑간에서 가장 크게 들리는 심잡음이 있었다. 가장 의심되는 진단은?

① Aortic stenosis
② Aortic regurgitation
③ Mitral stenosis
④ Mitral regurgitation
⑤ Patent ductus arteriosus

2021년

2021년 시험 27번

15. 다음 중 청진 부위와 판막의 연결이 바르게 된 것은?



① 1 - Pulmonary valve area

② 2 - Aortic valve area

③ 3 - Tricuspid valve area

④ 4 - Eustachian valve area

⑤ 모두 다 맞다.

2021년 시험 49번

16. 심음에 대한 설명으로 바른 것은?

① S1 - 대동맥 판막(aortic valve)이 닫히는 소리

② S2 - 승모판(mitral valve)이 닫히는 소리

③ S4 - 정상인에서 흔히 관찰되며 apex에서 잘 들림

④ Inspiration시 S2의 physiologic splitting이 일어남

⑤ 정상인에서 S1-S2의 interval이 S2-S1의 interval보다 길다

2021년 시험 59번

17. 50세 여자가 1개월 전부터 심해지는 운동시 호흡곤란을 주소로 내원하였다. 좌측으로 누운 상태에서 심첨부 청진 소견이 다음과 같을 때 바른 설명을 고르시오.

① 환자는 좌심실 기능저하가 동반되었을 가능성이 높다.
② 환자는 우심실 기능저하가 동반되었을 가능성이 높다.
③ 승모판 역류(mitral regurgitation)가 있을 가능성이 높다.
④ 승모판 협착(mitral stenosis)이 있을 가능성이 높다.
⑤ 동맥관개존(patent ductus arteriosus)이 동반되었을 가능성이 높다.

2021년 시험 68번

18. 다음 판막 병변 중 일반적으로 범수축기 잡음(pansystolic murmur)을 일으키는 것은?

① Aortic stenosis
② Pulmonic stenosis
③ Aortic regurgitation
④ Tricuspid regurgitation
⑤ 모두 다 맞다.

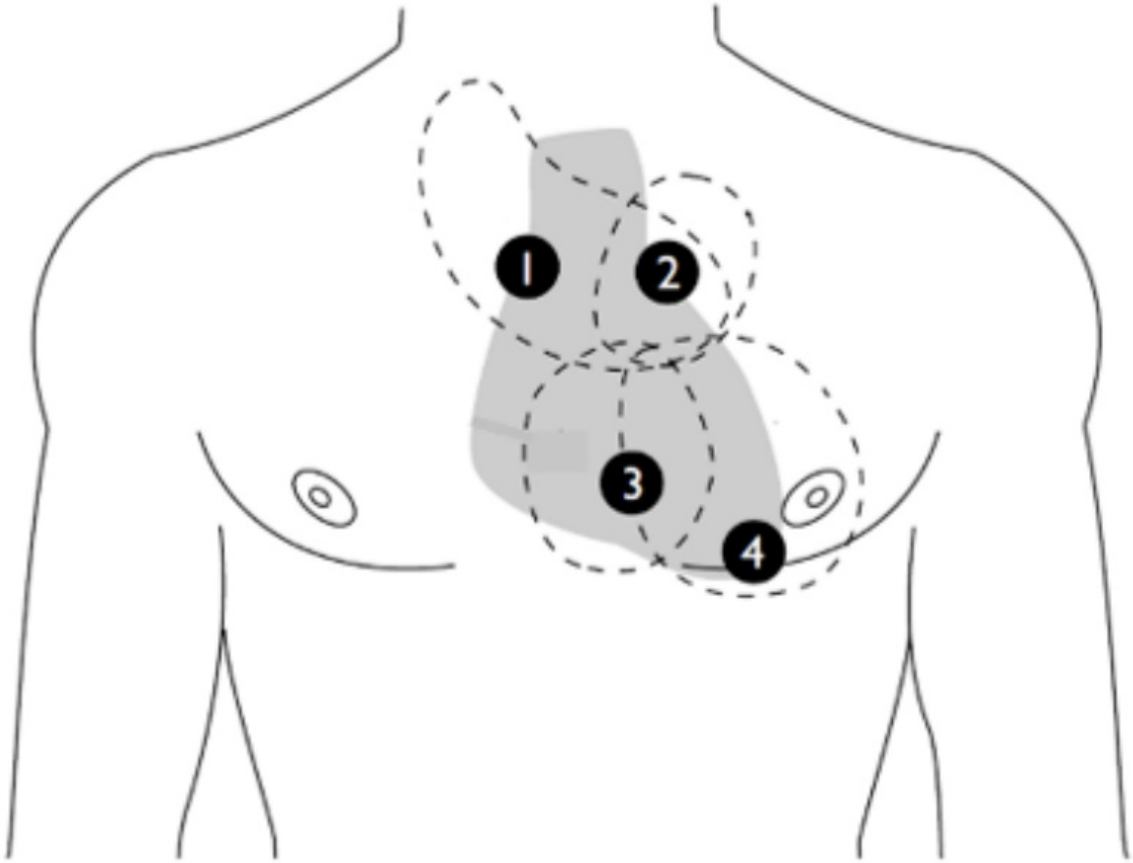
2020년

2020년 시험 39번

19. 다음 중 심음에 대한 설명으로 바른 것을 고르시오

① S1은 폐동맥판막 (Pulmonary valve)가 닫히는 소리이다.
② S2는 삼첨판 (Tricuspid valve)가 닫히는 소리이다.
③ S3는 Low pitched sound로 좌측으로 누운 상태에서 apex에서 잘 들을 수 있다.
④ Expiration 시 S2의 physiologic splitting이 일어난다.
⑤ 정상인에서 S1-S2의 간격이 S2-S1의 간격보다 길다.

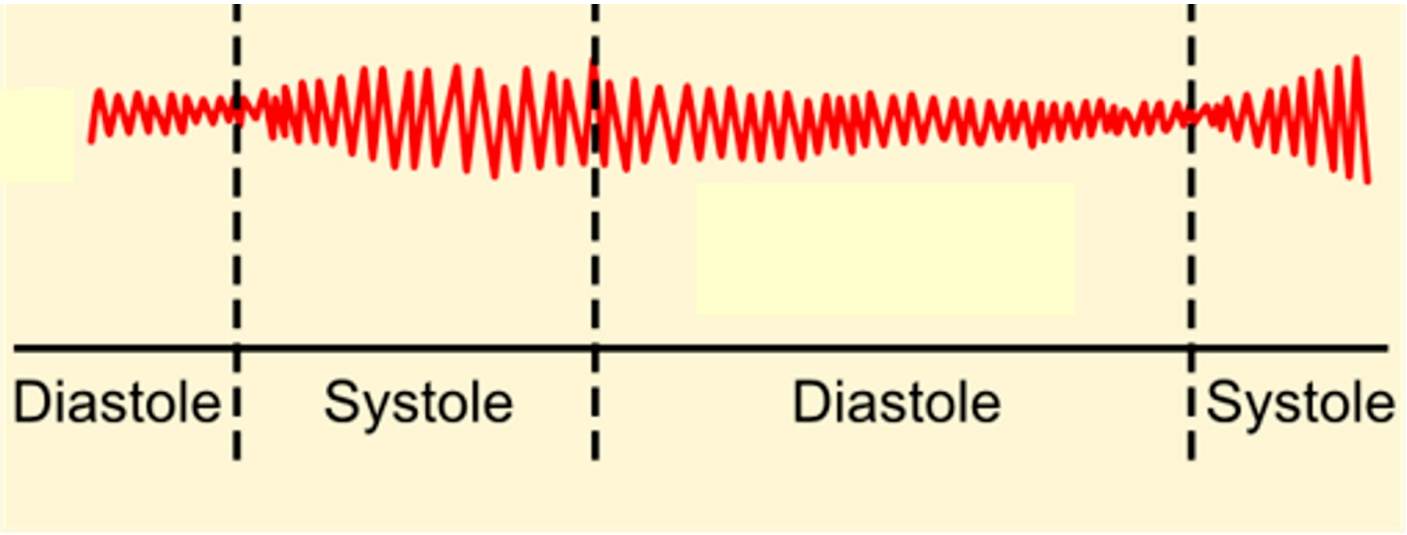
20. 다음 그림에서 심음 청진의 위치와 잡음이 주로 들리는 valve의 연결이 바르게 된 것은?



① 1번위치- Aortic valve
② 2번위치- Tricuspid valve
③ 3번위치- Aortic valve
④ 4번위치-Eustachian valve
⑤ 2번위치-Mitral valve

2020년 시험 41번

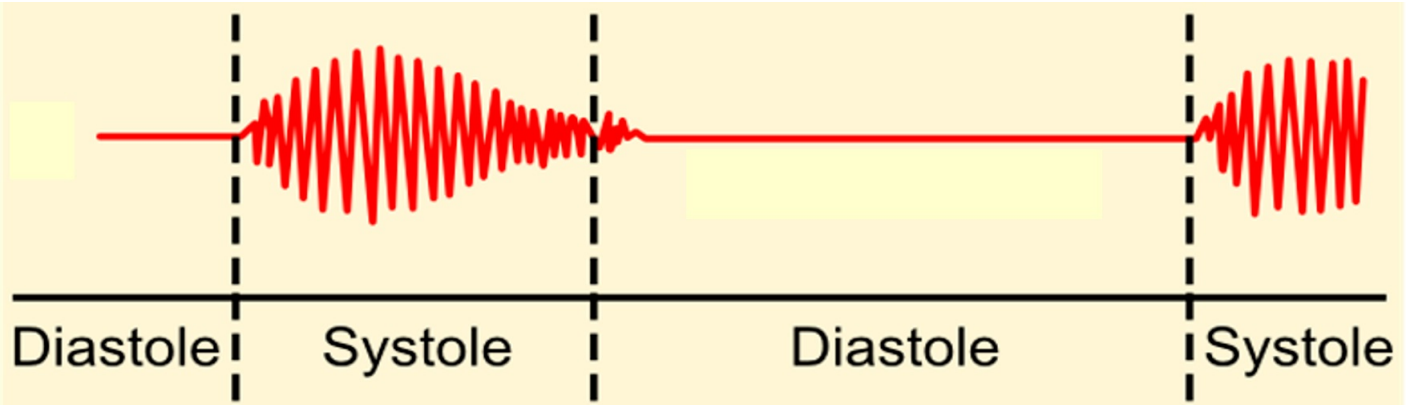
21. 심음 청진시 다음과 같은 파형을 보이는 심잡음이 들렸을 때 가능성이 가장 높은 질환은?



① Aortic stenosis
② Mitral regurgitation
③ Patent ductus arteriosus
④ Ventricular septal defect
⑤ Aortic aneurysm

2020년 시험 42번

22. 70세 남자 환자가 운동시 호흡곤란을 주소로 내원하였다. Right 2nd intercostal space에서 아래 파형과 같은 심잡음이 들렸을 때 가장 가능성이 높은 질환은?



① Aortic stenosis
② Aortic regurgitation
③ Sinus of Valsalva 파열
④ Mitral stenosis
⑤ Mitral regurgitation