河北医科大学第四医院
河北省肿瘤医院

超声科彩超报告单

姓名: 赵昕 性别: 女 年龄: 39岁 超声号: A120042849
科室: 乳腺中心门诊 住院号: / 床号: / 仪器型号: Sequoia
临床诊断: 乳腺结节
检查部位: *乳腺+腋下淋巴结



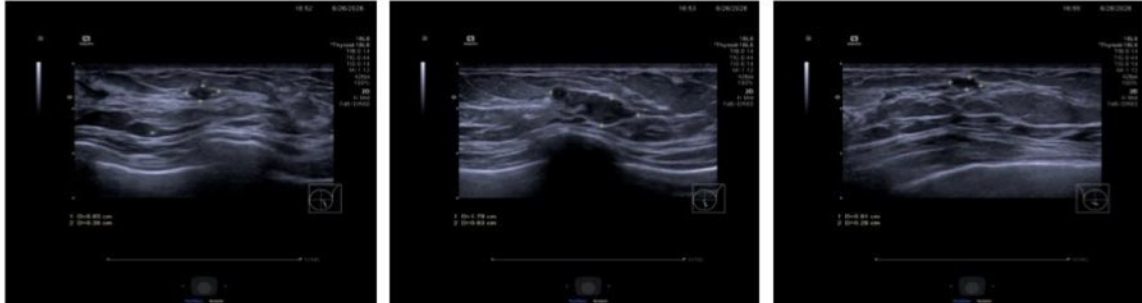

超声所见:

双乳对比探查:

双乳皮肤层、皮下脂肪层、腺体层及肌层, 各层结构清晰。

双乳腺体层回声尚可, 可见数个低回声结节及结节样低回声, 左乳大者位于外下5点腺体中带, $0.6 \times 0.4 \times 0.4\text{cm}$, 形态尚规则, 界尚清; 右乳大者位于中下腺体内带, $0.6 \times 0.5 \times 0.3\text{cm}$, CDFI: 其内未见明显血流信号。

左乳中下6点腺体中带见 $1.8 \times 1.2 \times 0.6\text{cm}$ 低回声结节, 似与乳管关系密切, 形态欠规则, 呈大分叶状, 边界尚清, 内可见点状强回声, CDFI: 其内可见星点样血流信号。

双腋下未见明显异常淋巴结回声。

超声提示:

左乳中下腺体层低回声结节 (BI-RADS 4A类)

双乳腺体层多发低回声结节及结节样低回声 (BI-RADS 3类)

记录者: 魏梦莹

诊断医师: 魏梦莹

审核医生: 魏梦莹

此报告为辅助诊断, 仅供临床诊断参考

报告时间: 2026-06-26 16:59



CS 扫描全能王
3亿人都在用的扫描App

河北医科大学第二医院

腹部超声科诊断报告单

检查设备: Sequoia Silver(1)

超声号: 2026850035

姓名: 赵昕

性别: 女

年龄: 39岁

科别: 普外六科门诊

检查项目与部位: 乳腺及腋窝淋巴结彩色多普勒超声检查[乳腺及腋窝淋巴结彩色多普勒超声检查]



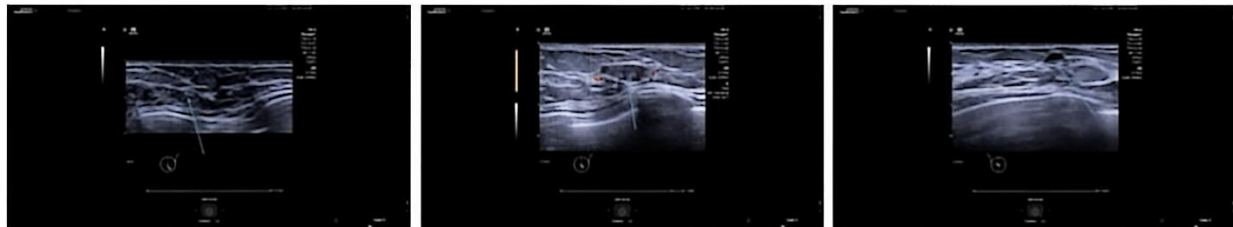

【超声所见】:

右乳腺体层内可探及多发低回声结节, 大者位于乳晕外下方, 大小约 0.8×0.4 cm, 边界清, CDFI: 其内未见明显血流信号. 右乳5点钟位置腺体层内可探及大小约 0.26×0.09 cm弧形强回声, 后果伴声影.

左乳6-7点钟位置距乳头约2.5cm腺体层内可探及范围约 1.7×0.6 cm不均质低回声, 边界欠清, 与乳管相通, 其周围乳管增宽, 较宽处约0.28cm, 乳管内可探及2处斑片状强回声, 大者约 0.21×0.11 cm, CDFI: 低回声内可见星点状血流信号. 左乳腺体层内还可探及多发低回声结节, 大者位于3点钟位置腺体层边缘, 大小约 0.4×0.2 cm, 边界清, CDFI: 其内未见明显血流信号.

双侧腋窝未探及明显异常肿大淋巴结回声.

【超声提示】:

左乳6-7点钟位置腺体层内不均质低回声, 与乳管相通 (BI-RADS 4a类)
其周围乳管增宽, 内见钙化斑
余双乳腺体层内多发低回声结节 (BI-RADS 3类)
右乳腺体层内钙化斑

记录: 于雨

检查医师:

葛丽萍

检查日期: 2026-06-24

★报告仅供临床医生参考, 签字生效!



CS 扫描全能王
3亿人都在用的扫描App

河北省人民医院

超声医学影像报告单

检查号: US260105697

姓名: 赵昕 性别: 女 年龄: 38 岁 门诊号: 0001283224 床号:

科室: 腺体外科门诊 检查项目: [乳腺及腋下淋巴结彩超]

临床诊断: 乳房结节



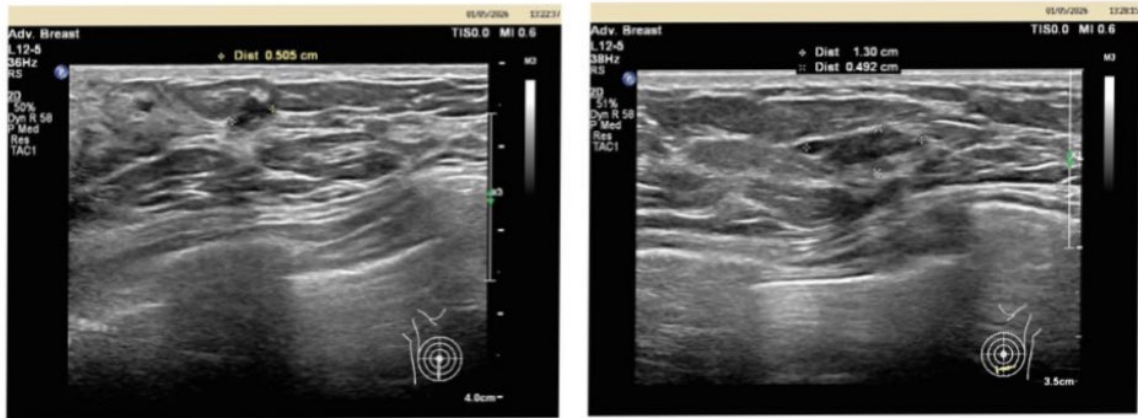

超声所见:

右侧乳腺6点位腺体层可见一低回声结节, 大小约5.0mm×4.1mm×2.5mm, 边界欠清, 内回声欠均, 彩色多普勒及能量图: 内未见明显血流信号; 另5点位可见一长约2.7mm弧形强回声斑, 后方伴声影。

左侧乳腺腺体层可见数个低回声结节, 其中6点位一大小约4.1mm×3.5mm×2.1mm, 边界欠清, 内回声欠均。彩色多普勒及能量图: 内未见明显血流信号; 另6点位可见一低回声区, 范围约14.2×13.0×4.9mm, 边界欠清, 内回声欠均, 彩色多普勒及能量图: 内未见明显血流信号。

余双侧乳腺腺体层结构紊乱, 回声欠均。彩色多普勒及能量图: 未见明显异常血流信号。

双侧乳腺皮肤层、皮下脂肪层及肌层均结构清晰, 未见明显异常回声。

双侧腋下未探及明显肿大淋巴结样回声。

超声印象:

双侧乳腺腺体层低回声结节 BI-RADS 3类
左侧乳腺腺体层低回声区 BI-RADS 3类
右侧乳腺腺体层钙化斑
双侧腋下未见明显肿大淋巴结

报告日期: 2026-01-05 13:34:59
本报告仅供临床参考, 不做任何证明材料。

审核人: 栗雯霏

检查医生: 栗雯霏 记录者: 栗雯霏



CS 扫描全能王
3亿人都在用的扫描App

河北省人民医院医学影像科

放射检查报告



请扫码查看云影像

姓名：赵昕 性别：女 年龄：38 岁 科室：腺体外科门诊
门诊号：0001283224 床号： 检查号：12601050498 检查时间：2026-01-05 10:51:46

检查名称：[双侧乳腺钼靶摄影DR]

影像表现：

双侧乳腺呈不均匀致密类，可见斑片状致密的腺体影。双乳可见散在圆形钙化，左乳下方局部腺体较对侧致密，右乳未见明显肿物，皮下脂肪层清晰，皮肤及乳头正常。双侧腋下未见明显肿大淋巴结影。

印象：

左乳腺体增生伴良性钙化，左乳下方局部腺体较对侧致密，建议年度复查，必要时切检 BI-RADS 3类
右乳腺体增生伴良性钙化，建议年度复查 BI-RADS 2类

报告医师：张宇倩

审核医师：

胡聪聪

审核时间：2026-01-05 14:01:35

(此影像资料仅供临床医师参考)

地址：河北省石家庄市和平西路348号

电话：0311-85988124



CS 扫描全能王

3亿人都在用的扫描App