

Venho repassar novas informações e alertas importantes referentes ao cumprimento do acordo que determina que a Sra. Celeste viabilize o contato entre o Isac e seu irmão Kaiky. O fato do Kaiky não manter contato com o Isac indica que ou o próprio Kaiky não deseja falar com ele, ou que a Celeste está manipulando a situação, forçando-o a ir para São Paulo e usando a saudade do Isac como forma de controle. Tal situação sinaliza claramente que algo está errado na condução desse contato, reforçando a ideia de que a Celeste age de forma manipuladora.

Além disso, solicito que todos os envolvidos neste processo e afirmaram que é benéfico para o Isac manter relacionamento com a mãe, analisem cuidadosamente todos os áudios, prints e demais provas que disponibilizei. Espero que, após essa análise, a indicação de que é bom para o Isac ter contato com a mãe seja mantida, desde que sejam garantidas e assumidas as responsabilidades pela segurança física e emocional do Isac.

Anexo também fotos que mostram as bolhas nas mãos do Isac, um sinal físico do medo e da angústia que ele sente quando conversamos sobre a obrigatoriedade desse contato. Ele chegou a dizer que, embora sinta saudade da mãe, a ideia de ter que ir para São Paulo nas férias é totalmente contrária à sua vontade, causando-lhe muita tristeza e angústia – sinais que, inclusive, haviam desaparecidos.

Cabe ainda mencionar que a Sra. Celeste nunca procurou auxílio médico para tratar desses sintomas, apesar de serem constantes quando o Isac estava sob sua companhia. A antiga escola do Isac, onde a diretora Dayse era sabedora dessas reações, onde o Isac praticamente estava sem as digitais, de tantas feridas nas mãos, demonstrando também uma certa negligência quanto ao bem-estar dele.

Diante disso, solicito que este conjunto de evidências seja cuidadosamente analisado para que a vontade do Isac seja respeitada. É fundamental que qualquer contato entre o Isac e sua mãe ocorra de forma gradual, no tempo dele, de maneira tranquila e sem pressões, garantindo que ele se sinta seguro. Essa medida não só protegerá o Isac, mas também evitará que a Sra. Celeste possa, intencionalmente ou não, causar danos irreversíveis durante o contato.

Quero aproveitar e compartilhar um ponto que até o momento expus apenas à psicóloga do Isac, mas que considero essencial para a avaliação completa da situação dele. Desde que o Isac veio morar comigo, tenho enfrentado dificuldades em ajudá-lo a desenvolver hábitos básicos de higiene, como escovar os dentes e tomar banho regularmente. Isso não é algo recente – quando ele vinha passar as férias comigo, percebia que sua mãe não cortava seu cabelo, ele ficava dias sem banho e sem escovar os dentes. Infelizmente, não registrei imagens desse período, mas é uma realidade que impacta diretamente sua autoestima e seu bem-estar.

Hoje, a autoestima do Isac está muito baixa. Ele está triste com tudo isso e não entende bem por que essa "guerra" se formou apenas porque ele deseja morar comigo. Mesmo com todas essas dificuldades, continuo orientando e mostrando para ele que a vida exige esforço e responsabilidade. Eu não sou um pai exemplar no sentido tradicional, de sair todos os dias para o trabalho, mas o Isac nunca me viu parado. Tudo o que temos, quando não paguei para fazer, eu mesmo construí, e ele viu isso de perto. Ele sabe que nada vem de graça e que ele precisa correr atrás dos sonhos dele.

Reforço esse relato porque acredito que esses fatores devem ser levados em conta ao analisarem o que realmente é melhor para o Isac. A tristeza, o desânimo e a falta de cuidado com ele mesmo não são apenas reflexos da idade, que neste ano de 2024 completará *12 anos*, mas sim de tudo o que ele passou e ainda está passando. O que peço, mais uma vez, é que sua vontade seja respeitada e que qualquer decisão leve em consideração seu bem-estar físico e emocional.

Estou enviando também um laudo médico e o exame de RM da minha coluna lombar, onde demonstra de forma explícita, a minha incapacidade laborativa, porém o INSS se recusa a me conceder este benefício. Este é o motivo pelo qual não tenho um trabalho formal.

Agradeço pela atenção e colaboração, e fico à disposição para prestar quaisquer esclarecimentos adicionais.

Bolhas na palma da mão.

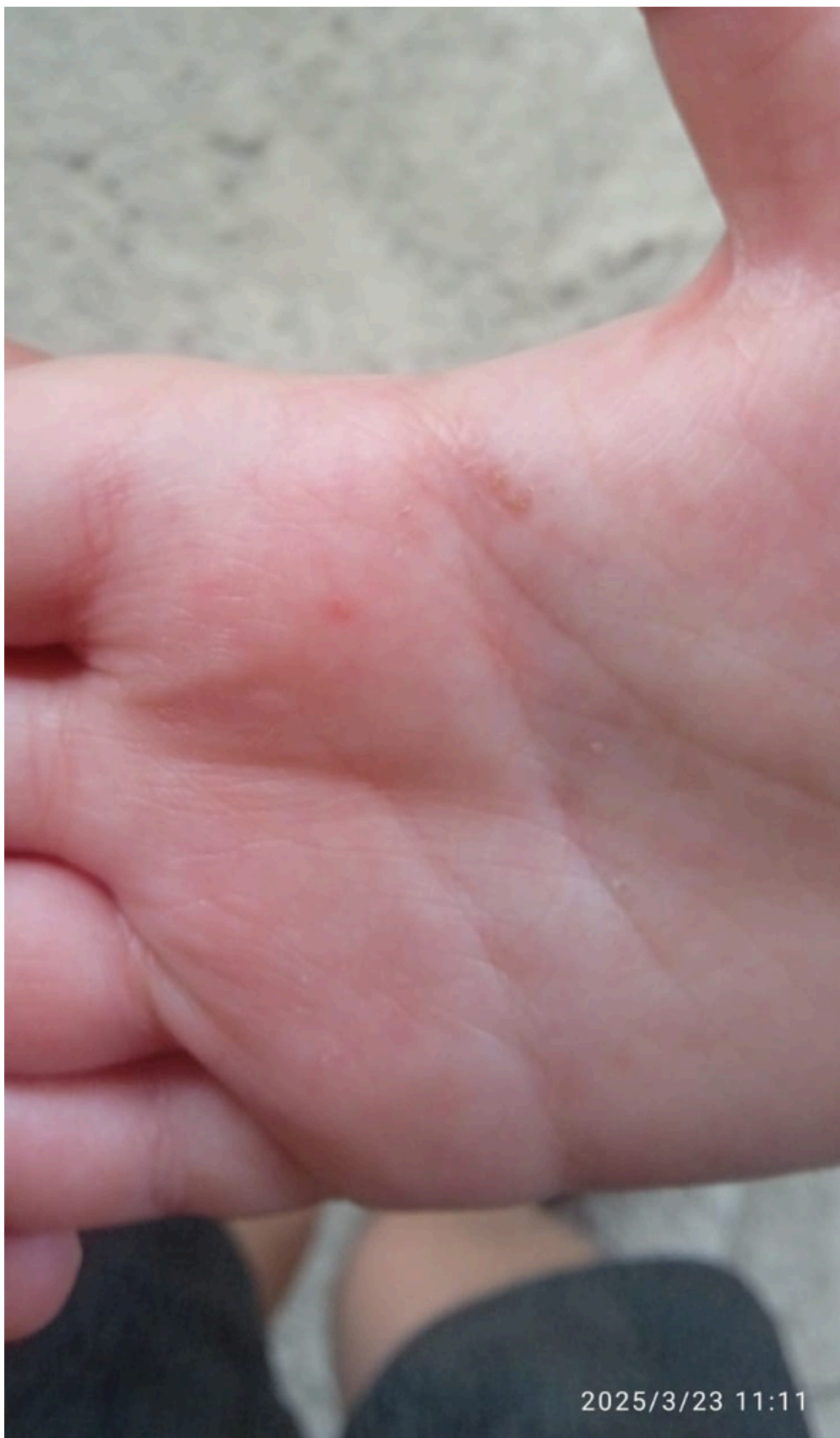

## Irritação nos olhos

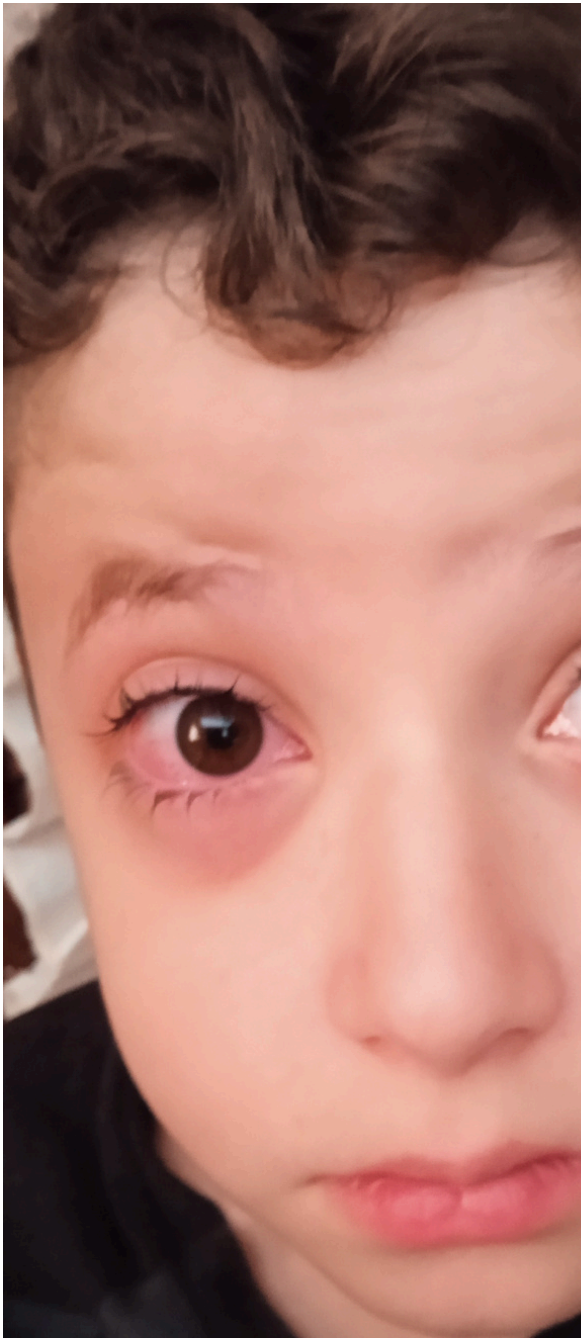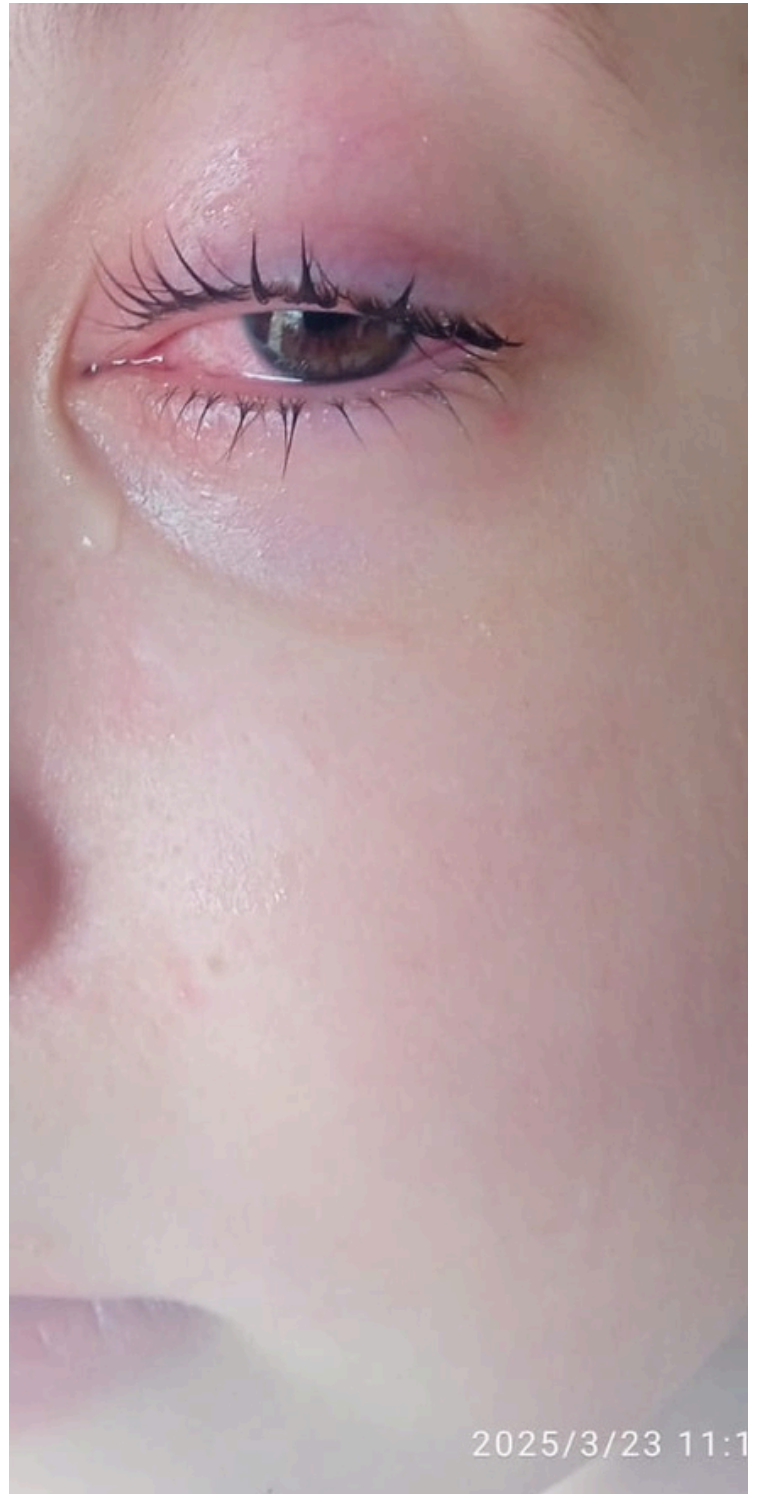



Fim de 2023, pouco antes do Isac vir passar as férias de fim de ano em 2023.





Poucos meses depois.

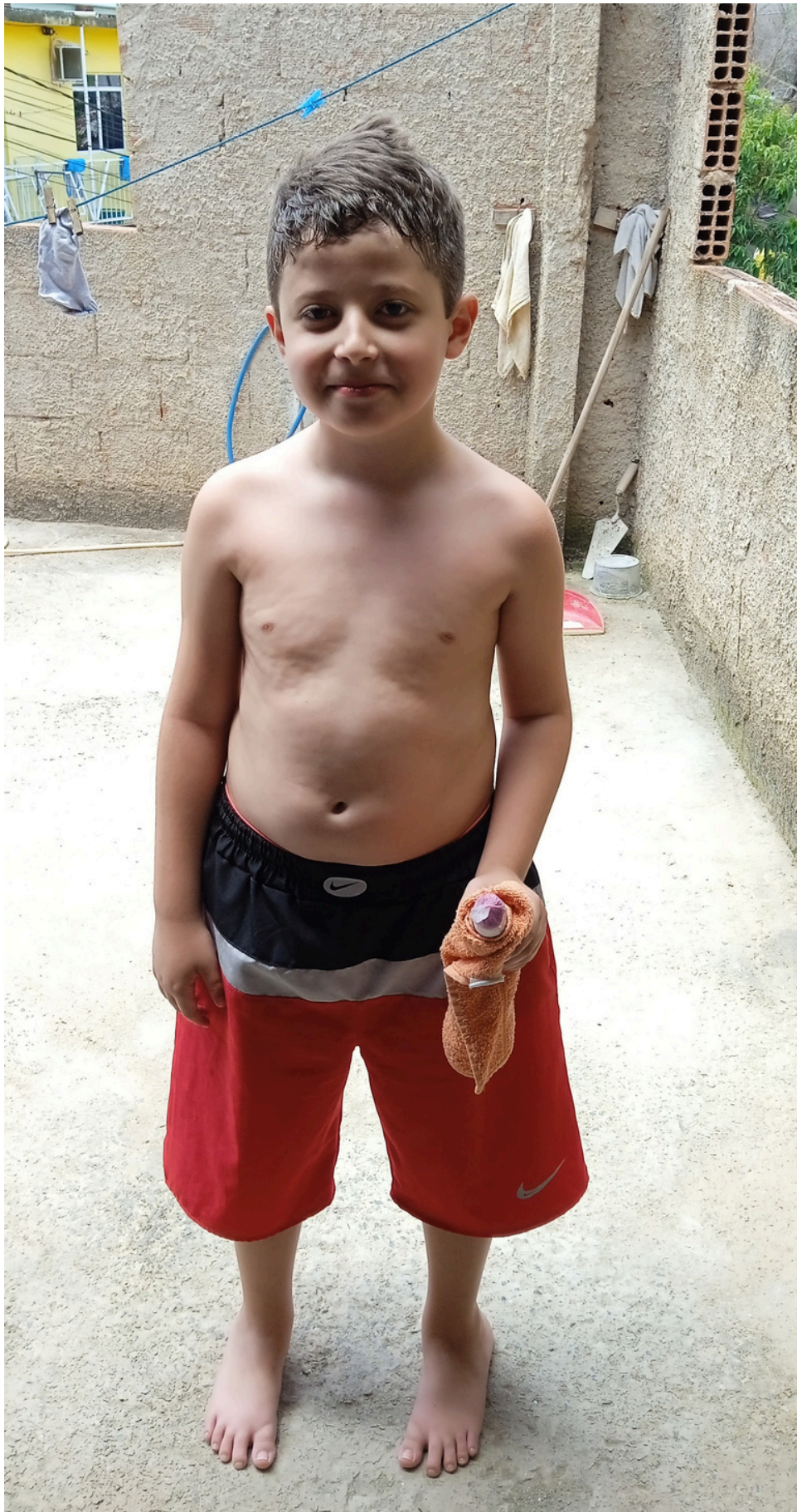



Estes documentos demonstram que eu não trabalho por falta de condição física. Realizei uma cirurgia na coluna em 2009 e outra em 2019, porém o INSS nega meu benefício.

**CLIRAD**

**NOME:** FLAVIO LEONE RAMOS  
**RG:** -  
**DATA NASCIMENTO:** 20/07/1983  
**SOLICITANTE:** DR. VIRLENIO DE ANDRADE LARA

**PROTOCOLO:** 827484  
**PRONTUÁRIO:** 1076  
**DATA EXAME:** 20/04/2024

**RESSONÂNCIA MAGNÉTICA DA COLUNA LOMBOSSACRA**

**Técnica:**

Exame realizado com sequências ponderadas em T1 e T2, sem a administração intravenosa do agente de contraste paramagnético.

**Relatório:**

O canal vertebral exibe dimensões normais por toda extensão avaliada.

Corpos vertebrais com altura preservada, apresentando osteófitos marginais incipientes.

Sinais de procedimento cirúrgico prévio caracterizado por laminectomia em L4 -L5 à esquerda

Desidratação discal parcial nos diversos níveis estudados.

Hipertrofia das articulações interfacetárias ao nível de L3-L4 a L5-S1.

Nível L4-L5: Extrusão discal posterior paramediana esquerda fragmento que mede cerca de 4mm, determinando compressão dural anterior.

Nível L5-S1: Abaulamento discal difuso com extensão para as bases foraminais, reduzindo a amplitude dos mesmos.

Injúria dos ligamentos interespinhosos ao nível de L3-L4 a L5-S1, sugerindo sobrecarga mecânica.

Alterações degenerativas de Modic I (edema), nos platôs vertebrais contíguos de L4-L5 e L5-S1.

O cone medular é tópic, sendo de calibre e intensidade de sinal normais.

Raízes nervosas da cauda equina de morfologia e distribuição anatômica.

**Impressão:**

Corpos vertebrais com altura preservada, apresentando osteófitos marginais incipientes.

Sinais de procedimento cirúrgico prévio caracterizado por laminectomia em L4 -L5 à esquerda



Acesse seu laudo online:  
URL: <https://laudo.vx.med.br>  
Exame: 1441695  
Nascimento: 20/07/1983



**CLIRAD**  
Medicina Diagnóstica  
Av. Olegário Maciel, 582 - Centro  
Curitiba - PR  
Validade: 24/02/2027



**cbr**

*Janaina Fatima*  
Janaina Fatima Leles Ribeiro  
Médica Radiologista  
CRM: DF 29163 - RQE: 20197

**Marcação de exames**  
11 3521 6696

**Endereço**  
Av. Olegário Maciel  
582, 1º e 2º andar

Página 1/2

**clirad.com**

 11 98880 4492

 11 98832 5854

 11 5522 2047



PREFEITURA MUNICIPAL DE CARATINGA  
ESTADO DE MINAS GERAIS  
SECRETARIA MUNICIPAL DE SAÚDE  
**POLICLÍNICA MUNICIPAL DE CARATINGA**

Relatório Médico

FLÁVIO LEONE RAMOS é portador de hérnia discal lombar L4-L5 com dor intensa e incapacidade funcional.

Exames em anexo.

Em caminho do Neurocirurgião para possível tratamento cirúrgico.

Incapacidade laborativa.

CID: M51.1 M54.1

08/08/24

Dr. Vinício de Andrade Lara  
CRM-162751