

PROJECTO DE PREVISÃO LABORATORIAL

NOME – A

ORTODONTISTA - Dra.

OPERAÇÃO / /

MALLAMPATI



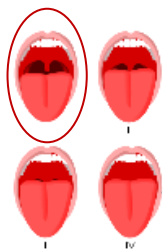

VERIFICAR

1 – DESVIO DA PIRÂMIDE NASAL?

NÃO SIM . D E. CORRIGIR.

2 – NIVELAMENTO TRANSVERSAL DO PLANO OCLUSAL SUPERIOR

OK. MAIS ALTO E D

3 – POSIÇÃO DA LINHA MÉDIA INTERDENTÁRIA SUPERIOR

OK. INCLINADA DESVIADA E D

4 – EXPOSIÇÃO DOS INCISIVOS SUPERIORES - CORRECÇÃO

OK. SOBE DESCE 0 MM NO BORDO INCISAL (APÓS NIVELAMENTO)

5 – CORRECÇÃO VERTICAL DO PLANO OCLUSAL SUPERIOR

DESCER SUBIR D E

6 – CORRECÇÃO DA LINHA MÉDIA INTERDENTÁRIA SUPERIOR

PONTO DE REFERÊNCIA – PONTO INTERRADICULAR SUPERIOR

7 – POSIÇÃO DA LINHA MÉDIA INTERDENTÁRIA INFERIOR

OK. ALINHADA COM A SUPERIOR. DESVIADA DA LMF D E.

8 – MATERIAL DENTÁRIO – CLASSE I CANINA BILATERAL

OK. SEGMENTAR EM 2 3 PARTES

9 – DISCREPÂNCIA TRANSVERSAL MAXILO-MANDIBULAR

OK. CORRIGIR COM SEGMENTAÇÃO

10 – INCLINAÇÃO SAGITAL DO PLANO OCLUSAL SUPERIOR

OK. MANTER DESCER ATRÁS. NO INCISIVO SUBIR BAIXAR 0 MM.

11 – DISCREPÂNCIA SAGITAL

AVANÇAR 0 MM PONTO A

12 – PROJEÇÃO DO MENTO

AVANÇAR 0 MM POGÓNIO

13 – ALTURA DO MENTO / LÁBIO INFERIOR

SUBIR 0 MM MENTO

NOTAS –

CUIDADOS ESPECIAIS

INÍCIO DA CIRURGIA

MANDÍBULA

COMPLEMENTOS

SEPTOPLASTIA

SEGMENTAR

MENTOPLASTIA

