

## Laboratório Diagnósticos Médicos Integrados

Rua dos Exames, 123 - Centro - Cidade/UF

CNPJ: 00.000.000/0001-00 | CRM Responsável Técnico: 00000

### EXAME: LAUDO RADIOGRÁFICO - TÓRAX PA

Paciente: João da Silva

Data do exame: 18/04/2025

Médico solicitante: Dr. Marcos Almeida - CRM 123456

#### Descrição:

Paciente com tosse e febre há 3 dias. Radiografia de tórax em PA demonstra opacidade alveolar difusa no lobo inferior direito, com broncograma aéreo preservado. As silhuetas cardíaca e diafragmática estão preservadas. Não se observa derrame pleural.

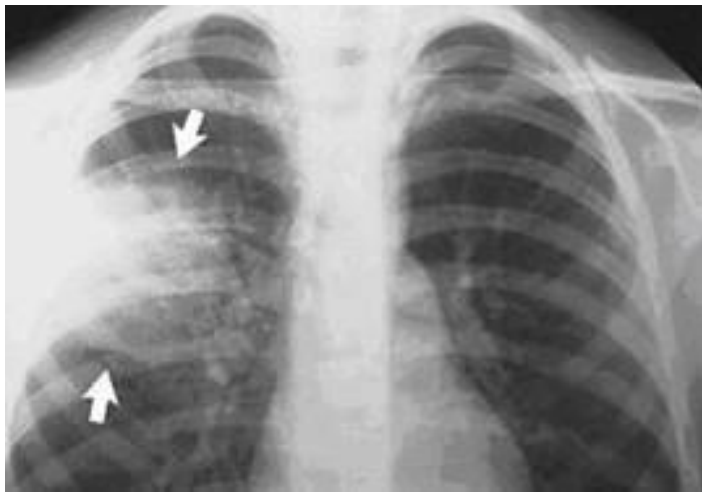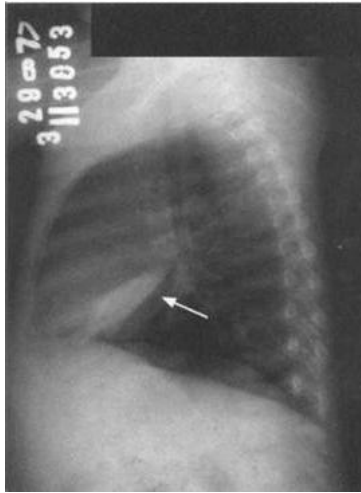

Assinatura digital: Dr. Júlia Fernandes - CRM 654321

Laboratório Diagnósticos Médicos Integrados