

体检编号：0301302405213089

瑞慈健康体检 体检报告书

姓名：	黄俊	
性别：	男	
检查日期：	2024-05-21	
年龄：	34	
身份证：	41150319900402171X	
工作单位：	棟泽园（明亚）	
部门：		
工号：		
职业：		

彩超室

项目名称	检查结果
检查描述	<p>超声条件及图像质量【乙】 双叶甲状腺形态大小正常，峡部厚度正常，包膜完整，内部回声均匀。CDFI：未见明显异常血流信号。</p> <p>超声条件及图像质量【乙】 因腹腔大量气体干扰，图像显示不佳。 肝脏形态较饱满，包膜完整，回声细密，分布尚均匀，血管纹理欠清，深部回声减弱。CDFI：未见明显异常血流信号。</p> <p>胆囊大小正常范围，胆汁透声尚可，胆囊腔内未见明显异常回声。胆总管近端未见扩张。</p> <p>胰腺形态大小正常，内部回声均匀，主胰管未见扩张。CDFI：未见明显异常血流信号。</p> <p>脾脏形态大小正常，包膜完整，内部回声均匀。CDFI：未见明显异常血流信号。</p> <p>双肾形态大小正常范围，包膜光滑，集合系统未见明显分离。CDFI：血流灌注良好。</p> <p>前列腺大小正常，包膜完整，内部回声均匀，其内未见明显异常回声。</p>
检查结论	<p>甲状腺未见明显异常</p> <p>脂肪肝</p> <p>胆、胰、脾、肾目前未见明显占位性病变</p> <p>前列腺未见明显异常</p>

影像附件1

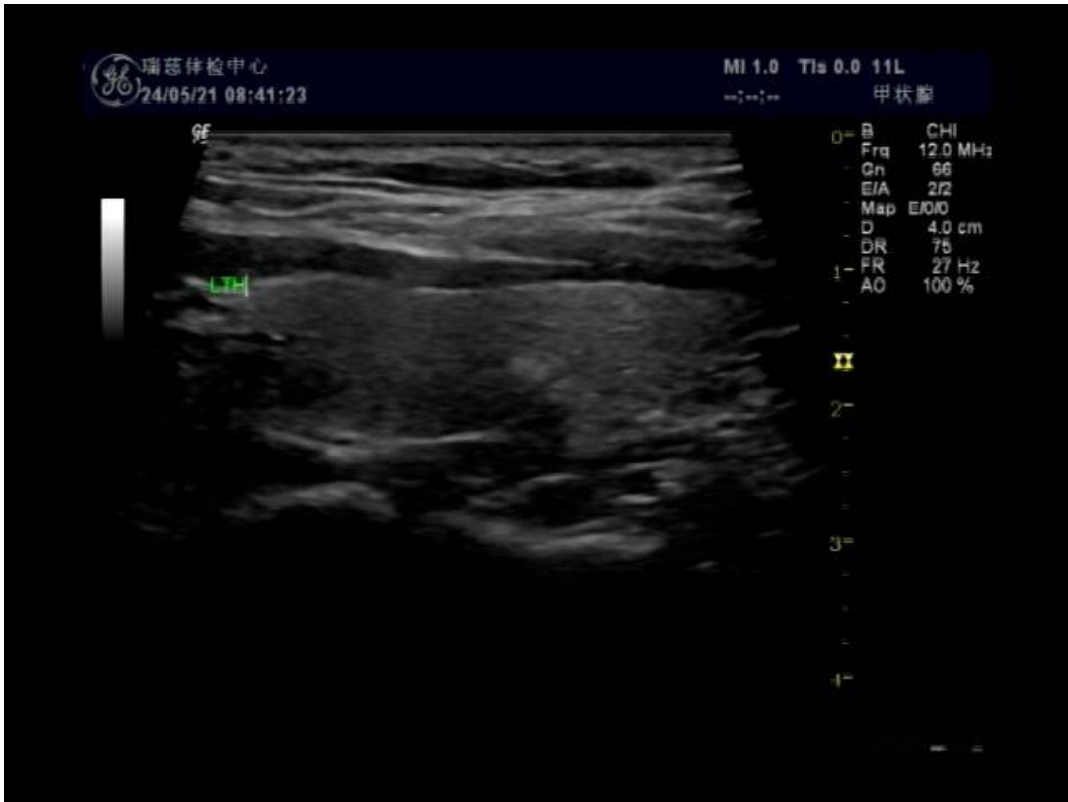

影像附件2

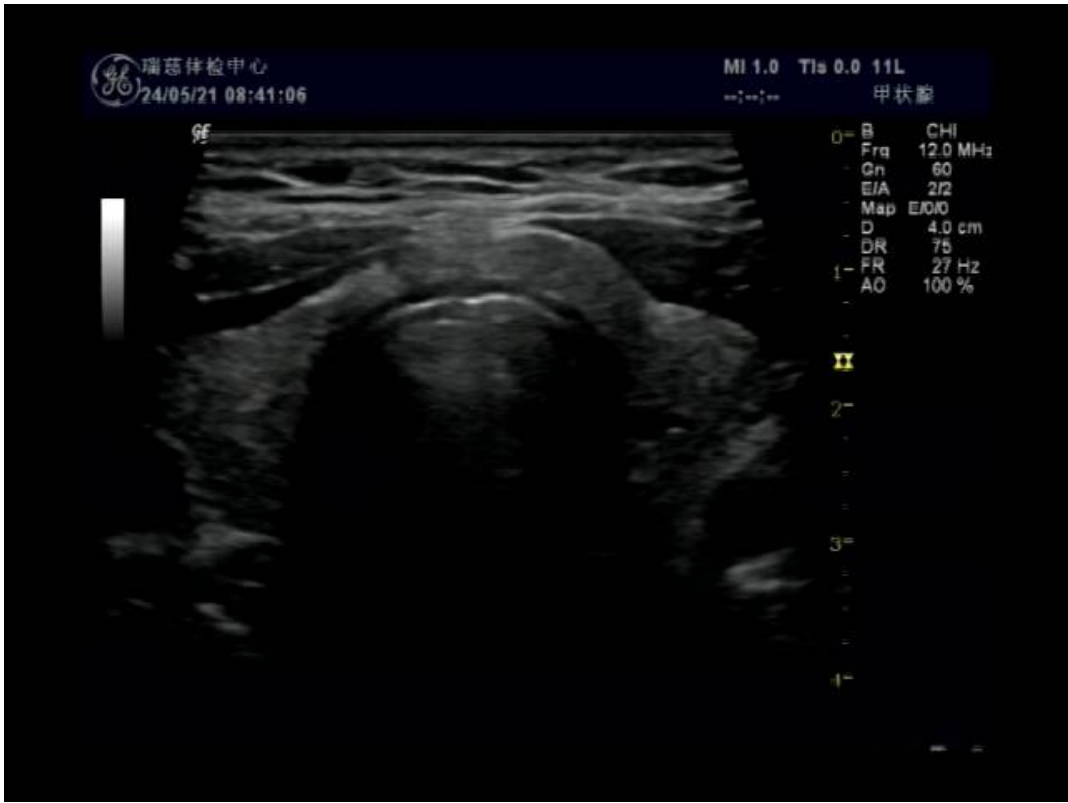

影像附件3

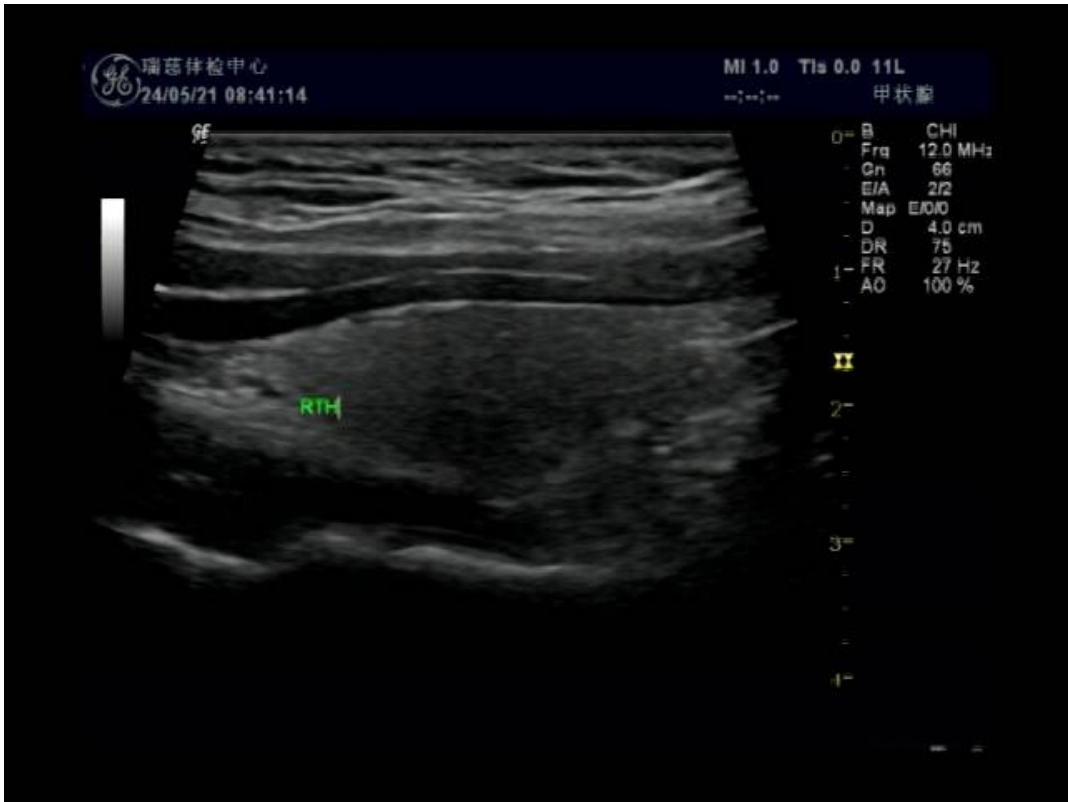

影像附件4

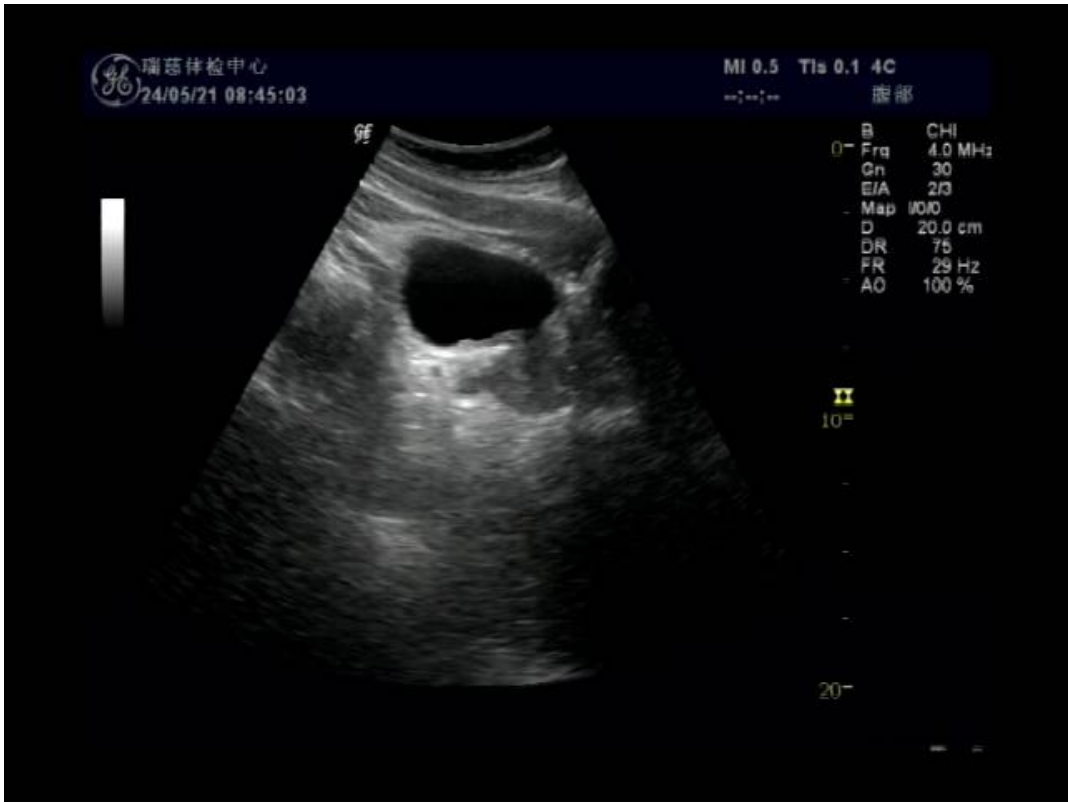

影像附件5

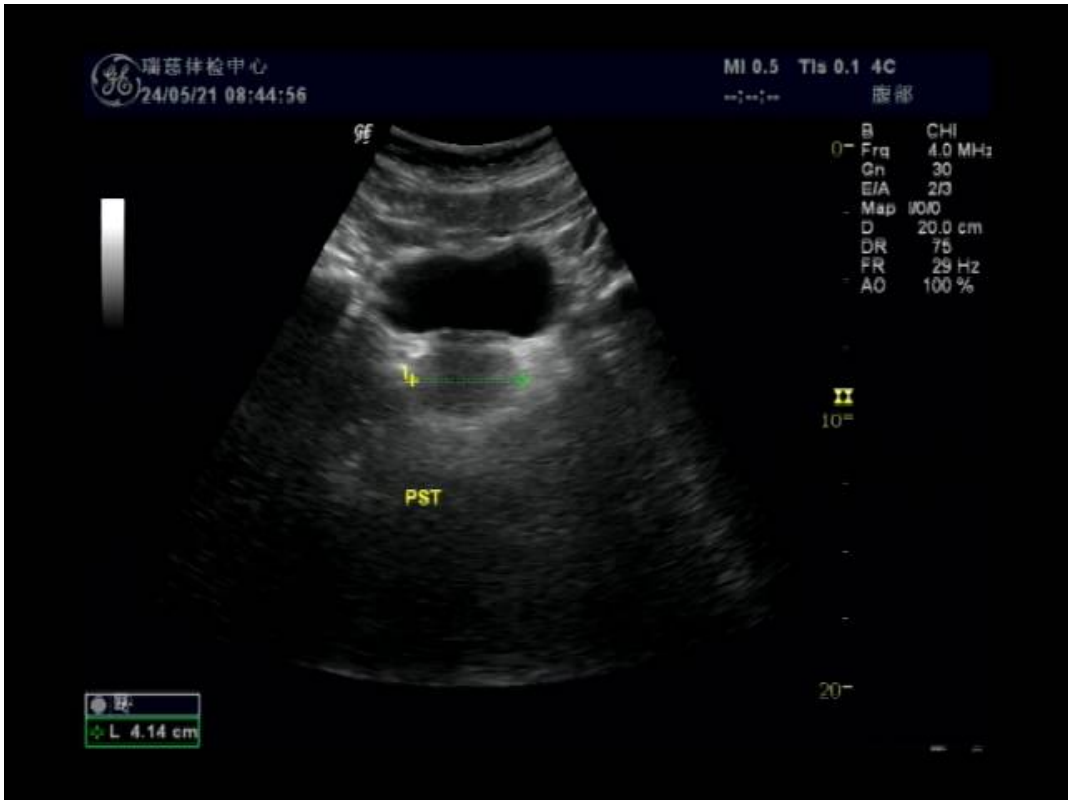

影像附件6

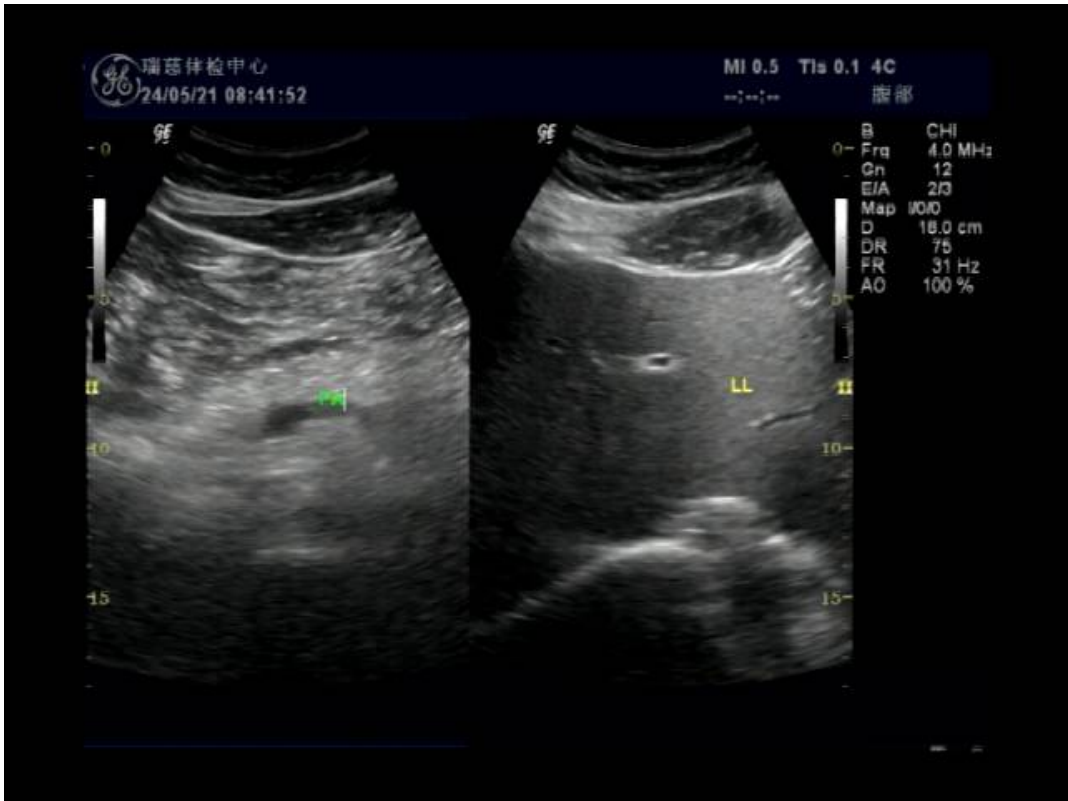

影像附件7

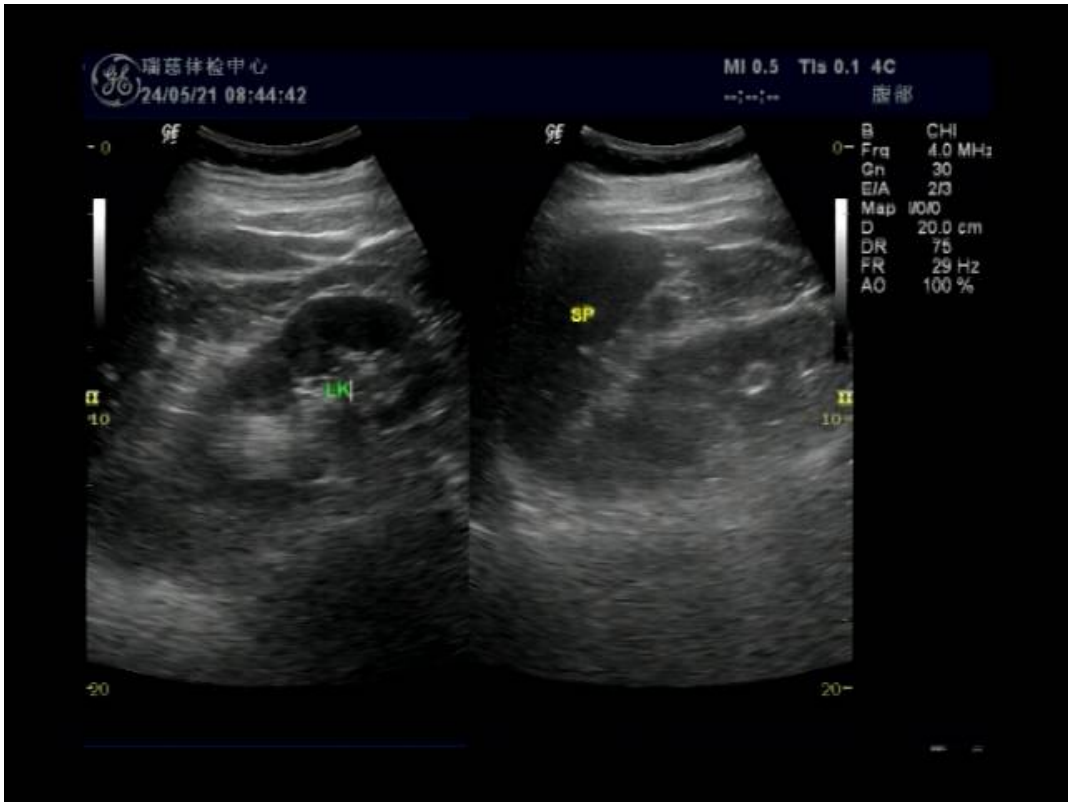

影像附件8

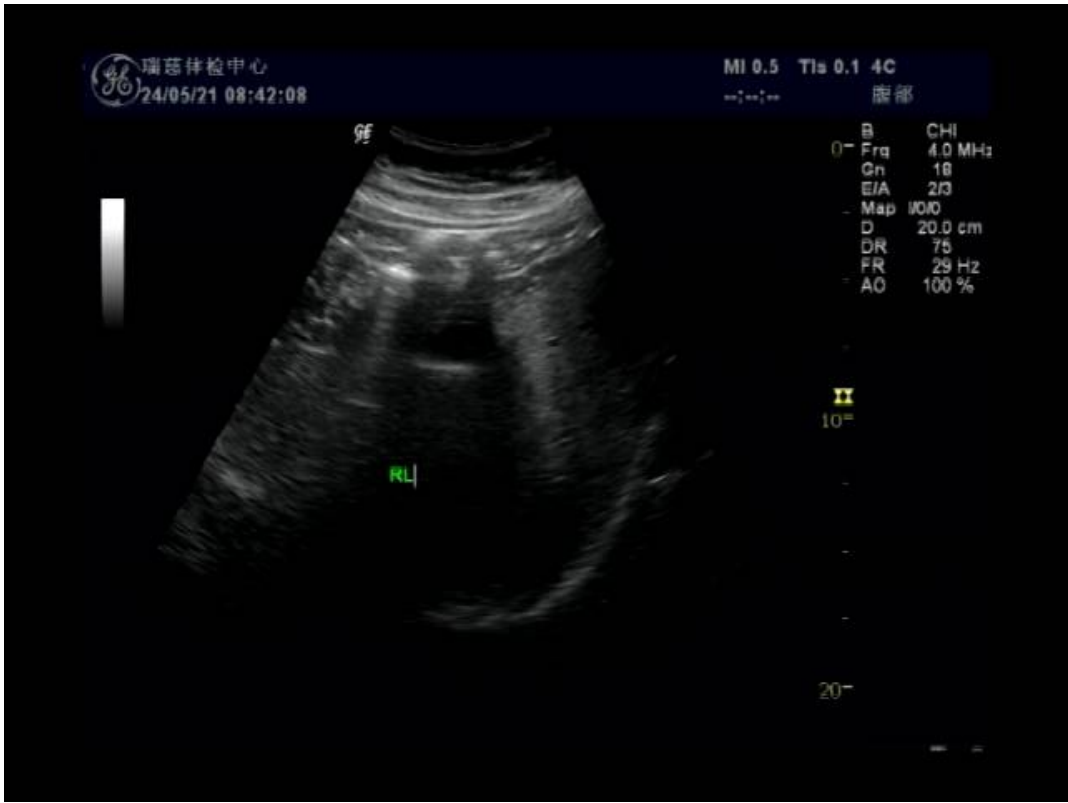

影像附件9

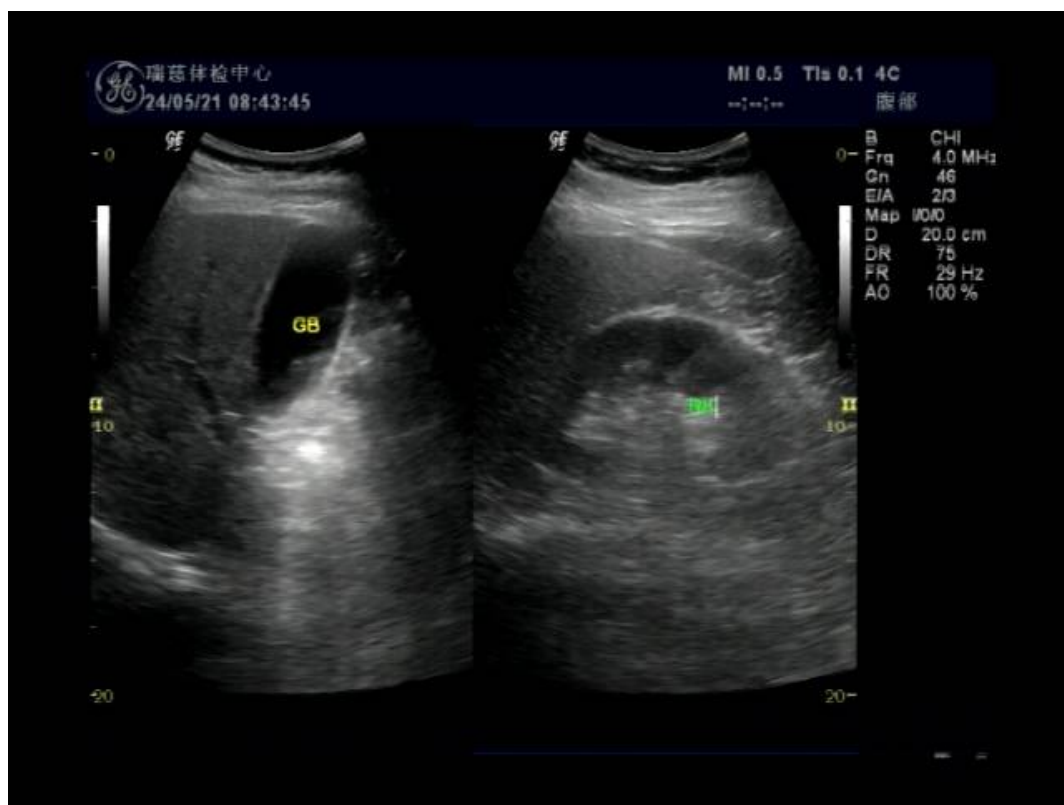

诊断医师：王宏

报告解读

体检报告解读方式：

- (1) 现场咨询：到体检机构客服部当面咨询。
- (2) 电话咨询：按体检报告底部右下方显示电话号码致电体检机构咨询。
- (3) 致电瑞慈服务热线4001688188转接预约咨询。
- (4) 微信小程序在线解读报告:扫一扫右侧小程序二维码，在线解读报告。

备注：具体咨询时间以体检机构告知为准；由于体检业务繁忙，高峰时段，可能会有医生无法立即接待、座机无法及时接听的情况，敬请客户谅解。



微信扫一扫，解读报告

电话:010-59359028