

Hearing Test Notification

Employee Information

Name: IDER BORGIL, GANZORIG
ID #: 88781645
Age: 35 Gender: M

Company: MONGOLIAN TUMUR ZAM
Plant: MONGOLIAN TUMUR ZAM
Job:

Test Date / Time: 4/28/2026 9:46 AM

Audio Testing Results

Test Type: Baseline

Test Duration: 7min 8sec



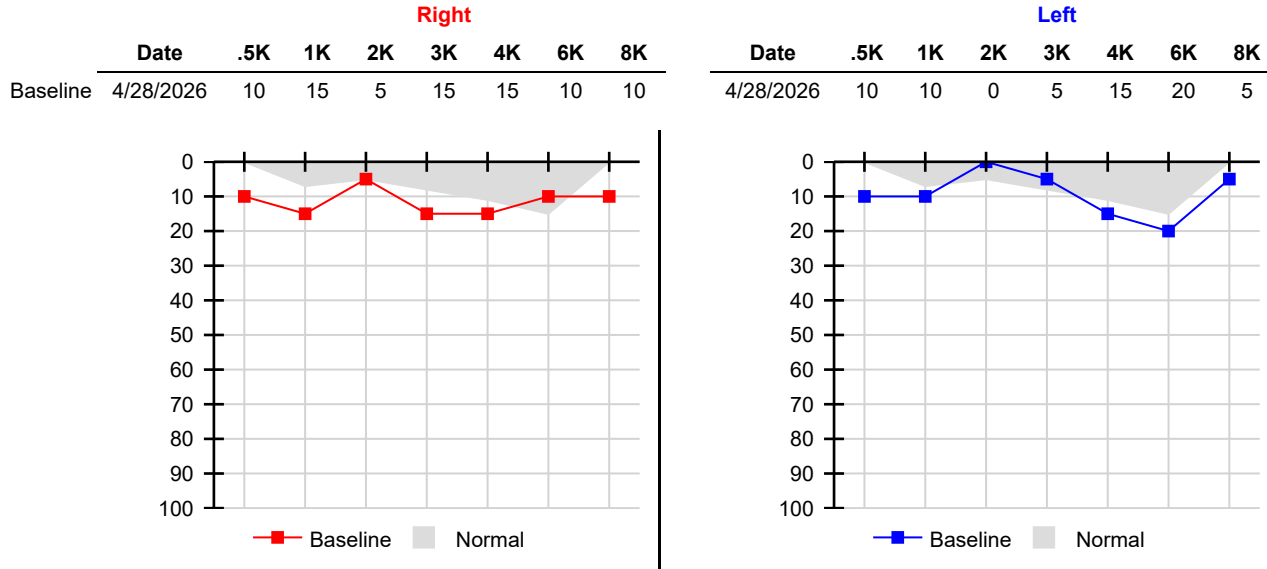

Audiometer: RA660

Serial No: TR02346

Annual Calibration: 05/09/2023

Current History / Comments

Hearing protection used? U Recent cold or sinus? U
Exposed to noise in the last 14 hours? U Seen a physician recently for ears or hearing? U

Comments:

Audiological Summary

Standard Threshold Shift for AA 10 dB avg change at 2K, 3K, 4K Hz With Aging

Right Ear

Left Ear

NO

NO

Possible Recordable Shift

NO

NO

Early Warning Shift (STS without aging)

NO

NO

Employee Verification

- Initial ANNUAL TRAINING: I have received training in 1) The effects of noise on hearing, 2) Purpose of hearing test procedures, and 3) Purpose of hearing protection, types available, attenuation, and hearing protection use, fit, and care.
- Initial I have been trained and fitted with hearing protection. Type and size: _____
- Initial I have received a copy of this notification report.

4/28/2026

Date

Employee Signature

Unurjargal

Tester/Witness

Industrial hearing tests are designed solely for screening and not intended to diagnose specific disease processes. If you are or have experienced the presence of ear pain, drainage, dizziness, head noises as ringing, roaring or heart beat, sudden or fluctuating hearing loss and/or ear fullness or discomfort within the past 12 months you will need to see a physician for diagnosis and/or treatment.

Эцэг эхийн нэр: Идэр-Боргил
Нэр: Ганзориг
Регистрийн дугаар: ЖЬ90092799

Нас: 35
Хүйс: Эрэгтэй



Дурангийн дүгнэлт:

Procedure: The scope advanced under direct visualization to the second part of duodenum.
Vocal cord: Normal.
Oropharynx: Normal.
Larynx: Normal.
Esophagus: Z line seen at 41 cm, GE junction seen at 42 cm. No hiatal hernia seen. GERD LA grade "A"
Stomach: Diffuse superficial gastritis. Dirty mucus.
Duodenum: Diffuse superficial duodenitis. Wall of major papilla bulged /polypoid, round/.
Kyoto scale:
A1, EF0, IM0, N0, DR1 Total: 2.

Зөвлөмж:

EUS

Зовиур:



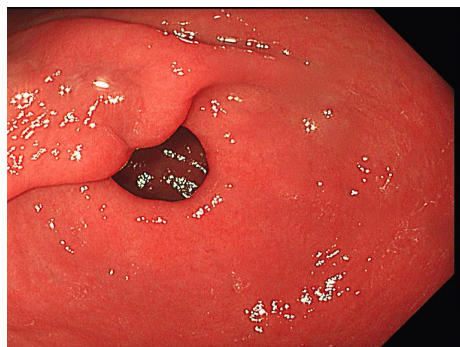

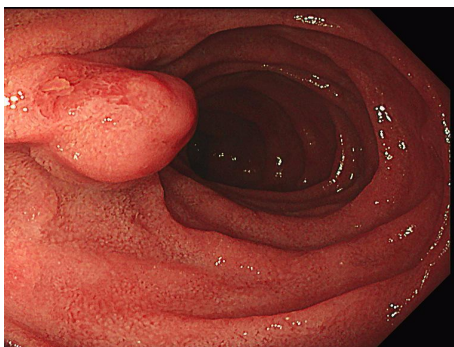

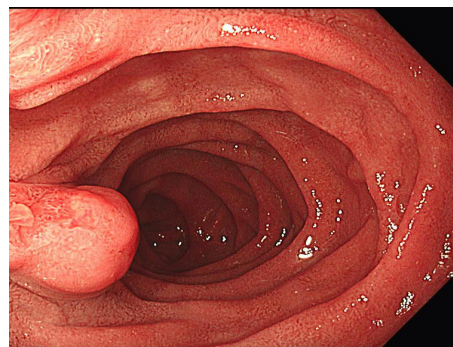

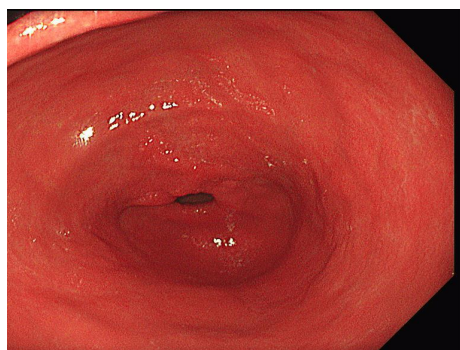

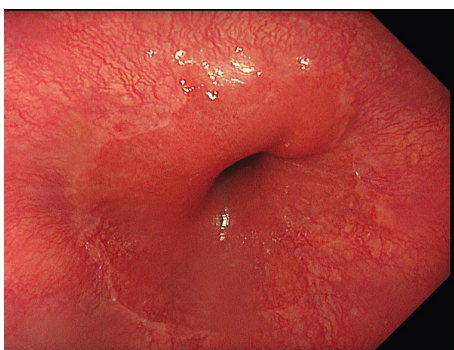

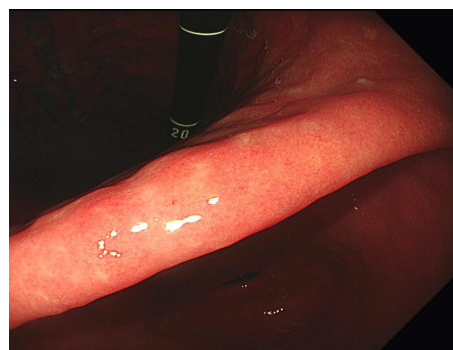

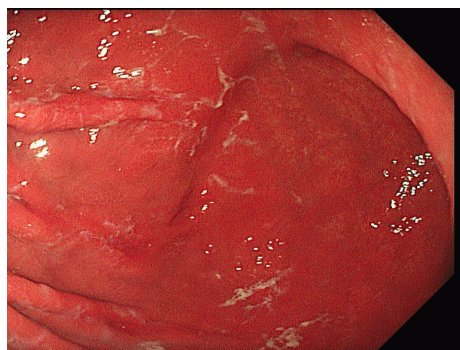

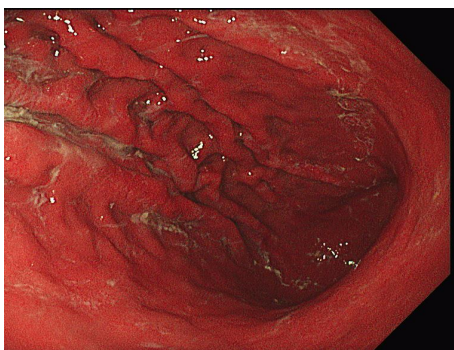

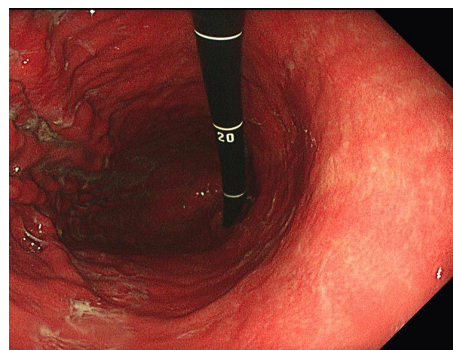

Овог нэр: Идэр-Боргил Ганзориг
Үйлчилгээ: Ходоодны дуран

ДҮГНЭЛТ БИЧСЭН ЭМЧ:   Б.НАРМАНДАХ
Баталгаажуулсан огноо: 2026.04.28
Хэвлэсэн огноо: 2026.04.28

СОС ММ

Эцэг/эхийн нэр: Идэр-Боргил
Нэр: Ганзориг
Регистр: ЖЬ90092799

Нас: 35
Хүйс: Эрэгтэй



Хэвлий /дотор/

Зураг:

Findings:

Findings

Хэвлийн хэт авиан оношилгоо

Элэгний хэлбэр хэмжээ хэвийн, гадаргуу тэгш, эхо ойлт жигд, голомтот өөрчлөлтгүй.

Элгэн доторх цэсний цоргууд өргөсөлгүй.

Цэсний хүүдий хэмжээ хэвийн, нугаларалттай, чулуугүй. ЦЕЦ өргөсөлгүй.

Нойр булчирхайн хэмжээ хэвийн, хүрээ тэгш, эхо ойлт жигд, голомтот өөрчлөлтгүй.

Дэлүү томгүй, голомтот өөрчлөлтгүй.

Хоёр талын бөөрний хэмжээ хэвийн, гадаргуу тэгш, АТС өргөн бус, голомтот өөрчлөлтгүй.

Давсагт шээс багатай. Түрүү булчирхай хэмжээ хэвийн, шохойжилттой. Хэвлийн хөндийд сул шингэнгүй.



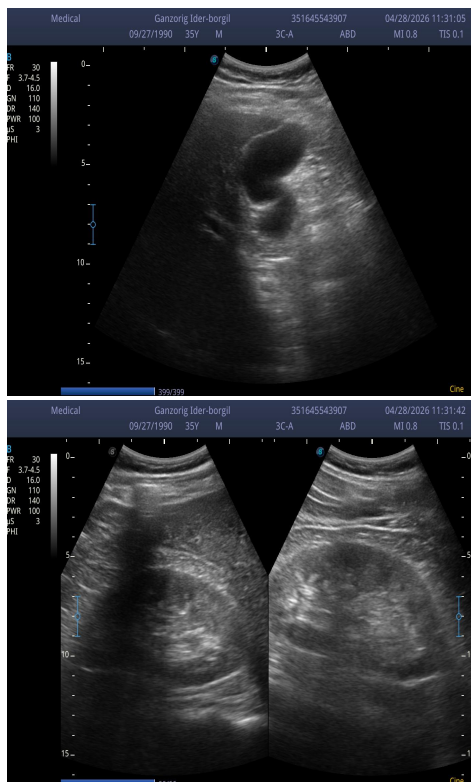

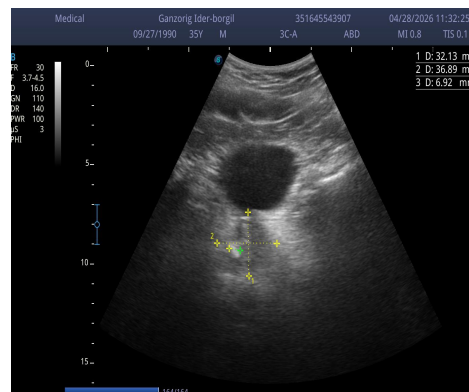

Овог нэр: Идэр-Боргил Ганзориг

Үйлчилгээ: Хэвлий /дотор/

ДУГНЭЛТ БИЧСЭН ЭМЧ:

D. TUNGALA

Д.ТУНГАЛАГ

Баталгаажуулсан огноо: 2026.04.28

Хэвлэсэн огноо: 2026.04.28



Эцэг/эхийн нэр: Идэр-Боргил
Нэр: Ганзориг
Регистрийн дугаар: ЖБ90092799

Нас: 35
Хүйс: Эрэгтэй



Арьс, харшилийн эмчийн үзлэг

Зовуурь:

Зовиургүй

Өвчний түүх:

Үгүй

Эмчилгээ:

Хэвийн

Ерөнхий дүгнэлт:

Эрүүл

Зөвлөгөө:

Үгүй

Бусад:

Хэвийн



Эцэг/эхийн нэр: Идэр-Боргил
Нэр: Ганзориг
Регистрийн дугаар: ЖЬ90092799

Нас: 35
Хүйс: Эрэгтэй



Мэдрэлийн эмчийн үзлэг

Зовуурь:

үгүй

Өвчний түүх:

үгүй

Бодит үзлэг:

Мэдрэлийн статуст: Хүүхэн харааны хэлбэр зөв дугуй, гэрлийн урвалд оролцоно сонсгол хэвийн, нүдний алимны хөдөлгөөн чөлөөтэй, нистагм, аккумуляци, конвергенци хэвийн, хамар уруулын нугалаас 2 талд ижил, хэл гол шугмаар, залгилт, дуу гаргалт хэвийн, хуруу-хамрын сорилд алдахгүй, ромбергийн сорилд тэнцвэртэй, мөчдийн хөдөлгөөн чөлөөтэй, шөрмөсний рефлексүүд 2 талын гарт шуу-сарвуу /-/ , бицепс /-/ , трицепс /-/ , эмгэг рефлекс симптом Марениску-родовича /-/ , 2 гарт симптом Россолима /-/ , хөлд 2 талд өвдөгний рефлекс /-/ , борвины /-/ жигд дунд, булчингийн хүч мөчдөд хүч 5/5 балл, сарвууны хүч 5/5 балл хэвийн, тонус хэвийн, симптом Нери /-/ , 2 талын хөлд симптом Мацкевича /-/ , Вассерманы /-/ , Ласега /-/ , Валегийн 1,2,3-р цэгүүдэд эмзэглэлгүй, ДБХ илрээхгүй, мэдрэхүйн өөрчлөлтгүй

Эмчилгээ:

үгүй

Ерөнхий дүгнэлт:

эрүүл

Зөвлөгөө:

үгүй

Бусад:

жил бүр у/с үзлэгт хамрагдах

Үндсэн онош: Z00.0: Эрүүл мэндийн ерөнхий үзлэг



Эцэг/эхийн нэр: Идэр-Боргил
Нэр: Ганзориг
Регистрийн дугаар: ЖЬ90092799

Нас: 35
Хүйс: Эрэгтэй



Шүдний эмчийн үзлэг, зөвлөгөө

Зовуурь:

үгүй

Өвчний түүх:

шүднүүд ёзоор болсон

Бодит үзлэг:

27р шүд авагдсан

Эмчилгээ:

үзлэг зөвлөгөө

Ерөнхий дүгнэлт:

Амны хөндийн эрүүл ахуйг яаралтай сайжруулах шаардлагатай.

Зөвлөгөө:

ёзоорыг авахуулах
чулууг цэвэрлүүлэх

Бусад:

байхгүй

Үндсэн онош:

K03.6: Шүдний хөгц [өнгөр]

Ж.АГИЙМАА

Эцэг/эхийн нэр: Идэр-Боргил
Нэр: Ганзориг
Регистр: ЖЬ90092799

Нас: 35
Хүйс: Эрэгтэй



Бамбайн хэт авиан оношилгоо

Бамбай булчирхайн хэмжээ:

Баруун дэлбэн

1,3*1,2*3,7 см

Зүүн дэлбэн

1,2*1,1*3,8 см

Хүзүүвч

0,4 см

Бамбай булчирхай хэмжээ

хэвийн

Бамбай булчирхайн эхо бүтэц:

жигд

Голомтот өөрчлөлттэй эсэх:

голомтот өөрчлөлтгүй

Орчны эдийн тунгалгийн булчирхай:

томролгүй

Зураг:



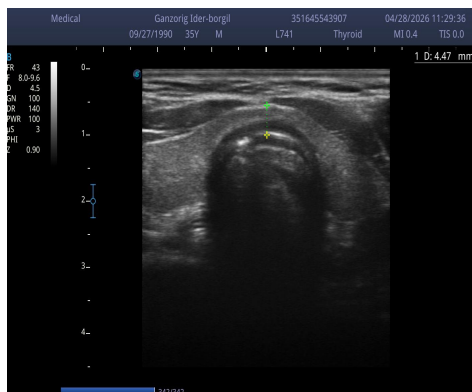

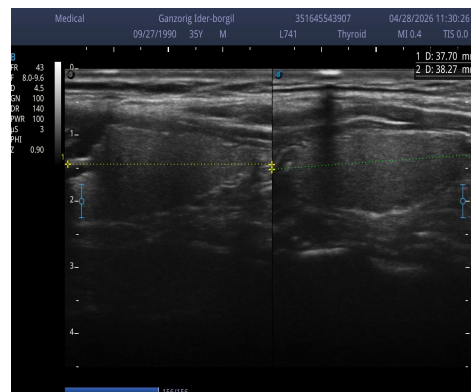

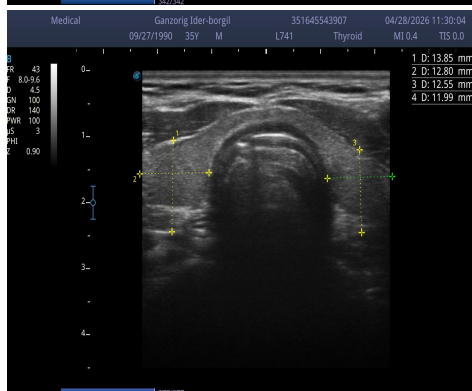

Овог нэр: Идэр-Боргил Ганзориг

Үйлчилгээ: Бамбайн хэт авиан оношилгоо

ДУГНЭЛТ БИЧСЭН ЭМЧ:

Д.ТУНГАЛАГ

Баталгаажуулсан огноо: 2026.04.28

Хэвлэсэн огноо: 2026.04.28



Эцэг/эхийн нэр: Идэр-Боргил
Нэр: Ганзориг
Регистрийн дугаар: ЖЬ90092799

Нас: 35
Хүйс: Эрэгтэй



Нүдний эмчийн үзлэг

Зовуурь:

Үгүй

Өвчний түүх:

Байхгүй

Бодит үзлэг:

ОУ-өмнөд хэсэг тунгалаг угт эмгэг өөрчлөлт үгүй

Эмчилгээ:

Үгүй

Ерөнхий дүгнэлт:

Эрүүл

Зөвлөгөө:

Өөрт зөвлөгөө өгөв

Бусад:

Байхгүй

Үндсэн онош: Z00.0: Эрүүл мэндийн ерөнхий үзлэг

Эцэг/эхийн нэр: Идэр-Боргил
Нэр: Ганзориг
Регистрийн дугаар: ЖЬ90092799

Нас: 35
Хүйс: Эрэгтэй



Мэс заслын эмчийн үзлэг

Зовуурь:

Өвчтөн урьдчилан сэргийлэх / ерөнхий үзлэгт хамрагдав.
Одоогоор зовиургүй. Шээсний зовиургүй, шээхэд өвдөлтгүй, цустай шээс гарахгүй. Хэвлийн өвдөлтгүй, дотор муухайрахгүй, бөөлжихгүй.
Өтгөн хэвийн, халуурахгүй.
Ивэрхий, хошного орчмын зовиургүй.

Өвчний түүх:

Өмнөх ноцтой архаг өвчин, эмгэг түүх үгүй
Мэс засал: Үгүй
Харшлын түүх: Үгүй
Тогтмол хэрэглэдэг эм: Үгүй
Удамшлын онцлог өвчин: Үгүй

Бодит үзлэг:

Ерөнхий байдал тогтвортой, ухаан саруул.
Хэвлий зөөлөн, эмзэглэлгүй, хамгаалах чангаралгүй.
Элэг, дэлүү томролгүй.
Ивэрхий тэмтрэгдэхгүй.
Бөөр орчим эмзэглэлгүй.
Гадна бэлэг эрхтэн болон хошного орчимд эмгэг өөрчлөлтгүй.

Эмчилгээ:

Одоогоор эмчилгээ шаардлагагүй.

Ерөнхий дүгнэлт:

Ерөнхий биеийн байдал хэвийн.
Урологи болон мэс заслын эмгэг өөрчлөлт илрээгүй.
Z00.0 – Ерөнхий эрүүл мэндийн үзлэг

Зөвлөгөө:

Жилд 1 удаа урьдчилан сэргийлэх үзлэг.
Шинж тэмдэг зовиур илэрвэл эмчид хандах.

Үндсэн онош: Z00: Өвчний зовиургүй, оношгүй хүмүүсийн ерөнхий үзлэг, шинжилгээ

Эцэг/эхийн нэр: Идэр-Боргил
Нэр: Ганзориг
Регистр: ЖБ90092799

Нас: 35
Хүйс: Эрэгтэй



Дотрын эмчийн үзлэг

Зовиур:

цөс хааяа өвдөнө

Өвчний түүх

байхгүй

Амьдралын түүх:

ажилын нөхцөл хэвийн бус
архи хааяа хэрэглэнэ
тамхи +
аав элэгний өвчтэй

Үзлэгийн өөрчлөлт:

өндөр 180
жин 105
АД 140/85

Шинжилгээний өөрчлөлт

2026/04/28 Биохимийн шинжилгээ
АЛАТ 78.04 u/L
АСАТ 48.26 u/L
Кальци 2.06 mmol/L
Кали 3.6 mmol/L
Витамин Д3 22.4 ng/ml
TSH 5.58 µU/ml
HBsAg (+) positive ~
Esophagus: Z line seen at 41 cm, GE junction seen at 42 cm. No hiatal hernia seen. GERD LA grade "A"
Stomach: Diffuse superficial gastritis. Dirty mucus.
Duodenum: Diffuse superficial duodenitis. Wall of major papilla bulged /polypoid, round/.
Kyoto scale:
A1, EF0, IM0, N0, DR1 Total: 2.
Түрүү булчирхай хэмжээ хэвийн ,шохойжилттой.

Үндсэн онош:

B18.1: Дельта вирус хавсраагүй архаг В вирүст хепатит

Дагалдан онош:

K29: Гастрит ба дуоденит

Дагалдан онош:

E66: Таргалалт

Бүрдүүлэх шинжилгээ

Эмчилгээ, зөвлөгөө

хоолны дэглэм, өөх тостой хоолоо багасгах, ногоо жимс түлхүү хэрэглэх
вит Д, Са-тай уух
EUS(эхотой дуран) хийлгэх
В вирусын идэвхжил үзүүлэх, элэг цөсний эмчийн үзлэг хийлгэх
архи огт хэрэглэхгүй
бамбайн үйл ажиллагаан шинжилгээ 3 сарын дараа давтах



СОС МЕДИКА МОНГОЛИА УБ ОЛОН УЛСЫН ЭМНЭЛЭГ



Эцэг/эхийн нэр: Идэр-Боргил
Нэр: Ганзориг
Регистр: ЖЬ90092799

Дугаар: 351645543907
Нас: 35
Хүйс: Эрэгтэй



Биохимийн шинжилгээ

Төхөөрөмжийн нэр: BX3010, Sysmex

Баркод: 23176446

Сорьцын төрөл: Ийлдэс

Үзүүлэлт	Арга	Хариу	Нэгж	Лавлах хэмжээ
Нийт уураг	Photometric test according to biuret method	77.31	g/L	66 ~ 88
АЛАТ	IFCC	78.04	u/L	0 ~ 45
АСАТ	IFCC	48.26	u/L	0 ~ 35
Креатинин	Enzymatic	65.5	μmol/L	59 ~ 104
Шээг	Urease-GLDH	3.1	mmol/L	2.8 ~ 7.2
БНЛП	Enzymatic	2.48	mmol/L	0 ~ 3.4
Нийт холестерин	CHOD-POD	4.31	mmol/L	0 ~ 5.2
Глюкоз	Hexokinase	4.87	mmol/L	3.9 ~ 6.4
Кальци	Phosphonazo III	2.06	mmol/L	2.15 ~ 2.57
Магни	XYLIDYL	0.93	mmol/L	0.73 ~ 1.06
Төмөр	Photometric test using Ferene	10.24	mkmol/L	6.3 ~ 30.1
Фосфор	Molybdate	3.31	mg/dL	2.6 ~ 4.5
Шээсний хүчил	Enzymatic photometric	5.4	mg/dL	3.5 ~ 7.2
Амилаза	Enzymatic photometric	39	u/L	0 ~ 100

Сорьц авсан: Ц.Туяа

2026/04/28 08:23

Хүсэлт гаргасан:

Э.Мөнхзаяа

Хүлээн авсан: Б.Энхбилэг

2026/04/28 09:17

Хариу гарсан:

2026/04/28 10:19

Баталгаажуулсан: Б.Даваацэрэн

2026/04/28 11:07

Шинжилгээ хийсэн:

Б.Ангир-Үжин

Лабораторийн эмчийн дүгнэлт: - АСАТ/АЛАТ: Элэг цэсний өвчлөлийн үед ихэсдэг тул шалтгааныг тодорхойлох нэмэлт шинжилгээ хийлгэн нарийн мэргэжлийн эмчид хандана уу.

Электролит

Төхөөрөмжийн нэр: Spotchem-1520, Arkray

Баркод: 23176447

Сорьцын төрөл: Ийлдэс

Үзүүлэлт	Арга	Хариу	Нэгж	Лавлах хэмжээ
Натри	Potentiometry, by ion selective electrodes	140	mmol/L	136 ~ 149
Хлор	Potentiometry, by ion selective electrodes	109	mmol/L	100 ~ 115
Кали	Potentiometry, by ion selective electrodes	3.6	mmol/L	3.8 ~ 5

Сорьц авсан: Ц.Туяа

2026/04/28 08:23

Хүсэлт гаргасан:

Э.Мөнхзаяа

Баталгаажуулсан: Б.Даваацэрэн

2026/04/28 11:07

Хариу гарсан:

2026/04/28 09:58

Шинжилгээ хийсэн:

Б.Энхбилэг





Эцэг/эхийн нэр: Идэр-Боргил
Нэр: Ганзориг
Регистр: ЖБ90092799

Дугаар: 351645543907
Нас: 35
Хүйс: Эрэгтэй



Иммунологийн шинжилгээ

Төхөөрөмжийн нэр: Vidas-PC, Biomerieux

Баркод: 23176445

Сорьцын төрөл: Ийлдэс

Үзүүлэлт	Арга	Хариу	Нэгж	Лавлах хэмжээ
TSH	ELFA	5.58	μU/ml	0.25 ~ 5
FT3	ELFA	4.29	pmol/l	4 ~ 8.3
FT4	ELFA	11.53	pmol/l	9 ~ 20
Витамин Д3	ELFA	22.4	ng/ml	30 ~ 100
CEA	ELFA	0.58	ng/ml	0 ~ 2.3

Сорьц авсан: Ц.Туяа 2026/04/28 08:23

Хүсэлт гаргасан: Э.Мөнхзаяа

Баталгаажуулсан: Б.Даваацэрэн 2026/04/28 11:15

Хариу гарсан: 2026/04/28 11:15

Шинжилгээ хийсэн: Б.Ангир-Үжин

Шээсний ерөнхий шинжилгээ

Төхөөрөмжийн нэр: UC-1000, Sysmex

Баркод: 23176443

Сорьцын төрөл: Шээс

Үзүүлэлт	Арга	Хариу	Нэгж	Лавлах хэмжээ
Уробилиноген	Azo coup	normal	mg/dL	0.03 ~ 0.97
Улаан эс	Peroxidase-hemoglobin	(-)	mg/dL	Negative
Уураг	Protein error of pH indicator	(+)	mg/dL	<30
Глюкоз	Enzyme method /GOD, POD/	(-)	mg/dL	2 ~ 20
Кетон бие	Nitroprusside	(-)	mg/dL	<2
Билирубин	Azo coupling	(-)	mg/dL	<0.05
Нитрит	Griess	(-)	~	~
Хувийн жин	Metachromatic	1.030	~	1.000 ~ 1.030
Цагаан эс	Measurement of Leu esterase activity	(-)	cells/ul	<12
pH	pH idicator	5.5	~	4.5 ~ 7.5
Креатинин	Benedict-Behre	200	mg/dL	10 ~ 300
Альбумин	Protein error of pH indicator	30	mg/L	0 ~ 150
P/C	Photoelectric colorimetry	normal	g/gCr	normal
A/C	Photoelectric colorimetry	normal	mg/gCr	normal

Сорьц авсан: Ц.Туяа 2026/04/28 08:23

Хүсэлт гаргасан: Э.Мөнхзаяа

Хүлээн авсан: Б.Ангир-Үжин 2026/04/28 09:36

Хариу гарсан: 2026/04/28 09:40

Баталгаажуулсан: Б.Даваацэрэн 2026/04/28 11:07

Шинжилгээ хийсэн: Б.Энхбилэг





СОС МЕДИКА МОНГОЛИА УБ ОЛОН УЛСЫН ЭМНЭЛЭГ



Эцэг/эхийн нэр: Идэр-Боргил
Нэр: Ганзориг
Регистр: ЖБ90092799

Дугаар: 351645543907
Нас: 35
Хүйс: Эрэгтэй



Гематологи

Төхөөрөмжийн нэр: XN-550, Sysmex

Баркод: 23176444

Сорьцын төрөл: Цус

Үзүүлэлт	Арга	Хариу	Нэгж	Лавлах хэмжээ
Цагаан эс WBC	Fluorescence flow cytometry technology	8.03	10 ³ /μl	4 ~ 8
Улаан эс RBC	Hydro Dynamic focusing	5.24	10 ⁶ /ul	3.7 ~ 5.5
Гемоглобин HGB	SLS hemoglobin methodology	16.0	g/dL	11 ~ 16
Гематокрит HCT	Hydro Dynamic focusing	46.8	%	35 ~ 55
Улаан эсийн дундаж эзэлхүүн MCV	Calculated	89.3	fL	80 ~ 96
Улаан эс дэхь гемоглобины дундаж MCH	Calculated	30.5	pg	27 ~ 33
Улаан эс дэхь гемоглобины дундаж концентраци MCHC	Calculated	34.2	g/dL	32 ~ 36
Ялтаст эс PLT	Hydro Dynamic focusing	299	10 ³ /ul	150 ~ 350
Лимфоцит% / LYMPH%	Fluorescence flow cytometry technology	24.8	%	21 ~ 40
Моноцит% / MONO%	Fluorescence flow cytometry technology	8.2	%	2 ~ 9
Нейтрофил% / NEUT%	Fluorescence flow cytometry technology	66.0	%	40 ~ 75
Лимфоцит# / LYMPH#	Fluorescence flow cytometry technology	1.99	10 ³ /μl	1 ~ 4
Моноцит# / MONO#	Fluorescence flow cytometry technology	0.66	10 ³ /μl	0.3 ~ 0.9
Нейтрофил# / NEUT#	Fluorescence flow cytometry technology	5.30	10 ³ /μl	1.5 ~ 8
Улаан эсийн эзлэхүүний өөрчлөлт RDW-CV	Hydro Dynamic focusing	13.0	%	11 ~ 15
Улаан эсийн тархалтын өргөн RDW-SD	Hydro Dynamic focusing	42.9	fL	37 ~ 54
Ялтас эсийн тархалтын өргөн PDW	Hydro Dynamic focusing	10.7	fL	9 ~ 13
Ялтаст эсийн дундаж эзэлхүүн MPV	Hydro Dynamic focusing	10.0	fL	7 ~ 12
Том хэмжээтэй ялтас эсийн хувь P-LCR	Hydro Dynamic focusing	24.1	%	15 ~ 35
Тромбоцит PCT	Hydro Dynamic focusing	0.30	%	0.2 ~ 0.36
Эозинофил# / EO#	Fluorescence flow cytometry technology	0.07	10 ³ /μl	0.04 ~ 0.54
Базофил#	Fluorescence flow cytometry technology	0.01	10 ³ /μl	0 ~ 0.45
Эозинофил% / EO%	Fluorescence flow cytometry technology	0.9	%	0 ~ 5
Базофил% / BASO%	Fluorescence flow cytometry technology	0.1	%	0 ~ 1
Залуу гранулоцит IG%	Fluorescence flow cytometry technology	0.1	%	0 ~ 1
Залуу гранулоцит IG#	Fluorescence flow cytometry technology	0.01	10 ³ /ul	0 ~ 0.1





СОС МЕДИКА МОНГОЛИА УБ ОЛОН УЛСЫН ЭМНЭЛЭГ



SOS MEDICA MONGOLIA

Эцэг/эхийн нэр: Идэр-Боргил
Нэр: Ганзориг
Регистр: ЖБ90092799

Дугаар: 351645543907
Нас: 35
Хүйс: Эрэгтэй



Сорьц авсан: Ц.Туяа 2026/04/28 08:23 Хүсэлт гаргасан: Э.Мөнхзаяа
Хүлээн авсан: Б.Ангир-Үжин 2026/04/28 08:54
Баталгаажуулсан: Б.Даваацэрэн 2026/04/28 09:39 Шинжилгээ хийсэн: Б.Ангир-Үжин

Түргэвчилсэн шинжилгээ

Баркод: 23176448

Сорьцын төрөл: Ийлдэс

Үзүүлэлт	Арга	Хариу	Нэгж	Лавлах хэмжээ
HBsAg	Lateral Flow Chromatographic	(+) positive	~	(-) negative

Сорьц авсан: Ц.Туяа 2026/04/28 08:23 Хүсэлт гаргасан: Э.Мөнхзаяа
Хүлээн авсан: Б.Энхбилэг 2026/04/28 10:34 Хариу гарсан: 2026/04/28 10:38
Баталгаажуулсан: Б.Даваацэрэн 2026/04/28 11:07 Шинжилгээ хийсэн: Б.Сүнжидмаа

Баркод: 23176449

Сорьцын төрөл: Ийлдэс

Үзүүлэлт	Арга	Хариу	Нэгж	Лавлах хэмжээ
HCV	Lateral Flow Chromatographic	(-) negative	~	(-) negative

Сорьц авсан: Ц.Туяа 2026/04/28 08:23 Хүсэлт гаргасан: Э.Мөнхзаяа
Хүлээн авсан: Б.Энхбилэг 2026/04/28 10:34 Хариу гарсан: 2026/04/28 10:38
Баталгаажуулсан: Б.Даваацэрэн 2026/04/28 11:07 Шинжилгээ хийсэн: Б.Сүнжидмаа



ЦЭЭЖНИЙ ХӨНДИЙН КТ ШИНЖИЛГЭЭ - ТОДОСГОГЧ БОДИСГҮЙ

Овог: Идэрборгил

Нэр: Ганзориг

Хүйс: эр

Нас: 35

Огноо: 2026.04.28

Шинжилгээнд:

Хоёр талын уушгины агааржилт болон эзэлхүүн хэвийн.

Уушгинд нэвчдэст өөрчлөлтгүй.

Цагаан мөгөөрсөн хоолой болон гуурсан хоолойд эмгэг өөрчлөлтгүй, хөндий чөлөөтэй, хана жигд.

Хоёр талын плеврийн хөндийд шингэнгүй. Хоёр талын гялтан хальс зузааралтгүй, голомтот өөрчлөлтгүй.

Зүрхний хэмжээ хэвийн. Перикард зузааралгүй, перикардийн хөндийд шингэнгүй.

Голтод эмгэг өөрчлөлтгүй, тунгалгийн булчирхайнууд хэвийн.

Улаан хоолой хэвийн, хана зузааралгүй.

Гол судасны хэмжээ хэвийн, хана жигд, шохойжилтгүй.

Уушгины артерийн багана өргөсөөгүй.

Бамбай булчирхай хэмжээ хэвийн, голомтот өөрчлөлтгүй.

Цээжний хэнхэрцгийн яснуудад деструкци өөрчлөлтгүй.

Хэвлийн дээд хэсгийн эрхтнүүдэд эмгэг өөрчлөлтгүй.

IMPRESSION:

Unremarkable chest CT.

Зөвлөмж:

1. Эмнэлзүй болон бусад шинжилгээтэй харьцуулах

Дүгнэлт бичсэн эмч: Б.Ичинхорлоо

Хянасан: Д.Тунгалаг