

2026-04-28 10:42:20

3 Channel + 3 Rhythm Report

Hosp: SOS MEDICA

ID :

Name:

F.Name:-

Age : 0 years

Sex :

H : 0 cm / W : 0 kg

Heart Rate: 64 bpm

PR/RR Int.: 168/938 ms

QRS Dur: 106 ms

QT/QTc: 450/461 ms

P-R-T axes: 24 4 10

SV1/RV5/R+S: 0.49/1.10/1.59mV

Prescribed by:

** Analysis Result ** (To be finally confirmed by physician)

Normal Sinus Rhythm

Normal Axis

[Normal ECG]

J. Steyer
Aug 2024



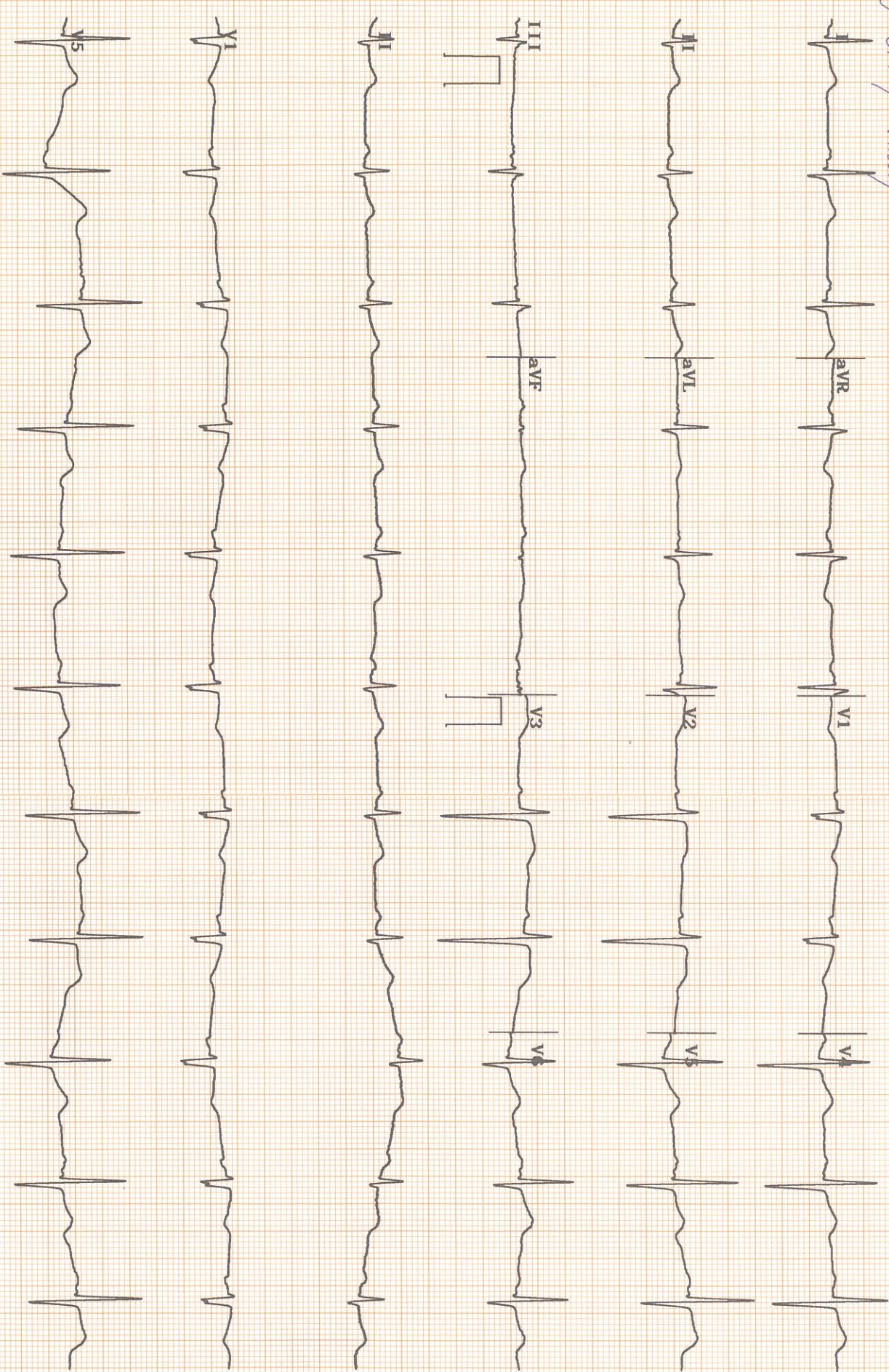

Hearing Test Notification

Employee Information

Name: GANBOLD, AMARBAYASGALAN
ID #: 99916668
Age: 42 Gender: M

Company: MONGOLIAN TUMUR ZAM
Plant: MONGOLIAN TUMUR ZAM
Job:

Test Date / Time: 4/28/2026 11:25 AM

Audio Testing Results

Test Type: Baseline

Test Duration: 5min 16sec



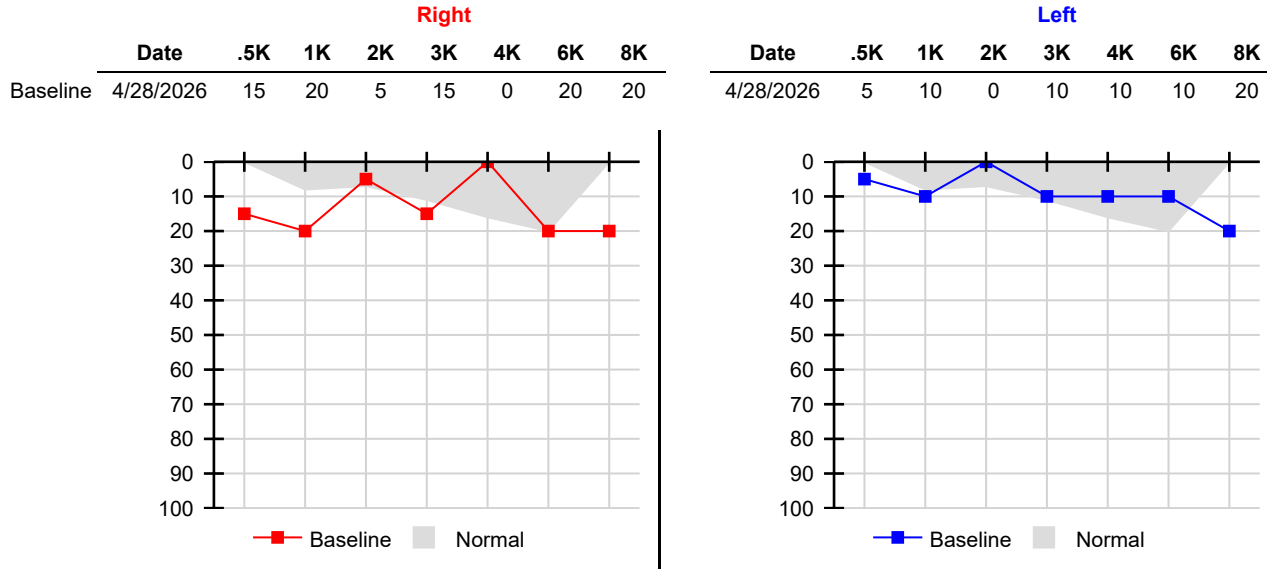

Audiometer: RA660

Serial No: TR02132

Annual Calibration: 09/02/2022

Current History / Comments

Hearing protection used? U Recent cold or sinus? U
Exposed to noise in the last 14 hours? U Seen a physician recently for ears or hearing? U

Comments:

Audiological Summary

Standard Threshold Shift for AA 10 dB avg change at 2K, 3K, 4K Hz With Aging

Right Ear

Left Ear

NO

NO

Possible Recordable Shift

NO

NO

Early Warning Shift (STS without aging)

NO

NO

Employee Verification

- Initial ANNUAL TRAINING: I have received training in 1) The effects of noise on hearing, 2) Purpose of hearing test procedures, and 3) Purpose of hearing protection, types available, attenuation, and hearing protection use, fit, and care.
- Initial I have been trained and fitted with hearing protection. Type and size: _____
- Initial I have received a copy of this notification report.

4/28/2026

Date

Employee Signature

Unurjargal

Tester/Witness

Industrial hearing tests are designed solely for screening and not intended to diagnose specific disease processes. If you are or have experienced the presence of ear pain, drainage, dizziness, head noises as ringing, roaring or heart beat, sudden or fluctuating hearing loss and/or ear fullness or discomfort within the past 12 months you will need to see a physician for diagnosis and/or treatment.

Эцэг эхийн нэр: Ганболд
Нэр: Амарбаясгалан
Регистрийн дугаар: PC84021412

Нас: 42
Хүйс: Эрэгтэй



Дурангийн дүгнэлт:

Procedure: The scope advanced under direct visualization to the second part of duodenum.
 Vocal cord: Normal.
 Oropharynx: Normal.
 Larynx: Normal.
 Esophagus: Z line seen at 39 cm, GE junction seen at 42 cm. GERD LA grade "B".
 Stomach: Erosive antral gastritis.
 Duodenum: Normal mucosa upto D2.
 Kyoto scale:
 A1, IM0, EF0, N0, DR0 Total: 1.

Зөвлөмж:

Эмчилгээ хийлгэх.

Зовиур:



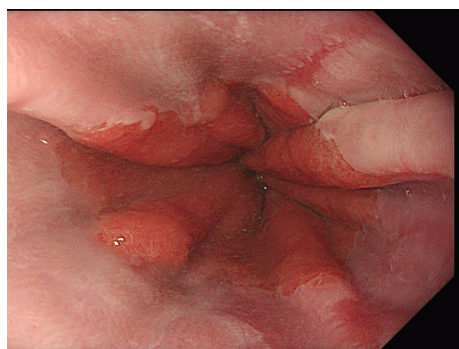

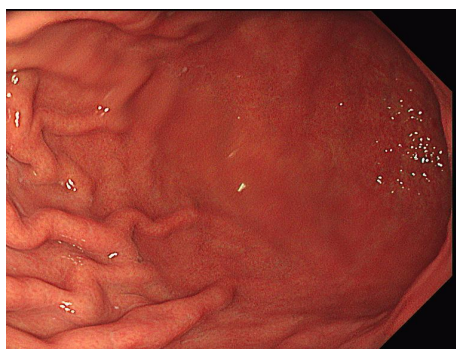

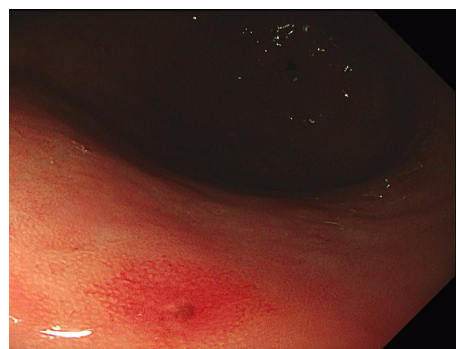

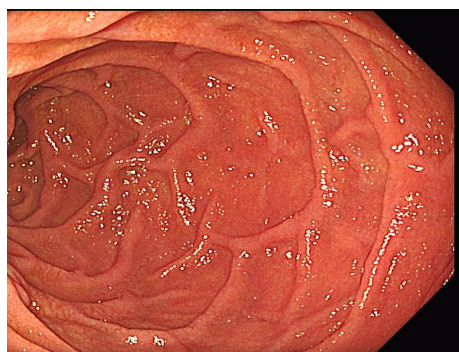

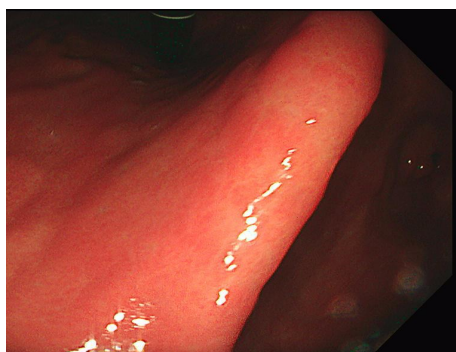

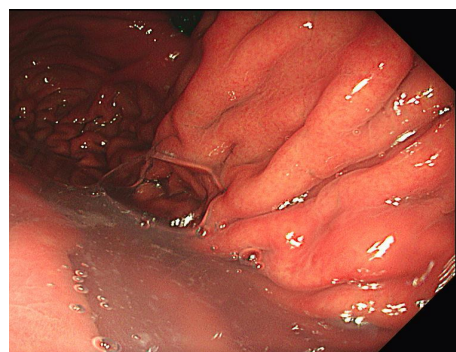

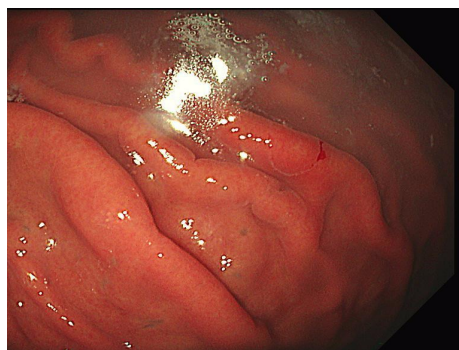

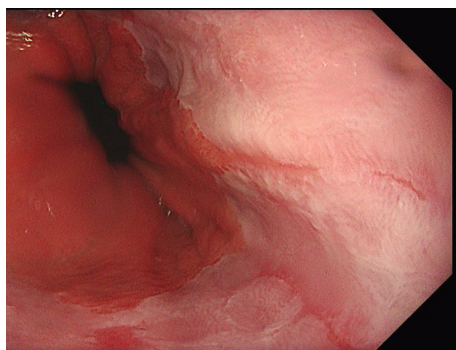

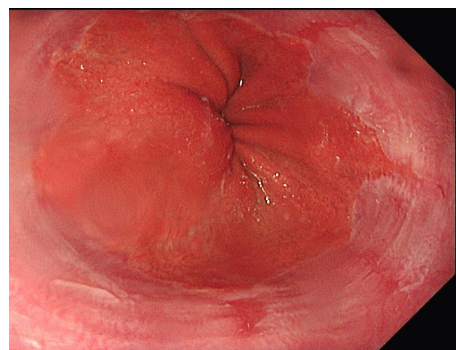

Овог нэр: Ганболд Амарбаясгалан
Үйлчилгээ: Ходоодны дуран

ДҮГНЭЛТ БИЧСЭН ЭМЧ:   Б.НАРМАНДАХ
 Баталгаажуулсан огноо: 2026.04.28
 Хэвлэсэн огноо: 2026.04.28

Эцэг/эхийн нэр: Ганболд
Нэр: Амарбаясгалан
Регистр: PC84021412

Нас: 42
Хүйс: Эрэгтэй



Хэвлий /дотор/

Зураг:

Findings:

Findings

Хэвлийн хэт авиан оношилгоо

Элэгний хэлбэр хэмжээ хэвийн, гадаргуу тэгш, эхо ойлт жигд бага зэрэг ихэссэн, голомтот өөрчлөлтгүй.

Элгэн доторх цэсний цоргууд өргөсөлгүй.

Цэсний хүүдий хэмжээ хэвийн, чулуугүй. ЦЕЦ өргөсөлгүй.

Нойр булчирхайн хэмжээ хэвийн, хүрээ тэгш, эхо ойлт жигд, голомтот өөрчлөлтгүй.

Дэлүү томгүй, голомтот өөрчлөлтгүй.

Хоёр талын бөөрний хэмжээ хэвийн, гадаргуу тэгш, АТС өргөн бус, голомтот өөрчлөлтгүй.

Давсагт шээс багатай. Түрүү булчирхай хэмжээ хэвийн, шохойжилтгүй. Хэвлийн хөндийд сул шингэнгүй.



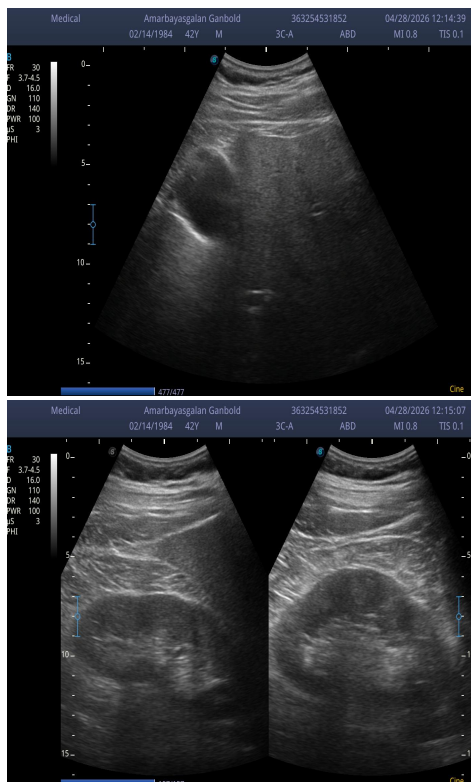

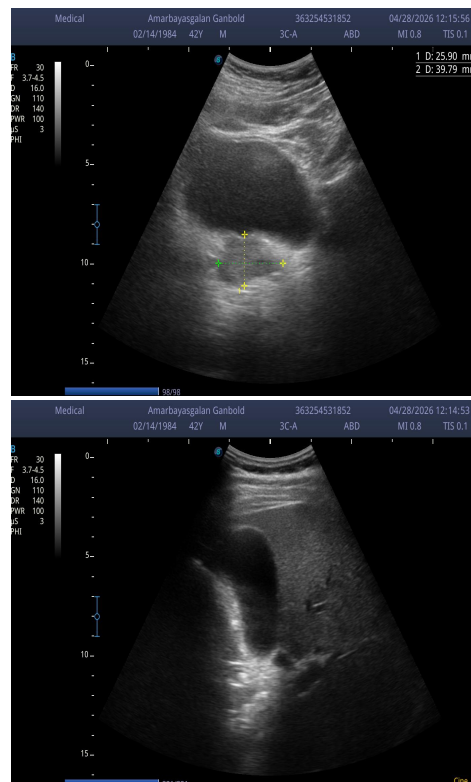

Овог нэр: Ганболд Амарбаясгалан

Үйлчилгээ: Хэвлий /дотор/

ДҮГНЭЛТ БИЧСЭН ЭМЧ:

Д.ТУНГАЛАГ

Баталгаажуулсан огноо: 2026.04.28

Хэвлэсэн огноо: 2026.04.28



Эцэг/эхийн нэр: Ганболд
Нэр: Амарбаясгалан
Регистрийн дугаар: PC84021412

Нас: 42
Хүйс: Эрэгтэй



Арьс, харшилийн эмчийн үзлэг

Зовуурь:

Зовургүй

Өвчний түүх:

Үгүй

Бодит үзлэг:

Үзлэгт эмгэг тууралтгүй

Эмчилгээ:

Шаардлагагүй

Ерөнхий дүгнэлт:

Эрүүл

Зөвлөгөө:

Өгөв

Бусад:

Хэвийн



Эцэг/эхийн нэр: Ганболд
Нэр: Амарбаясгалан
Регистрийн дугаар: PC84021412

Нас: 42
Хүйс: Эрэгтэй



Мэдрэлийн эмчийн үзлэг

Зовуурь:

нурууны өвдөлт ууц хэсгээр чилж хөшиж өвдөнө

Өвчний түүх:

нурууны өвдөлт 10 гаруй жилийн өмнөөс өвдөх болсон сүүлийн үед эмчилгээ хийгдээгүй

Бодит үзлэг:

Мэдрэлийн статуст: Хүүхэн харааны хэлбэр зөв дугуй, гэрлийн урвалд оролцоно сонсгол хэвийн, нүдний алимны хөдөлгөөн чөлөөтэй, нистагм, аккумуляци, конвергенци хэвийн, хамар уруулын нугалаас 2 талд ижил, хэл гол шугмаар, залгилт, дуу гаргалт хэвийн, хуруу-хамрын сорилд алдахгүй, ромбергийн сорилд тэнцвэртэй, мөчдийн хөдөлгөөн чөлөөтэй, шөрмөсний рефлексүүд 2 талын гарт шуу-сарвуу /-/ , бицепс /-/ , трицепс /-/ , эмгэг рефлекс симптом Марениску-родовича /-/ , 2 гарт симптом Россолима /-/ , хөлд 2 талд өвдөгний рефлекс /-/ , борвины /-/ жигд дунд, булчингийн хүч мөчдөд хүч 5/5 балл, сарвууны хүч 5/5 балл хэвийн, тонус хэвийн, симптом Нери /-/ , 2 талын хөлд симптом Мацкевича /-/ , Вассерманы /-/ , Ласега /-/ , Валегийн 1,2,3-р цэгүүдэд эмзэглэлгүй, ДБХ илрээхгүй, мэдрэхүйн өөрчлөлтгүй

Эмчилгээ:

эмийн эмчилгээ зөвлөв

Ерөнхий дүгнэлт:

нурууны өвдөлтийн хам шинж

Зөвлөгөө:

жил бүр у/с үзлэгт хамрагдах

Бусад:

үгүй

Үндсэн онош: M54.5: Зоо нурууны өвдөлт



Эцэг/эхийн нэр: Ганболд
Нэр: Амарбаясгалан
Регистрийн дугаар: PC84021412

Нас: 42
Хүйс: Эрэгтэй



Шүдний эмчийн үзлэг, зөвлөгөө

Зовуурь:

үгүй

Өвчний түүх:

Араа шүднүүд авагдсан

Бодит үзлэг:

буйлны үрэвсэл, 31-р шүдний өнгөний өөрчлөлт

Эмчилгээ:

үзлэг зөвлөгөө

Ерөнхий дүгнэлт:

Амны хөндийн эрүүл ахуйг яаралтай сайжруулах шаардлагатай.

Зөвлөгөө:

цоорсон шүднүүдийг ломбодуулах
авагдсан шүдний зайнд хиймэл шүд хийлгэх авагддаг/авагддаггүй
Шүдний чулуу цэвэрлэгээ, өнгөлгөө хийх

Үндсэн онош:

K02.2: Ясжмагийн цоорол

Ж.АГИЙМАА

Эцэг/эхийн нэр: Ганболд
Нэр: Амарбаясгалан
Регистр: PC84021412

Нас: 42
Хүйс: Эрэгтэй



Бамбайн хэт авиан оношилгоо

Бамбай булчирхайн хэмжээ:

Баруун дэлбэн

1,5*1,3 *3,8 см

Зүүн дэлбэн

1,5*1,3*3,8 см

Хүзүүвч

0,3 см

Бамбай булчирхайн хэмжээ

хэвийн

Бамбай булчирхайн эхо бүтэц:

жигд

Голомтот өөрчлөлттэй эсэх:

голомтот өөрчлөлтгүй

Орчны эдийн тунгалгийн булчирхай:

томролгүй

Зураг:



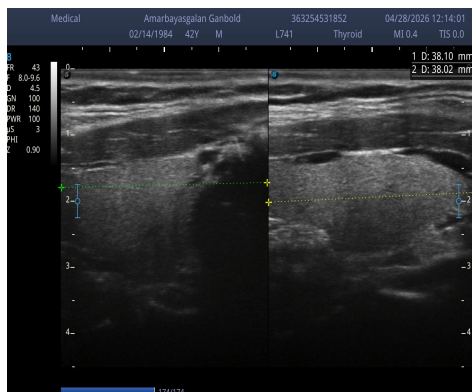

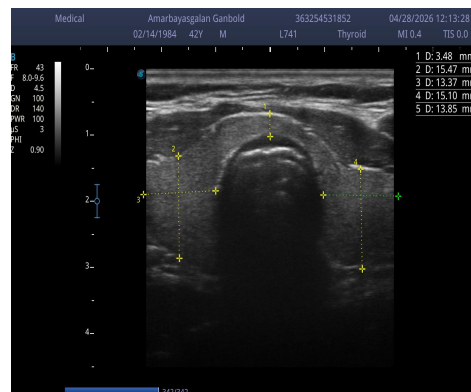

Овог нэр: Ганболд Амарбаясгалан

Үйлчилгээ: Бамбайн хэт авиан оношилгоо

ДҮГНЭЛТ БИЧСЭН ЭМЧ:

Д.ТУНГАЛАГ

Баталгаажуулсан огноо: 2026.04.28

Хэвлэсэн огноо: 2026.04.28





Эцэг/эхийн нэр: Ганболд
Нэр: Амарбаясгалан
Регистрийн дугаар: PC84021412

Нас: 42
Хүйс: Эрэгтэй



Нүдний эмчийн үзлэг

Зовуурь:

Үгүй

Өвчний түүх:

Байхгүй

Бодит үзлэг:

ОУ- Өмнөд хэсэг тунгалаг, Угт эмгэг өөрчлөлтгүй

Эмчилгээ:

Байхгүй

Ерөнхий дүгнэлт:

эрүүл

Зөвлөгөө:

Өөрт зөвлөгөө өгөв

Бусад:

байхгүй

Үндсэн онош:

Z00.0: Эрүүл мэндийн ерөнхий үзлэг

Эцэг/эхийн нэр: Ганболд
Нэр: Амарбаясгалан
Регистрийн дугаар: PC84021412

Нас: 42
Хүйс: Эрэгтэй



Мэс заслын эмчийн үзлэг

Зовуурь:

Өвчтөн урьдчилан сэргийлэх / ерөнхий үзлэгт хамрагдав.
Одоогоор зовиургүй. Шээсний зовиургүй, шээхэд өвдөлтгүй, цустай шээс гарахгүй. Хэвлийн өвдөлтгүй, дотор муухайрахгүй, бөөлжихгүй.
Өтгөн хэвийн, халуурахгүй.
Ивэрхий, хошного орчмын зовиургүй.

Өвчний түүх:

Өмнөх ноцтой архаг өвчин, эмгэг түүх үгүй
Мэс засал: Үгүй
Харшлын түүх: Үгүй
Тогтмол хэрэглэдэг эм: Үгүй
Удамшлын онцлог өвчин: Үгүй

Бодит үзлэг:

Ерөнхий байдал тогтвортой, ухаан саруул.
Хэвлий зөөлөн, эмзэглэлгүй, хамгаалах чангаралгүй.
Элэг, дэлүү томролгүй.
Ивэрхий тэмтрэгдэхгүй.
Бөөр орчим эмзэглэлгүй.
Гадна бэлэг эрхтэн болон хошного орчимд эмгэг өөрчлөлтгүй.

Эмчилгээ:

Одоогоор эмчилгээ шаардлагагүй.

Ерөнхий дүгнэлт:

Ерөнхий биеийн байдал хэвийн.
Урологи болон мэс заслын эмгэг өөрчлөлт илрээгүй.
Z00.0 – Ерөнхий эрүүл мэндийн үзлэг

Зөвлөгөө:

Жилд 1 удаа урьдчилан сэргийлэх үзлэг.
Шинж тэмдэг зовиур илэрвэл эмчид хандах.

Үндсэн онош: Z00: Өвчний зовиургүй, оношгүй хүмүүсийн ерөнхий үзлэг, шинжилгээ



Эцэг/эхийн нэр: Ганболд
Нэр: Амарбаясгалан
Регистр: PC84021412

Нас: 42
Хүйс: Эрэгтэй



Дотрын эмчийн үзлэг

Зовиур:
үгүй

Өвчний түүх
нуруу хааяа өвддөг

Амьдралын түүх:
ажилын нөхцөл хэвийн
архи -
тамхи -

Үзлэгийн өөрчлөлт:
жин 107
өндөр 177
БЖИ 34,5

Шинжилгээний өөрчлөлт
2026/04/28 Биохимийн шинжилгээ
Шээсний хүчил 8.4 mg/dL
FT3 2.98 pmol/l
Витамин Д3 < 8.1 ng/ml
Элэгний хэлбэр хэмжээ хэвийн, гадаргуу тэгш, эхо ойлт жигд бага зэрэг ихэссэн, голомтот өөрчлөлтгүй.
Элгэн доторх цэсний цоргууд өргөсөлгүй.
Esophagus: Z line seen at 39 cm, GE junction seen at 42 cm. GERD LA grade "B".
Stomach: Erosive antral gastritis.

Үндсэн онош: E66: Таргалалт
Дагалдан онош: E55: D аминдэмийн дутал
Дагалдан онош: K76: Элэгний бусад өвчин
Дагалдан онош: K25: Ходоодны шархлаа

Бүрдүүлэх шинжилгээ

Эмчилгээ, зөвлөгөө
жин бууруулах
хоолны дэглэм
Идвэл тохиромжтой

- Шөлтэй, зутан маягийн хоол
- Жигнэсэн мах (тахиа, загас), чанасан өндөг
- Будаа, овъёос
- Тараг, айраг (хэт исгэлэн биш)
- Банана, алим (болгож идвэл бүр сайн)
- Халуун бүлээн ус ойр ойрхон уух

Аль болох зайлсхий

- Өөх тос ихтэй, шарсан хоол
- Халуун ногоотой, исгэлэн
- Архитай, хийжүүлсэн ундаа
- Кофе, өтгөн цай
- Шоколад
- Орой хүнд хоол

Хооллох хэв маяг

- Бага багаар, ойр ойрхон (өдөрт 4–5 удаа)
- Хоолны дараа 2–3 цаг хэвтэхгүй
- вит Д уух
- Омепразол 20 мг өлөн үедээ 1 сар уух



СОС МЕДИКА МОНГОЛИА УБ ОЛОН УЛСЫН ЭМНЭЛЭГ



Эцэг/эхийн нэр: Ганболд
Нэр: Амарбаясгалан
Регистр: РС84021412

Дугаар: 363254531852
Нас: 42
Хүйс: Эрэгтэй



Биохимийн шинжилгээ

Төхөөрөмжийн нэр: *BX3010, Sysmex*

Баркод: 23181836

Сорьцын төрөл: Ийлдэс

Үзүүлэлт	Арга	Хариу	Нэгж	Лавлах хэмжээ
Нийт уураг	Photometric test according to biuret method	84.08	g/L	66 ~ 88
АЛАТ	IFCC	43.95	u/L	0 ~ 45
АСАТ	IFCC	26.55	u/L	0 ~ 35
Креатинин	Enzymatic	78.7	μmol/L	59 ~ 104
Шээг	Urease-GLDH	6.1	mmol/L	2.8 ~ 7.2
БНЛП	Enzymatic	1.69	mmol/L	0 ~ 3.4
Нийт холестерин	CHOD-POD	3.74	mmol/L	0 ~ 5.2
Глюкоз	Hexokinase	5.72	mmol/L	3.9 ~ 6.4
Кальци	Phosphonazo III	2.26	mmol/L	2.15 ~ 2.57
Магни	XYLIDYL	0.89	mmol/L	0.73 ~ 1.06
Төмөр	Photometric test using Ferene	20.99	mkmol/L	7.2 ~ 21.5
Фосфор	Molybdate	3.60	mg/dL	2.6 ~ 4.5
Шээсний хүчил	Enzymatic photometric	8.4	mg/dL	3.5 ~ 7.2
Амилаза	Enzymatic photometric	36	u/L	0 ~ 100

Сорьц авсан: Ц.Туяа
Хүлээн авсан: Б.Энхбилэг
Баталгаажуулсан: Б.Даваацэрэн
Лабораторийн эмчийн дүгнэлт:

2026/04/28 09:39
2026/04/28 11:16
2026/04/28 13:25

Хүсэлт гаргасан: Э.Мөнхзаяа
Хариу гарсан: 2026/04/28 13:23
Шинжилгээ хийсэн: Б.Ангир-Үжин

- Гиперурикеми буюу цусанд шээсний хүчлийн хэмжээ ихсэх нь шээс хөөх эм, согтууруулах ундаа хэтрүүлэн хэрэглэсний дараа, хими эмчилгээний үед, 2-р хэлбэрийн чихрийн шижин, таргалалт, зарим бөөрний эмгэгүүд, тулай өвчний үед ихэсдэг тул мэргэжлийн эмчид хандана уу.

Электролит

Төхөөрөмжийн нэр: *Spotchem-1520, Arkray*

Баркод: 23181839

Сорьцын төрөл: Ийлдэс

Үзүүлэлт	Арга	Хариу	Нэгж	Лавлах хэмжээ
Натри	Potentiometry, by ion selective electrodes	138	mmol/L	136 ~ 149
Хлор	Potentiometry, by ion selective electrodes	100	mmol/L	100 ~ 115
Кали	Potentiometry, by ion selective electrodes	3.8	mmol/L	3.8 ~ 5

Сорьц авсан: Ц.Туяа
Хүлээн авсан: Б.Энхбилэг
Баталгаажуулсан: Б.Даваацэрэн

2026/04/28 09:39
2026/04/28 11:16
2026/04/28 11:25

Хүсэлт гаргасан: Э.Мөнхзаяа
Хариу гарсан: 2026/04/28 11:25
Шинжилгээ хийсэн: Б.Энхбилэг





СОС МЕДИКА МОНГОЛИА УБ ОЛОН УЛСЫН ЭМНЭЛЭГ



Эцэг/эхийн нэр: Ганболд
Нэр: Амарбаясгалан
Регистр: РС84021412

Дугаар: 363254531852
Нас: 42
Хүйс: Эрэгтэй



Иммунологийн шинжилгээ

Төхөөрөмжийн нэр: *Vidas-PC, Biomerieux*

Баркод: 23181835

Сорьцын төрөл: Ийлдэс

Үзүүлэлт	Арга	Хариу	Нэгж	Лавлах хэмжээ
TSH	ELFA	4.52	μU/ml	0.25 ~ 5
FT3	ELFA	2.98	pmol/l	4 ~ 8.3
FT4	ELFA	12.20	pmol/l	9 ~ 20
Витамин Д3	ELFA	< 8.1	ng/ml	30 ~ 100
CEA	ELFA	< 0.50	ng/ml	0 ~ 2.3

Сорьц авсан: Ц.Туяа 2026/04/28 09:39 **Хүсэлт гаргасан:** Э.Мөнхзаяа
Хүлээн авсан: Б.Энхбилэг 2026/04/28 11:00 **Хариу гарсан:** 2026/04/28 13:35
Баталгаажуулсан: Б.Сүнжидмаа 2026/04/28 14:09 **Шинжилгээ хийсэн:** Б.Ангир-Үжин
Лабораторийн эмчийн дүгнэлт: - Витамин Д-ийн дутагдлаас кальци, фосфорын нийлэгжилт алдагдаж ясны бат бөх чанар буурч, ясны сийрэгжилт үүсэх эрсдлийг нэмэгдүүлдэг тул эмчийн зөвлөгөөгөөр тохирох тунгаар хэрэглэнэ үү.

Шээсний ерөнхий шинжилгээ

Төхөөрөмжийн нэр: *UC-1000, Sysmex*

Баркод: 23181833

Сорьцын төрөл: Шээс

Үзүүлэлт	Арга	Хариу	Нэгж	Лавлах хэмжээ
Уробилиноген	Azo coup	normal	mg/dL	0.03 ~ 0.97
Улаан эс	Peroxidase-hemoglobin	(-)	mg/dL	Negative
Уураг	Protein error of pH indicator	(-)	mg/dL	<30
Глюкоз	Enzyme method /GOD, POD/	(-)	mg/dL	2 ~ 20
Кетон бие	Nitroprusside	(-)	mg/dL	<2
Билирубин	Azo coupling	(-)	mg/dL	<0.05
Нитрит	Griess	(-)	~	~
Хувийн жин	Metachromatic	1.020	~	1.000 ~ 1.030
Цагаан эс	Measurement of Leu esterase activity	(-)	cells/ul	<12
pH	pH idicator	5.5	~	4.5 ~ 7.5
Креатинин	Benedict-Behre	100	mg/dL	10 ~ 300
Альбумин	Protein error of pH indicator	10	mg/L	0 ~ 150
P/C	Photoelectric colorimetry	normal	g/gCr	normal
A/C	Photoelectric colorimetry	normal	mg/gCr	normal

Сорьц авсан: Ц.Туяа 2026/04/28 09:39 **Хүсэлт гаргасан:** Э.Мөнхзаяа
Хүлээн авсан: Б.Ангир-Үжин 2026/04/28 09:59 **Хариу гарсан:** 2026/04/28 10:04
Баталгаажуулсан: Б.Даваацэрэн 2026/04/28 10:21 **Шинжилгээ хийсэн:** Б.Энхбилэг





СОС МЕДИКА МОНГОЛИА УБ ОЛОН УЛСЫН ЭМНЭЛЭГ



Эцэг/эхийн нэр: Ганболд
Нэр: Амарбаясгалан
Регистр: РС84021412

Дугаар: 363254531852
Нас: 42
Хүйс: Эрэгтэй



Гематологи

Төхөөрөмжийн нэр: XN-550, Sysmex

Баркод: 23181834

Сорьцын төрөл: Цус

Үзүүлэлт	Арга	Хариу	Нэгж	Лавлах хэмжээ
Цагаан эс WBC	Fluorescence flow cytometry technology	7.15	10 ³ /μl	4 ~ 8
Улаан эс RBC	Hydro Dynamic focusing	5.10	10 ⁶ /ul	3.7 ~ 5.5
Гемоглобин HGB	SLS hemoglobin methodology	15.4	g/dL	11 ~ 16
Гематокрит HCT	Hydro Dynamic focusing	45.6	%	35 ~ 55
Улаан эсийн дундаж эзэлхүүн MCV	Calculated	89.4	fL	80 ~ 96
Улаан эс дэхь гемоглобины дундаж MCH	Calculated	30.2	pg	27 ~ 33
Улаан эс дэхь гемоглобины дундаж концентраци MCHC	Calculated	33.8	g/dL	32 ~ 36
Ялтаст эс PLT	Hydro Dynamic focusing	350	10 ³ /ul	150 ~ 350
Лимфоцит% / LYMPH%	Fluorescence flow cytometry technology	46.6	%	21 ~ 40
Моноцит% / MONO%	Fluorescence flow cytometry technology	4.9	%	2 ~ 9
Нейтрофил% / NEUT%	Fluorescence flow cytometry technology	44.5	%	40 ~ 75
Лимфоцит# / LYMPH#	Fluorescence flow cytometry technology	3.33	10 ³ /μl	1 ~ 4
Моноцит# / MONO#	Fluorescence flow cytometry technology	0.35	10 ³ /μl	0.3 ~ 0.9
Нейтрофил# / NEUT#	Fluorescence flow cytometry technology	3.19	10 ³ /μl	1.5 ~ 8
Улаан эсийн эзлэхүүний өөрчлөлт RDW-CV	Hydro Dynamic focusing	13.2	%	11 ~ 15
Улаан эсийн тархалтын өргөн RDW-SD	Hydro Dynamic focusing	44.3	fL	37 ~ 54
Ялтас эсийн тархалтын өргөн PDW	Hydro Dynamic focusing	8.9	fL	9 ~ 13
Ялтаст эсийн дундаж эзлэхүүн MPV	Hydro Dynamic focusing	8.5	fL	7 ~ 12
Том хэмжээтэй ялтас эсийн хувь P-LCR	Hydro Dynamic focusing	13.5	%	15 ~ 35
Тромбоцит PCT	Hydro Dynamic focusing	0.30	%	0.2 ~ 0.36
Эозинофил# / EO#	Fluorescence flow cytometry technology	0.24	10 ³ /μl	0.04 ~ 0.54
Базофил#	Fluorescence flow cytometry technology	0.04	10 ³ /μl	0 ~ 0.45
Эозинофил% / EO%	Fluorescence flow cytometry technology	3.4	%	0 ~ 5
Базофил% / BASO%	Fluorescence flow cytometry technology	0.6	%	0 ~ 1
Залуу гранулоцит IG%	Fluorescence flow cytometry technology	0.1	%	0 ~ 1
Залуу гранулоцит IG#	Fluorescence flow cytometry technology	0.01	10 ³ /ul	0 ~ 0.1





СОС МЕДИКА МОНГОЛИА УБ ОЛОН УЛСЫН ЭМНЭЛЭГ



SOS MEDICA MONGOLIA

Эцэг/эхийн нэр: Ганболд
Нэр: Амарбаясгалан
Регистр: РС84021412

Дугаар: 363254531852
Нас: 42
Хүйс: Эрэгтэй



Сорьц авсан: Ц.Туяа 2026/04/28 09:39 Хүсэлт гаргасан: Э.Мөнхзаяа

Баталгаажуулсан: Б.Даваацэрэн 2026/04/28 10:21 Шинжилгээ хийсэн: Б.Энхбилэг

Түргэвчилсэн шинжилгээ

Баркод: 23181840

Сорьцын төрөл: Ийлдэс

Үзүүлэлт	Арга	Хариу	Нэгж	Лавлах хэмжээ
HBsAg	Lateral Flow Chromatographic	(-) negative	~	(-) negative

Сорьц авсан: Ц.Туяа 2026/04/28 09:39 Хүсэлт гаргасан: Э.Мөнхзаяа
Хүлээн авсан: Б.Энхбилэг 2026/04/28 10:32 Хариу гарсан: 2026/04/28 10:42
Баталгаажуулсан: Б.Даваацэрэн 2026/04/28 10:43 Шинжилгээ хийсэн: Б.Сүнжидмаа
Баркод: 23181842 Сорьцын төрөл: Ийлдэс

Үзүүлэлт	Арга	Хариу	Нэгж	Лавлах хэмжээ
HCV	Lateral Flow Chromatographic	(-) negative	~	(-) negative

Сорьц авсан: Ц.Туяа 2026/04/28 09:39 Хүсэлт гаргасан: Э.Мөнхзаяа
Хүлээн авсан: Б.Энхбилэг 2026/04/28 10:32 Хариу гарсан: 2026/04/28 10:42
Баталгаажуулсан: Б.Даваацэрэн 2026/04/28 10:43 Шинжилгээ хийсэн: Б.Сүнжидмаа



ЦЭЭЖНИЙ ХӨНДИЙН КТ ШИНЖИЛГЭЭ - ТОДОСГОГЧ БОДИСГҮЙ

Овог: Ганболд

Нэр: Амарбаясгалан

Хүйс: эр

Нас: 42

Огноо: 2026.04.28

Шинжилгээнд:

Хоёр талын уушгины агааржилт болон эзэлхүүн хэвийн.

Уушгинд нэвчдэст өөрчлөлтгүй.

Цагаан мөгөөрсөн хоолой болон гуурсан хоолойд эмгэг өөрчлөлтгүй, хөндий чөлөөтэй, хана жигд.

Хоёр талын плеврийн хөндийд шингэнгүй. Хоёр талын гялтан хальс зузааралтгүй, голомтот өөрчлөлтгүй.

Зүрхний хэмжээ хэвийн. Перикард зузааралгүй, перикардийн хөндийд шингэнгүй.

Голтод эмгэг өөрчлөлтгүй, тунгалгийн булчирхайнууд хэвийн.

Улаан хоолой хэвийн, хана зузааралгүй.

Гол судасны хэмжээ хэвийн, хана жигд, шохойжилтгүй.

Уушгины артерийн багана өргөсөөгүй.

Бамбай булчирхай хэмжээ хэвийн, голомтот өөрчлөлтгүй.

Сээр нугаламд цөөн тооны яс ургалтуудтай.

Хэвлийн дээд хэсгийн эрхтнүүдэд эмгэг өөрчлөлтгүй.

IMPRESSION:

Unremarkable chest CT.

Marginal osteophytes in the thoracic spine.

Зөвлөмж:

1. Эмнэлзүй болон бусад шинжилгээтэй харьцуулах

Дүгнэлт бичсэн эмч: Б.Ичинхорлоо

Хянасан: Д.Тунгалаг