

Hearing Test Notification

Employee Information

Name: ULZIIMEND, OTGONBAYAR
ID #: 99053835
Age: 50 Gender: M

Company: MONGOLIAN TUMUR ZAM
Plant: MONGOLIAN TUMUR ZAM
Job:

Test Date / Time: 4/28/2026 10:57 AM

Audio Testing Results

Test Type: Baseline

Test Duration: 8min 15sec



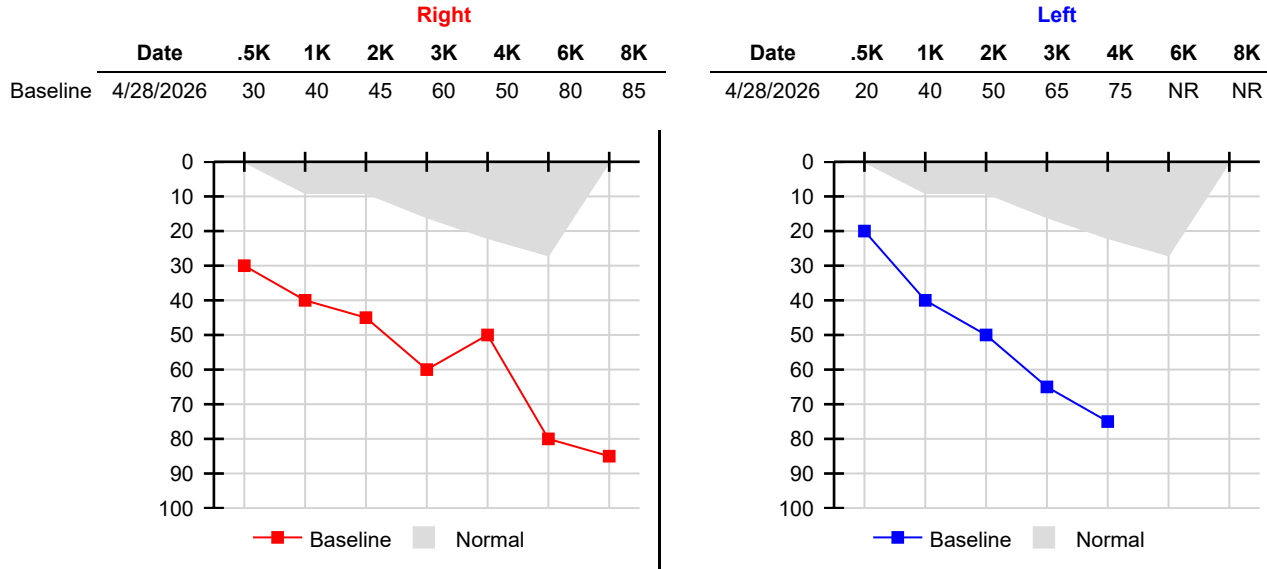

Audiometer: RA660

Serial No: TR02132

Annual Calibration: 09/02/2022

Current History / Comments

Hearing protection used? U Recent cold or sinus? U
Exposed to noise in the last 14 hours? U Seen a physician recently for ears or hearing? U

Comments:

Audiological Summary

	Right Ear	Left Ear
Standard Threshold Shift for AA 10 dB avg change at 2K, 3K, 4K Hz With Aging	NO	NO
Possible Recordable Shift	NO	NO
Early Warning Shift (STS without aging)	NO	NO

Employee Verification

1. Initial ANNUAL TRAINING: I have received training in 1) The effects of noise on hearing, 2) Purpose of hearing test procedures, and 3) Purpose of hearing protection, types available, attenuation, and hearing protection use, fit, and care.
2. Initial I have been trained and fitted with hearing protection. Type and size: _____
3. Initial I have received a copy of this notification report.

4/28/2026

Date

Employee Signature

Unurjargal

Tester/Witness

Industrial hearing tests are designed solely for screening and not intended to diagnose specific disease processes. If you are or have experienced the presence of ear pain, drainage, dizziness, head noises as ringing, roaring or heart beat, sudden or fluctuating hearing loss and/or ear fullness or discomfort within the past 12 months you will need to see a physician for diagnosis and/or treatment.

Эцэг эхийн нэр: Доржбадам
Нэр: Ууганбаяр
Регистрийн дугаар: KA92021018

Нас: 34
Хүйс: Эрэгтэй



Дурангийн дүгнэлт:

Procedure: The scope advanced under direct visualization to the second part of duodenum
Vocal cord: Normal.
Oropharynx: Normal.
Larynx: Normal.
Esophagus: Z line seen at 39 cm, GE junction seen at 40 cm. Hill 2. GERD LA grade "A".
Stomach: Diffuse superficial gastritis. Angioectasia on the cardia. Xantoma on the prepylori.
Duodenum: Erosive bulbitis.
Kyoto scale:
A0, IM0, EF0, N0, DR0 Total: 0.

Зөвлөмж:

Хоолны дэглэм баримтлах.

Зовиур:



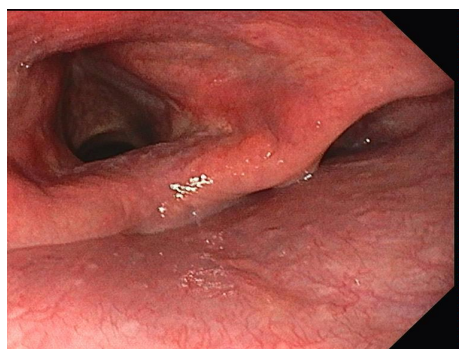

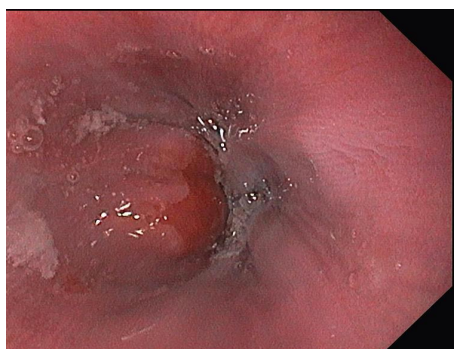

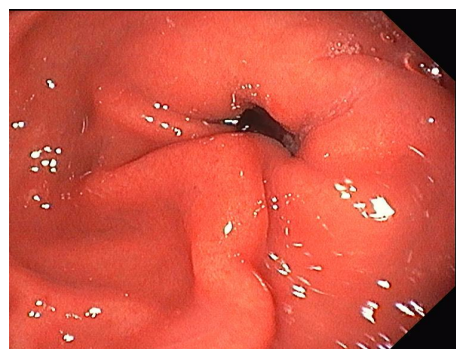

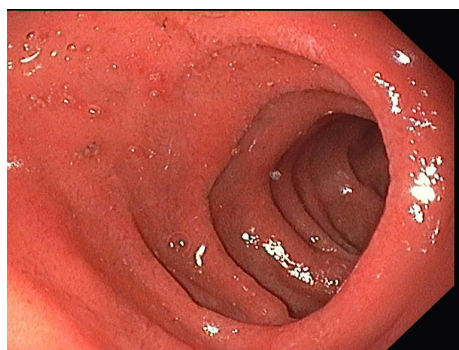

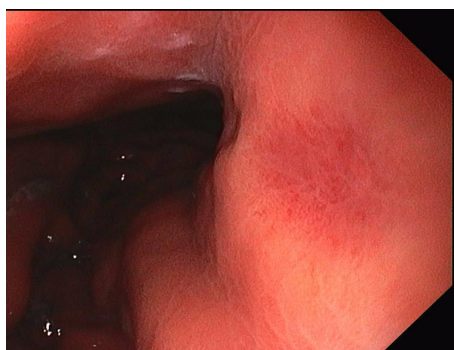

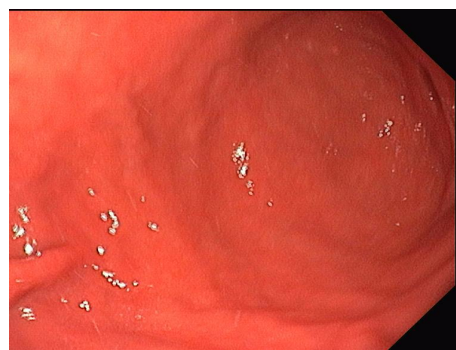

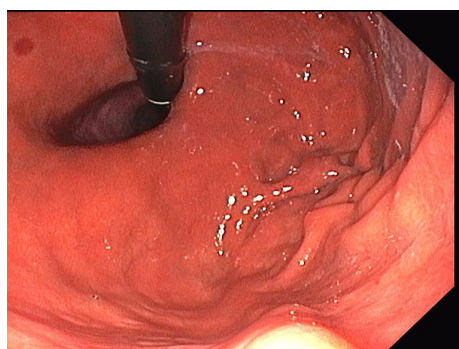

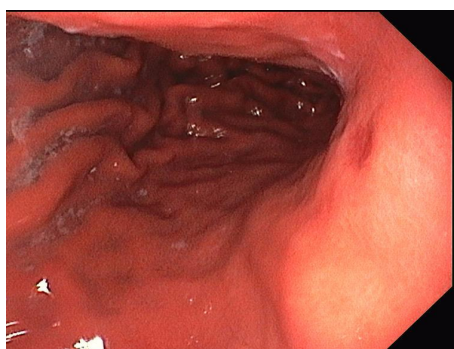

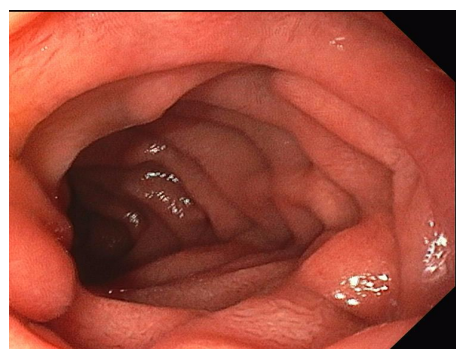

Эцэг/эхийн нэр: Доржбадам
Нэр: Ууганбаяр
Регистр: KA92021018

Нас: 34
Хүйс: Эрэгтэй



Хэвлий /дотор/

Зураг:

Findings:

Findings

Хэвлийн хэт авиан оношилгоо

Элэгний хэлбэр хэмжээ хэвийн, гадаргуу тэгш, эхо ойлт жигд, голомтот өөрчлөлтгүй.

Элгэн доторх цөсний цоргууд өргөсөлгүй.

Цөсний хүүдий хэмжээ хэвийн, чулуугүй. ЦЕЦ өргөсөлгүй.

Нойр булчирхайн хэмжээ хэвийн, хүрээ тэгш, эхо ойлт жигд, голомтот өөрчлөлтгүй.

Дэлүү томгүй, голомтот өөрчлөлтгүй.

Хоёр талын бөөрний хэмжээ хэвийн, гадаргуу тэгш, АТС өргөн бус, голомтот өөрчлөлтгүй.

Давсагт шээс багатай. Түрүү булчирхай хэмжээ хэвийн, шохойжилтгүй. Хэвлийн хөндийд сул шингэнгүй.



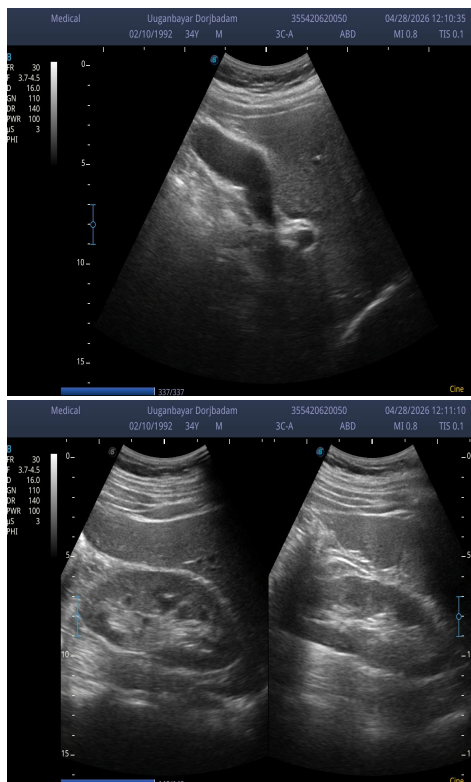

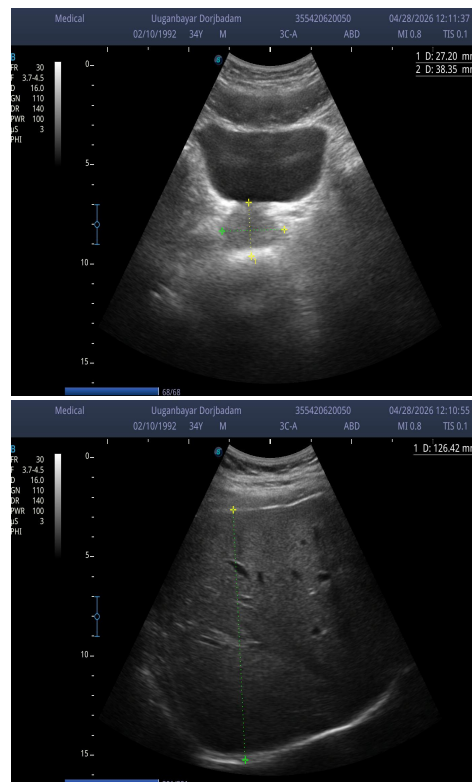

Овог нэр: Доржбадам Ууганбаяр

Үйлчилгээ: Хэвлий /дотор/

ДҮГНЭЛТ БИЧСЭН ЭМЧ:

Signature

Д.ТУНГАЛАГ

Баталгаажуулсан огноо: 2026.04.28

Хэвлэсэн огноо: 2026.04.28



Эцэг/эхийн нэр: Доржбадам
Нэр: Ууганбаяр
Регистрийн дугаар: KA92021018

Нас: 34
Хүйс: Эрэгтэй



Арьс, харшилийн эмчийн үзлэг

Зовуурь:

Зовургүй

Өвчний түүх:

Үгүй

Бодит үзлэг:

Үзлэгт эмгэг өөрчлөлтгүй

Эмчилгээ:

Шаардлагагүй

Ерөнхий дүгнэлт:

Эрүүл

Зөвлөгөө:

өгөв

Бусад:

Хэвийн



Эцэг/эхийн нэр: Доржбадам
Нэр: Ууганбаяр
Регистрийн дугаар: KA92021018

Нас: 34
Хүйс: Эрэгтэй



Мэдрэлийн эмчийн үзлэг

Зовуурь:

баруун таллаж өвддөг өдөржингөө бариулах өвдөлт намдана

Өвчний түүх:

толгой өвдөлт анх 30 наснаас эхлэсэн

Бодит үзлэг:

Мэдрэлийн статуст: Хүүхэн харааны хэлбэр зөв дугуй, гэрлийн урвалд оролцоно сонсгол хэвийн, нүдний алимны хөдөлгөөн чөлөөтэй, нистагм, аккумуляци, конвергенци хэвийн, хамар уруулын нугалаас 2 талд ижил, хэл гол шугмаар, залгилт, дуу гаргалт хэвийн, хуруу-хамрын сорилд алдахгүй, ромбергийн сорилд тэнцвэртэй, мөчдийн хөдөлгөөн чөлөөтэй, шөрмөсний рефлексүүд 2 талын гарт шуу-сарвуу /-/ , бицепс /-/ , трицепс /-/ , эмгэг рефлекс симптом Марениску-родовича /-/ , 2 гарт симптом Россолима /-/ , хөлд 2 талд өвдөгний рефлекс /-/ , борвины /-/ жигд дунд, булчингийн хүч мөчдөд хүч 5/5 балл, сарвууны хүч 5/5 балл хэвийн, тонус хэвийн, симптом Нери /-/ , 2 талын хөлд симптом Мацкевича /-/ , Вассерманы /-/ , Ласега /-/ , Валегийн 1,2,3-р цэгүүдэд эмзэглэлгүй, ДБХ илрээхгүй, мэдрэхүйн өөрчлөлтгүй

Эмчилгээ:

үгүй

Ерөнхий дүгнэлт:

хүчдлийн толгой өвдөлт

Зөвлөгөө:

эмийн эмчилгээ зөвлөв

Бусад:

у/с үзлэгт жил бүр хамрагдах

Үндсэн онош:

G44.2: Хүчдэлийн хэвшинжит толгой өвдөлт



Эцэг/эхийн нэр: Доржбадам
Нэр: Ууганбаяр
Регистрийн дугаар: KA92021018

Нас: 34
Хүйс: Эрэгтэй



Шүдний эмчийн үзлэг, зөвлөгөө

Зовуурь:

үгүй

Өвчний түүх:

доод агт араа саатсан

Бодит үзлэг:

16-Р шүдний дунд цоорол

Эмчилгээ:

үзлэг зөвлөгөө

Ерөнхий дүгнэлт:

Амны хөндийн эрүүл ахуйг яаралтай сайжруулах шаардлагатай.

Зөвлөгөө:

цоорсон шүднүүдийг ломбодуулах
агт араа шүдийг авахуулах

Бусад:

байхгүй

Үндсэн онош: K02.2: Ясжмагийн цоорол

Овог нэр: Доржбадам Ууганбаяр

Үйлчилгээ: Шүдний эмчийн үзлэг, зөвлөгөө

Дүгнэлт бичсэн эмч:

Ж.АГИЙМАА



Баталгаажуулсан огноо: 2026.04.28

Хэвлэсэн огноо: 2026.04.28

Эцэг/эхийн нэр: Доржбадам
Нэр: Ууганбаяр
Регистр: KA92021018

Нас: 34
Хүйс: Эрэгтэй



Бамбайн хэт авиан оношилгоо

Бамбай булчирхайн хэмжээ:

Баруун дэлбэн

1,7*1,2*3,5 см

Зүүн дэлбэн

1,4*1,2*3,8 см

Хүзүүвч

0,4 см

Бамбай булчирхай хэмжээ

хэвийн

Бамбай булчирхайн эхо бүтэц:

жигд

Голомтот өөрчлөлттэй эсэх:

голомтот өөрчлөлтгүй

Орчны эдийн тунгалгийн булчирхай:

томролгүй

Зураг:



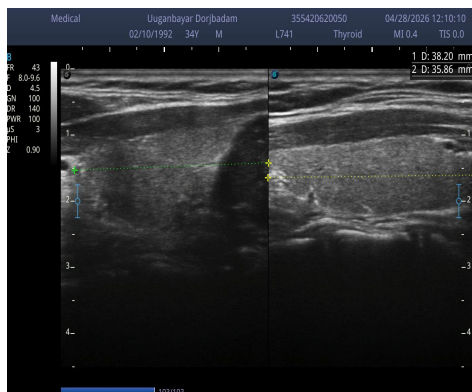

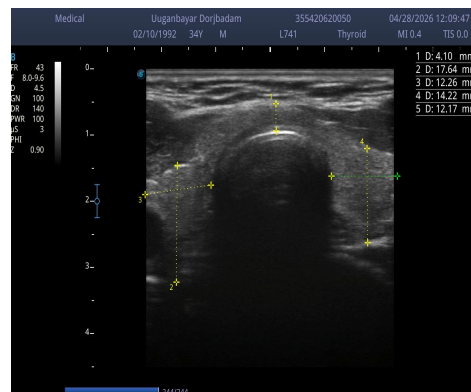

Овог нэр: Доржбадам Ууганбаяр

Үйлчилгээ: Бамбайн хэт авиан оношилгоо

ДҮГНЭЛТ БИЧСЭН ЭМЧ:

Д.ТУНГАЛАГ

Баталгаажуулсан огноо: 2026.04.28

Хэвлэсэн огноо: 2026.04.28



Эцэг/эхийн нэр: Доржбадам
Нэр: Ууганбаяр
Регистрийн дугаар: KA92021018

Нас: 34
Хүйс: Эрэгтэй



Нүдний эмчийн үзлэг

Зовуурь:

Үгүй

Өвчний түүх:

Байхгүй

Бодит үзлэг:

ОУ-өмнөд хэсэг тунгалага Угт эмгэг өөрслөлт үгүй

Эмчилгээ:

Байхгүй

Ерөнхий дүгнэлт:

Эрүүл

Зөвлөгөө:

Өөрт зөвлөгөө өгсөн

Бусад:

Байхгүй

Үндсэн онош: Z00.0: Эрүүл мэндийн ерөнхий үзлэг

Эцэг/эхийн нэр: Доржбадам
Нэр: Ууганбаяр
Регистрийн дугаар: KA92021018

Нас: 34
Хүйс: Эрэгтэй





Мэс заслын эмчийн үзлэг

Зовуурь:

Өвчтөн урьдчилан сэргийлэх / ерөнхий үзлэгт хамрагдав.
Одоогоор зовиургүй. Шээсний зовиургүй, шээхэд өвдөлтгүй, цустай шээс гарахгүй. Хэвлийн өвдөлтгүй, дотор муухайрахгүй, бөөлжихгүй.
Өтгөн хэвийн, халуурахгүй.
Ивэрхий, хошного орчмын зовиургүй.

Өвчний түүх:

Өмнөх ноцтой архаг өвчин, эмгэг түүх үгүй
Мэс засал: Appendectomy
Харшлын түүх: Үгүй
Тогтмол хэрэглэдэг эм: Үгүй
Удамшлын онцлог өвчин: Үгүй

Бодит үзлэг:

Ерөнхий байдал тогтвортой, ухаан саруул.
Хэвлий зөөлөн, эмзэглэлгүй, хамгаалах чангаралгүй.
Элэг, дэлүү томролгүй.
Ивэрхий тэмтрэгдэхгүй.
Бөөр орчим эмзэглэлгүй.
Гадна бэлэг эрхтэн болон хошного орчимд эмгэг өөрчлөлтгүй.

Эмчилгээ:

Одоогоор эмчилгээ шаардлагагүй.

Ерөнхий дүгнэлт:

Ерөнхий биеийн байдал хэвийн.
Урологи болон мэс заслын эмгэг өөрчлөлт илрээгүй.
Z00.0 – Ерөнхий эрүүл мэндийн үзлэг

Зөвлөгөө:

Жилд 1 удаа урьдчилан сэргийлэх үзлэг.
Шинж тэмдэг зовиур илэрвэл эмчид хандах.

Үндсэн онош: Z00: Өвчний зовиургүй, оношгүй хүмүүсийн ерөнхий үзлэг, шинжилгээ

Эцэг/эхийн нэр: Доржбадам
Нэр: Ууганбаяр
Регистр: КА92021018

Нас: 34
Хүйс: Эрэгтэй



Дотрын эмчийн үзлэг

Зовиур:
үгүй

Өвчний түүх
олгой авхуулсан

Амьдралын түүх:
ажилын нөхцөл хүнд
архи хааяа хэрэглэнэ
тамхи +
ээж сахарын өвчтэй
аав цусны хавдраар нас барсан

Үзлэгийн өөрчлөлт:

өндөр 176
жин 83
БЖИ 26,8

Шинжилгээний өөрчлөлт

2026/04/28 Биохимийн шинжилгээ
БНЛП 3.85 mmol/L
Нийт холестерин 5.79 mmol/L
Фосфор 4.81 mg/dL
Витамин Д3 18.8 ng/ml
Цагаан эс 25(1+) cells/ul
Улаан эс RBC 5.76 10⁶/ul
Гемоглобин HGB 16.3 g/dL
Цагаан эс WBC 11.36 10³/μl
Stomach: Diffuse superficial gastritis. Angioectasia on the cardia. Xantoma on the prepylori.
Duodenum: Erosive bulbitis.

Үндсэн онош: E55: D аминдэмийн дутал

Дагалдан онош: K29: Гастрит ба дуоденит

Бүрдүүлэх шинжилгээ

Эмчилгээ, зөвлөгөө

вит Д уух
хоолны дэглэм, тослог их хуурсан шарсан хоолноос татгалзах
ногоо жимс түлхүү хэрэглэх
дасгал хөдөлгөөн хийх
тамхиа хаях
шээсний бактерлог шинжилгээ өгөх



СОС МЕДИКА МОНГОЛИА УБ ОЛОН УЛСЫН ЭМНЭЛЭГ



Эцэг/эхийн нэр: Доржбадам
Нэр: Ууганбаяр
Регистр: КА92021018

Дугаар: 355420620050
Нас: 34
Хүйс: Эрэгтэй



Биохимийн шинжилгээ

Төхөөрөмжийн нэр: BX3010, Sysmex

Баркод: 23176376

Сорьцын төрөл: Ийлдэс

Үзүүлэлт	Арга	Хариу	Нэгж	Лавлах хэмжээ
Нийт уураг	Photometric test according to biuret method	74.58	g/L	66 ~ 88
АЛАТ	IFCC	47.78	u/L	0 ~ 45
АСАТ	IFCC	26.49	u/L	0 ~ 35
Креатинин	Enzymatic	85.1	μmol/L	59 ~ 104
Шээг	Urease-GLDH	5.7	mmol/L	2.8 ~ 7.2
БНЛП	Enzymatic	3.85	mmol/L	0 ~ 3.4
Нийт холестерин	CHOD-POD	5.79	mmol/L	0 ~ 5.2
Глюкоз	Hexokinase	5.36	mmol/L	3.9 ~ 6.4
Кальци	Phosphonazo III	2.27	mmol/L	2.15 ~ 2.57
Магни	XYLIDYL	0.96	mmol/L	0.73 ~ 1.06
Төмөр	Photometric test using Ferene	15.79	mkmol/L	6.3 ~ 30.1
Фосфор	Molybdate	4.81	mg/dL	2.6 ~ 4.5
Шээсний хүчил	Enzymatic photometric	6.2	mg/dL	3.5 ~ 7.2
Амилаза	Enzymatic photometric	61	u/L	0 ~ 100

Сорьц авсан: Ц.Туяа

2026/04/28 08:21

Хүсэлт гаргасан:

Э.Мөнхзаяа

Хүлээн авсан: Б.Энхбилэг

2026/04/28 09:17

Хариу гарсан:

2026/04/28 10:15

Баталгаажуулсан: Б.Даваацэрэн

2026/04/28 10:56

Шинжилгээ хийсэн:

Б.Ангир-Үжин

Лабораторийн эмчийн дүгнэлт:

- АЛАТ: Элэг цөс, зүрх судасны өвчний үед ихэсдэг тул нарийн мэргэжлийн эмчид хандана уу.
- Нийт холестерин, БНЛП ихсэх нь бодисын солилцооны алдагдал, атеросклероз, зүрх, тархины судасны эмгэгүүдийг үүсгэх эрсдэлтэй тул эмчийн зөвлөгөөг авна уу.

Электролит

Төхөөрөмжийн нэр: Spotchem-1520, Arkray

Баркод: 23176381

Сорьцын төрөл: Ийлдэс

Үзүүлэлт	Арга	Хариу	Нэгж	Лавлах хэмжээ
Натри	Potentiometry, by ion selective electrodes	143	mmol/L	136 ~ 149
Хлор	Potentiometry, by ion selective electrodes	107	mmol/L	100 ~ 115
Кали	Potentiometry, by ion selective electrodes	3.9	mmol/L	3.8 ~ 5

Сорьц авсан: Ц.Туяа

2026/04/28 08:21

Хүсэлт гаргасан:

Э.Мөнхзаяа

Хүлээн авсан: Б.Энхбилэг

2026/04/28 09:17

Хариу гарсан:

2026/04/28 09:53

Баталгаажуулсан: Б.Даваацэрэн

2026/04/28 10:57

Шинжилгээ хийсэн:

Б.Энхбилэг



Эцэг/эхийн нэр: Доржбадам
Нэр: Ууганбаяр
Регистр: КА92021018

Дугаар: 355420620050
Нас: 34
Хүйс: Эрэгтэй



Иммунологийн шинжилгээ

Төхөөрөмжийн нэр: Vidas-PC, Biomerieux

Баркод: 23176375

Сорьцын төрөл: Ийлдэс

Үзүүлэлт	Арга	Хариу	Нэгж	Лавлах хэмжээ
TSH	ELFA	4.21	μU/ml	0.25 ~ 5
FT3	ELFA	5.64	pmol/l	4 ~ 8.3
FT4	ELFA	15.29	pmol/l	9 ~ 20
Витамин Д3	ELFA	18.8	ng/ml	30 ~ 100
CEA	ELFA	0.67	ng/ml	0 ~ 2.3

Сорьц авсан: Ц.Туяа 2026/04/28 08:21

Хүсэлт гаргасан: Э.Мөнхзаяа

Хариу гарсан: 2026/04/28 11:14

Баталгаажуулсан: Б.Даваацэрэн 2026/04/28 11:19

Шинжилгээ хийсэн: Б.Ангир-Үжин

Шээсний ерөнхий шинжилгээ

Төхөөрөмжийн нэр: UC-1000, Sysmex

Баркод: 23176373

Сорьцын төрөл: Шээс

Үзүүлэлт	Арга	Хариу	Нэгж	Лавлах хэмжээ
Уробилиноген	Azo coup	normal	mg/dL	0.03 ~ 0.97
Улаан эс	Peroxidase-hemoglobin	(-)	mg/dL	Negative
Уураг	Protein error of pH indicator	(+)	mg/dL	<30
Глюкоз	Enzyme method /GOD, POD/	(-)	mg/dL	2 ~ 20
Кетон бие	Nitroprusside	(-)	mg/dL	<2
Билирубин	Azo coupling	(-)	mg/dL	<0.05
Нитрит	Griess	(-)	~	~
Хувийн жин	Metachromatic	1.020	~	1.000 ~ 1.030
Цагаан эс	Measurement of Leu esterase activity	25(1+)	cells/ul	<12
pH	pH idicator	5.5	~	4.5 ~ 7.5
Креатинин	Benedict-Behre	100	mg/dL	10 ~ 300
Альбумин	Protein error of pH indicator	30	mg/L	0 ~ 150
P/C	Photoelectric colorimetry	0.15(1+)	g/gCr	normal
A/C	Photoelectric colorimetry	30(1+)	mg/gCr	normal

Сорьц авсан: Ц.Туяа 2026/04/28 08:21

Хүсэлт гаргасан: Э.Мөнхзаяа

Хүлээн авсан: Б.Ангир-Үжин 2026/04/28 09:36

Хариу гарсан: 2026/04/28 09:45

Баталгаажуулсан: Б.Даваацэрэн 2026/04/28 10:57

Шинжилгээ хийсэн: Б.Энхбилэг

Лабораторийн эмчийн дүгнэлт: - Шээсэнд цагаан эс, уураг илрэх нь бөөрний эмгэгийн шинжийг харуулж буй тул нарийн мэргэжлийн эмчийн зөвлөгөө авах, бусад багажийн шинжилгээ хийлгэх шаардлагатай.





СОС МЕДИКА МОНГОЛИА УБ ОЛОН УЛСЫН ЭМНЭЛЭГ



Эцэг/эхийн нэр: Доржбадам
Нэр: Ууганбаяр
Регистр: КА92021018

Дугаар: 355420620050
Нас: 34
Хүйс: Эрэгтэй



Гематологи

Төхөөрөмжийн нэр: XN-550, Sysmex

Баркод: 23176374

Сорьцын төрөл: Цус

Үзүүлэлт	Арга	Хариу	Нэгж	Лавлах хэмжээ
Цагаан эс WBC	Fluorescence flow cytometry technology	11.36	H 10*3/μl	4 ~ 8
Улаан эс RBC	Hydro Dynamic focusing	5.76	H 10*6/ul	3.7 ~ 5.5
Гемоглобин HGB	SLS hemoglobin methodology	16.3	H g/dL	11 ~ 16
Гематокрит HCT	Hydro Dynamic focusing	46.6	%	35 ~ 55
Улаан эсийн дундаж эзэлхүүн MCV	Calculated	80.9	fL	80 ~ 96
Улаан эс дэхь гемоглобины дундаж MCH	Calculated	28.3	pg	27 ~ 33
Улаан эс дэхь гемоглобины дундаж концентраци MCHC	Calculated	35.0	g/dL	32 ~ 36
Ялтаст эс PLT	Hydro Dynamic focusing	357	H 10*3/ul	150 ~ 350
Лимфоцит% / LYMPH%	Fluorescence flow cytometry technology	34.2	%	21 ~ 40
Моноцит% / MONO%	Fluorescence flow cytometry technology	4.2	%	2 ~ 9
Нейтрофил% / NEUT%	Fluorescence flow cytometry technology	57.1	%	40 ~ 75
Лимфоцит# / LYMPH#	Fluorescence flow cytometry technology	3.88	10*3/μl	1 ~ 4
Моноцит# / MONO#	Fluorescence flow cytometry technology	0.48	10*3/μl	0.3 ~ 0.9
Нейтрофил# / NEUT#	Fluorescence flow cytometry technology	6.49	10*3/μl	1.5 ~ 8
Улаан эсийн эзлэхүүний өөрчлөлт RDW-CV	Hydro Dynamic focusing	12.5	%	11 ~ 15
Улаан эсийн тархалтын өргөн RDW-SD	Hydro Dynamic focusing	37.3	fL	37 ~ 54
Ялтаст эсийн тархалтын өргөн PDW	Hydro Dynamic focusing	10.2	fL	9 ~ 13
Ялтаст эсийн дундаж эзэлхүүн MPV	Hydro Dynamic focusing	9.5	fL	7 ~ 12
Том хэмжээтэй ялтаст эсийн хувь P-LCR	Hydro Dynamic focusing	21.1	%	15 ~ 35
Тромбоцит PCT	Hydro Dynamic focusing	0.34	%	0.2 ~ 0.36
Эозинофил# / EO#	Fluorescence flow cytometry technology	0.49	10*3/μl	0.04 ~ 0.54
Базофил#	Fluorescence flow cytometry technology	0.02	10*3/μl	0 ~ 0.45
Эозинофил% / EO%	Fluorescence flow cytometry technology	4.3	%	0 ~ 5
Базофил% / BASO%	Fluorescence flow cytometry technology	0.2	%	0 ~ 1
Залуу гранулоцит IG%	Fluorescence flow cytometry technology	0.1	%	0 ~ 1
Залуу гранулоцит IG#	Fluorescence flow cytometry technology	0.01	10*3/ul	0 ~ 0.1





СОС МЕДИКА МОНГОЛИА УБ ОЛОН УЛСЫН ЭМНЭЛЭГ



Эцэг/эхийн нэр: Доржбадам
Нэр: Ууганбаяр
Регистр: КА92021018

Дугаар: 355420620050
Нас: 34
Хүйс: Эрэгтэй



Сорьц авсан: Ц.Туяа 2026/04/28 08:21 Хүсэлт гаргасан: Э.Мөнхзаяа
Хүлээн авсан: Б.Ангир-Ужин 2026/04/28 08:55
Баталгаажуулсан: Б.Даваацэрэн 2026/04/28 10:57 Шинжилгээ хийсэн: Б.Ангир-Ужин
Лабораторийн эмчийн дүгнэлт: - WBC: Цусан дахь нийт цагаан эс ихсэх нь үрэвсэл, халдвар, цусны хавдрын үед илэрдэг тул мэргэжлийн эмчээс зөвлөгөө авна уу.
- RBC, HGB: Өндөрлөг газар амьдрах, тамхи татах, цусан дахь хүчилтөрөгчийн хэмжээг багасгадаг өвчнүүд (зүрхний олдмол гажиг, зүрхний дутагдал, уушигны архаг бөглөрөлт өвчин), бөөрний өвчнүүдийн үед ихэсдэг тул нарийн мэргэжлийн эмчид хандан, холбогдох шинжилгээнүүдийг хийлгэх шаардлагатай.

Түргэвчилсэн шинжилгээ

Баркод: 23176382

Сорьцын төрөл: Ийлдэс

Үзүүлэлт	Арга	Хариу	Нэгж	Лавлах хэмжээ
HBsAg	Lateral Flow Chromatographic	(-) negative	~	(-) negative

Сорьц авсан: Ц.Туяа 2026/04/28 08:21 Хүсэлт гаргасан: Э.Мөнхзаяа
Хүлээн авсан: Б.Ангир-Ужин 2026/04/28 10:34 Хариу гарсан: 2026/04/28 10:38
Баталгаажуулсан: Б.Даваацэрэн 2026/04/28 10:57 Шинжилгээ хийсэн: Б.Сүнжидмаа
Баркод: 23176383 Сорьцын төрөл: Ийлдэс

Үзүүлэлт	Арга	Хариу	Нэгж	Лавлах хэмжээ
HCV	Lateral Flow Chromatographic	(-) negative	~	(-) negative

Сорьц авсан: Ц.Туяа 2026/04/28 08:21 Хүсэлт гаргасан: Э.Мөнхзаяа
Хүлээн авсан: Б.Ангир-Ужин 2026/04/28 10:34 Хариу гарсан: 2026/04/28 10:38
Баталгаажуулсан: Б.Даваацэрэн 2026/04/28 10:57 Шинжилгээ хийсэн: Б.Сүнжидмаа



ЦЭЭЖНИЙ ХӨНДИЙН КТ ШИНЖИЛГЭЭ - ТОДОСГОГЧ БОДИСГҮЙ

Овог: Доржбадам

Нэр: Ууганбаяр

Хүйс: эр

Нас: 34

Огноо: 2026.04.28

Шинжилгээнд:

Хоёр талын уушгины агааржилт болон эзэлхүүн хэвийн.

Баруун уушгины дунд дэлбэнгийн дотор сегментэд фиброз өөрчлөлттэй.

Уушгинд нэвчдэст өөрчлөлтгүй.

Цагаан мөгөөрсөн хоолой болон гуурсан хоолойд эмгэг өөрчлөлтгүй, хөндий чөлөөтэй, хана жигд.

Хоёр талын плеврийн хөндийд шингэнгүй. Хоёр талын гялтан хальс зузааралтгүй, голомтот өөрчлөлтгүй.

Зүрхний хэмжээ хэвийн. Перикард зузааралгүй, перикардийн хөндийд шингэнгүй.

Голтод эмгэг өөрчлөлтгүй, тунгалгийн булчирхайнууд хэвийн.

Улаан хоолой хэвийн, хана зузааралгүй.

Гол судасны хэмжээ хэвийн, хана жигд, шохойжилтгүй.

Уушгины артерийн багана өргөсөөгүй.

Бамбай булчирхай хэмжээ хэвийн, голомтот өөрчлөлтгүй.

Цээжний хэнхэрцгийн яснуудад деструкци өөрчлөлтгүй.

Хэвлийн дээд хэсгийн эрхтнүүдэд эмгэг өөрчлөлтгүй.

IMPRESSION:

Fibrotic changes in S5 of RML.

Зөвлөмж:

1. Эмнэлзүй болон бусад шинжилгээтэй харьцуулах

Дүгнэлт бичсэн эмч: Б.Ичинхорлоо

Хянасан: Д.Тунгалаг