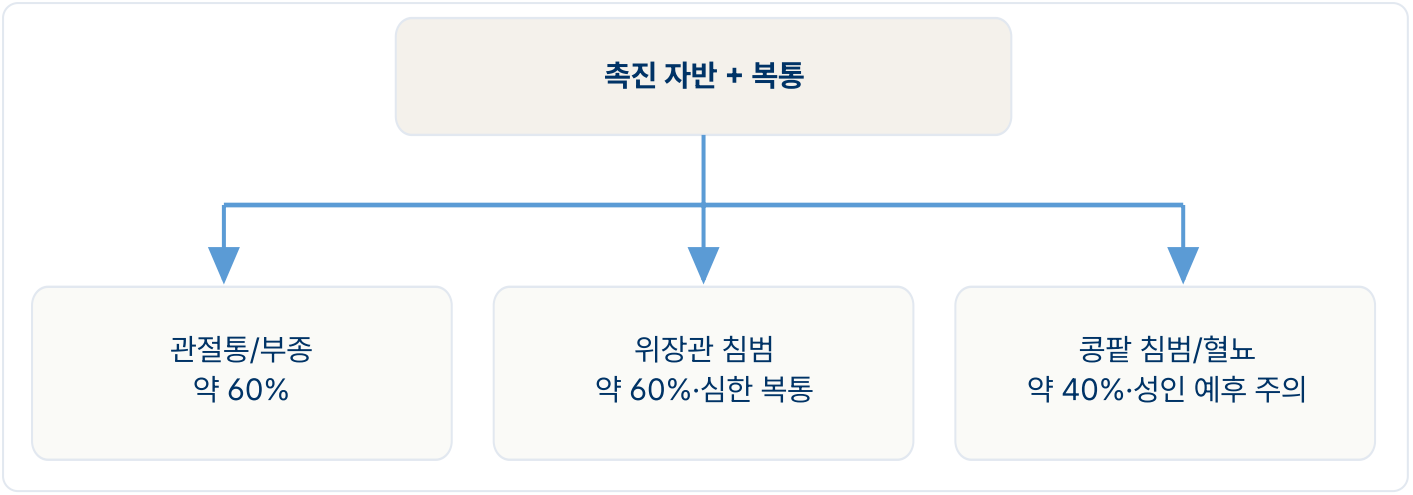
자반과 복통을 함께 볼 때

성인 IgA 혈관염 · 피부와 콩팥을 함께 봅니다



촉진 가능한 자반

팔다리 폄측의 대칭적인 자반이 단서입니다. 대개 하루 안에 출혈 병변으로 바뀌고 5일 이내 소실되기 시작하는 경과를 설명했습니다. 면역형광검사에서 IgA 침착이 나타납니다.

! 관절·장·콩팥을 함께 평가

관절통/관절염·관절주위 부종 약 60%, 복통 등 위장관 침범 약 60%, 콩팥 침범·혈뇨 약 40%입니다. 심한 복통은 급성복증으로 오인될 수 있고 성인은 콩팥 예후가 더 나쁠 수 있어 장기 침범 평가를 연계합니다.

성인 환자의 병력

소아 75%·성인 25%, 성인 평균 50세·남성 우세로 소개했습니다. 선행 상기도감염·사슬알균 인두염과 악성종양 연관도 살핍니다. 자반+복통을 피부 병변만으로 끝내지 말고 관절 증상·혈뇨와 함께 전달합니다.