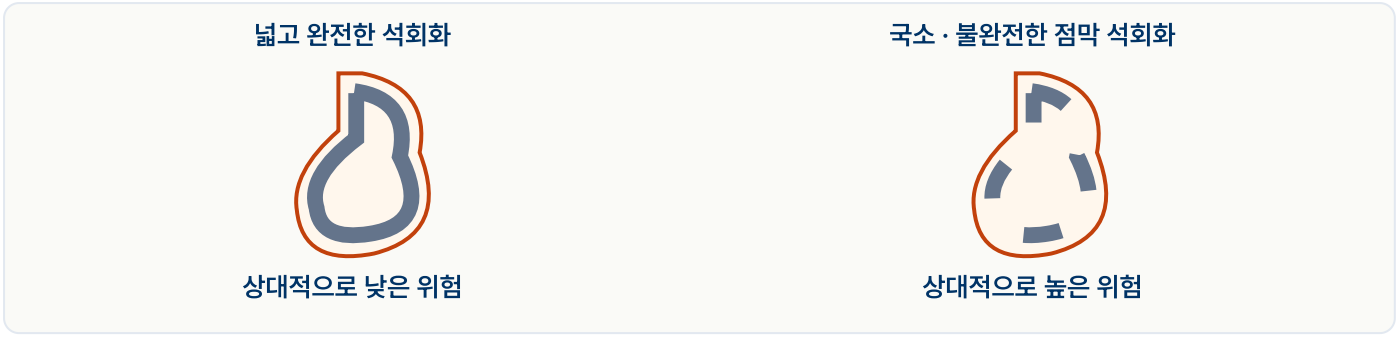
도자기담낭, 석회화 모양을 살펴봅니다

도자기담낭(porcelain gallbladder)은 담낭벽이 석회화된 소견입니다. 석회화의 범위·모양과 동반 병변을 평가한 뒤 수술이나 관찰을 정합니다.

넓고 완전한 석회화와 국소 석회화



석회화의 범위와 완전성에 따라 암과의 연관 위험을 다르게 평가합니다.

추가 검사로 확인하는 것

살필 내용	내용과 행동
CT·MRCP	전산화단층촬영(CT), 자기공명담췌관조영술(MRCP)로 추가 평가를 합니다. 특히 CT로 석회화 패턴을 살핍니다.
넓고 완전한 석회화	강의에서는 광범위하고 완전한 석회화는 암과의 연관 위험이 상대적으로 낮다고 설명했습니다.
국소·불완전한 점막 석회화	위험이 상대적으로 높다고 소개했습니다. 국소 석회화에 담낭벽 비후가 함께 있으면 위험이 올라간다고 설명했습니다.

암이 확정됐다는 뜻은 아닙니다

강의에서는 도자기담낭의 기관 기반 빈도를 0.1~0.2%로 소개했습니다. 과거 담낭암 동반 보고는 약 25%였으나, 2013년 문헌고찰에서 111개 연구를 살핀 뒤 질이 높은 자료에서는 약 6%로 보고됐다고 설명했습니다. 출판·선택·표본 편향이 과거 수치에 영향을 주었을 수 있다는 설명도 함께 제시했습니다.

광교바른내과 · 031-893-4560
경기도 용인시 수지구 광교중앙로 298, 드림타워2 4층 402~404호
평일 08:30~18:30 (점심 13:00~14:00) · 토 08:30~13:30 · 일·공휴일 휴진
소화기내과 · 일반내과 · 5대암 검진

아산 28회 연수강좌 — 무증상 담낭질환, 언제 수술할 것인가?(이우형)

개인의 상태와 치료에 따라 안내가 달라질 수 있습니다. 담당 의료진과 상의하세요.

도자기담낭, 석회화 모양을 살펴봅니다

추가 검사 결과와 동반 소견을 바탕으로 관찰·수술 계획을 상담합니다.

상담에서 함께 보는 소견

살필 내용	내용과 행동
종괴 동반	덩이가 함께 보이는지는 암과의 연관 위험을 평가하는 요소입니다.
담석 유무	강의가 소개한 문헌고찰에서는 담석이 없는 경우도 위험요인으로 제시했습니다.
석회화 패턴·벽 비후	전체에 퍼져 있는지 국소적인지, 점막 석회화가 완전한지와 벽 비후를 함께 살핍니다.

관찰과 수술은 평가 뒤 결정합니다

추가 검사 후 전문 진료

넓은 석회화라는 이유만으로 계속 지켜보기로 정하지 않습니다. 연자는 전문 병원에 의뢰해 위험을 평가한 뒤 관찰 또는 수술을 정하자고 설명했습니다.

추적 계획도 함께 정합니다

연자는 위험 평가에 따라 짧은 간격 관찰이나 수술을 선택한다고 설명했습니다. 검사 결과를 가지고 다음 진료 일정과 치료 계획을 상의하세요.

상담 때 챙길 자료

1. 초음파·CT·MRCP 등 지금까지 시행한 검사 결과를 준비하세요.
2. 석회화 범위·담낭벽 비후·종괴·담석 유무를 어떻게 평가했는지, 다음 검사와 진료 계획을 물어보세요.

광교바른내과 · 031-893-4560
경기도 용인시 수지구 광교중앙로 298, 드림타워2 4층 402~404호
평일 08:30~18:30 (점심 13:00~14:00) · 토 08:30~13:30 · 일·공휴일 휴진
소화기내과 · 일반내과 · 5대암 검진

아산 28회 연수강좌 — 무증상 담낭질환, 언제 수술할 것인가?(이우형)

개인의 상태와 치료에 따라 안내가 달라질 수 있습니다. 담당 의료진과 상의하세요.

집에서 다시 보기