동전모양·고리모양 발진

화폐상습진·체부백선·건선 감별 — 연자 Q&A

양측 팔다리에 동전모양 발진이 여러 개 있으면 화폐상습진을 우선 고려한다. 모양과 양측성만으로 확정하지 말고 병변의 중심과 가장자리를 비교한다.

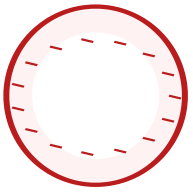
핵심 판단의 흐름

병변 전체의 홍반·각질



습진을 먼저 고려

가장자리 홍반·각질 강조



중심이 옅고 확장하면 백선

가려움·각질·경계를 함께 본다

감별 질환	연자 Q&A의 단서
화폐상습진	가려움이 뚜렷하고 피부가 건조함. 병변 전체에 홍반·각질 또는 진물·딱지.
체부백선	가장자리의 홍반·각질이 더 뚜렷함. 중심은 옅어지고 바깥쪽으로 커지는 고리모양.
건선	경계가 명확한 붉은 판과 두꺼운 각질. 팔꿈치·무릎·두피의 병변도 함께 찾는다.

추가 단서와 진료 연결 — 연자 Q&A

상황	연자의 답변
광노출·광악화	햇빛 노출 부위에 대칭적 고리모양 발진이 생기고 빛에 악화되면 아급성 피부홍반루푸스도 감별한다.
스테로이드 단독	백선에 스테로이드 연고만 사용하면 병변이 변형되거나 악화될 수 있다.
피부과 진료	비전형적이거나 치료에 반응하지 않는 경우 피부과 진료를 권한다.

진료실에서 기억할 점

가려움, 각질·진물, 중심–가장자리의 차이, 발생 부위를 먼저 기록한다. 백선 가능성을 생각하지 않은 스테로이드 단독 사용에 유의한다.