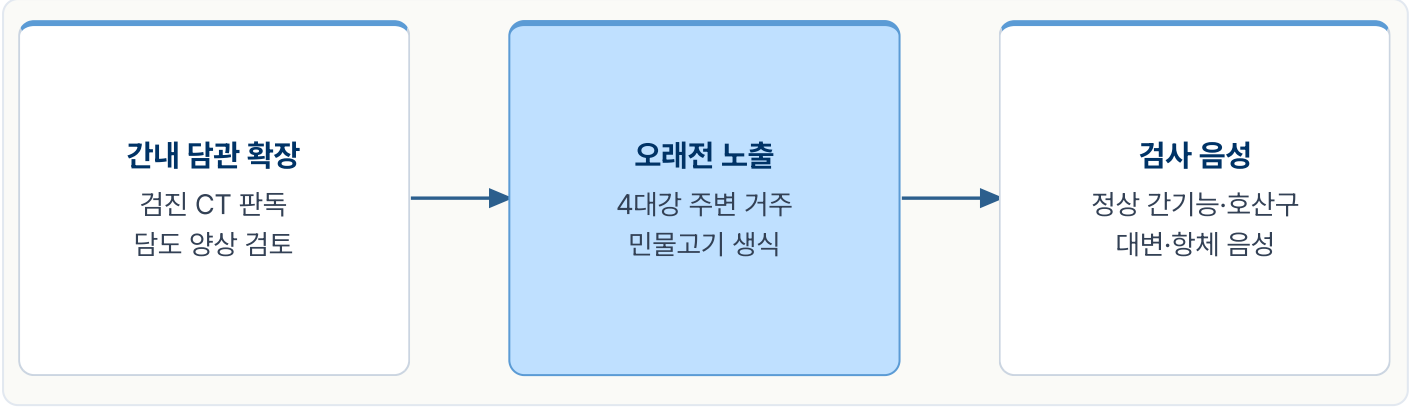
의료진 진료 카드 · ASL-093

간흡충 의심 · 검사 음성의 해석

검진 CT의 간내 담관 확장과 오래전 노출력을 함께 해석한다. 경험적 치료는 연자 Q&A 의견으로 읽는다.

영상·노출력·음성 검사를 함께 해석



연자 Q&A · 검진 증례

질문	무증상 검진 CT에서 간내 담도 확장으로 간흡충 의심. 호산구·간기능·빌리루빈 정상, 대변 충란·항체 음성. 민물고기 생식은 20여 년 전.
검사 해석	간흡충에서도 호산구 증가가 없거나 간기능이 정상인 경우가 많아 감별에 큰 도움이 되지 않는다고 답변. 대변 음성은 검사 숙련도 또는 적은 감염량에 따른 민감도 문제일 수 있다고 설명.
경험적 치료 의견	기생충이 오래 생존할 수 있고 암을 일으킬 수 있으므로, 4대강 주변 거주·민물고기 생식 등 역학적 노출력이 있으면 개인적으로 praziquantel을 일단 3일 복용하도록 권한다고 답변했다.

본강의 · 영상과 음식의 연결

어디에 사는가	간 실질이 아니라 간내의 작은 담관. 십이지장에서 총담관을 거슬러 관강 내 이동하며 조직 침범 없이 담관에 정착.
어떤 병변인가	만성 염증·말초 위주 담관 확장, 장기적으로 담도암과 관련. 간농양을 잘 만드는 기생충으로 단정하지 않는다.
무엇을 먹었는가	국내 2차 중간숙주는 작은 민물고기. 야생 연어·송어는 장내 조충 노출과 연결되며, 사료로 키운 국내 양식 송어 생식만으로 간흡충 고위험으로 보기 어렵다는 본강의 설명.

'검사 음성에도 3일 치료'는 김민재 연자의 Q&A에서 제시한 개인적 접근이다. 본강의의 담관 내 기생·노출 특성과 함께 해석하며, 모든 영상상 담관 확장에 대한 일률 처방으로 바꾸지 않는다.