



ТОВ "КАПІТАЛ"
Ліцензія МОЗ України
АГ №599781 від 17.01.2012

МЕДИЧНА ДОКУМЕНТАЦІЯ

Код закладу за ЗКПО: 32381903

Універсальна клініка Оберіг
Україна, 03057, м. Київ,
вул. Зоологічна, 3, корпус "в" і "г"

(044) 521-30-03
невідкладна допомога 3003

5213003@oberig.ua
www.oberig.ua

Консультація лікаря УЗД перед малоінвазивним втручанням

Пацієнт: Жерліцина Анастасія Станіславівна, 46 р.

Амбулаторна картка № 90877

Дата: 21.12.2022

У пацієнтки лейомиосаркома матки с множественными вторичными очагами в печени и забрюшинном пространстве. Направлена для решения вопроса о возможной пункции или дренировании кистозных очагов в печени под контролем УЗ.

При УЗ-осмотре в печени определяются больших размеров (до 16 см в диаметре) очаги неоднородной смешанной солидно-кистозной структуры, содержащие множественные кистозные полости, занимающие до 20 % объема очагов.

Проведение чрескожной аспирации или дренирования кистозного компонента опухоли нецелесообразно.
Контрольный осмотр после химиотерапии.

Лікар: Чирков Ю. Е.



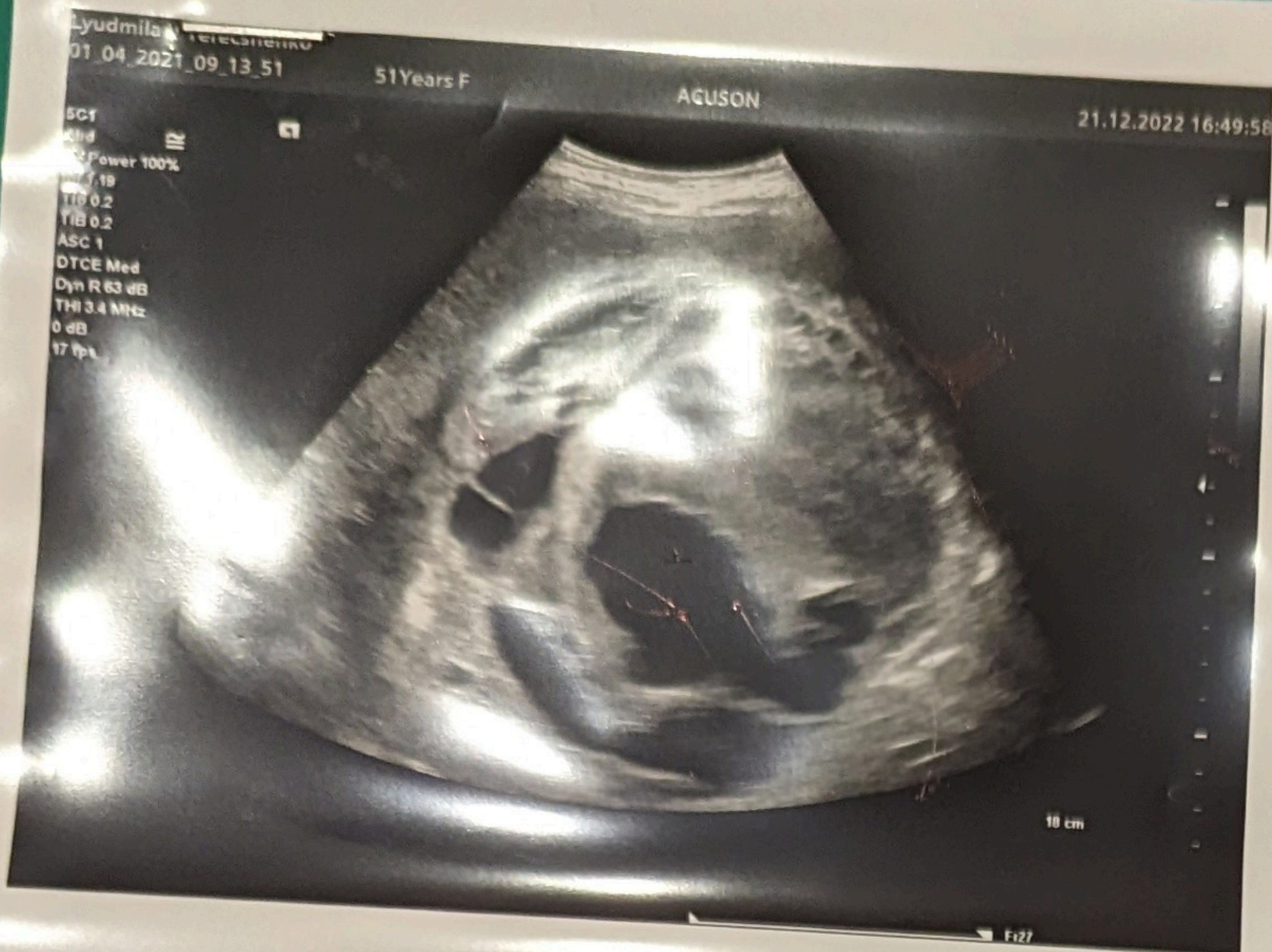

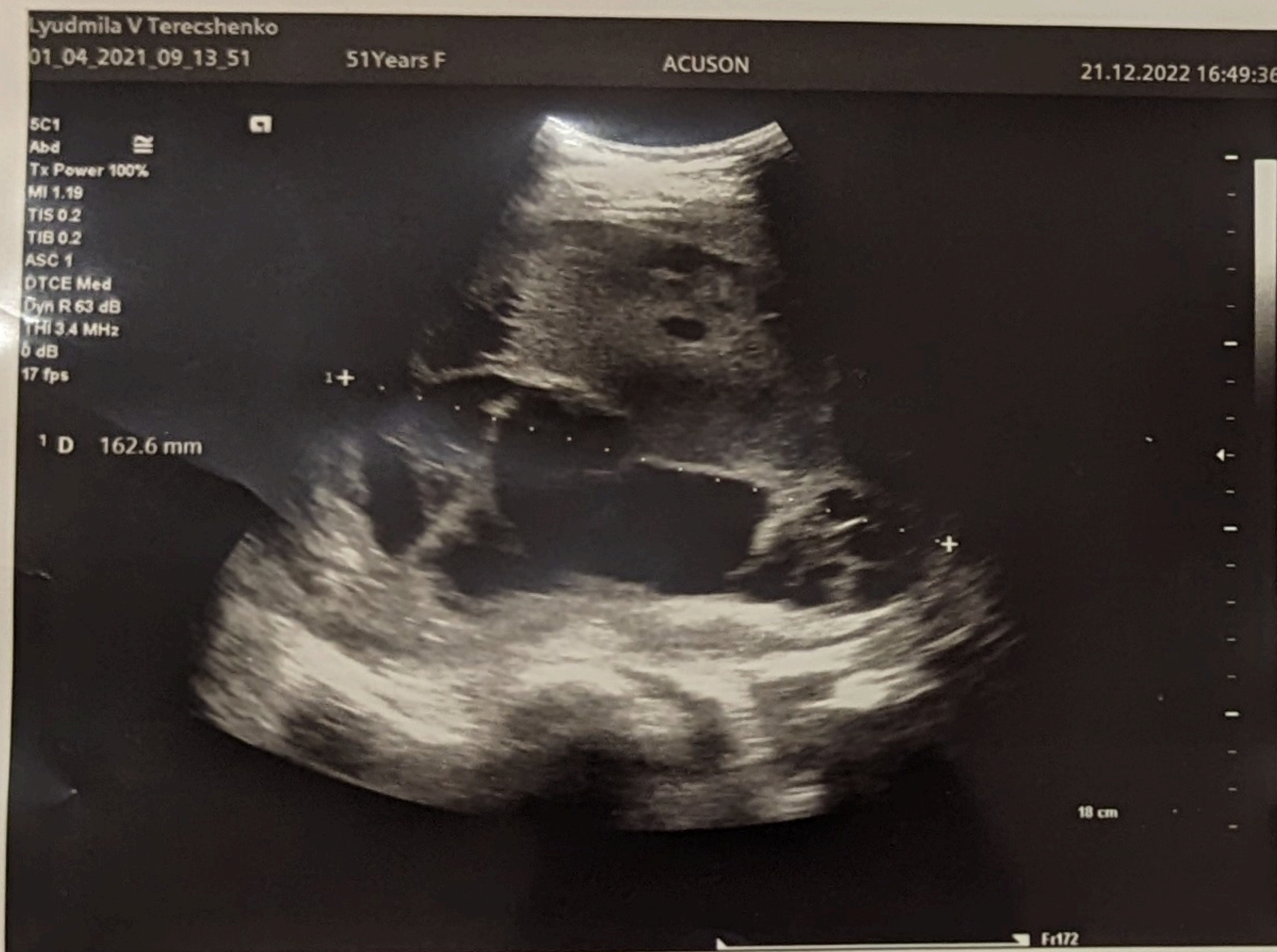

ДОКУМЕНТАЦІЯ

Універсальна клініка Оберіг
Україна, 03057, м. Київ,
вул. Зоологічна, 3, корпус "в" і "г"

(044) 521-30-03
невідкладна допомога 3003

ЗКПО: 32381903

5213003@oberig.ua
www.oberig.ua

малоінвазивним втручанням

вторичними очагами в печені і забрюшинному просторі, а також при необхідності пункції або дренирування кистозних очагів в

печінці (до 16 см в діаметрі) очаги неоднорідної структури, що складаються з багатьох кистозних порожнин, займають до 20%

об'єму печінки. Кистозного компонента опухолі нецелесообразно.

Лікар: Чирков Ю. Е.