

## 病理评估报告

报告编号: MG1816390549

姓名: 张建辉	性别: 男	年龄: 58岁	民族:
病理诊断: 肺腺癌	家族史:	用药史:	
送检医院: 中山大学肿瘤防治中心	送检科室: 内科	送检医生: 杨云鹏	
样本编码: MG1816390549	采样时间:	收样时间: 2018-10-13	
样本来源: 右肺	采样方式: 穿刺	样本类型: 石蜡切片	

**镜下所见:** 送检组织一块, 层次结构不清, 未见粘膜面, 其内见癌组织浸润, 癌组织呈腺管状、腺泡状排列, 癌细胞异型性明显, 呈柱状, 有的呈单排或者是三五成群浸润于间质中, 核稍大小不一, 大多疏松空亮, 可见核分裂像, 间质急、慢炎细胞浸润, 可见比较大的脓肿灶。

**检测图片:**



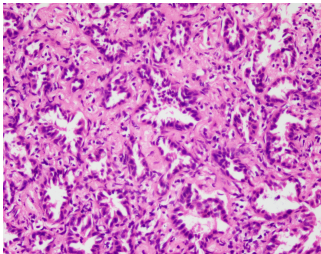

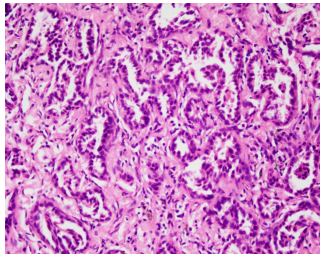

**病理诊断:** (结肠) 之中-低分化腺癌。

**病理评估:** 标本内细胞总量>1000个;肿瘤细胞含量为60%。  
特殊说明:

收样时间: 2018-10-13

检测日期: 2018-10-13

报告日期: 2018-10-17

报告人: 小老板

审核人:

实验室地址: 广州国际生物岛螺旋四路9号4栋五层A501单元 邮编: 510300 联系电话: 020-89637656