

病理评估报告

报告编号: MG1842440175

姓名: 汤达宏	性别: 男	年龄: 65岁	民族:
病理诊断: (右肺组织)非小细胞癌, 考虑腺癌, 中分化	家族史: 无	用药史:	
送检医院: 南方医科大学珠江医院	送检科室: 呼吸科	送检医生: 邓火金	
样本编码: MG1842440175	采样时间:	收样时间: 2018-10-13	
样本来源: 右肺	采样方式: 穿刺	样本类型: 石蜡切片	

镜下所见: 送检结肠壁组织一块, 正中粘膜呈大面积坏死伴溃疡, 溃疡直达浆膜下, 溃疡壁一侧 肿瘤组织隆起, 另一侧为正常粘膜腺体, 癌组织散在浸润于平滑肌层及浆膜下, 癌组织呈腺管状及小腺泡状, 有的呈实性条索状, 细胞大小不一, 核大小不一, 核着色较深, 可见多数核分裂像。。

检测图片:

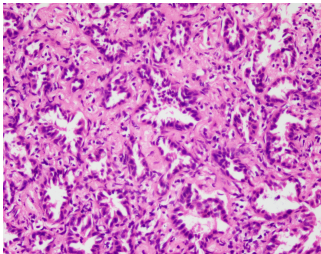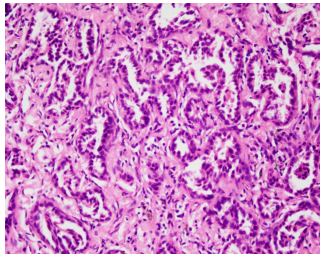

病理诊断: (直)肠之低分化腺癌(溃疡型)。

病理评估: 标本内细胞总量>1000个;肿瘤细胞含量为30%。
特殊说明:

收样时间: 2018-10-13

检测日期: 2018-10-13

报告日期: 2018-10-17

报告人: 小老板

审核人:

实验室地址: 广州国际生物岛螺旋四路9号4栋五层A501单元 邮编: 510300 联系电话: 020-89637656