

交通事故病历图文摘录（供受托律师阅卷）

抚顺路和哈尔滨路路口·伤者胡志远·截至 2026-08-19

不是律师函。不要发给骑手、站点、保险公司或刘孝春。现阶段不谈总赔偿数额。

律师先看：病历姓名胡志远，住院号 0001519455。手术 2026-08-14 19:01。出院诊断为开放性踝关节骨折脱位、韧带断裂、皮肤坏死，已 VSD。8 月 15 日是术后 CT。右足骨刺不计入本次事故。认定书尚未出具。

图1 住院腕带（身份核对）

用途：核对病历姓名、住院号、病区，避免把转写姓名写进对外文书。

- 姓名 胡志远，男，64岁。
- 住院号 0001519455。病区 11D 手足与显微重建外科病区。
- 过敏药物栏空白。腕带另有防跌倒黄标和药物过敏红标；红标与栏内空白、急诊过敏史「无」不一致，对外以急诊病历为准，不要写成有药物过敏。



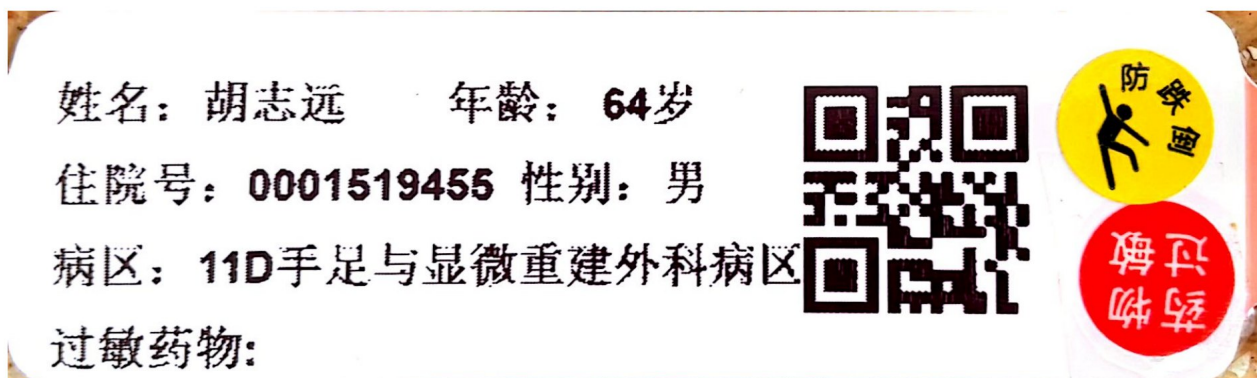

原件：病例文件第 4 页

图2 急诊骨科初诊病历（事故性质与就诊时间）

用途：这是「车祸伤」的第一份临床记录，可框定事故时间窗。

- 就诊时间 2026-08-14 12:27:11，科室 急诊骨科，门诊号 0002750430。
- 主诉：车祸伤致右踝疼痛肿胀2小时。
- 生命体征：T 36.2 ， P 87次/分， R 22次/分， BP 175/80 mmHg， SpO2 96%。既往：高血压、糖尿病。过敏史无。
- 初步诊断含车祸伤、右小腿外伤、右踝关节骨折伴脱位。请手足外科赛佳明副主任医师会诊，建议手术并开住院证。
- 急诊病历就诊 12:27、主诉车祸伤 2 小时；入院 14:14、主诉 3 小时余。事故具体钟点仍以接处警记录为准，病历只把时间窗框在 8 月 14 日上午至中午。

山东大学齐鲁医院(青岛)

门诊病历

服务号

订阅号

患者姓名: 胡志远

性别: 男

年龄: 64岁

门诊号: 0002750430

初诊病历

就诊时间 2026-08-14 12:27:11

就诊科室 急诊骨科

主诉 车祸伤致右踝疼痛肿胀2小时

现病史 2小时前车祸伤致右踝疼痛肿胀, 无恶心呕吐, 无一过性意识丧失, 无胸闷憋气, 现就诊

既往史 高血压、糖尿病 过敏史: 无

体格检查 T:36.2℃; P:87次/分; R:22次/分; BP:175/80mmHg; SpO2:96% 神志清, 精神可, 右踝内侧擦伤, 活动受限, 远端血运正常

辅助检查 CT

初步诊断 车祸伤 右小腿外伤 右踝关节骨折伴脱位 高血压、糖尿病 其他隐匿性损伤待排

开立医嘱:

1. 破伤风人免疫球蛋白, 每次用量250.0000iu(1.00支), 立即, 肌肉注射, 总量:1支

2. 右小腿CT平扫(薄层)+骨三维成像

3. 右足CT平扫(薄层)+骨三维成像

诊疗安排

宣导/提醒事项:

请手足外科赛佳明副主任医师会诊, 建议手术治疗, 开证住院

医师签名: 孙洪岩

第1页 共1页

原件：病例文件第 9 页

图3 急诊处方：破伤风人免疫球蛋白

用途：已发生费用的一张票面依据，理赔台账应贴原件。

- 破伤风人免疫球蛋白 250iu，肌肉注射，立即，1 支，金额 270.00 元；医师甄洪岩；临床诊断栏写「肢体疼痛」
- 临床诊断栏只写「肢体疼痛」，伤情以 CT 和出院记录为准，不要用这四个字对外概括伤情。



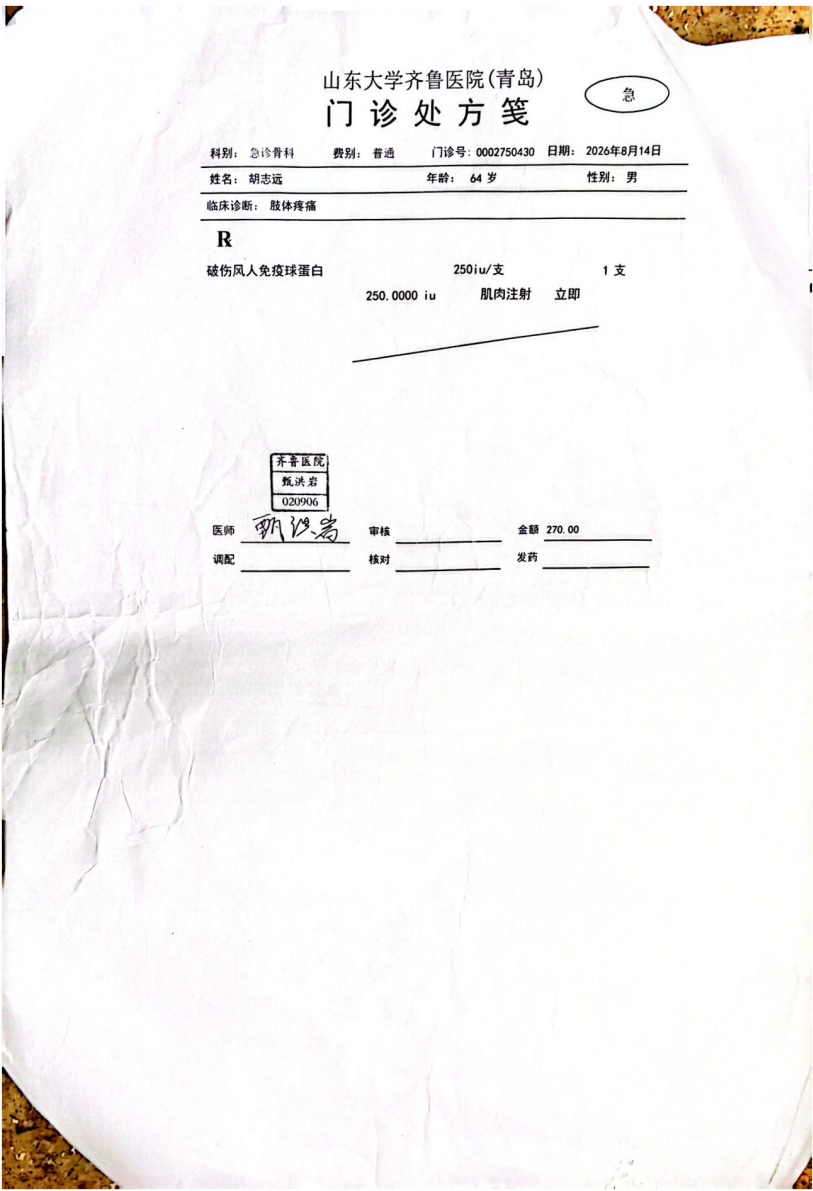

原件：病例文件第 2 页

图4 右小腿 CT (检查号 10008056847) ——本次事故核心影像

用途：骨伤的影像依据。报告页注明仅供临床参考，不是鉴定意见。

- 检查时间 2026-08-14 13:02。申请科室急诊骨科。报告/审核医师马驰。
- 诊断：右侧胫骨远端、腓骨近端骨折并踝关节半脱位；右距骨内缘、外踝撕脱性骨折；软组织肿胀。

山东大学齐鲁医院(青岛)

CT报告单



扫码查看云胶片

影像号: 10008056847 卡号: 0002750430

姓名: 胡志远 性别: 男 年龄: 64 申请科室: 急诊骨科

病人号: 0002750430 床号: 检查日期: 2026/08/14 13:02

检查部位: 右小腿CT平扫(薄层)+骨三维成像

影像所见:

右侧胫骨远端、腓骨近端骨质不连续,断端移位,踝关节对位不良,胫距关节间隙增宽。距骨内缘、外踝下方见小骨片影。右小腿、踝关节软组织肿胀。

意见:

右侧胫骨远端、腓骨近端骨折,并踝关节半脱位
右距骨内缘、外踝撕脱性骨折
右小腿、踝关节软组织肿胀

报告医生:

马驰

审核医生签字:

马驰

报告日期: 2026/08/14 13:13

审核日期: 2026/08/14 13:14

此报告不代表法医鉴定结论,仅作为影像资料提供给法医鉴定机构参考,诊断可能与其他医院不同,若您有异议,请通过鉴定机构与审核医师沟通

原件: 病例文件第 1 页

图5 右足 CT (检查号 10008056848) ——不计入本次事故

用途：用来挡住「跟骨粉碎性骨折」的口述。不要写进索赔和评残。

- 右足组成骨完整，诸关节在位。诊断为退行性变、跟骨骨刺、第一跖骨头囊变。
- 高血压、糖尿病同样是既往病，出院诊断里有，但不按事故伤向对方索赔。

山东大学齐鲁医院(青岛)		

CT报告单		
影像号: 10008056848 卡号: 0002750430		
姓名: 胡志远	性别: 男	年龄: 64 申请科室: 急诊骨科
病人号: 0002750430	床号:	检查日期: 2026/08/14 13:02
检查部位: 右足CT平扫(薄层)+骨三维成像		
影像所见:		
右足诸关节在位, 组成骨结构完整, 边缘见骨质增生, 跟骨见骨刺影, 第一跖骨头见囊状低密度影, 边缘硬化。		
意见:		
右足退行性变、跟骨骨刺 右第一跖骨头囊变		
报告医生:	马驰	审核医生签字: 马驰
报告日期:	2026/08/14 13:18	审核日期: 2026/08/14 13:18
此报告不代表法医鉴定结论, 仅作为影像资料提供给法医鉴定机构参考, 诊断可能与其他医院不同, 若您有异议, 请通过鉴定机构与审核医师沟通		

原件：病例文件第 3 页

图6 出院记录（最重要：开放伤、手术时间、术式）

用途：比 CT 更重。手术日是 8 月 14 日 19:01，不是 8 月 15 日。

- 入院 2026-08-14 14:14，出院 2026-08-17 08:00，住院 3天。
- 出院诊断：右开放性踝关节骨折、右开放性踝关节脱位、右踝部韧带断裂、右踝挫伤并皮肤坏死。后两项既往病不计入事故伤残。
- 手术：2026-08-14 19:01 右踝关节骨折脱位切开复位内外固定、韧带缝合、软组织清创、VSD 负压吸引。
- 出院时：神志清，精神反应好，饮食及两便正常；手术切口稍红肿、少量血性渗出；肢端血运感觉可。外固定架及克氏针固定可靠；负压吸引通畅。
- 带药：欧开 BID、利伐沙班 QD。医嘱继续负压吸引，根据创面二期治疗。通话里的两根/四根钢钉停用。
- 出院记录医师签名：糜建明。会诊及住院证：手足外科赛佳明副主任医师。

山东大学齐鲁医院（青岛）

科 别：手足与显微重建外科 住院号：0001519455

出 院 记 录

姓名：胡志远	入院日期：2026-08-14 14:14
年龄：64 岁	出院日期：2026-08-17 08:00
性别：男	住院天数：3 天

入院情况：患者老年男性；因“右踝部肿痛流血，活动受限 3 小时余。”于 2026-08-14 14:14 入院。入院时查体：右踝部明显肿胀、畸形，内踝可见软组织碾挫裂创面深达骨质，创面组织挫烂、苍白、无血运，踝关节广泛压痛(+)，踝关节屈伸活动明显受限，活动痛(+)，可扪及异常活动及骨擦感(+)，患肢纵向叩击痛(+)。足趾活动好，足背动脉搏动弱，趾端血运好。

入院诊断：1.右开放性 踝关节骨折 2.右开放性 踝关节脱位 3.右 踝部韧带断裂 4.右 踝挫伤 并皮肤坏死 5.高血压 6.糖尿病

诊疗经过：入院后给予完善辅助检查；检查结果回示无手术禁忌；给予完善术前准备，于 2026-08-14 19:01 行右踝关节 开放性骨折、脱位复位固定+踝关节韧带修补缝合+软组织损伤清创 VSD 负压吸引。患者病情好转，准予出院。

出院诊断：1.右开放性 踝关节骨折 2.右开放性 踝关节脱位 3.右 踝部韧带断裂 4.右 踝挫伤 并皮肤坏死 5.高血压 6.糖尿病

出院情况（包括症状与体征）：
患者神志清，精神反应好，饮食及两便正常。查体：右踝部肿胀，手术切口稍红肿，少量血性渗出，肢端血运感觉可，负压吸引通畅，外固定架及克氏针固定可靠

出院医嘱（包括药物、卫教和随访建议等）：
(1).出院带药，自备药物及服药指导欧开，2 粒，口服，BID；利伐沙班，1 粒，口服，QD；降压药物等（注：QD 每日一次，BID 每日两次，TID 每日三次）
(2).疾病卫教
1.休息，患肢抬高；2.隔日换药，避免创口污染，术后 2 周左右拆线；3. 避免患肢下垂、负重及剧烈活动，行患肢功能活动锻炼预防血栓；4. 避免创口污染，保持干燥
(3).随访建议
定期门诊复查，去除固定装置；指导功能锻炼，不适随诊；继续负压吸引，根据创面情况，二期给予适宜治疗。

医师签名：糜建明

图7 术后右踝 CT (检查号 10008059257)

用途：证明手术次日固定在位，人还在齐鲁 33 床，不是「已经出院回家」。

- 检查 2026-08-15 16:26，报告医师管帅。申请科室手足与显微重建外科，床号 33。
- 影像所见：右踝关节骨折内外固定术后复查，内外固定在位，位线可，周围软组织肿胀。

山东大学齐鲁医院(青岛)		

CT报告单		
影像号：10008059257 卡号：0002750430		
姓名：胡志远	性别：男	年龄：64 申请科室：手足与显微重建外科
病人号：ZY010001519455	床号：33	检查日期：2026/08/15 16:26
检查部位：右踝关节CT平扫（薄层）+骨三维成像		
影像所见： 右踝关节骨折内外固定术后复查，内外固定在位，位线可。周围软组织肿胀，密度增高。		
意见： 右踝关节骨折内外固定术后复查		
报告医生：管帅	审核医生签字：管帅	
报告日期：2026/08/15 21:11	审核日期：2026/08/15 21:11	
此报告不代表法医鉴定结论，仅作为影像资料提供给法医鉴定机构参考，诊断可能与其他医院不同，若您有异议，请通过鉴定机构与审核医师沟通		

原件：病例文件第 7 页

仍缺：完整手术记录和植入物编码、齐鲁结算票据、人民医院住院号、认定书。病历复印出院后
个工作日到博施楼 1 楼。

10