

xxx医院
AI智能分析系统报告

姓名:张三

性别:男

检测时间:2023-03-16 10:30

科室:放射科

床位:A101

结节信息

序号	坐标	置信度	直径	类别	恶性概率
1	x: 1.2, y: 1.2, z: 1.2	0.99	1.2cm	恶性	0.99
2	x: 1.2, y: 1.2, z: 1.2	0.99	1.2cm	恶性	0.99

结节1

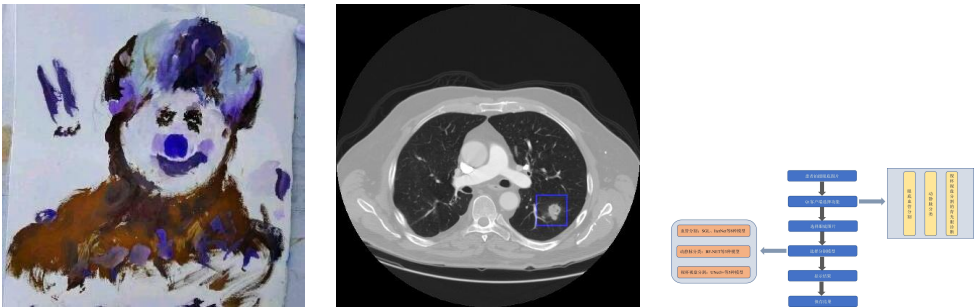

结节2

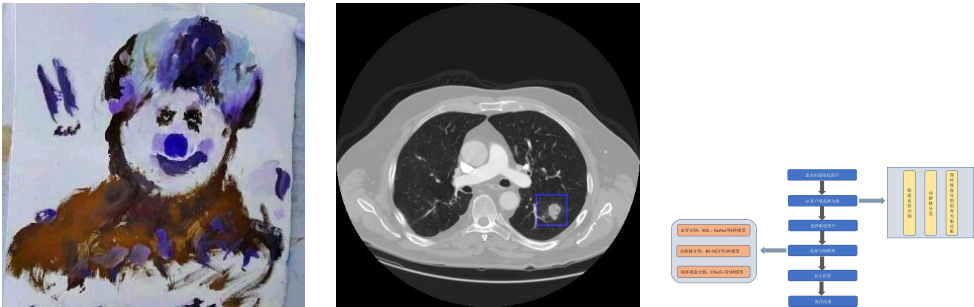

结节3

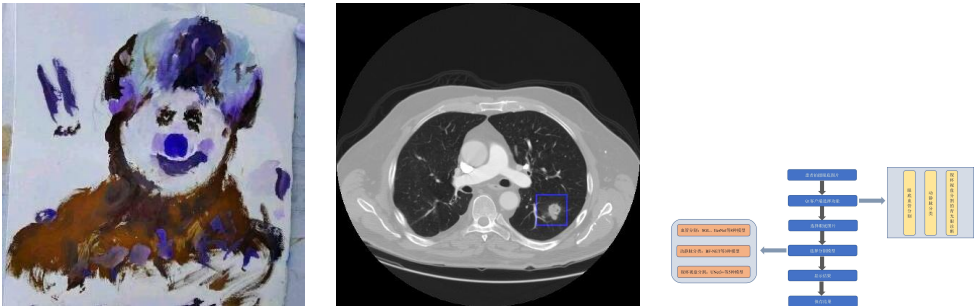

结节4

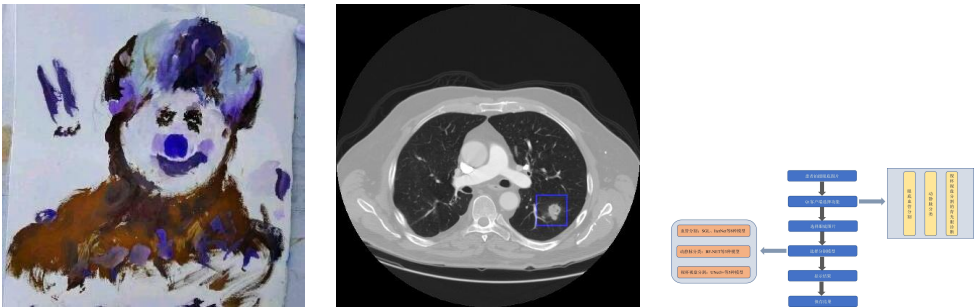

结节5

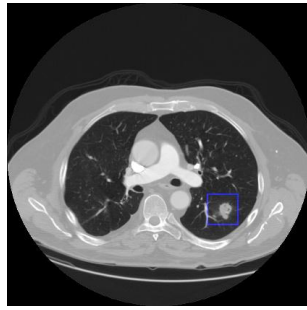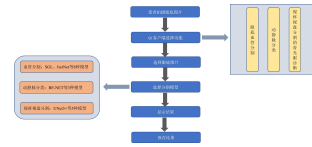

结节6

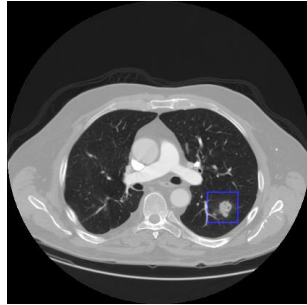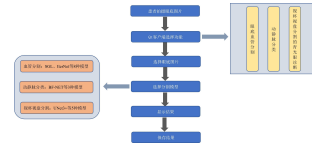

结节7

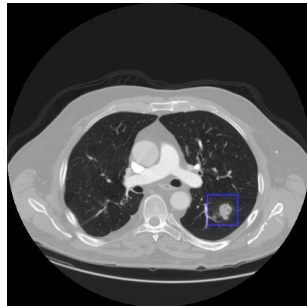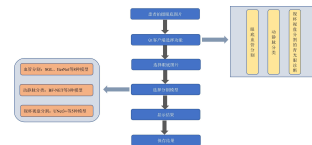

结节8

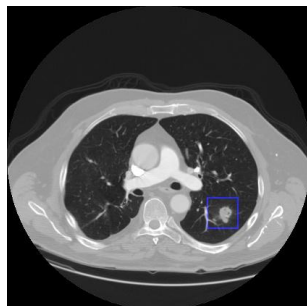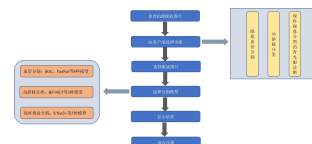

结节9

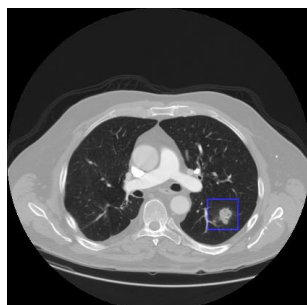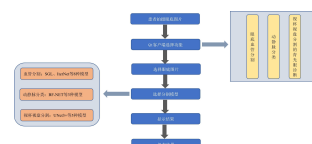

影像所见

左侧第7前肋骨折，断端稍分离，未见明显移位；左侧第8前肋内侧皮质连续性中断；
左侧第9肋腋部骨折，断端重叠约16mm；第10后肋骨折，断端-顿，重叠约6mm。

诊断意见

左侧第7前肋骨折,断端稍分离,未见明显移位:左侧第8前肋内侧皮质连续性中断:左侧第9肋腋部骨折,断端重叠约16mm;第10后肋骨折,断端-顿,重叠约6mm.

诊断医师: _____

审核医师: _____

报告时间: 2020-03-16 10:30

注:本报告仅供临床医师参考