

ASP

Dr.KHERBA_N



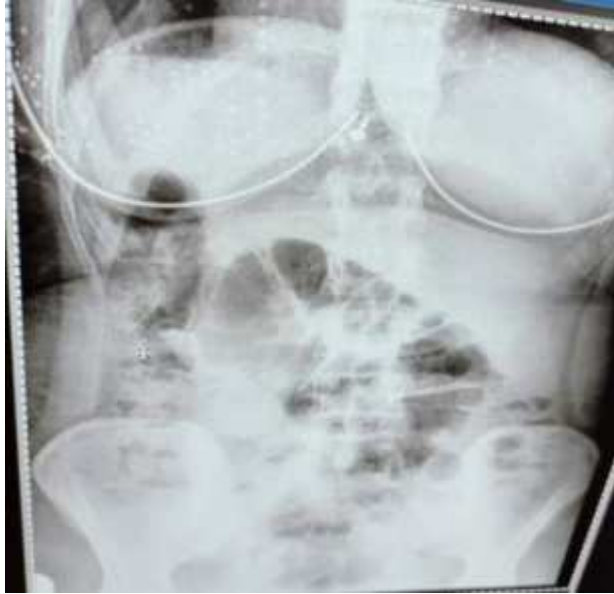

● Femme de 29ans

Douleur épigastrique et au niveau de
l'hypochondre gauche

Météorisme abdominal

Arrêt des matières et des gaz depuis ce matin

⚠ ASP: **Aérocolie**

✓ Traitement symptomatique



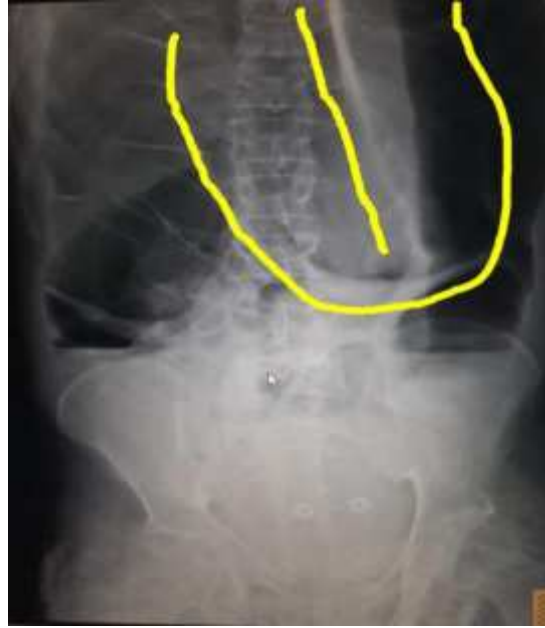

● Patient 48ans consulte pour arrêt des matières et des gaz depuis 2jours

⚠ ASP: **Aspect en grains de café** ☕

=> **Occlusion intestinale (Volvulus de sigmoïde)**

➡ Évacuation: Chirurgie en Urgence



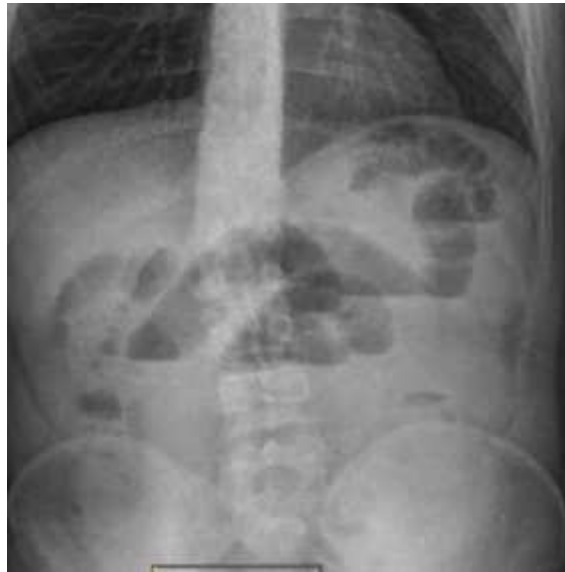

● Patient aux ATCD d'occlusion opéré en 2010
consulte pour une douleur abdominal intense
avec vomissements
abdomen légèrement distendu
arrêt des matières et des gaz depuis 2h du
matin

⚠ ASP: **NHA plus large que haut et central**

=> Occlusion grélique

TDM AP + Ionogramme en urgence

