



Réflexe



Devant un traumatisme du poignet sans déformation évidente, il faut tjrs présumer de l'existence d'une

Fracture du scaphoïde carpien jusqu'à preuve du contraire

#Radius
Royaume Radiusien Artistique Médical



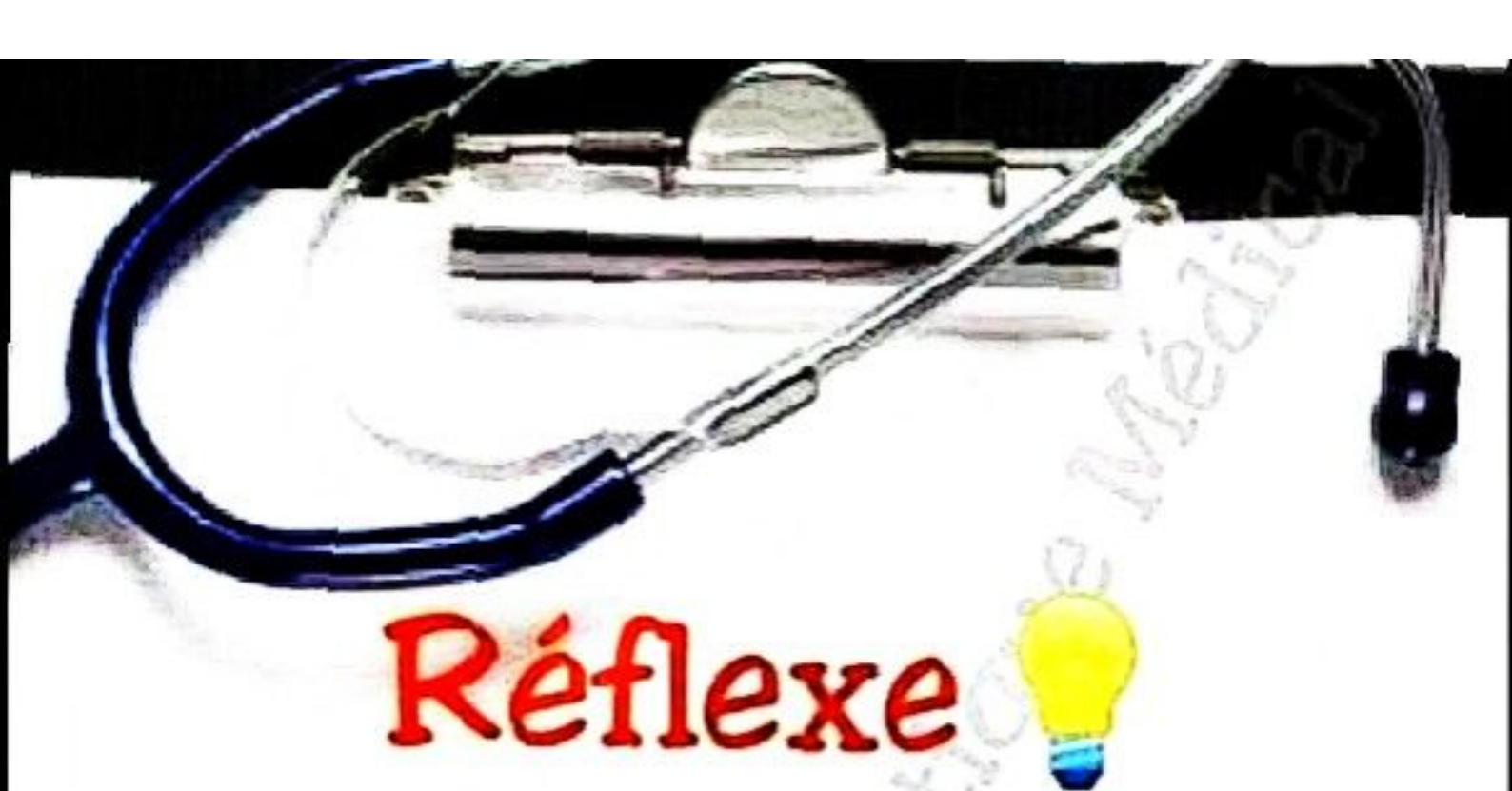

Réflexe

Toute douleur osseuse / articulaire fébrile chez un enfant proche du genou loin du coude est une **Ostéomyélite aigue** jusqu'à preuve du contraire

- ♦ Faire en urgence des prélèvements bactériologiques et commencer l'**ATB** probabiliste à large spectre à forte dose et par voie parentérale
- ♦ Mise au repos du membre atteint

#Radius

Royaume Radiusien Artistique Médical



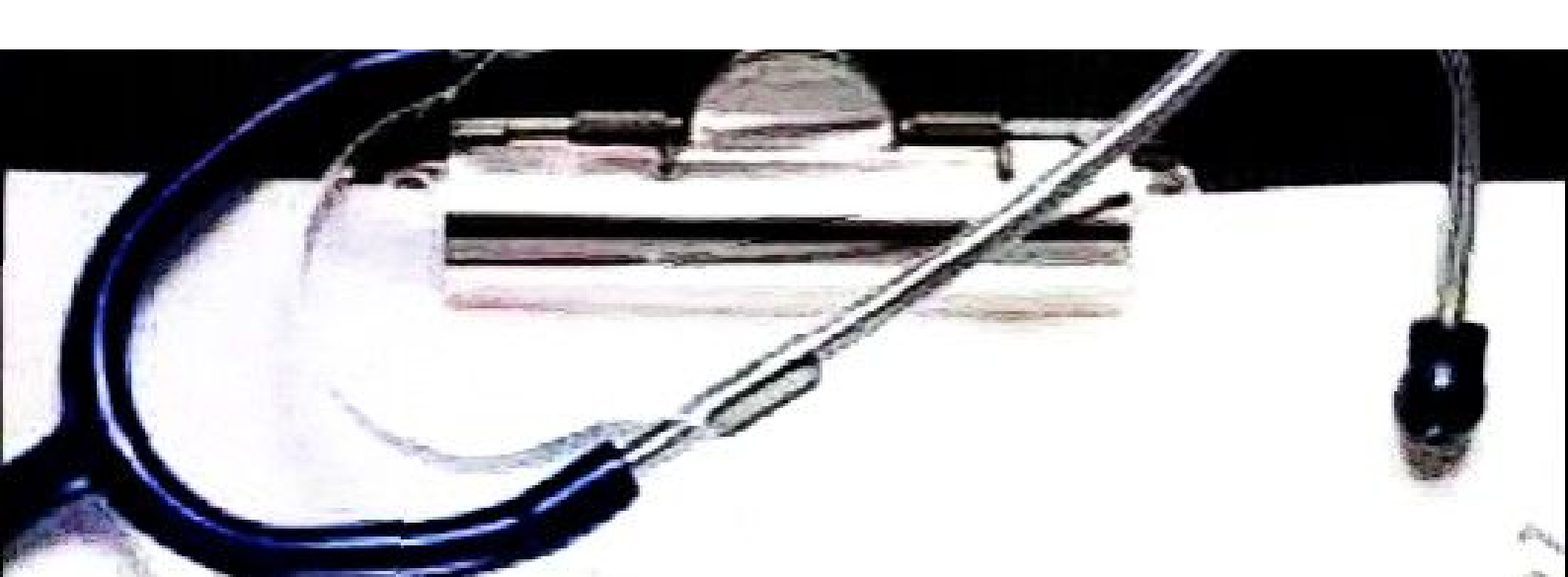

Réflexe

Un retard de fermeture de la fontanelle antérieure (après l'âge de 18 mois) doit faire rechercher :

- ◆ Hydrocéphalie
- ◆ Rachitisme
- ◆ Hypothyroïdie

#Radius

Royaume Radiusien Artistique Médical





Réflexe



Devant toutes selles (décolorées)
+ urines foncés + Ictère à bilirubine
directe chez un Nné on doit évoquer

L'Atrésie des Voies biliaires

---- > échographie abdominale pour
confirmer l'hypothèse

♦ CAT :

✎ AVB est urgence thérapeutique

✎ Injection parentérale de vit K

✎ Intervention chirurgicale

dans les 6 premières semaines +++

#Radius

Royaume Radiusien Artistique Médical



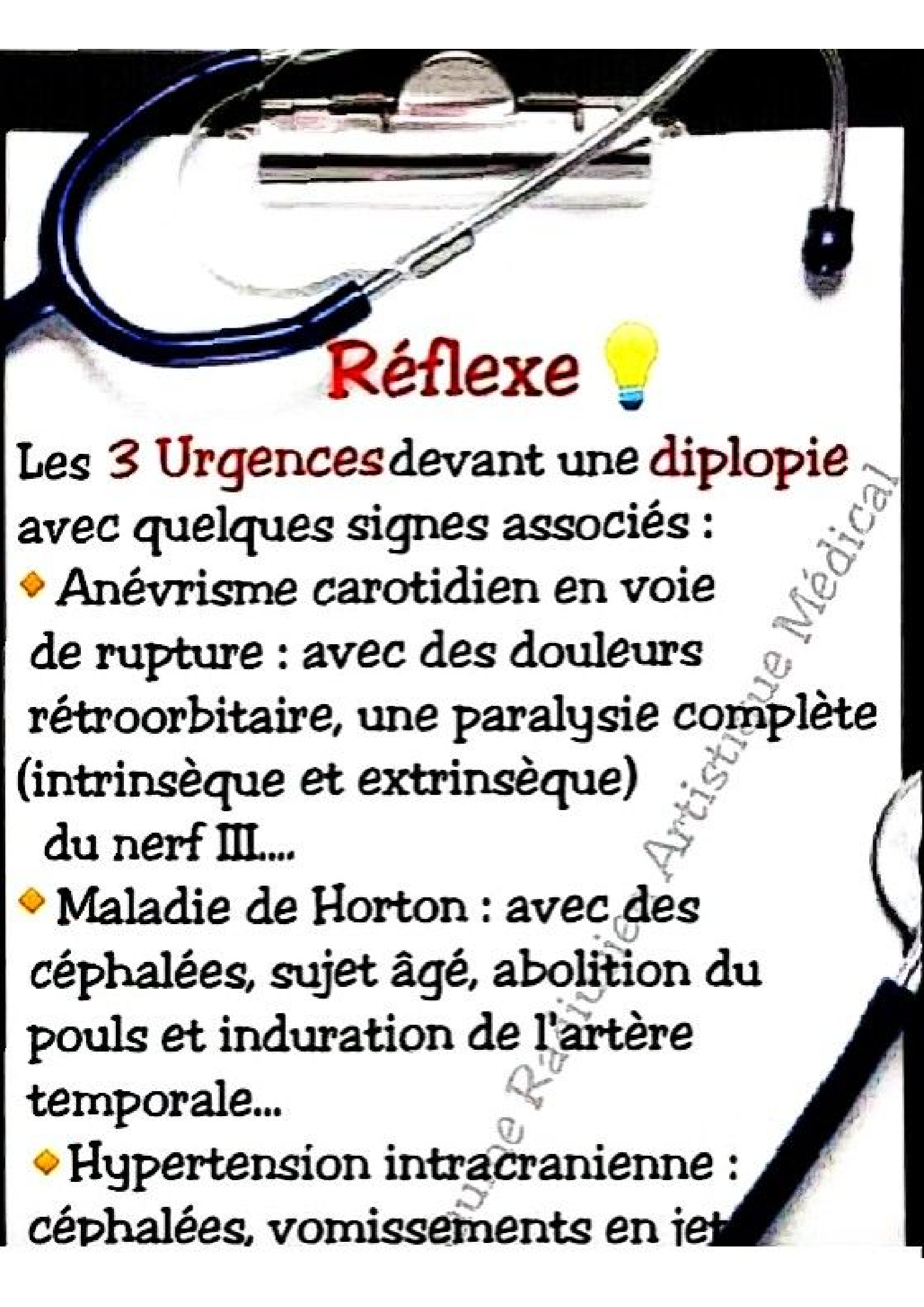

Réflexe

Les **3 Urgences** devant une **diplopie** avec quelques signes associés :

- ♦ Anévrisme carotidien en voie de rupture : avec des douleurs rétroorbitaire, une paralysie complète (intrinsèque et extrinsèque) du nerf III...
- ♦ Maladie de Horton : avec des céphalées, sujet âgé, abolition du pouls et induration de l'artère temporale...
- ♦ Hypertension intracrânienne : céphalées, vomissements en jet



Réflexe

Les **3 Urgences** devant une **diplopie** avec quelques signes associés :

- ♦ Anévrisme carotidien en voie de rupture : avec des douleurs rétroorbitaire, une paralysie complète (intrinsèque et extrinsèque) du nerf III....
- ♦ Maladie de Horton : avec des céphalées, sujet âgé, abolition du pouls et induration de l'artère temporale...
- ♦ Hypertension intracrânienne : céphalées, vomissements en jet



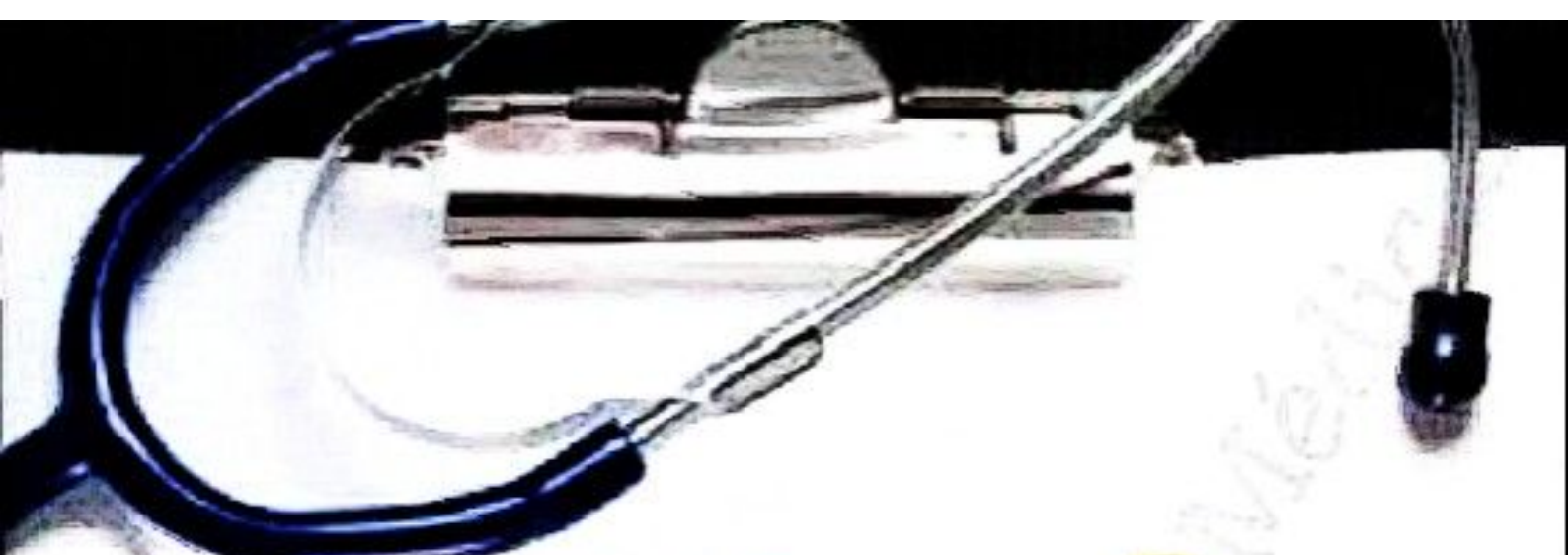

Réflexe



Pour éviter l'AVC



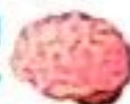

- ◆ Arrêter de fumer
- ◆ Limiter l'alcool
- ◆ Attention au sel
- ◆ Surveiller son poids et éviter de manger trop gras : en cas de surpoids
- ◆ Contrôler le cholestérol et la glycémie
- ◆ Faire de l'exercice : de l'exercice modéré et régulier 30 min/j

👉 L'hypertension x 10 le risque d'AVC

#Raduis

Royaume Radiusien Artistique Médical



Réflexe



⚠ Les diagnostics différentiels de l'anémie
= Les **fausses anémies** par hémodilution

- 1 La grossesse à partir du 2ème trimestre
- 2 Les splénomégalies volumineuses
- 3 Les grandes hyperprotidémies :
pic d'Ig monoclonale 

- 4 L'iatrogénie : remplissage vasculaire 

- 5 L'insuffisance cardiaque 

#Radius

Royaume Radiusien Artistique Médical



Réflexe



Devant toute **Fièvre** inexpliquée
chez un nourrisson vous faites :

- ♦ Ponction lombaire
- ♦ ECBU si il est < 3 mois ou un
simple labstix si il est > 3 mois

#Radius

Royaume Radiusien Artistique Médical





Réflexe

Les **3** diagnostics à évoquer devant une **Fièvre** chez une femme enceinte

- ♦ Listeriose.
- ♦ Chorioamniotite.
- ♦ Pyelonéphrite.

#Radius

Royaume Radiusien Artistique Médical





Réflexe



Devant toute hyponatrémie il faut doser la glycémie

- ♦ Eliminer une **Fausse Hyponatrémie** due à une **hyperglycémie**

Une fausse hyponatrémie peut être due à l'hyperglycémie (hyponatrémie de dilution par sortie d'eau du secteur intra-cellulaire avec maintien d'une osmolarité plasmatique normale)

ou à l'hypertriglycéridémie (hyponatrémie factice par réduction du volume d'eau par litre de plasma)

#Radius

Royaume Radiusien Artistique Médical



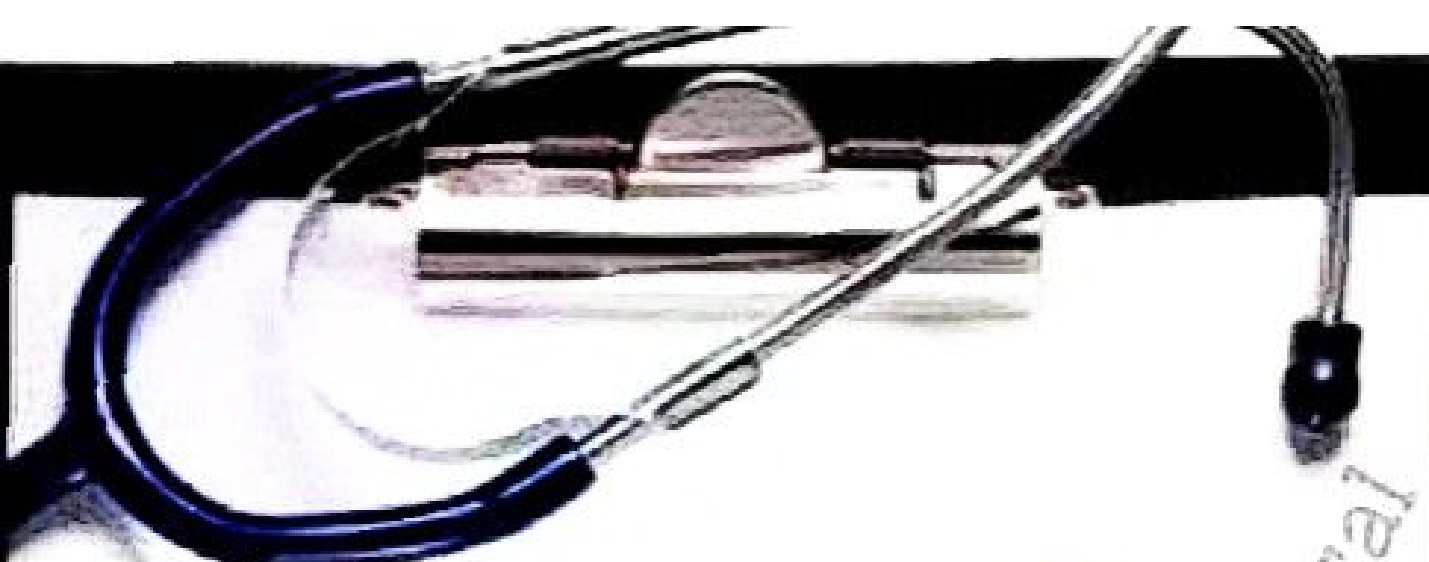

Réflexe

Les **3** diagnostics à évoquer devant
une **Fièvre** chez une femme enceinte :

- ♦ Listeriose.
- ♦ Chorioamniotite.
- ♦ Pyelonéphrite.

#Radius
Royaume Radiusien Artistique Médical





Réflexe



Une crise d'asthme (dyspnée sifflante) chez un sujet âgé non connu asthmatique est un **OAP Cardiogénique** jusqu'à preuve du contraire.

- On doit faire un ECG pour chercher un IDM.

#Radius

Royaume Radiusien Artistique Médical

