

**ASP**

**Dr.KHERBA\_N**



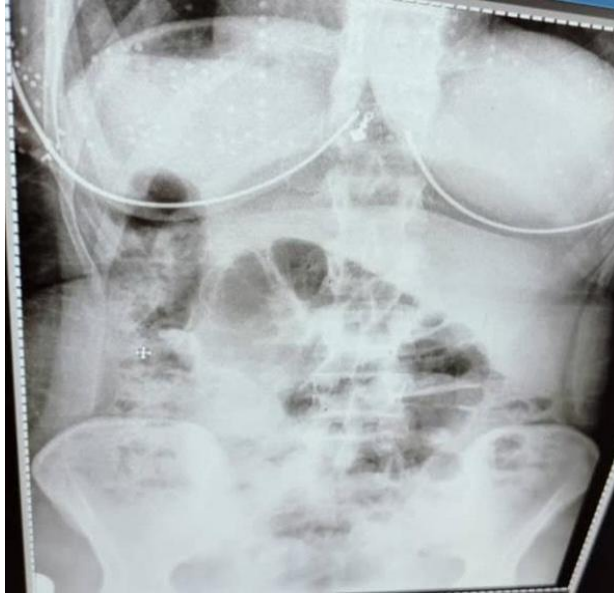

● Femme de 29ans

Douleur épigastrique et au niveau de  
l'hypochondre gauche

Météorisme abdominal

Arrêt des matières et des gaz depuis ce matin

⚠ ASP: **Aérocolie**

✓ Traitement symptomatique

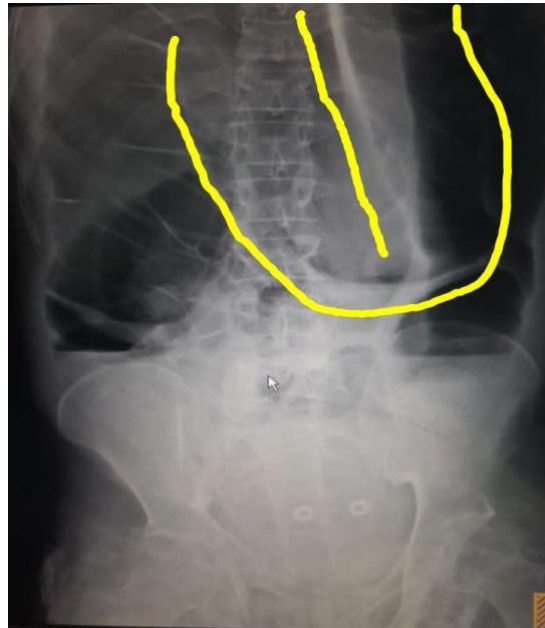

● Patient 48ans consulte pour arrêt des matières et des gaz depuis 2jours

⚠ ASP: **Aspect en grains de café** ☕

=> **Occlusion intestinale (Volvulus de sigmoïde)**

➡ Évacuation: Chirurgie en Urgence



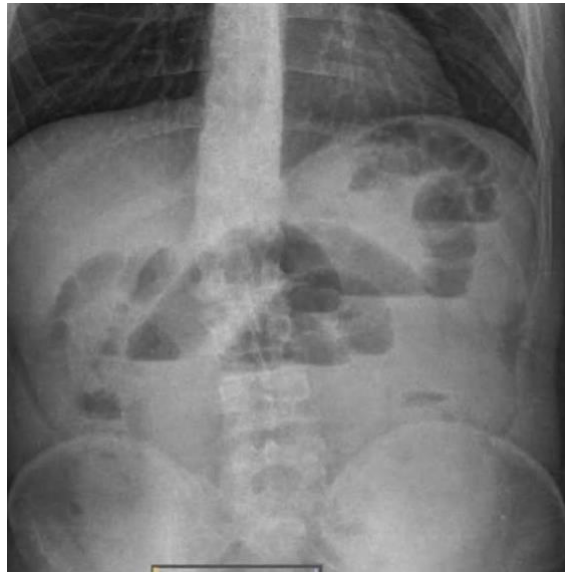

● Patient aux ATCD d'occlusion opéré en 2010

consulte pour une douleur abdominal intense  
avec vomissements

abdomen légèrement distendu

arrêt des matières et des gaz depuis 2h du  
matin

⚠ ASP: **NHA plus large que haut et central**

=> Occlusion grélique

TDM AP + Ionogramme en urgence

