

ABD.MULUK K.S
1000045273



Tanggal pemeriksaan	: 15 Agustus 2026
NIK	: 7371035004930001
Nama	: ABD.MULUK K.S
No. Registrasi	: 202608150042
Status Pekerja	: LAINNYA
No. Pegawai	: 12555875
Jenis Kelamin	: LAKI-LAKI
Tempat Lahir	: Makassar
Tanggal Lahir	: 10 April 1993
Umur	: 33 TAHUN 4 BULAN 22 HARI
Status Perkawinan	: BELUM-KAWIN
Alamat	: Jln abubakar Lambogo 3 no 2
Telepon	: 87744064283
Penjamin	: PT. PATRA JASA

KESIMPULAN DAN SARAN

Kesimpulan

Resiko Kardiovaskular (JKS) : Risiko Sedang
Fre-test(Score Framingham) : -
Kesimpulan : FIT DENGAN CATATAN
Derajat Kesehatan : P3 - DITEMUKAN KELAINAN MEDIS, RESIKO KESEHATAN RENDAH
Kelaikan kerja : Laik bekerja untuk posisi saat ini dengan catatan

Kesan

Kesan 1 : Kedua telinga: Serumen, telinga kanan otitis eksterna
Gigi: sisa akar pada gigi 36,46,47,48

Saran

Saran 1 : Konsultasi Dokter Spesialis THT untuk hasil pemeriksaan terdapat serumen pada kedua telinga, telinga kanan terdapat otitis eksterna pro ear toilet, tatalaksana
Saran 2 : Konsultasi Dokter Gigi untuk hasil pemeriksaan terdapat sisa akar pada gigi 36,46,47,48 pro pencabutan sisa akar pada gigi 36,46,47,48

Nasihat

Nasihat 1 :

- Stop merokok
- Olahraga rutin 3-4x dalam seminggu
- Memperbanyak minum air putih 1,5 - 2 liter dalam sehari

Nasihat 2 :

- Menggunakan APD saat beraktifitas di lapangan
- Hindari mengangkat beban berat, perhatikan posisi ergonomis misal manual handling

Dokter Pemeriksa : dr. Andi Nita Apriliana

HASIL MCU
FIT DENGAN CATATAN
P3 - DITEMUKAN KELAINAN MEDIS, RESIKO KESEHATAN RENDAH
Laik bekerja untuk posisi saat ini dengan catatan

Diagnosis

Diagnosis 1 : H60.8 - Other otitis externa



Makassar, 28 Agustus 2026

Dokter Pemeriksa


   **IHC**
Rumah Sakit Otak & Jantung
Pertamina Royal Biringkanaya
Medical Check Up

(dr. Andi Nita Apriliana)

PEMERIKSAAN UMUM

Keluhan Utama

Keluhan utama : Tidak Ada
Keluhan pekerjaan : Tidak Ada
Lingkungan pekerjaan / hazard : Tidak Ada
Resiko Lingkungan Kerja : Debu, Suhu Panas, Ergonomi
Uraian singkat pekerjaan : Engineering

Riwayat penyakit dahulu

Penyakit yg pernah diderita
Riwayat Penyakit : Lainlain
Lainnya : Kurap

Riwayat Lainnya

Riwayat kecelakaan : Tidak Ada
Riwayat alergi : Tidak Ada
Riwayat operasi : Tidak Ada
Riwayat Vaksin : Dasar, Covid

Keterangan lainnya

Olahraga :
Merokok : Ya, 16 batang per hari
Kopi : Ya
Alkohol : Tidak
Obat rutin : Tidak

Keterangan lainnya

Tekanan darah : 114/68 mmHg
Nadi : 71 / menit
Irama nadi : Normal
Pernapasan : 18 / menit
Suhu : 36,5 °C
Tinggi badan : 159 cm
Berat badan : 58 kg
BMI : 22.94 kg/m²
Status gizi : Normal
Lingkar perut : 87 cm

PEMERIKSAAN FISIK

Kepala	: Normal
Mata	: Normal
Mulut	: Normal
Telinga	: Serumen ADS, MAE AD tampak oedema, hiperemis
Hidung	: Normal
Tenggorokan	: Normal
Tonsil	: Normal
Inspeksi Thorax	: Normal
Perkusi Thorax	: Normal
Auskultasi Thorax	: Normal
Ronchi	: Normal
Wheezing	: Normal
Ictus Cordis	: Normal
Batas Jantung	: Normal
COR	: Normal
Inspek Abdomen	: Normal
Auskultasi Abdomen	: Normal
Nyeri Tekan	: Tidak Ada
Nyeri Lepas	: Tidak Ada
Hepar	: Normal
Lien	: Normal
Ginjal	: Normal
Ballotement	: Tidak Ada
Nyeri Ketok CVA	: Tidak Ada
Extremitas Atas	: Normal
Extremitas Bawah	: Normal
Reflex Fisiologis	: Normal
Reflex Patologis	: Tidak Ada
Leher	: Normal
Axilla	: Tidak Teraba Pembesaran KGB
Inguinal	: Tidak Teraba Pembesaran KGB
Kulit	: Normal
Rectal Toucher	: Tidak
Hernia	: Tidak Ada
Tulang Belakang	: Normal
Vascular Perifer	: Dalam Batas Normal
Romberg Test	: Tidak Dilakukan
Kesimpulan	: Serumen ADS, otitis eksterna AD
Dokter Pemeriksa	: dr. Andi Nita Apriliana

PEMERIKSAAN GIGI

Anamnesa Gimul

Keluhan / riwayat : Tidak Ada Keluhan

Pemeriksaan

D / M / F

D	:	0	M	:	0	F	:	0
---	---	---	---	---	---	---	---	---

 = 0

Karang gigi

Calculus : Normal

Stain : Normal

Lain-lain : sisa akar pada gigi 36,46,47,48

Saran Dokter Gigi

Saran : pencabutan sisa akar pada gigi 36,46,47,48

Dokter Pemeriksa : drg. Dian Pratiwi

PEMERIKSAAN MATA REFRAKSIONIS

Anamnesa Refraksionis

Keluhan : Tidak ada keluhan

Riwayat :

Pemeriksaan

Mata kanan :

AVOD : 6/6	S :	C :	X :	° :	PD/MPD :
------------	-----	-----	-----	-----	----------

Mata kiri :

AVOS : 6/6	S :	C :	X :	° :	PD/MPD :
------------	-----	-----	-----	-----	----------

Adisi :

Tekanan bola mata : null / null mmHg

Depth Perception : Tidak dilakukan pemeriksaan

Funduscopy Fretest :

Tes Ishihara : Tidak buta warna

Kesimpulan Refraksionis

Kesimpulan : Emmetrop

Saran Refraksionis

Saran : Periksa rutin setiap tahun

Pemeriksa : Agis Mubarakah., S.Kep., Ns

JANTUNG

Electrocardiography (ECG)

Pemeriksaan

ECG : SR HR 87X/MIN REGULER NORMOAXIS

Kesan & Saran

Kesan ECG : Normal Sinus Rhythm

Dokter Pemeriksa : dr. Andi Muhammad Reis R Saiby, Sp.JP

RADIOLOGI

Rontgen Thorax

Expertise

Tindakan : RONTGEN THORAX

Hasil : Foto Thorax PA :

- Corakan bronchovaskular dalam batas normal
- Tidak tampak proses spesifik pada kedua paru
- Cor : CTI normal, aorta normal
- Kedua sinus dan diafragma baik
- Tulang-tulang intak

Kesan : Foto thorax dalam batas normal

Kesimpulan : Normal

Dokter Pemeriksa : dr. Andi Darni Jaya, Sp. Rad

HASIL LABORATORIUM

No. RM	: 1000045273	Tgl. Layanan	: 15 Agustus 2026
No. Registrasi	: 202608150042	Pemeriksaan	: KLINIK MEDICAL CHECKUP
NIK	: 7371035004930001	Jenis Kelamin	: Laki-laki
Nama Pasien	: ABD.MULUK K.S	Dokter Pengirim	: dr. Andi Nita Apriliana
Eselon	: PT. PATRA JASA	Dokter Pemeriksa	: dr. Aripa Amril, Sp.PK

Tindakan	Hasil	Satuan	Nilai Normal	Flag Hasil
Faal Ginjal				
Ureum	23	mg/dL	16.6 - 48.5	N
Creatinine	0.90	mg/dL	0.67 - 1.17	N
Uric Acid	6.0	mg/dL	3.4 - 7	N
Faal Hati				
SGOT	19	U/L	< 35	N
SGPT	21	U/L	< 45	N
Imunologi				
HBsAg	Non Reaktif		Non Reaktif	N
Anti HBS	Non Reaktif		Non Reaktif	N
Kimia Darah				
Glukosa Puasa	92	mg/dL	70 - 110	N
Paket Laboratorium				
DARAH LENGKAP				
Hematologi Lengkap				
Hemoglobin	15.6	g/dL	13.0 - 17.0	N
Eritrosit	5.17	10 ⁶ /uL	4.2 - 6	N
Hematokrit	43.9	%	39.0 - 52.0	N
Leukosit	7.17	10 ³ /uL	4.00 - 10.00	N
Trombosit	273	10 ³ /uL	150 - 400	N
MCV	84.8	µm ³	83 - 101	N
MCH	30.1	pg	27 - 32	N
MCHC	35.5	g/dL	31.5 - 34.5	H
RDW-CV	12.40	%	11.4 - 14	N
RDW-SD	39.50	µm ³	37 - 49	N
Hitung Jenis				
Netrofil%	60.1	%	40 - 80	N
Lymfosit%	24.6	%	20 - 45	N
Monosit%	9.9	%	2 - 10	N
Eosinofil%	4.2	%	0.5 - 6	N
Basofil%	1.2	%	0 - 1	H
LED	8	mm/jam	< 20	N
URINE LENGKAP				
Keton	Negatif	mg/dL	Negatif	N
Darah (Urin)	Negatif		Negatif	N
Bilirubin	Negatif		Negatif	N
Urobilinogen	Negatif		Negatif	N
Mikroskopik				
Leukosit (Urin)	0 - 1	/LPB	0-5	
Eritrosit (Urin)	0 - 1	/LPB	0-1	
Sel Epitel	0 - 1	/LPK	< 10	
Kristal	Negatif	/LPB	Negatif	N
Silinder	Negatif	/LPK	Negatif	N
Microorganisme	Negatif	/LPB	Negatif	N
Kalsium Oksalat	Negatif	/LPK	Negatif	N
Lain-lain"	Negatif		Negatif	N
Urin Lengkap				
Makroskopis				
Warna Urin	Kuning		Kuning	N
Kejernihan	Jernih		Jernih	N

HASIL LABORATORIUM

No. RM	: 1000045273	Tgl. Layanan	: 15 Agustus 2026
No. Registrasi	: 202608150042	Pemeriksaan	: KLINIK MEDICAL CHECKUP
NIK	: 7371035004930001	Jenis Kelamin	: Laki-laki
Nama Pasien	: ABD.MULUK K.S	Dokter Pengirim	: dr. Andi Nita Apriliana
Eselon	: PT. PATRA JASA	Dokter Pemeriksa	: dr. Aripa Amril, Sp.PK

Tindakan	Hasil	Satuan	Nilai Normal	Flag Hasil
Paket Laboratorium				
<i>URINE LENGKAP</i>				
Nitrit	Negatif		Negatif	N
Leukosit Esterase	Negatif		Negatif	N
Berat Jenis	1.020		1.003 - 1.03	N
pH Urin	6.0		4.6 - 8	N
Protein Urine	Negatif		Negatif	N
Glukosa (Urin)	Negatif		Negatif	N
Profil Lemak				
Cholesterol Total	180	mg/dL	< 200	N

Kesimpulan Laboratorium

Kesimpulan : Kesan : Dalam batas normal Saran : -

LAMPIRAN

File Rontgen Thorax :



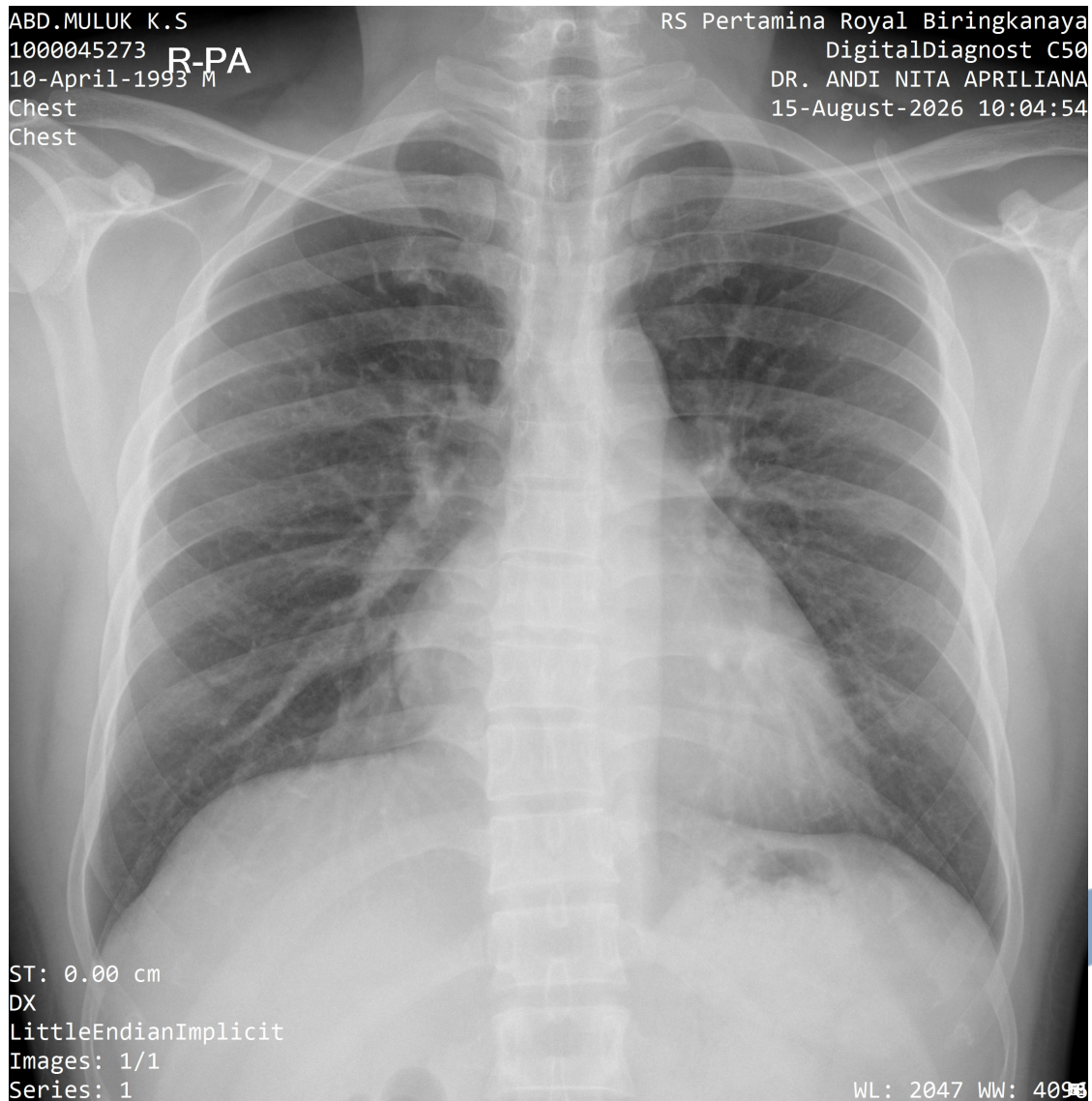

LAMPIRAN

Lampiran ECG :

