

Compte-rendu d'examen

Patient(e) : nom du pat005
Date de naissance : --/--/----

Adressé(e) par Dr -----
Date d'examen : 20260318

Synthèse

T2 — Thighs

Précédent : 08/09/2025 → Actuel : 18/03/2026

Comparaison globale par muscle — valeur agrégée sur l'ensemble du volume musculaire, représentative de l'état global du muscle.



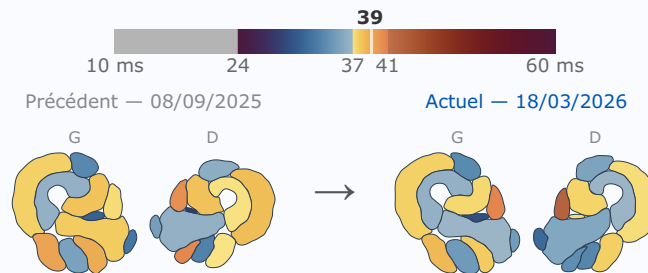

T2 — Legs

Précédent : 08/09/2025 → Actuel : 18/03/2026

Comparaison globale par muscle — valeur agrégée sur l'ensemble du volume musculaire, représentative de l'état global du muscle.



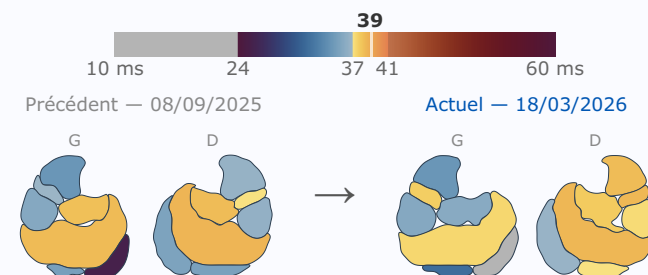

FF — Thighs

Précédent : 08/09/2025 → Actuel : 18/03/2026

Comparaison globale par muscle — valeur agrégée sur l'ensemble du volume musculaire, représentative de l'état global du muscle.



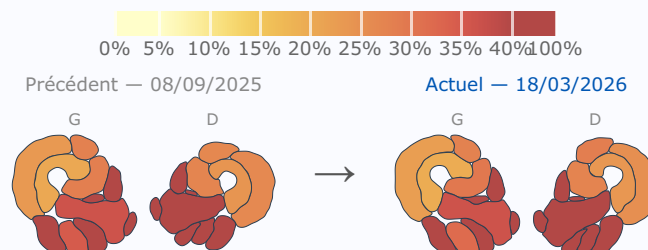

FF — Legs

Précédent : 08/09/2025 → Actuel : 18/03/2026

Comparaison globale par muscle — valeur agrégée sur l'ensemble du volume musculaire, représentative de l'état global du muscle.



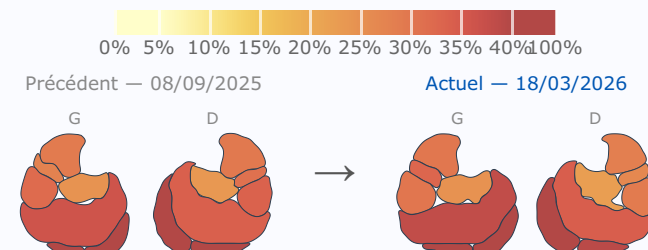

Repères anatomiques



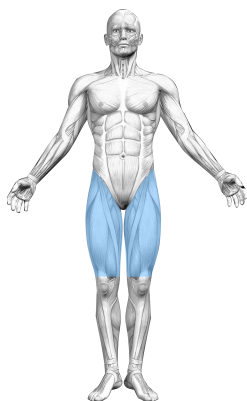

Région : membres inférieurs
Segments : cuisses

Muscles :

VL – Vastus Lateralis

VM – Vastus Medialis

SAR – Sartorius

SM – Semimembranosus

BF – Biceps Femoris

AL – Adductor Longus

VI – Vastus Intermedius

RF – Rectus Femoris

GRA – Gracilis

ST – Semitendinosus

AM – Adductor Magnus

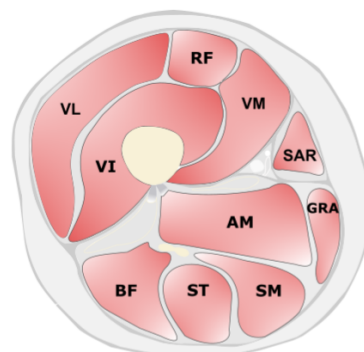

schéma d'une coupe de cuisses

zone anatomique concernée indiquée en bleu



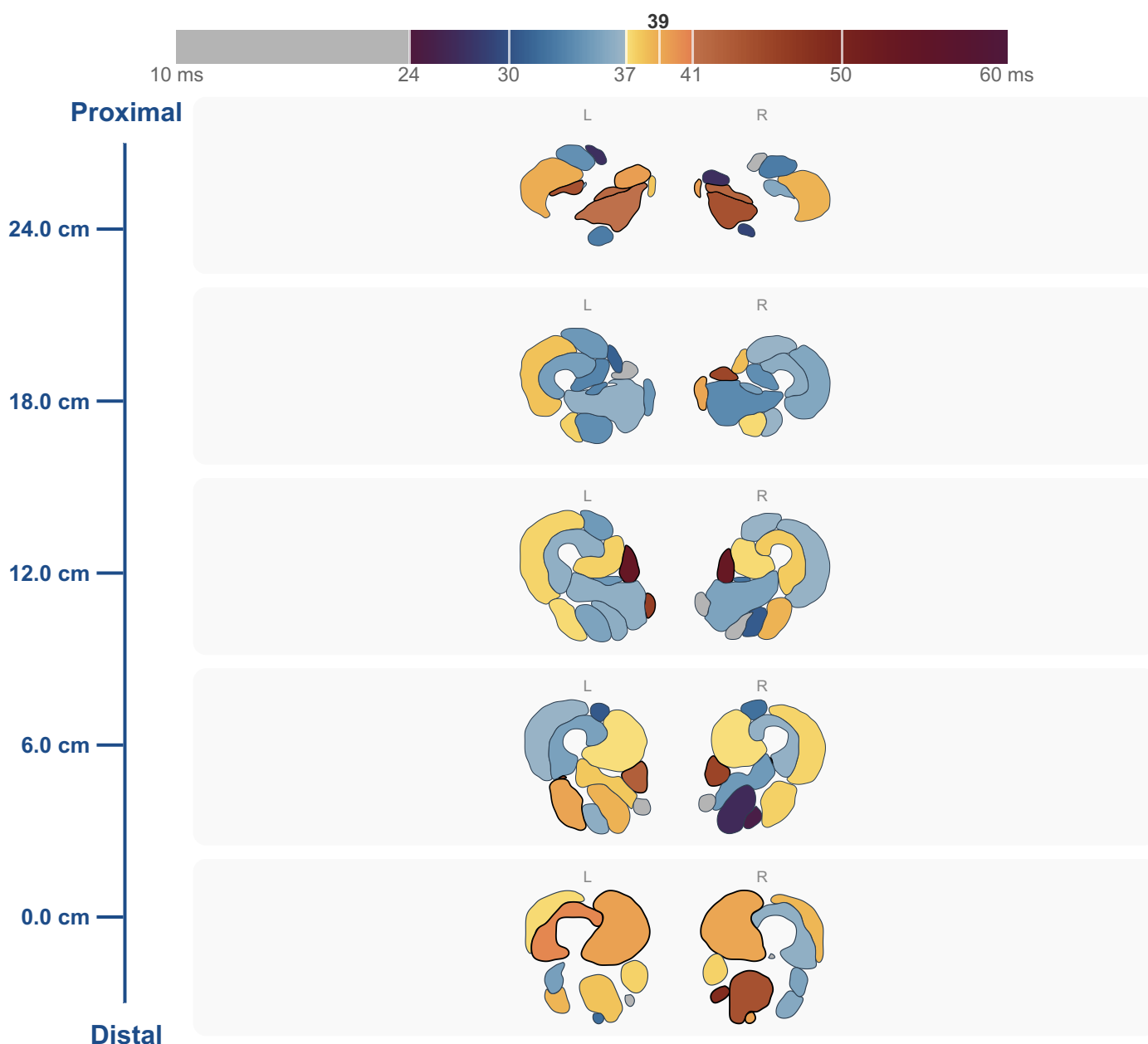

Commentaire : Augmentation modérée et significative des moyennes du T2 musculaire dans plusieurs territoires musculaires suggérant l'existence de processus inflammatoires/lésionnels actifs.

Repères anatomiques



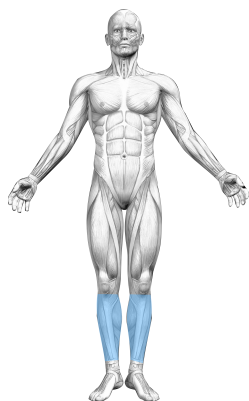

Région : membres inférieurs
Segments : jambes

Muscles :

TA – Tibialis Anterior

PER – Fibularis / Peroneus longus

POP – Popliteus

GM – Gastrocnemius Medialis

ED – Extensor Digitorum

DLPC – Deep Post. Compartment (TP + fléch. longs orteils/hallux)

SOL – Soleus

GL – Gastrocnemius Lateralis

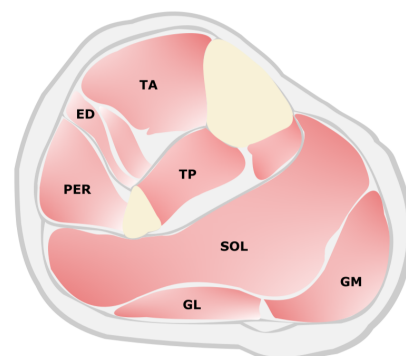

schéma d'une coupe de jambes

zone anatomique concernée indiquée en bleu



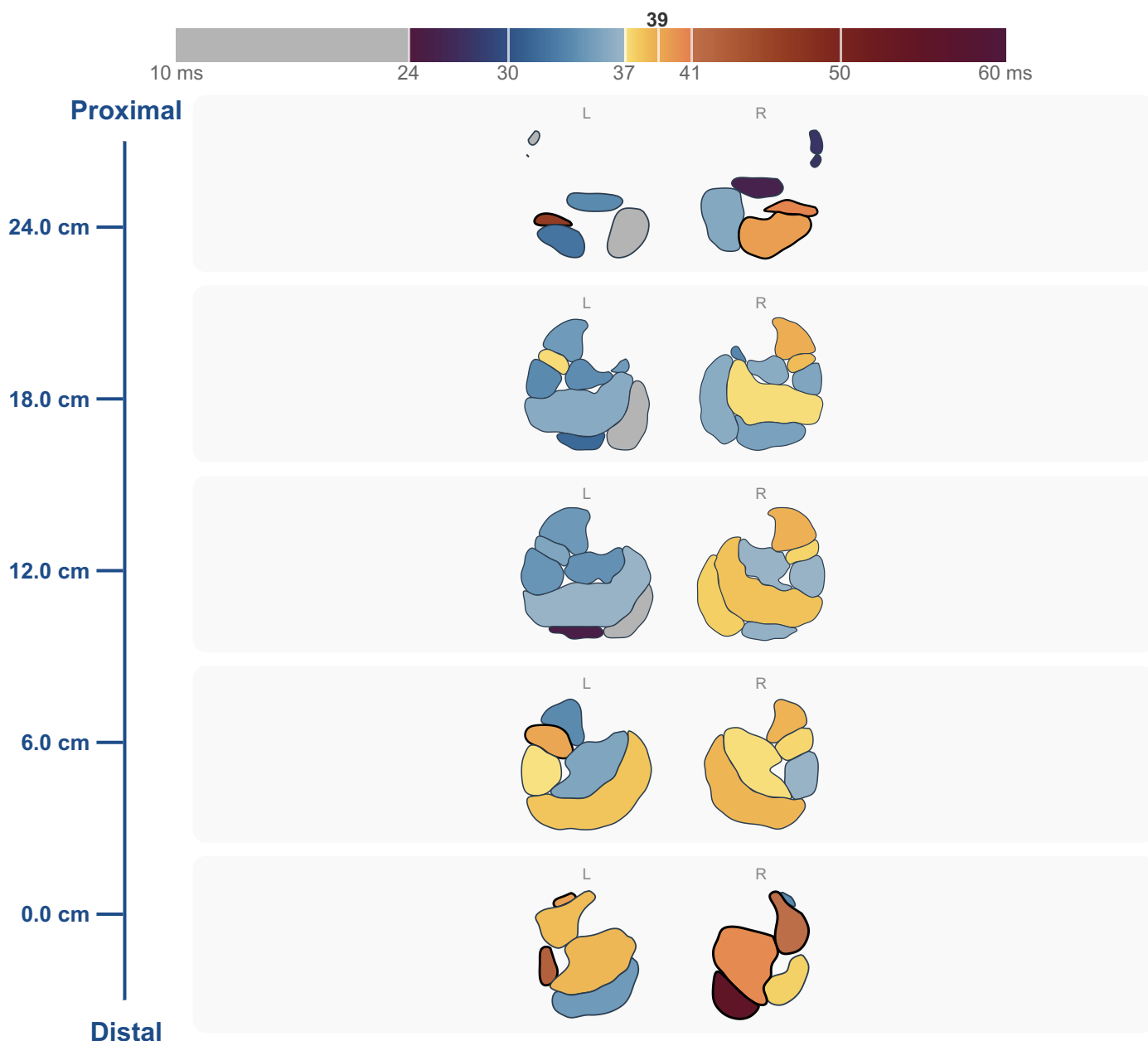

Commentaire : Valeurs des moyennes du T2 musculaire dans la norme.

Evolution FF - Cuisses

Examen précédent — 08/09/2025

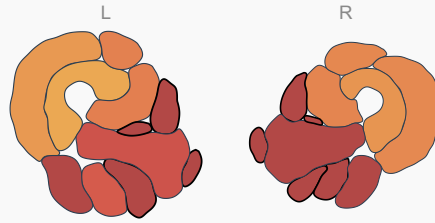

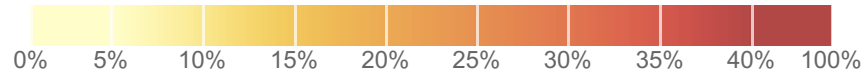

Proximal

24.0 cm



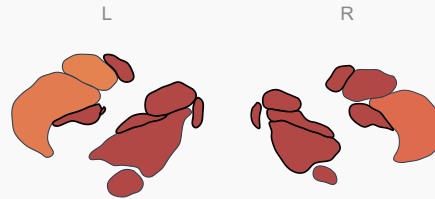

18.0 cm



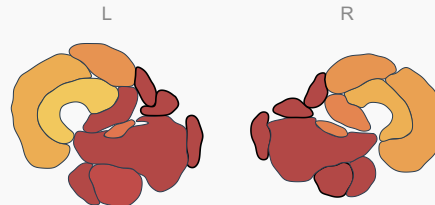

12.0 cm



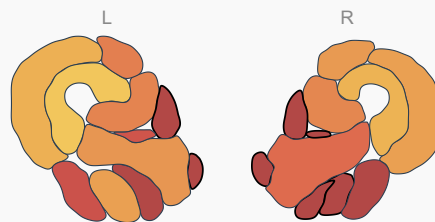

6.0 cm

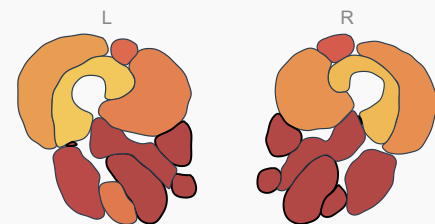

0.0 cm



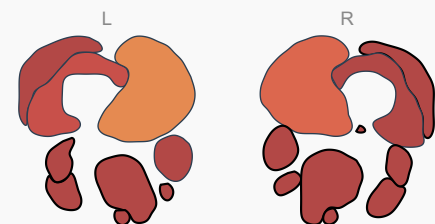

Distal

Examen précédent — 08/09/2025



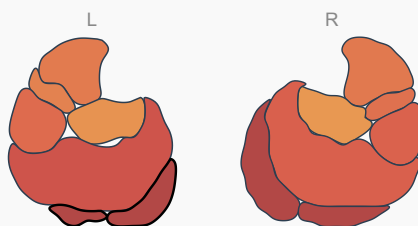

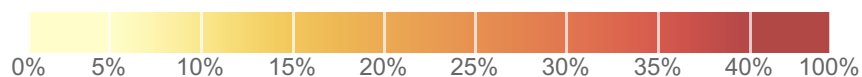

Proximal

24.0 cm

18.0 cm

12.0 cm

6.0 cm

0.0 cm

Distal

