

Compte-rendu d'examen

Patient(e) : nom du pat002
Date de naissance : --/------

Adressé(e) par Dr -----
Date d'examen : 20251020

Synthèse

T2

Thighs · Legs

Examen actuel : 20/10/2025 — Valeur agrégée sur l'ensemble du volume musculaire, représentative de l'état global du muscle.



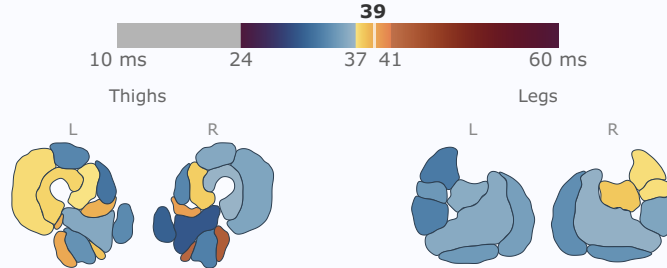

Évolution depuis l'examen précédent — La couleur indique la variation du biomarqueur par rapport à l'examen antérieur.



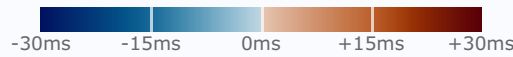

Thighs 04/05/2021 → 20/10/2025

VL: +0ms
VM: +1ms
SAR: +1ms
SM: +0ms
BF: -3ms
AM: -1ms
AB: -3ms

VI: -1ms
RF: +0ms
GRA: +2ms
ST: -2ms
BF_SH: -1ms
AL: +2ms



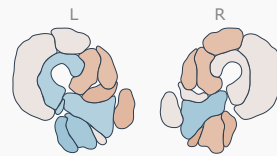

VL: +0ms
VM: +1ms
SAR: +1ms
SM: +3ms
BF: +2ms
AM: -2ms
AB: +0ms

VI: +0ms
RF: +1ms
GRA: +0ms
ST: +1ms
BF_SH: +0ms
AL: +0ms

Legs 04/05/2021 → 20/10/2025

TA: +0ms
PER: +0ms
POP: +1ms
GAS_MED: +2ms

ED: +0ms
DLPC: +0ms
SOL: +1ms
GAS_LAT: +2ms



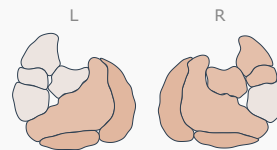

TA: +1ms
PER: +0ms
POP: +0ms
GAS_MED: +2ms

ED: +1ms
DLPC: +1ms
SOL: +1ms
GAS_LAT: +2ms

FF

Thighs · Legs

Examen actuel : 20/10/2025 — Valeur agrégée sur l'ensemble du volume musculaire, représentative de l'état global du muscle.



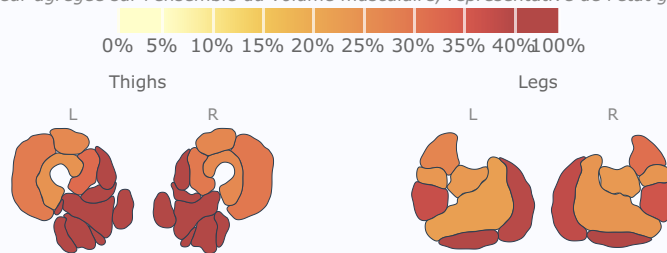

Évolution depuis l'examen précédent — La couleur indique la variation du biomarqueur par rapport à l'examen antérieur.



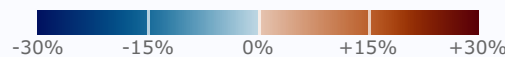

Thighs 04/05/2021 → 20/10/2025

VL: +3%
VM: +5%
SAR: +5%
SM: +7%
BF: +12%
AM: +11%
AB: +7%

VI: +4%
RF: +3%
GRA: +6%
ST: +13%
BF_SH: +10%
AL: +8%



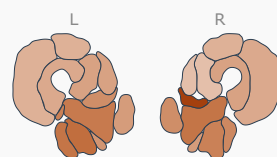

VL: +4%
VM: +1%
SAR: +1%
SM: +6%
BF: +9%
AM: +12%
AB: +14%

VI: +5%
RF: +3%
GRA: +8%
ST: +10%
BF_SH: +9%
AL: +19%

Legs 04/05/2021 → 20/10/2025

TA: +2%
PER: +1%
POP: -9%
GAS_MED: +2%

ED: +1%
DLPC: +1%
SOL: +1%
GAS_LAT: +1%



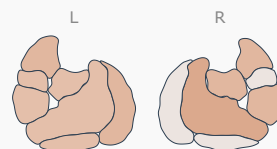

TA: +2%
PER: +2%
POP: +3%
GAS_MED: +0%

ED: +0%
DLPC: +2%
SOL: +4%
GAS_LAT: +0%

Repères anatomiques



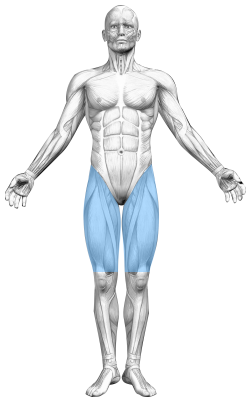

Région : membres inférieurs
Segments : cuisses

Muscles :

- | | |
|-----------------------|-------------------------|
| VL – Vastus Lateralis | VI – Vastus Intermedius |
| VM – Vastus Medialis | RF – Rectus Femoris |
| SAR – Sartorius | GRA – Gracilis |
| SM – Semimembranosus | ST – Semitendinosus |
| BF – Biceps Femoris | AM – Adductor Magnus |
| AL – Adductor Longus | |

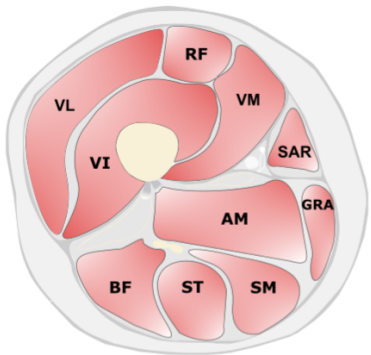

schéma d'une coupe de cuisses

zone anatomique concernée indiquée en bleu



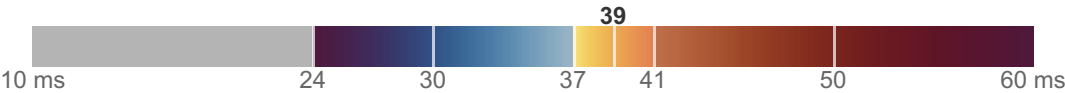

Les contours musculaires sont issus d'une segmentation automatique.



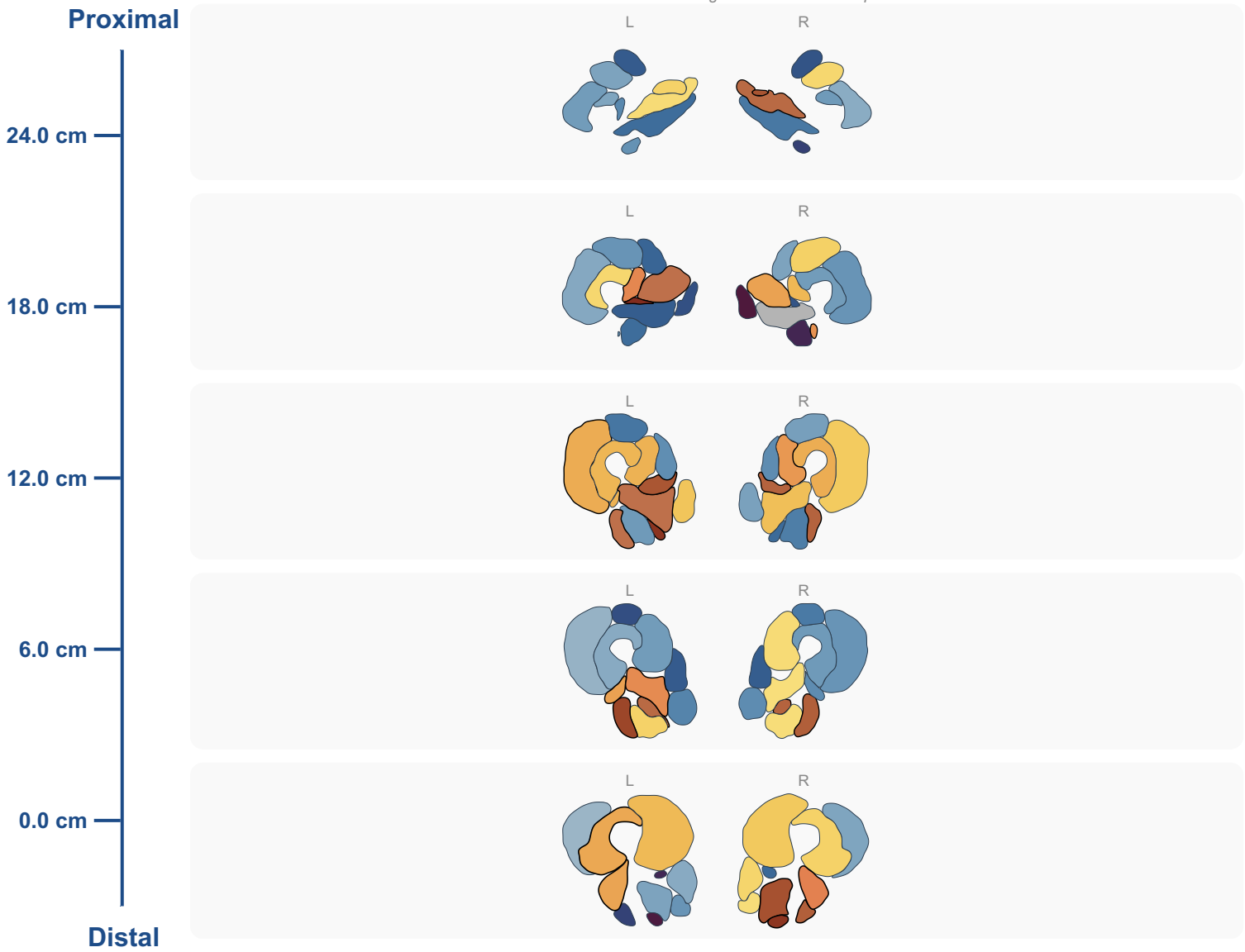

Commentaire : Augmentation significative des moyennes du T2 musculaire dans plusieurs territoires musculaires suggérant l'existence de processus inflammatoires/lésionnels actifs.

Commentaire généré automatiquement à partir des valeurs de T2 par muscle.

Repères anatomiques



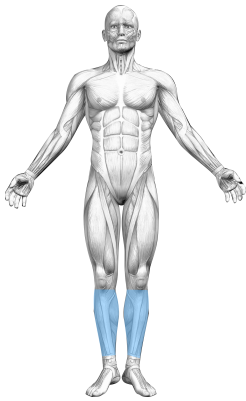

Région : membres inférieurs
Segments : jambes

Muscles :

TA – Tibialis Anterior

PER – Fibularis / Peroneus longus

POP – Popliteus

GM – Gastrocnemius Medialis

ED – Extensor Digitorum

DLPC – Deep Post. Compartment (TP + fléch. longs orteils/hallux)

SOL – Soleus

GL – Gastrocnemius Lateralis

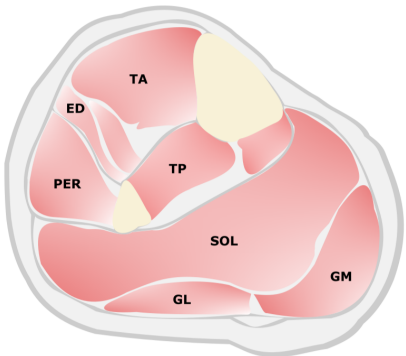

schéma d'une coupe de jambes

zone anatomique concernée indiquée en bleu



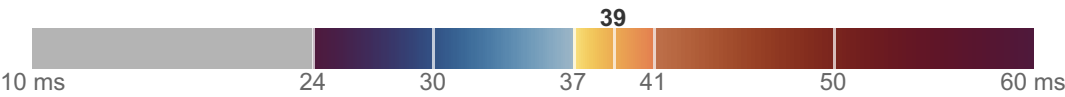

Les contours musculaires sont issus d'une segmentation automatique.



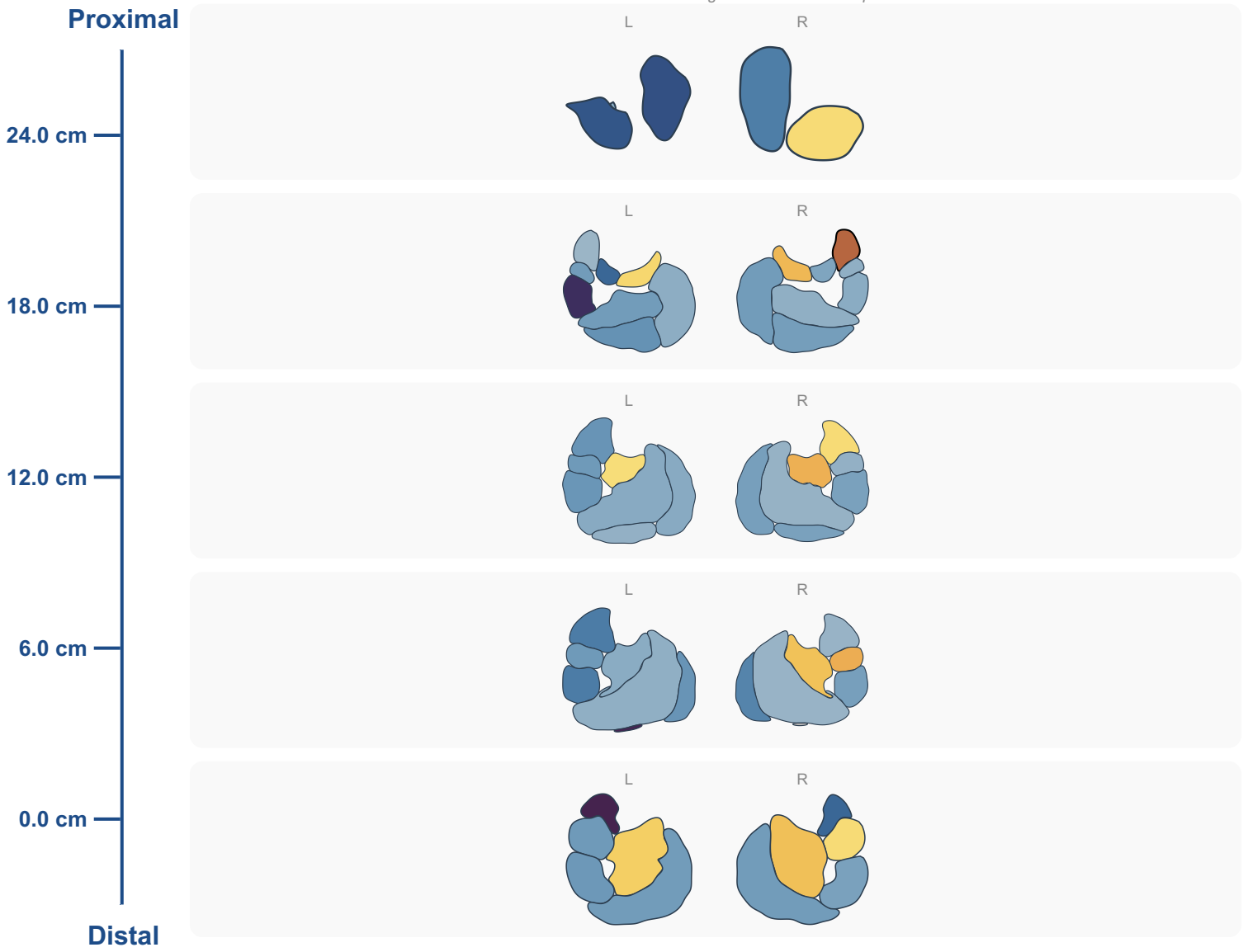

Commentaire : Valeurs des moyennes du T2 musculaire dans la norme.

Commentaire généré automatiquement à partir des valeurs de T2 par muscle.

Examen précédent — 04/05/2021



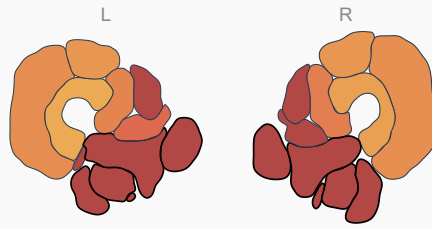

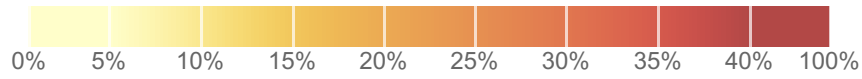

Les contours musculaires sont issus d'une segmentation automatique.

Proximal



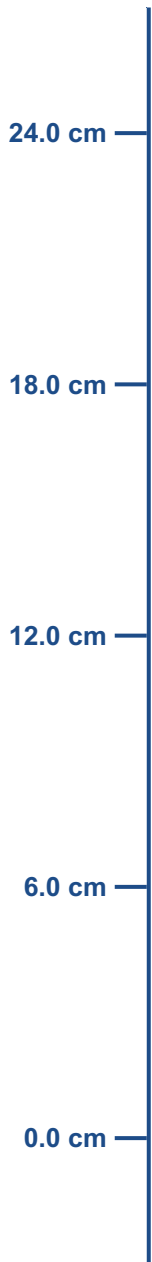

L

R



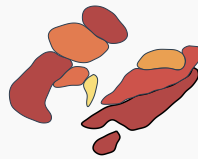

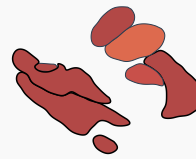

L

R



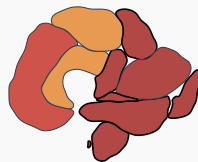

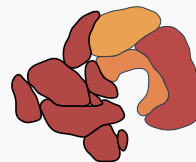

L

R



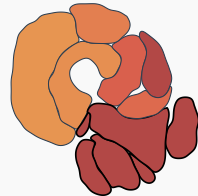

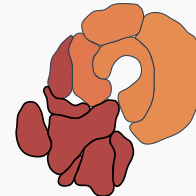

L

R



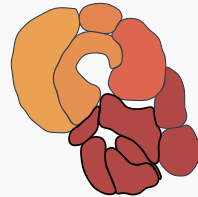

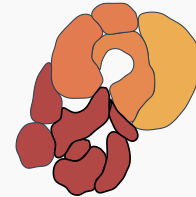

L

R



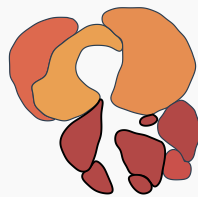

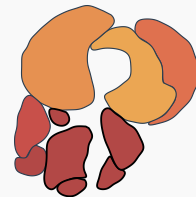

Distal

Examen précédent — 04/05/2021



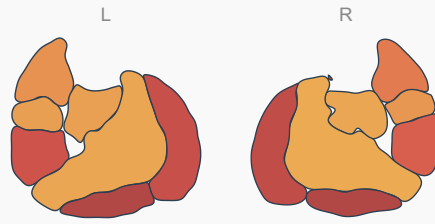

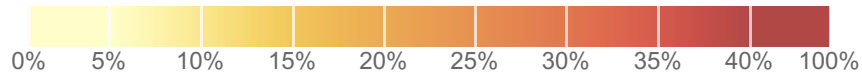

Les contours musculaires sont issus d'une segmentation automatique.

Proximal



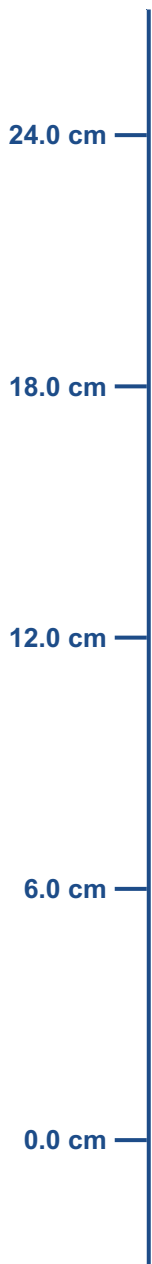

Distal

