

Compte-rendu d'examen

Patient(e) : nom du pat003
Date de naissance : --/--/----

Adressé(e) par Dr -----
Date d'examen : 20260407

T2 — Cuisses

Repères anatomiques



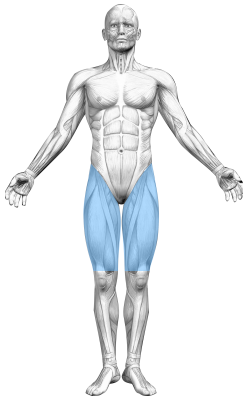

Région : membres inférieurs
Segments : cuisses

Muscles :

VL – Vastus Lateralis

VM – Vastus Medialis

SAR – Sartorius

SM – Semimembranosus

BF – Biceps Femoris

AL – Adductor Longus

VI – Vastus Intermedius

RF – Rectus Femoris

GRA – Gracilis

ST – Semitendinosus

AM – Adductor Magnus

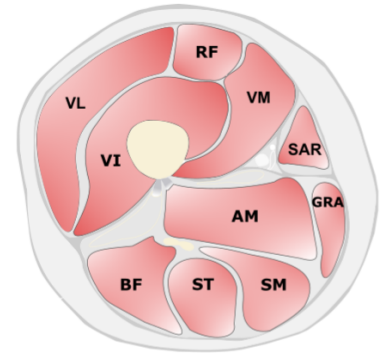

schéma d'une coupe de cuisses

zone anatomique concernée indiquée en bleu

T2 moyen (données volumétriques)

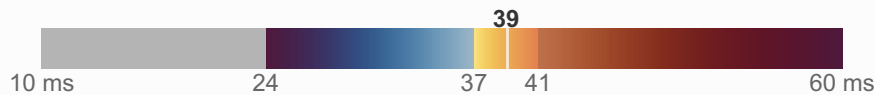

Gauche (L)

VL: 36.4
VM: 33.2
SAR: 30.8
SM: 34.6
BF: 35.0
AL: 35.5
VI: 35.4
RF: 28.2
GRA: 32.6
ST: 34.1
AM: 35.3



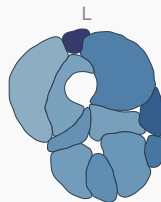

R



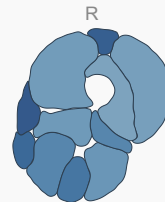

Droite (R)

VL: 35.2
VM: 35.0
SAR: 30.5
SM: 33.6
BF: 34.7
AL: 37.5
VI: 35.5
RF: 31.0
GRA: 31.6
ST: 32.5
AM: 34.9

Examen précédent — 29/05/2024

Gauche (L)

VL: 35.7
VM: 33.3
SAR: 31.7
SM: 33.3
BF: 33.6
AL: 33.8
VI: 33.6
RF: 30.9
GRA: 30.9
ST: 34.0
AM: 34.1



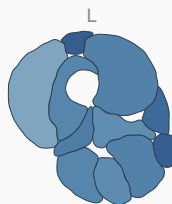

R



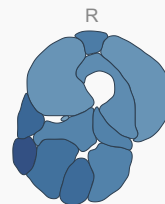

Droite (R)

VL: 34.4
VM: 34.5
SAR: 31.5
SM: 32.1
BF: 33.3
AL: 35.3
VI: 34.0
RF: 32.9
GRA: 30.0
ST: 31.8
AM: 33.4

Évolution depuis l'examen précédent — La couleur indique la variation du biomarqueur par rapport à l'examen antérieur.

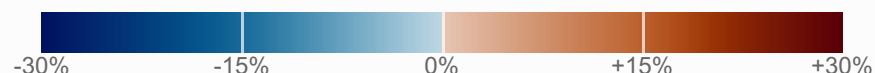

VL: +1ms
VM: +0ms
SAR: -1ms
SM: +1ms
BF: +1ms
AM: +1ms
AB: +10ms

VL: +2ms
RF: -3ms
GRA: +2ms
ST: +0ms
BF_SH: +1ms
AL: +2ms



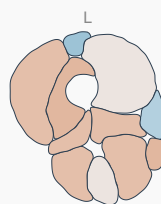

R



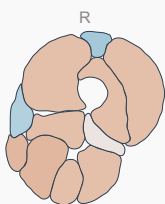

VL: +1ms
VM: +1ms
SAR: -1ms
SM: +2ms
BF: +1ms
AM: +1ms
AB: +7ms

VL: +1ms
RF: -2ms
GRA: +2ms
ST: +1ms
BF_SH: +0ms
AL: +2ms

Commentaire : Augmentation modérée et significative des moyennes du T2 musculaire dans plusieurs territoires musculaires suggérant l'existence de processus inflammatoires/lésionnels actifs.

T2 — Jambes

Repères anatomiques



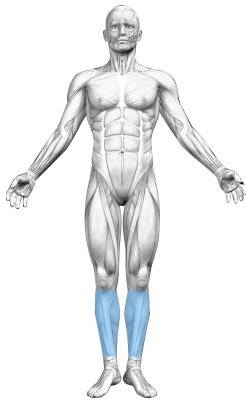

Région : membres inférieurs
Segments : jambes

Muscles :

TA – Tibialis Anterior

PER – Fibularis / Peroneus longus

POP – Popliteus

GM – Gastrocnemius Medialis

ED – Extensor Digitorum

DLPC – Deep Lat. Post. Compartment

SOL – Soleus

GL – Gastrocnemius Lateralis

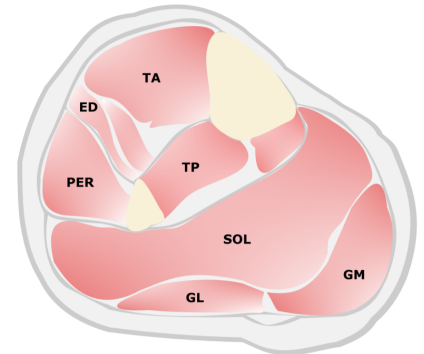

schéma d'une coupe de jambes

zone anatomique concernée indiquée en bleu

T2 moyen (données volumétriques)



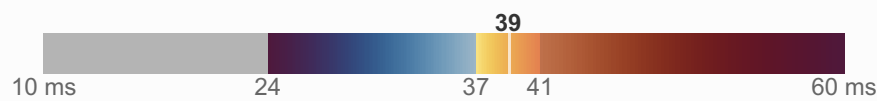

Gauche (L)

TA: 32.3
PER: 33.8
POP: 30.7
GAS_MED: 32.6

ED: 32.8
DLPC: 33.2
SOL: 34.4
GAS_LAT: 32.6



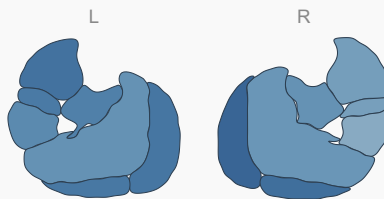

Droite (R)

TA: 35.1
PER: 36.1
POP: 33.8
GAS_MED: 31.4

ED: 35.2
DLPC: 34.4
SOL: 34.6
GAS_LAT: 32.1

Examen précédent — 29/05/2024

Gauche (L)

TA: 33.0
PER: 34.3
POP: 32.9
GAS_MED: 33.5

ED: 33.3
DLPC: 32.9
SOL: 34.1
GAS_LAT: 33.6

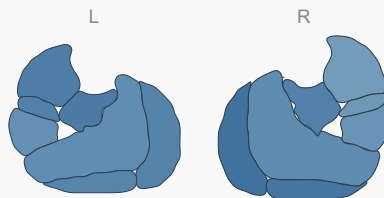

Droite (R)

TA: 35.0
PER: 34.5
POP: 35.0
GAS_MED: 32.1

ED: 34.8
DLPC: 33.2
SOL: 34.0
GAS_LAT: 32.6

Évolution depuis l'examen précédent — La couleur indique la variation du biomarqueur par rapport à l'examen antérieur.



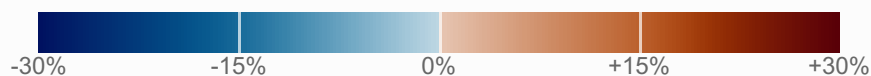

TA: -1ms
PER: +0ms
POP: -2ms
GAS_MED: -1ms

ED: +0ms
DLPC: +0ms
SOL: +0ms
GAS_LAT: -1ms

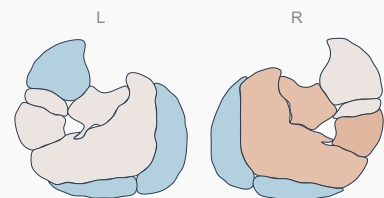

TA: +0ms
PER: +2ms
POP: -1ms
GAS_MED: -1ms

ED: +0ms
DLPC: +1ms
SOL: +1ms
GAS_LAT: -1ms

Commentaire : Valeurs des moyennes du T2 musculaire dans la norme.

FF — Cuisses



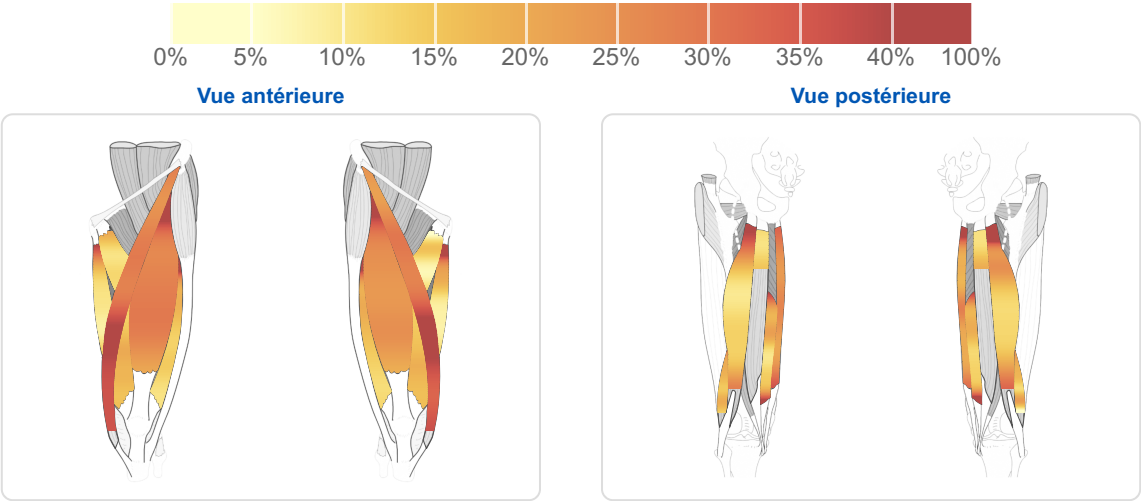

FF moyen (données volumétriques)

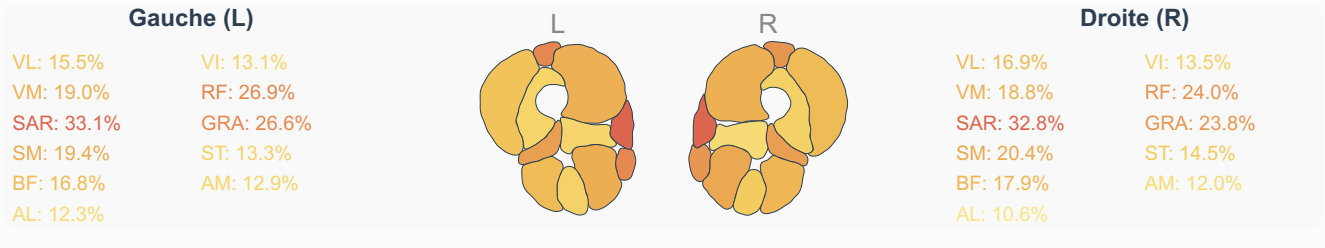

Examen précédent — 29/05/2024

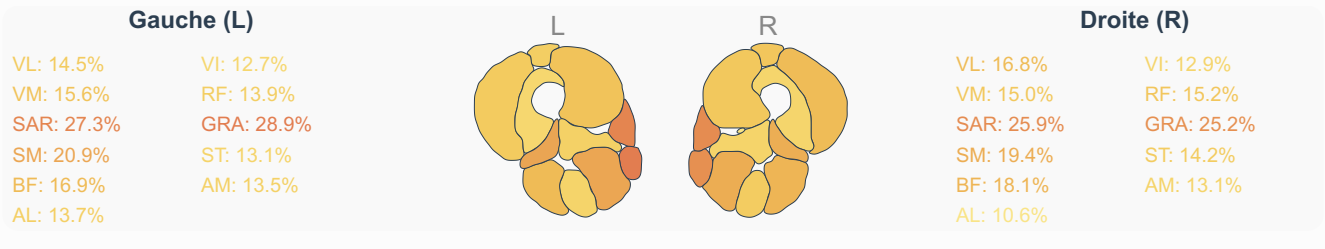

Évolution depuis l'examen précédent — La couleur indique la variation du biomarqueur par rapport à l'examen antérieur.

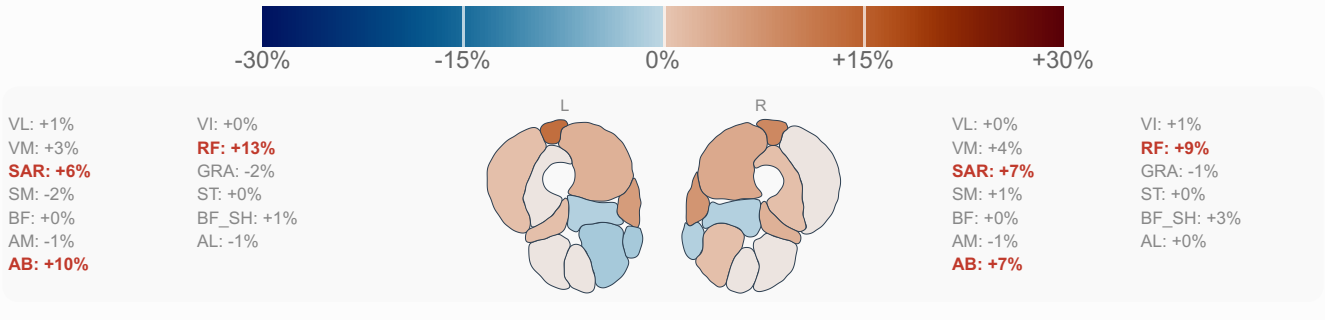

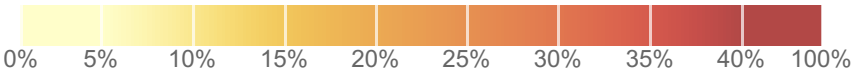

FF moyen (données volumétriques)



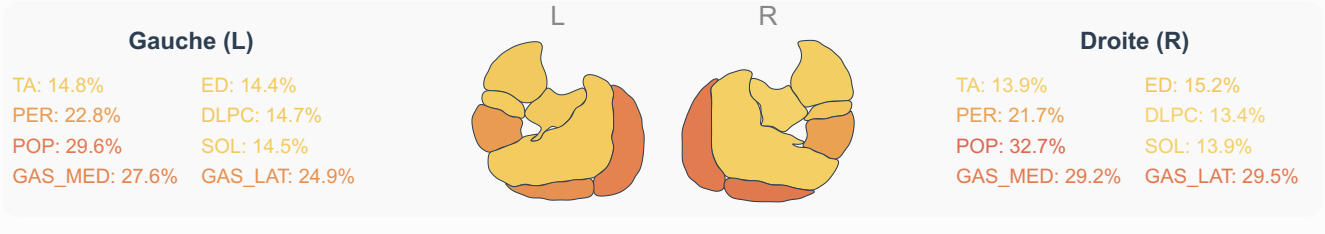

Examen précédent — 29/05/2024



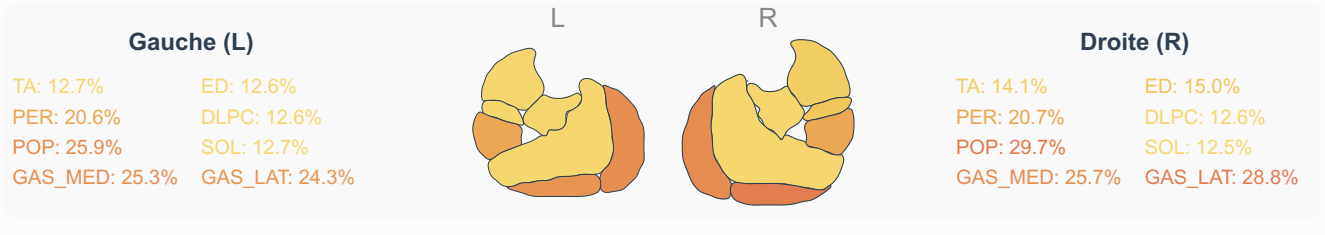

Évolution depuis l'examen précédent — La couleur indique la variation du biomarqueur par rapport à l'examen antérieur.



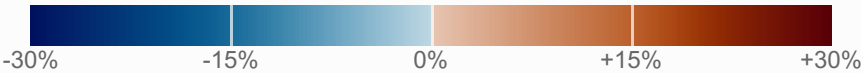

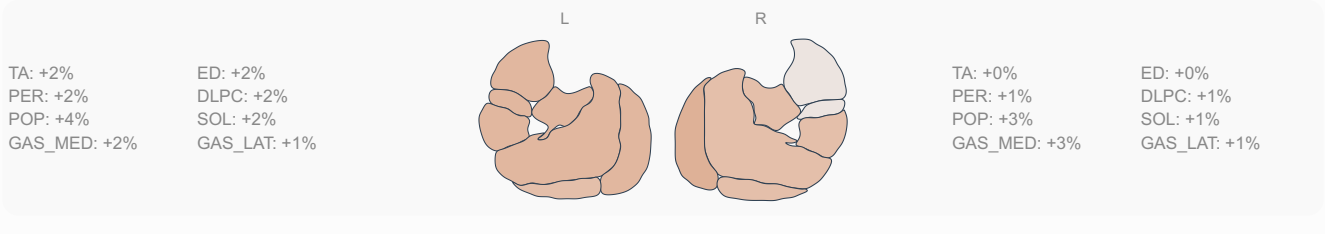

JM. BOISSERIE
S. JOUAN M. DUVENTRU

Dr I. ACKERMANN-BONAN Dr Y. FROMES