

Compte-rendu d'examen

Patient(e) : nom du pat004
Date de naissance : --/--/----

Adressé(e) par Dr -----
Date d'examen : 20260105

T2 — Cuisses

Repères anatomiques



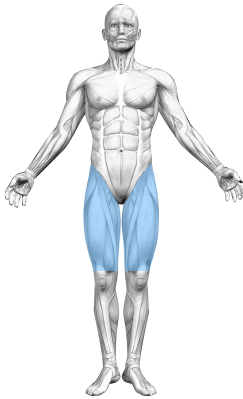

Région : membres inférieurs
Segments : cuisses

Muscles :

VL – Vastus Lateralis

VM – Vastus Medialis

SAR – Sartorius

SM – Semimembranosus

BF – Biceps Femoris

AL – Adductor Longus

VI – Vastus Intermedius

RF – Rectus Femoris

GRA – Gracilis

ST – Semitendinosus

AM – Adductor Magnus

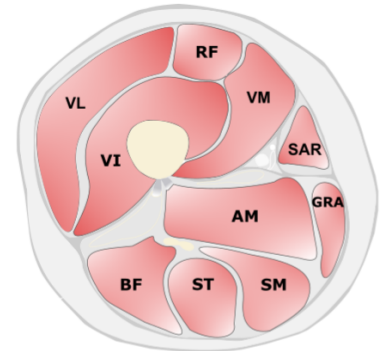

schéma d'une coupe de cuisses

zone anatomique concernée indiquée en bleu

T2 moyen (données volumétriques)



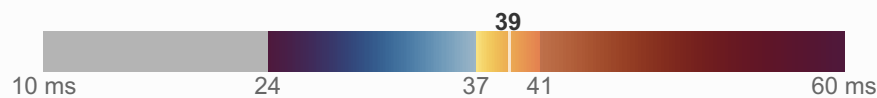

Gauche (L)

VL: 39.9
VM: 37.0
SAR: 35.9
SM: 39.7
BF: 53.4
AL: 37.7

VI: 37.7
RF: 32.7
GRA: 35.9
ST: 33.6
AM: 45.1



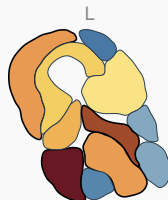

R



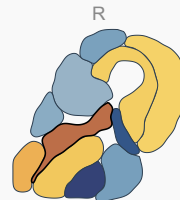

Droite (R)

VL: 37.6
VM: 36.9
SAR: 36.2
SM: 37.9
BF: 35.2
AL: 28.9

VI: 37.7
RF: 35.3
GRA: 38.9
ST: 28.8
AM: 41.4

Premier examen enregistré — aucun antécédent disponible pour cette séquence.

Commentaire : Augmentation significative des moyennes du T2 musculaire dans plusieurs territoires musculaires suggérant l'existence de processus inflammatoires/lésionnels actifs.

T2 — Jambes

Repères anatomiques



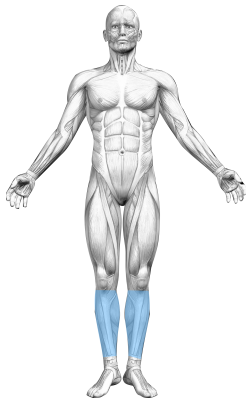

zone anatomique concernée indiquée en bleu

Région : membres inférieurs
Segments : jambes

Muscles :

TA – Tibialis Anterior

PER – Fibularis / Peroneus longus

POP – Popliteus

GM – Gastrocnemius Medialis

ED – Extensor Digitorum

DLPC – Deep Lat. Post. Compartment

SOL – Soleus

GL – Gastrocnemius Lateralis

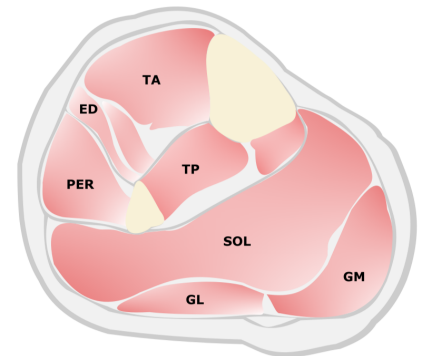

schéma d'une coupe de jambes

T2 moyen (données volumétriques)



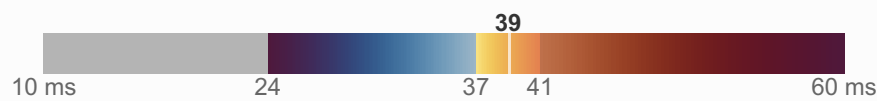

Gauche (L)

TA: 38.6

PER: 35.3

POP: 37.6

GAS_MED: 46.4

ED: 38.6

DLPC: 37.8

SOL: 39.3

GAS_LAT: 44.0

L



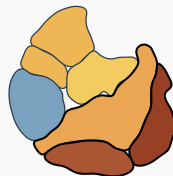

R



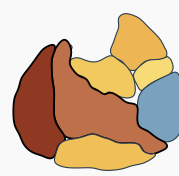

Droite (R)

TA: 38.6

PER: 35.3

POP: 38.2

GAS_MED: 47.3

ED: 37.3

DLPC: 37.9

SOL: 41.2

GAS_LAT: 38.2

Premier examen enregistré — aucun antécédent disponible pour cette séquence.

Commentaire : Augmentation significative des moyennes du T2 musculaire dans plusieurs territoires musculaires suggérant l'existence de processus inflammatoires/lésionnels actifs.

FF — Cuisses



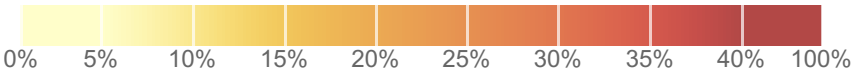

FF moyen (données volumétriques)

Gauche (L)		L	R	Droite (R)	
VL: 29.1%	VI: 33.9%			VL: 32.7%	VI: 32.8%
VM: 35.3%	RF: 24.2%			VM: 36.2%	RF: 29.5%
SAR: 41.7%	GRA: 51.0%			SAR: 37.0%	GRA: 70.5%
SM: 95.3%	ST: 90.8%			SM: 95.2%	ST: 93.2%
BF: 93.4%	AM: 90.0%			BF: 94.4%	AM: 90.7%
AL: 91.5%				AL: 97.3%	

Premier examen enregistré — aucun antécédent disponible pour cette séquence.



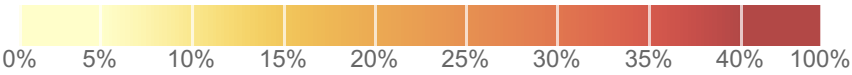

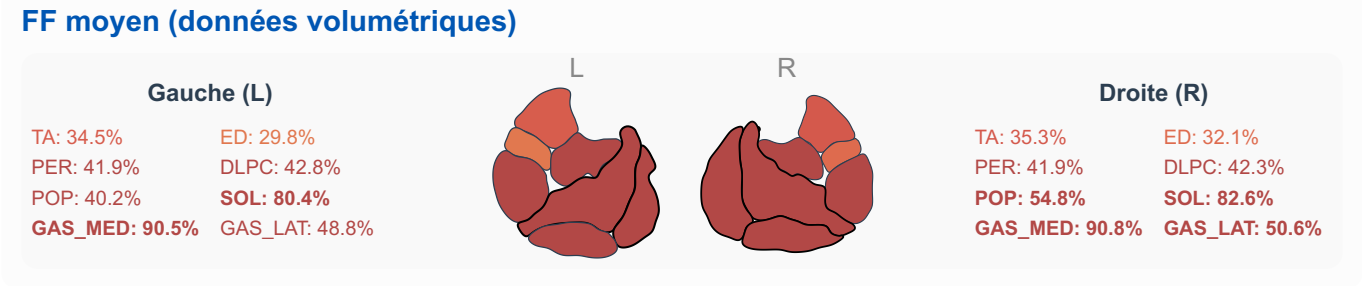

Premier examen enregistré — aucun antécédent disponible pour cette séquence.

JM. BOISSERIE
S. JOUAN M. DUVENTRU

Dr I. ACKERMANN-BONAN Dr Y. FROMES