

Compte-rendu d'examen

Patient(e) : nom du pat006
Date de naissance : --/--/----

Adressé(e) par Dr -----
Date d'examen : 20221219

Synthèse

T2

Thighs

Examen actuel : 07/07/2025 — Valeur agrégée sur l'ensemble du volume musculaire, représentative de l'état global du muscle.



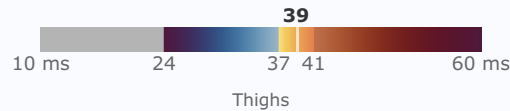

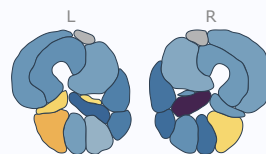

Évolution depuis l'examen précédent — La couleur indique la variation du biomarqueur par rapport à l'examen antérieur.



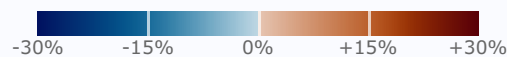

Thighs 19/12/2022 → 07/07/2025



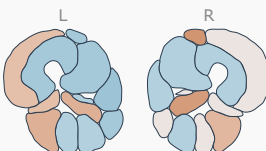

VL: +1ms
VM: -2ms
SAR: -3ms
SM: -1ms
BF: +3ms
AM: +3ms
AB: -3ms

VI: -2ms
RF: -2ms
GRA: -2ms
ST: -1ms
BF_SH: +1ms
AL: -1ms

VL: +0ms
VM: -1ms
SAR: -1ms
SM: -1ms
BF: +2ms
AM: +6ms
AB: +0ms

VI: -1ms
RF: +7ms
GRA: +0ms
ST: +0ms
BF_SH: +0ms
AL: +0ms

FF

Thighs

Examen actuel : 07/07/2025 — Valeur agrégée sur l'ensemble du volume musculaire, représentative de l'état global du muscle.



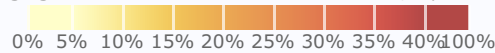

Thighs



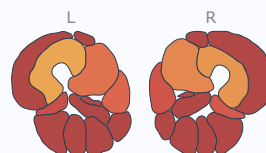

Évolution depuis l'examen précédent — La couleur indique la variation du biomarqueur par rapport à l'examen antérieur.



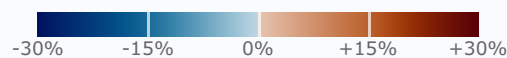

Thighs 19/12/2022 → 07/07/2025



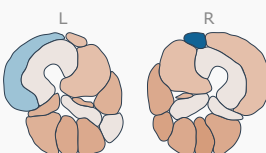

VL: -3%
VM: +1%
SAR: +3%
SM: +4%
BF: +3%
AM: +0%
AB: +0%

VI: +0%
RF: +1%
GRA: +0%
ST: +4%
BF_SH: +3%
AL: +3%

VL: +1%
VM: +1%
SAR: +4%
SM: +4%
BF: +4%
AM: +0%
AB: -6%

VI: +0%
RF: -16%
GRA: +5%
ST: +6%
BF_SH: +0%
AL: +2%

T2 — Cuisses

Repères anatomiques



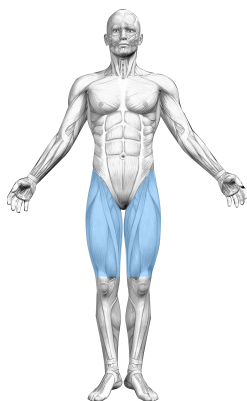

Région : membres inférieurs
Segments : cuisses

Muscles :

VL – Vastus Lateralis

VM – Vastus Medialis

SAR – Sartorius

SM – Semimembranosus

BF – Biceps Femoris

AL – Adductor Longus

VI – Vastus Intermedius

RF – Rectus Femoris

GRA – Gracilis

ST – Semitendinosus

AM – Adductor Magnus

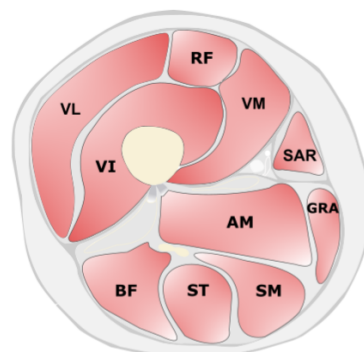

schéma d'une coupe de cuisses

zone anatomique concernée indiquée en bleu



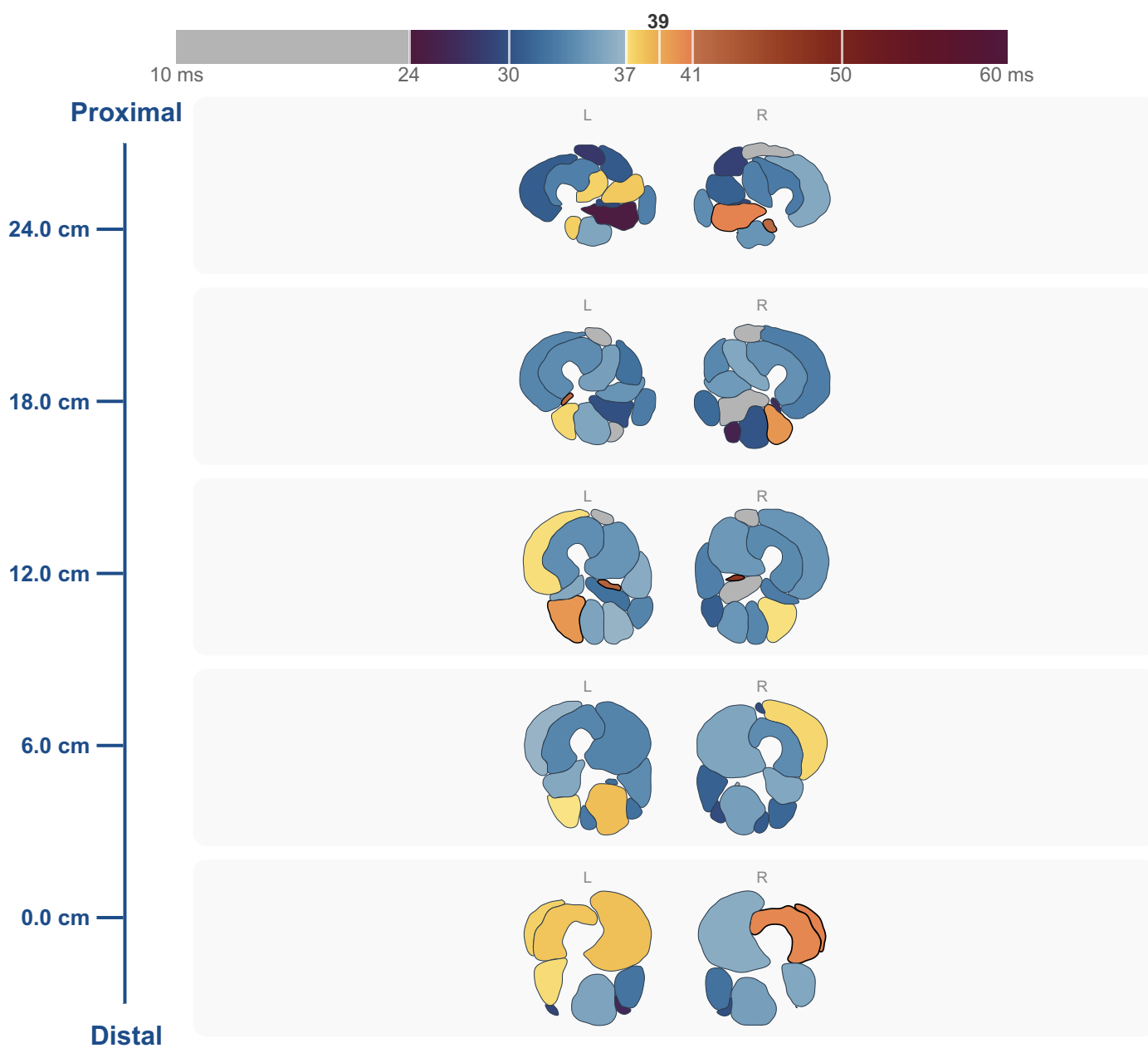

Commentaire : Valeurs des moyennes du T2 musculaire dans la norme.

Repères anatomiques



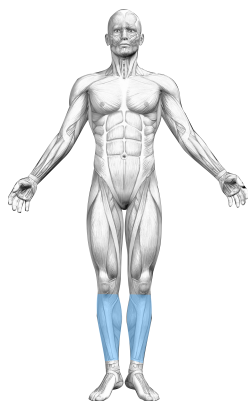

Région : membres inférieurs
Segments : jambes

Muscles :

TA – Tibialis Anterior

PER – Fibularis / Peroneus longus

POP – Popliteus

GM – Gastrocnemius Medialis

ED – Extensor Digitorum

DLPC – Deep Post. Compartment (TP + fléch. longs orteils/hallux)

SOL – Soleus

GL – Gastrocnemius Lateralis

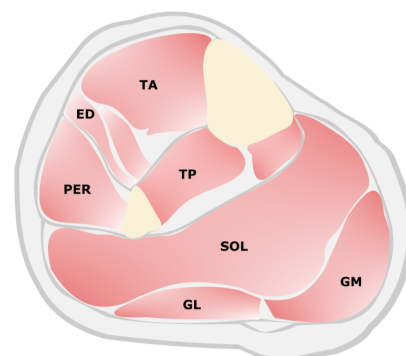

schéma d'une coupe de jambes

zone anatomique concernée indiquée en bleu

Premier examen enregistré — aucun antécédent disponible pour cette séquence.



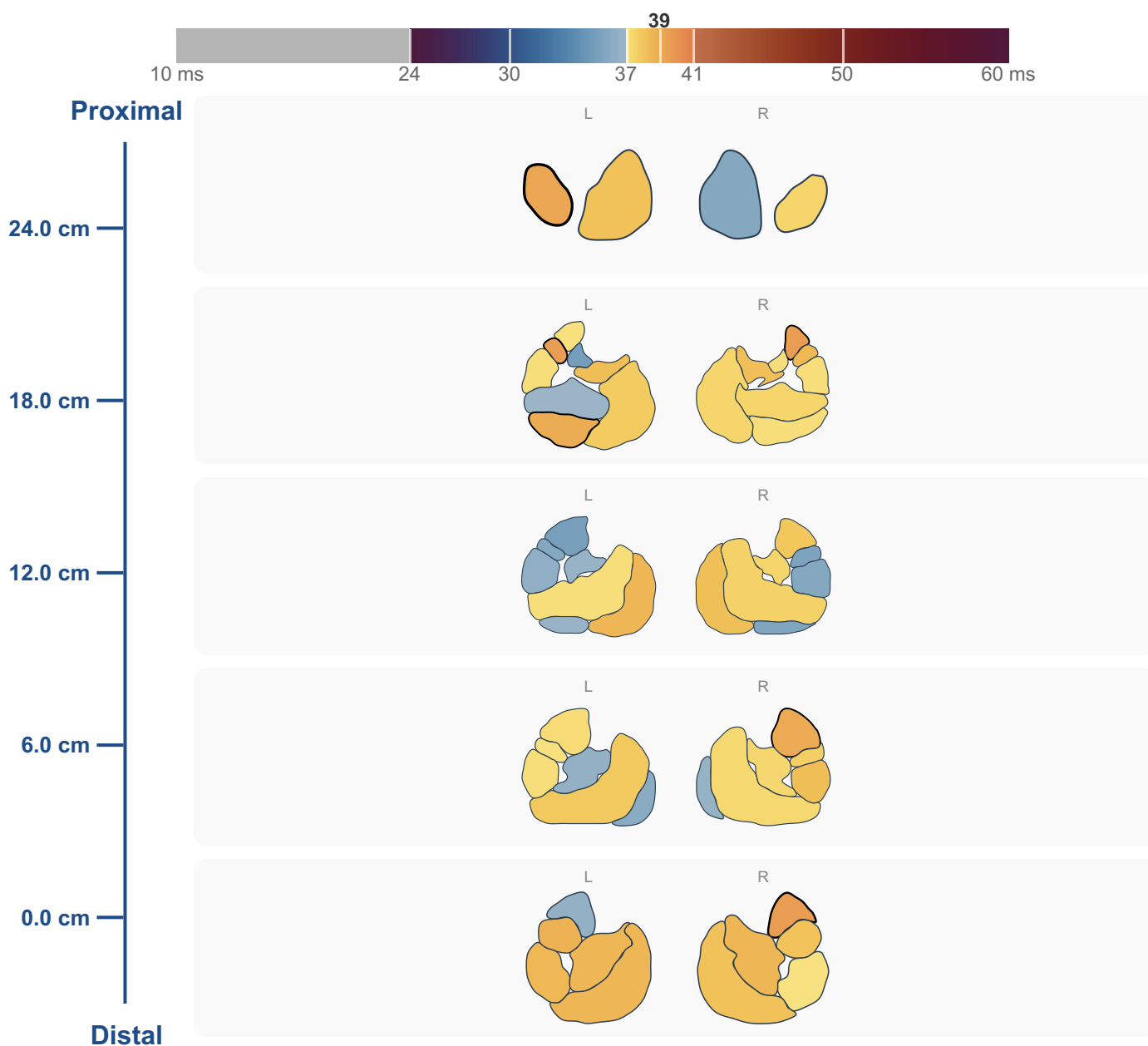

Commentaire : Valeurs des moyennes du T2 musculaire dans la norme.

Evolution FF - Cuisses

Examen précédent — 19/12/2022



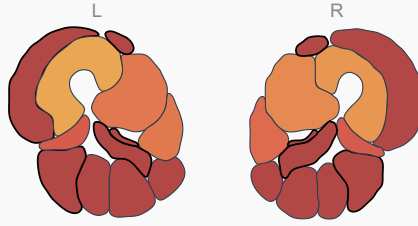

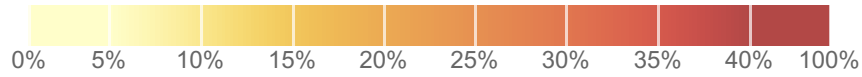

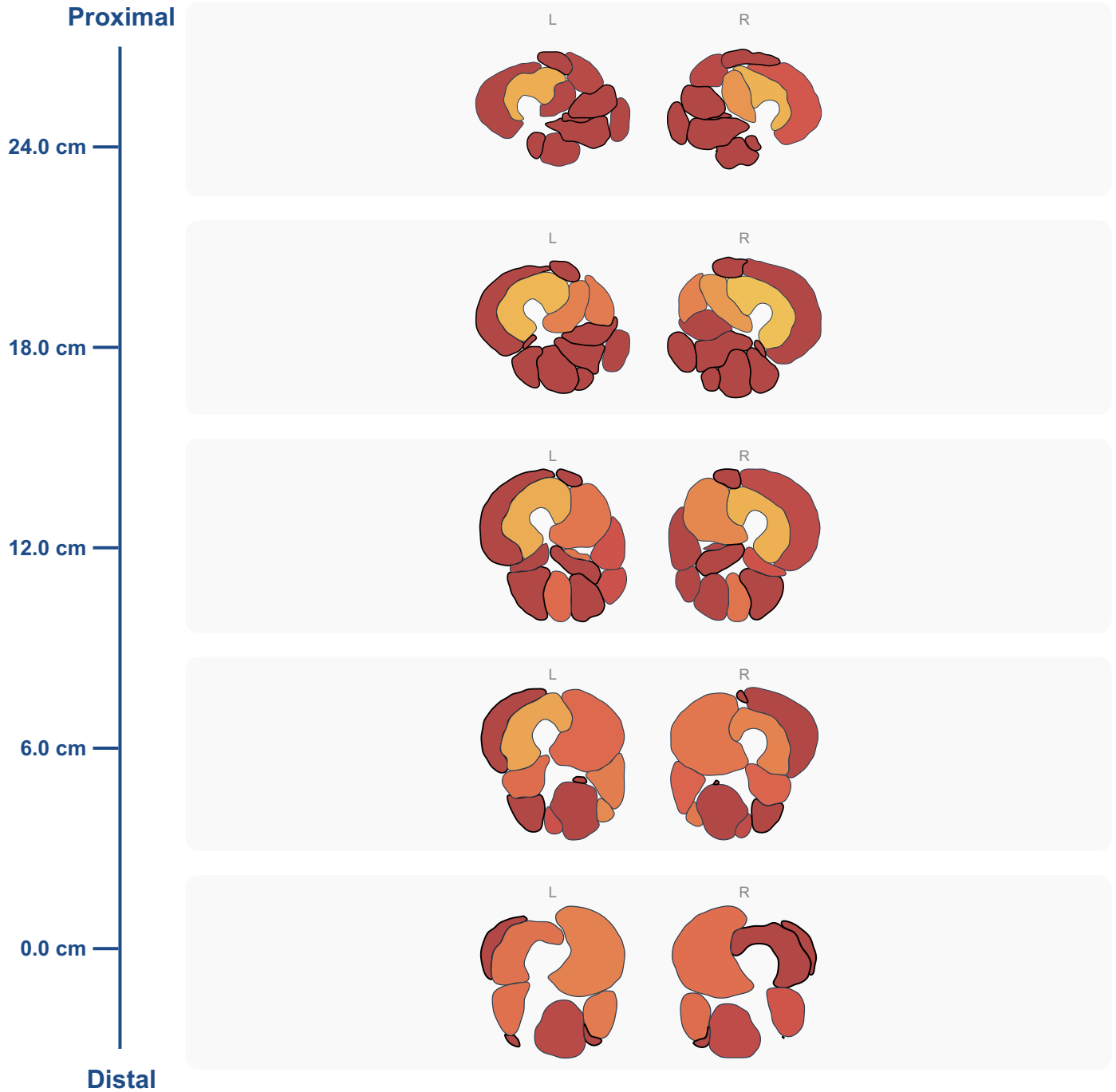

Evolution FF - Jambes

Premier examen enregistré — aucun antécédent disponible pour cette séquence.



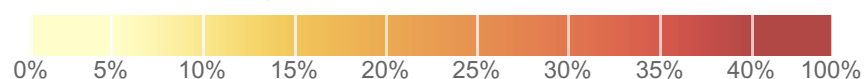

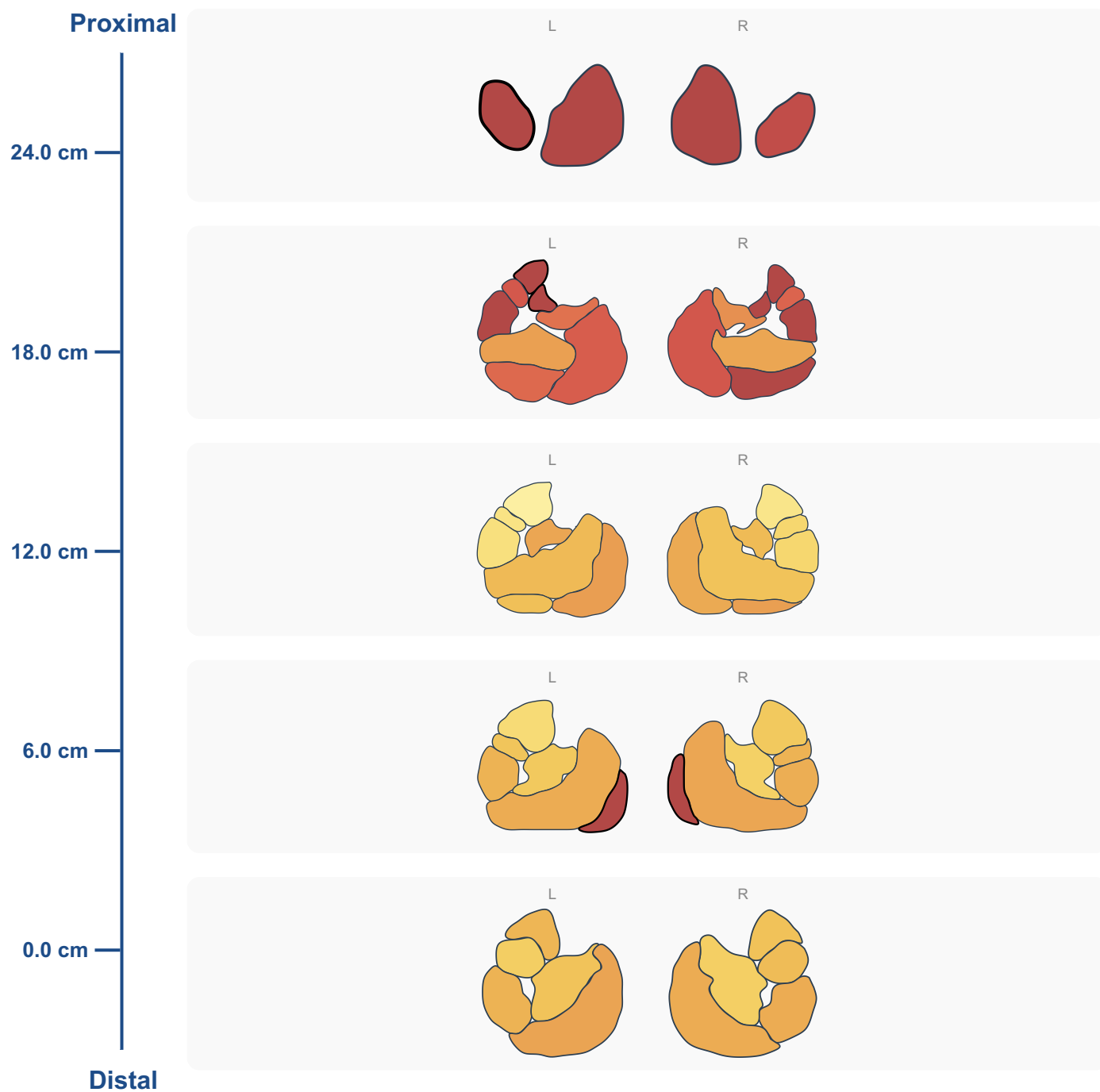

JM. BOISSERIE
S. JOUAN M. DUVENTRU

Dr I. ACKERMANN-BONAN

Dr Y. FROMES