

**SANATORIO PASTEUR
SERVICIO DE GASTROENTEROLOGIA
VIDEOENDOSCOPIA DIGESTIVA ALTA**

PACIENTE: MALDONADO ENRIQUE
EDAD: 51 años.
OBRA SOCIAL: OSEP
FECHA: 08/09/2026 **HORA:** 14:15 hs.
MOTIVO: síndrome ulceroso gastroduodenal.
SOLICITA: Dra. Naryweczyk Fernanda.

PROCEDIMIENTO:

ESÓFAGO: Cambio mucoso a 37 cm de ADS. Hiato a 40 cm de ADS. A nivel del tercio superior se observan 3 varices grandes en forma de botón. A nivel del tercio medio se observan esbozos de cordones varicosos pequeños, que se aplanan con la insuflación.

ESTOMAGO: Lago mucoso escaso y claro. Techo: sin lesiones de la mucosa. Cuerpo y antro: Mucosa congestiva. Píloro permeable

DUODENO: Bulbo y segunda porción: sin lesiones de la mucosa ni endoluminales.

IMPRESIÓN DIAGNÓSTICA:

Hernia de hiato por deslizamiento grado II (clasificación de Hill).

Varices esofágicas.

Gastropatía congestiva .



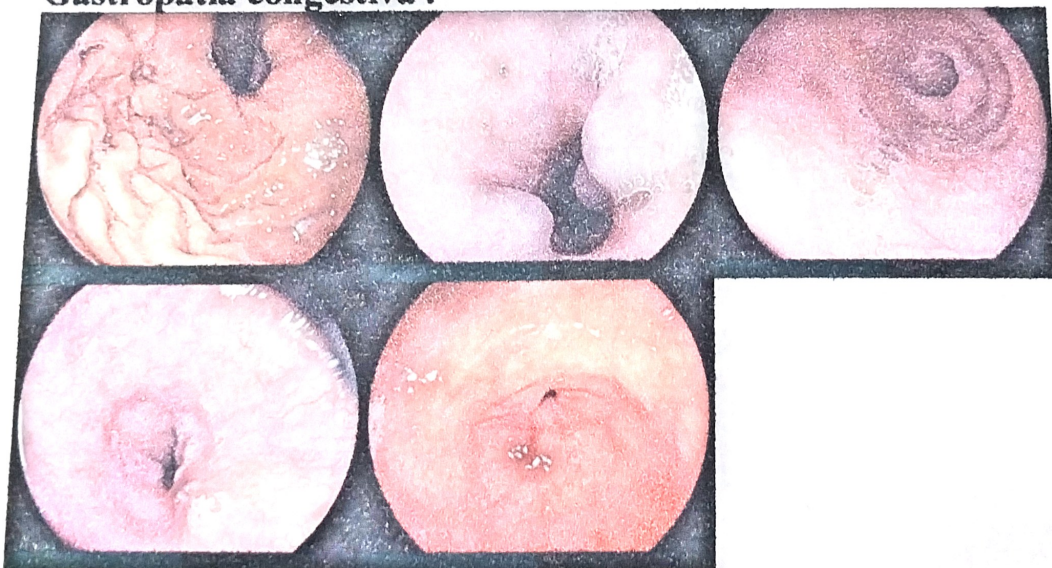

MEDICO EFECTOR: Dr. Brizuela Rafael.

MEDICA ANESTESIOLOGA: Dra. Ledesma Flavia.


Dr. BRIZUELA MARCOS RAFAEL
GASTROENTEROLOGO
M.R. N° 1461 - M.E. N° 724