

**SANATORIO PASTEUR
SERVICIO DE GASTROENTEROLOGIA**

POLIPECTOMIA COLONICA ENDOSCOPICA

PACIENTE: MALDONADO ENRIQUE
FECHA: 08/09/2026. **HORA:** 14:45 Hs.
EDAD: 51 años.
OBRA SOCIAL: OSEP
MOTIVO DEL PEDIDO: Pólipo de colon descendente.
SOLICITA: Dr. Brizuela Rafael.

INFORME DEL PROCEDIMIENTO:

Sedoanalgesia endovenosa.

Tacto rectal: esfínter normotónico. Ampolla libre de paredes lisas y elásticas.

Ano externo: sin particularidades.

Preparación colónica: 9/9 en la escala de Boston.

Examen: Se avanza hasta ciego. Ano interno: rodetes hemorroidarios congestivos en cuatro cuadrantes. Recto: no presenta lesiones de la mucosa ni endoluminales. Colon: se observan ostium diverticulares en todo el colon. A 40 cm del margen anal se observa pólipo sesil de +/- 4 mm. Se procede a realizar polipectomía con asa fría, se recupera el pólipo y se envía a anatomía patológica. Resto del colon no presenta lesiones de la mucosa ni endoluminales.

CONCLUSIONES:

- 1) Hemorroides internas grado I.
- 2) Diverticulosis colónica.
- 3) Pólipo sesil de colon descendente. POLIPECTOMIA ENDOSCOPICA



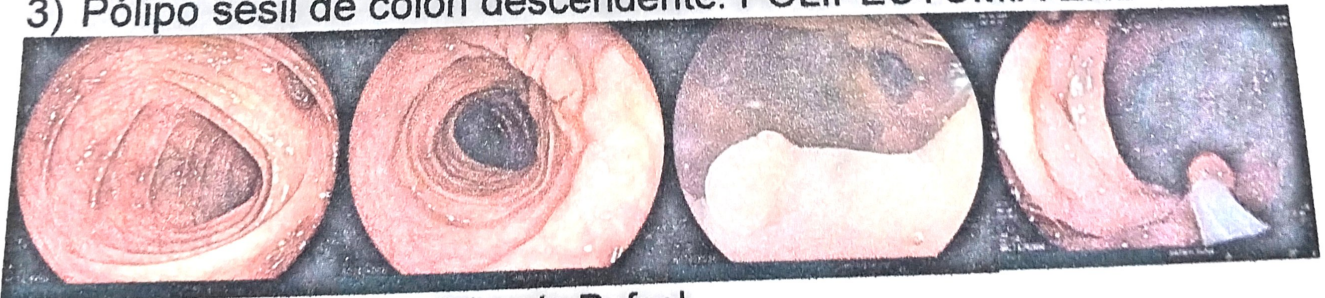

MEDICO EFECTOR: Dr. Brizuela Rafael.

MEDICA ANESTESIOLOGA: Dra. Ledesma Flavia.


Dr. BRIZUELA MARCOS RAFAEL
GASTROENTEROLOGO
M.R. N° 1461 - M.E. N° 724