



姓名: 苏勇勇 性别: 女 年龄: 36岁 出生日期:
送检单位: 某市人民医院 送检科室: 外二科 送检医生: 医师05 医师15
患者电话: 门诊号/住院号: 040599 床号: 43 样本条码: 210305022437
离体时间: 2026-05-02 00:00 临床病史/诊断:

大体所见

送检为福尔马林固定标本, 包装外附患者身份信息, 标注送检组织取样部位为“下切缘”: 灰白色肠管一段, 长1.0cm, 直径2.0cm, 上带缝线, 全取。

送检为福尔马林固定标本, 包装外附患者身份信息, 标注送检组织取样部位为“乙状结肠根治标本”: 已剖肠管一段, 长14.5cm, 周径4.0-4.5cm, 距一侧切缘6.0cm, 距另一侧切缘3.5cm处见一菜花样肿物, 大小5.0×4.5×2.0cm, 肿物切面灰白色, 实性质脆, 与周围分界不清, 紧邻肿物可见一个长蒂息肉, 大小6.5×2.0×1.5cm, 蒂长4.0cm, 其余肠黏膜未见明显异常, 于肠周脂肪组织中触及结节24枚, 直径0.4-2.5cm, 保留。

镜下所见



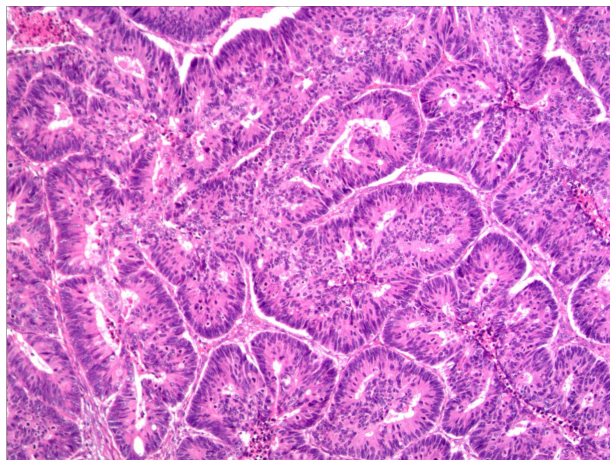

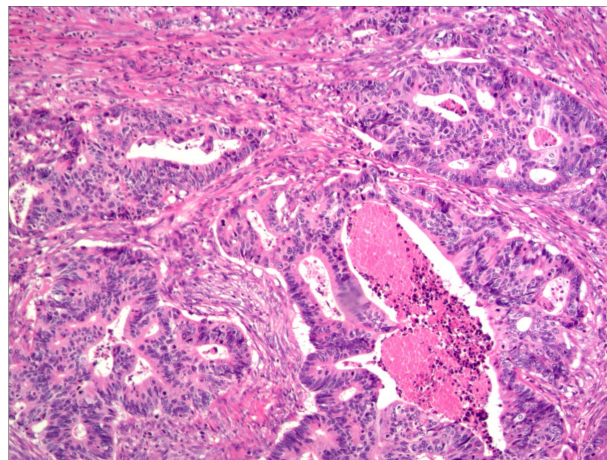

病理诊断

术式: 乙状结肠根治标本切除术
标本长度: 14.5cm
肿瘤距一侧切端距离: 6.0cm
肿瘤距另一侧切端距离: 3.5cm
肿瘤大小: 5.0×4.5×2.0cm

诊断医师:

陈婷

审核医师:

朱

上海衡道医学病理诊断中心
数字签章

接收时间: 2026-05-06 16:55

报告时间: 2026-05-13 10:52

注: 本报告为此次送检样本的诊断报告, 如有疑问, 请及时与我中心联系, 感谢您的信任。

地址: 上海市宝山区园康路300号2幢8层 网址: www.histo.cn

客服: 400-086-6212 手机: 13501790056 座机: 021-60733955



客服二维码



姓名: 苏勇勇 性别: 女 年龄: 36岁 出生日期:
送检单位: 某市人民医院 送检科室: 外二科 送检医生: 医师05 医师15
患者电话: 门诊号/住院号: 040599 床号: 43 样本条码: 210305022437
离体时间: 2026-05-02 00:00 临床病史/诊断:

组织学类型: 腺癌
组织学分级: G2(中分化)
肿瘤累及范围: 肿瘤浸润无浆膜被覆的结肠周围组织
一侧切缘: (-)
另一侧切缘: (-)
另送下切缘: (-)
放射状或肠系膜切缘: 未被浸润性癌侵及
脉管浸润: 可见
神经浸润: 可见
肿瘤出芽 (1个热点区评估): Bd 2级 (5~9个肿瘤出芽)
癌结节/肿瘤沉积: 可见 详述沉积结节数量: 2
区域淋巴结: 淋巴结24枚, 其中6枚见癌转移 (6/24)
病理分期: pT3N2aMx
其余病理发现: 息肉为管状腺瘤, 局灶高级别上皮内瘤变, 癌变
免疫组化结果: CDX-2(+), CK20(+), Ki-67(80%+), P53(强弱不等+, 提示野生型表达)、
SATB2(+), CD31(-), HER2(1+), D2-40(-), MMR-MLH1(+), MMR-MSH2(+), MMR-
MSH6(+), MMR-PMS2(+), 提示pMMR。

备注:

诊断医师:

陈婷

审核医师:

朱强

上海衡道医学病理诊断中心
数字签章

接收时间: 2026-05-06 16:55

报告时间: 2026-05-13 10:52

注: 本报告为此次送检样本的诊断报告, 如有疑问, 请及时与我中心联系, 感谢您的信任。

地址: 上海市宝山区园康路300号2幢8层 网址: www.histo.cn

客服: 400-086-6212 手机: 13501790056 座机: 021-60733955



客服二维码