



病理号: N2604120

姓名: 姚秀刚

性别: 女

年龄: 68岁

出生日期:

送检单位: 某市人民医院

送检科室: 妇科门诊

送检医生: 医师 1.7

标本类型: 腹水 (管)

患者电话:

门诊号/住院号: N0429826X

床号:

样本条码: 210305022761

采集时间: 2026-05-29 00:00

临床病史/诊断:

镜下所见



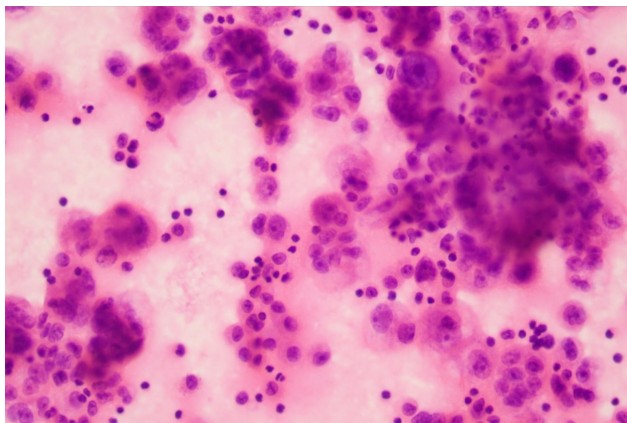

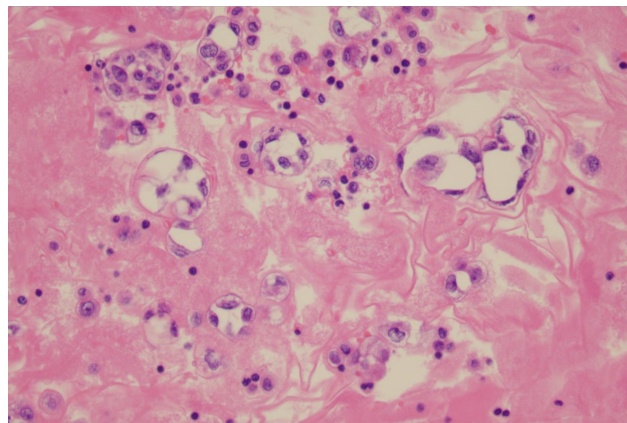

病理诊断

“腹腔积液, TCT、涂片及CB” 镜下见多量核大深染异型细胞 (团), 考虑为恶性肿瘤细胞, 腺癌可能大, 请结合临床。

备注:

审核医师:

金晓飞

接收时间: 2026-05-29 17:07

报告时间: 2026-06-02 10:21

注: 本报告为此次送检样本的诊断报告, 如有疑问, 请及时与我中心联系, 感谢您的信任。

地址: 上海市宝山区园康路300号2幢8层

网址: www.histo.cn

客服: 400-086-6212

手机: 13501790056

座机: 021-60733955



客服二维码