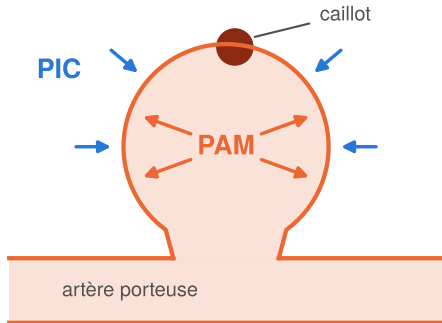




$$\text{Pression transmurale} = \text{PAM} - \text{PIC}$$

Laryngoscopie chez un patient mal anesthésié :  
PAM ↑

Drainage rapide du LCR avant l'exclusion :  
PIC ↓

**Pression transmurale ↑ :  
le caillot peut être chassé  
= resaignement**