



RESSONÂNCIA MAGNÉTICA DO CRÂNIO

Contexto clínico:

Avaliar lesão em partes moles frontal à direita.

Técnica:

Exame de ressonância magnética de crânio realizado pela técnica de spin-eco pesada em T1 antes e após a administração endovenosa de contraste paramagnético (gadolínio), técnica de turbo spin-eco pesada em T2, técnica de FLAIR, técnica pesada em T2* e técnica de difusão; com aquisição multiplanar.

Análise:

Espessamento e obliteração das partes moles subgaleais frontal à direita, medindo cerca de 0,3 cm de espessura, de aspecto laminar, com baixo sinal em todas as sequências e sem realce pelo meio de contraste, com efeito de susceptibilidade magnética, que pode representar algum componente hemático crônico subgaleal, determinando abaulamento das partes moles superficiais, que apresentam com algumas estriações de permeio, mais provavelmente sequelar. Não foram caracterizadas lesões nodulares bem definidas e com realce nesta topografia.

Sistema ventricular de aspecto, dimensões e sinal normais.

Cisternas basais, fissuras encefálicas e sulcos corticais de aspecto normal.

Parênquima encefálico de morfologia e características de sinal conservadas.

As imagens sensíveis à difusão não evidenciaram restrição à movimentação das moléculas de água.

Não se evidenciam áreas de realce anômalo após a injeção endovenosa de contraste paramagnético.

Impressão diagnóstica:

Espessamento e obliteração das partes moles subgaleais frontal à direita, de aspecto laminar, com baixo sinal em todas as sequências e sem realce pelo meio de contraste, com efeito de susceptibilidade magnética, que pode representar algum componente hemático crônico subgaleal. Não foram caracterizadas lesões nodulares bem definidas e com realce nesta topografia.

Estruturas encefálicas dentro dos limites da normalidade.





**HOSPITAL
SÍRIO-LIBANÊS**

Joao Victor Creste Dias De Souza

DN.: 17/10/1992 - 33 Anos

PID: 4647288

Atendimento: 17723927

Data do Exame: 08/06/2026

Medico solicitante: Dr.(a) Dimas Andre Milcheski - CRM-96425



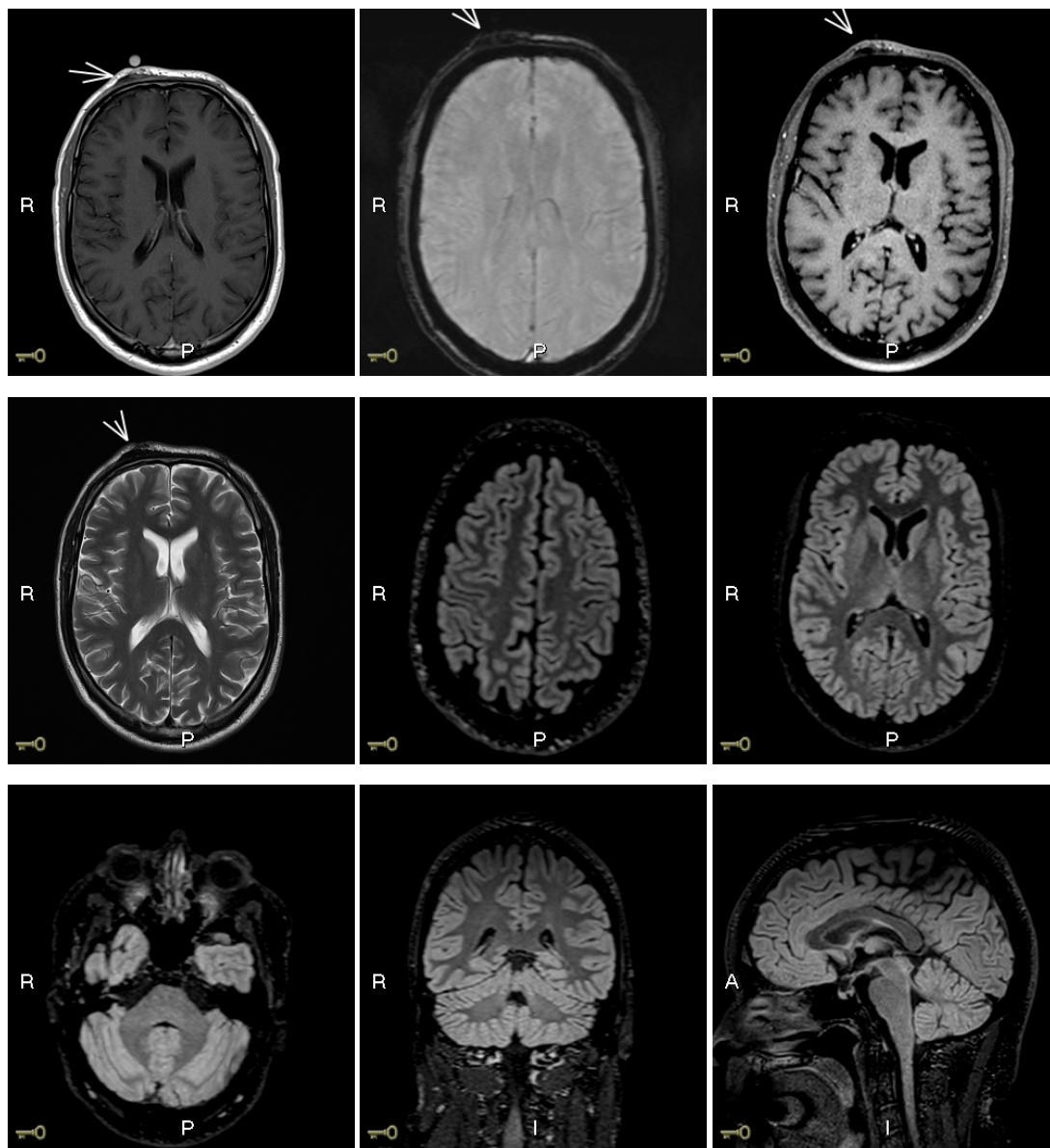

Unidade:
Hospital Sírio-Libanês (SP)
CRM 903904

Telefone:
+55 (11) 3394-0200

Responsável técnico:
Dr. Luiz Francisco Cardoso
CRM/SP 48059

Portal do Paciente:
paciente.hsl.org.br

Site:
hsl.org.br





**HOSPITAL
SÍRIO-LIBANÊS**

Joao Victor Creste Dias De Souza

DN.: 17/10/1992 - 33 Anos

PID: 4647288

Atendimento: 17723927

Data do Exame: 08/06/2026

Medico solicitante: Dr.(a) Dimas Andre Milcheski - CRM-96425

Aprovado por: Dr.(a) Luiz Ricardo Araujo Uchoa - CRM/SP 220106

Validado atualizado em: 10/06/2026 19:22:46

Versão do laudo: v.1

Laudo Validado

Unidade:
Hospital Sírio-Libanês (SP)
CRM 903904

Telefone:
+55 (11) 3394-0200

Responsável técnico:
Dr. Luiz Francisco Cardoso
CRM/SP 48059

  Portal do Paciente:
paciente.hsl.org.br

  Site:
hsl.org.br

