



RESSONÂNCIA MAGNÉTICA DO JOELHO ESQUERDO

Técnica:

Sequências ponderadas em T1, T2 e DP, em aquisições multiplanares.

Análise:

Rotura completa de aspecto subagudo/ crônica do terço proximal do ligamento [cruzado anterior](#).

Tênuos [edemas](#) ósseos residuais no sulco terminal do côndilo femoral lateral e no aspecto posterior do platô tibial lateral, relacionados ao mecanismo de trauma. Foco de edema ósseo também no bordo do côndilo femoral medial.

Discretas alterações cicatriciais proximais do ligamento colateral medial e edema periligamentar (estiramento).

Ligamentos cruzado posterior e colateral lateral preservados.

Alteração de sinal degenerativa do corpo/ corno posterior do menisco medial, sem lesões instáveis. Menisco lateral sem lesões.

Moderado derrame articular.

Leve afilamento condral na área de carga interna dos côndilos femorais, sem exposição óssea ou edema subcondral.

Demais superfícies condrais regulares, sem fissuras ou erosões evidentes.

Edema por atrito gordura interposta entre o trato [iliotibial](#) e o côndilo femoral lateral.

Tendinopatia / peritendinite da origem [gastrocnêmio](#) medial.

Restante das estruturas musculotendíneas e ósseas com aspecto preservado.

Fossa poplíteia sem formações císticas.

Edema do subcutâneo anterior pré-patelar e pré-tibial.





**HOSPITAL
SÍRIO-LIBANÊS**

Joao Victor Creste Dias De Souza

DN.: 17/10/1992 - 33 Anos

PID: 4647288

Atendimento: 17723927

Data do Exame: 08/06/2026

Medico solicitante: Dr.(a) Marco Antonio de Carvalho - CRM-99607



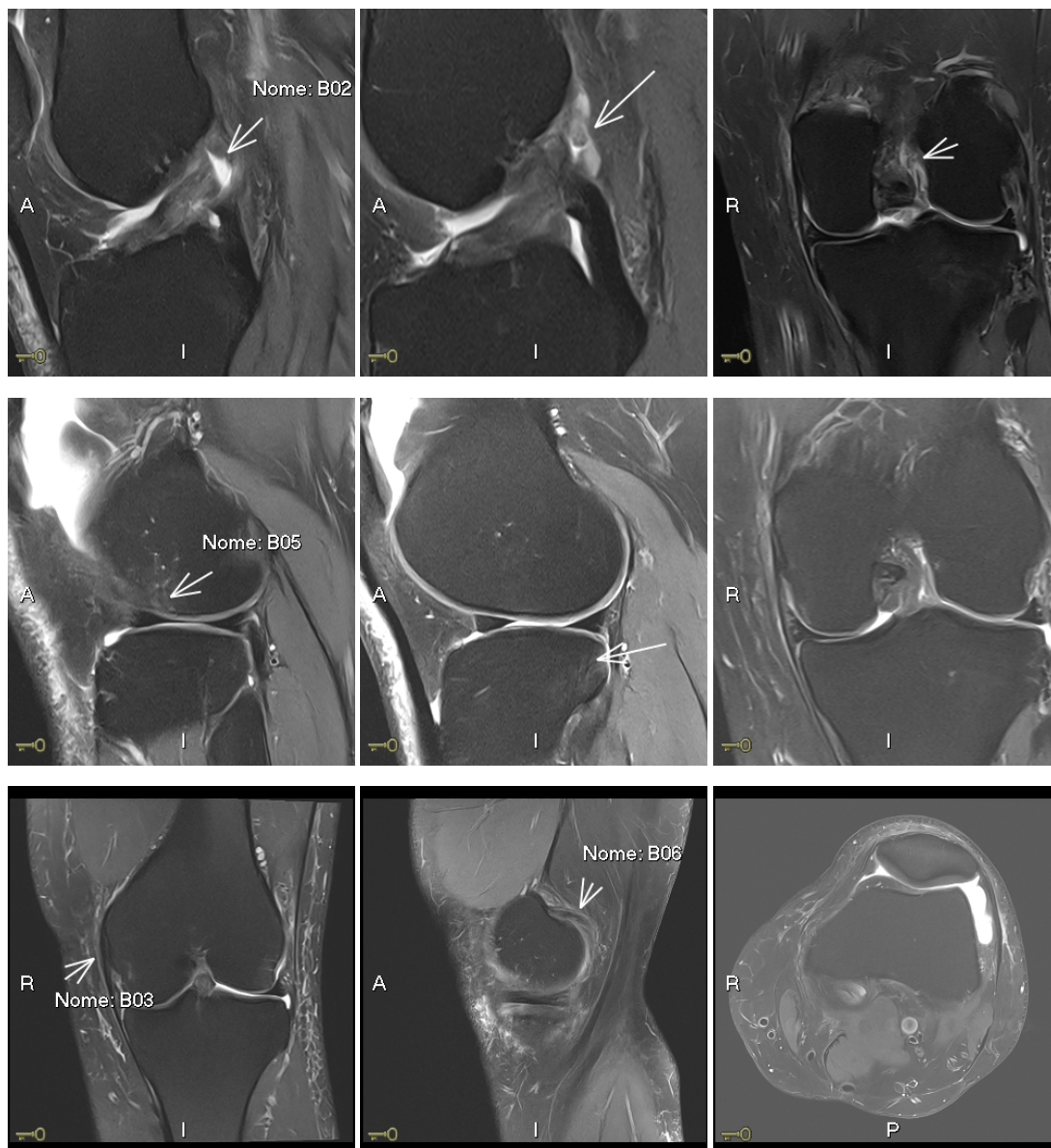

Unidade:
Hospital Sírio-Libanês (SP)
CRM 903904

Telefone:
+55 (11) 3394-0200

Responsável técnico:
Dr. Luiz Francisco Cardoso
CRM/SP 48059

Portal do Paciente:
paciente.hsl.org.br

Site:
hsl.org.br





**HOSPITAL
SÍRIO-LIBANÊS**

Joao Victor Creste Dias De Souza

DN.: 17/10/1992 - 33 Anos

PID: 4647288

Atendimento: 17723927

Data do Exame: 08/06/2026

Medico solicitante: Dr.(a) Marco Antonio de Carvalho - CRM-99607

Aprovado por: Dr.(a) Maria Helena Teixeira Rodrigues - CRM/SP 157890 RQE 115675

Validado atualizado em: 10/06/2026 14:12:03

Versão do laudo: v.1

Laudo Validado

Unidade:
Hospital Sírio-Libanês (SP)
CRM 903904

Telefone:
+55 (11) 3394-0200

Responsável técnico:
Dr. Luiz Francisco Cardoso
CRM/SP 48059

Portal do Paciente:
paciente.hsl.org.br

Site:
hsl.org.br

