

Nome: Joao V C D Souza

Prontuário: 3402824

Sexo: Masculino

Leito:

Idade: 29A 6M

Data do Exame: 23/04/2022

RESSONÂNCIA MAGNÉTICA DA CABEÇA, ANGIORRESSONÂNCIA DAS ARTÉRIAS E VEIAS INTRACRANIANAS

TÉCNICA: Aquisições multiplanares de imagens do encéfalo enfatizadas em T1, T2 com supressão do sinal do tecido adiposo e técnica FLAIR, suscetibilidade magnética e difusão. Após a injeção EV do meio de contraste paramagnético, obtidas aquisições 3D e 2D em T1, com e sem supressão do sinal do tecido adiposo. Adquiridas sequências angiográficas com técnica TOF e contraste-fase sem e GE-SPGR com a utilização do meio de contraste paramagnético endovenoso. Realizadas reformatações multiplanares segundo intensidade máxima.

ACHADOS:

Parênquima encefálico com posições, morfologia e características de sinal normais.

Não foram caracterizadas áreas de contrastação patológica ou de restrição à difusão.

Espessamento do revestimento mucoso das células etmoidais e dos seios maxilares assumindo aspecto ondulado no seio maxilar direito que podem representar pólipos / cistos de retenção associados.

AngioRM arterial:

Colunas de sinal representativas de fluxo dos grandes troncos arteriais intracranianos e de seus principais ramos com trajetos, calibres e intensidades de sinal normais.

Eventuais pequenas irregularidades nas colunas de sinal podem corresponder a alterações artefatuais inerentes ao método ou irregularidades discretas de parede de vaso.

AngioRM venosa:

Grandes seios intracranianos de drenagem venosa e principais veias cerebrais com trajeto, calibre e intensidade de sinal normais.

IMPRESSÃO:

Exame de encéfalo e angiorressonância arterial e venosa intracraniana dentro dos limites da normalidade.

Caso você necessite de maiores informações em relação ao relatório do seu exame, entre em contato por meio do endereço eletrônico: <http://www.einstein.br/atendimento>

Acesse o campo "Área de Interesse", selecione a opção "Medicina Diagnóstica" e preencha o formulário informando seu nome completo, telefones para contato, prontuário, modalidade e data do exame realizado.

Nome: Joao V C D Souza

Prontuário: 3402824

Sexo: Masculino

Leito:

Idade: 29A 6M

Data do Exame: 23/04/2022



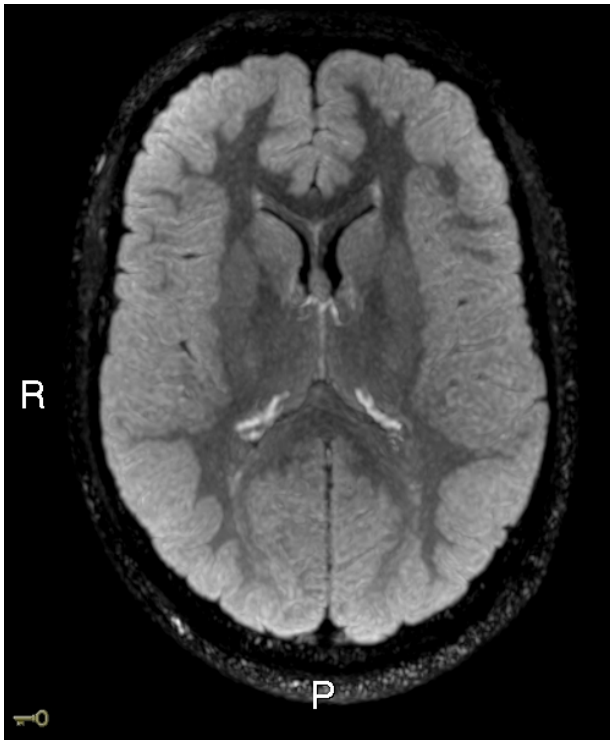

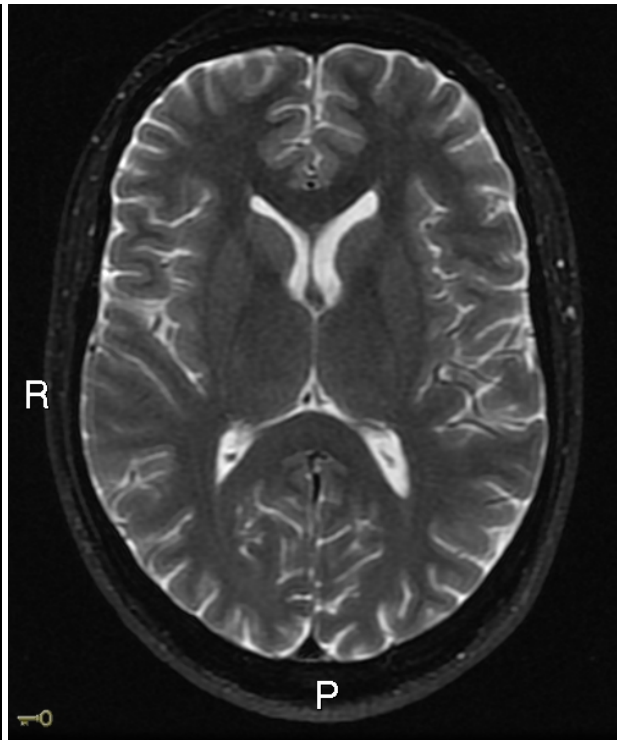

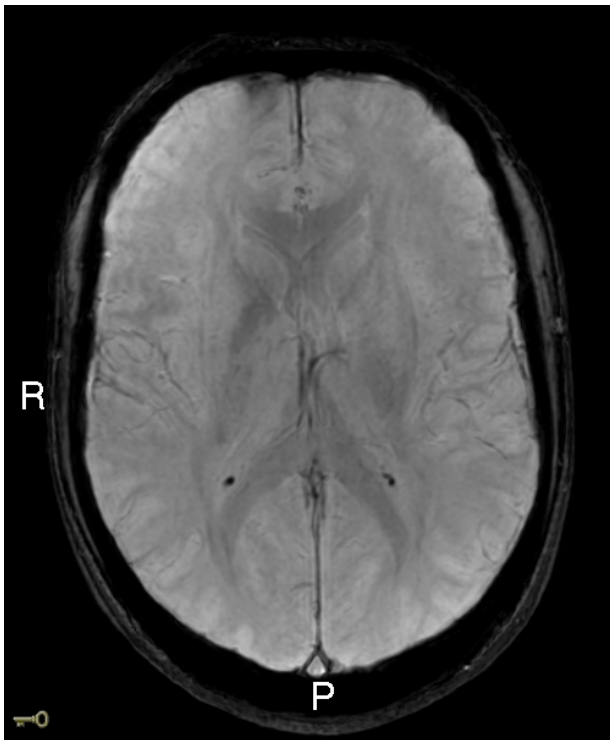

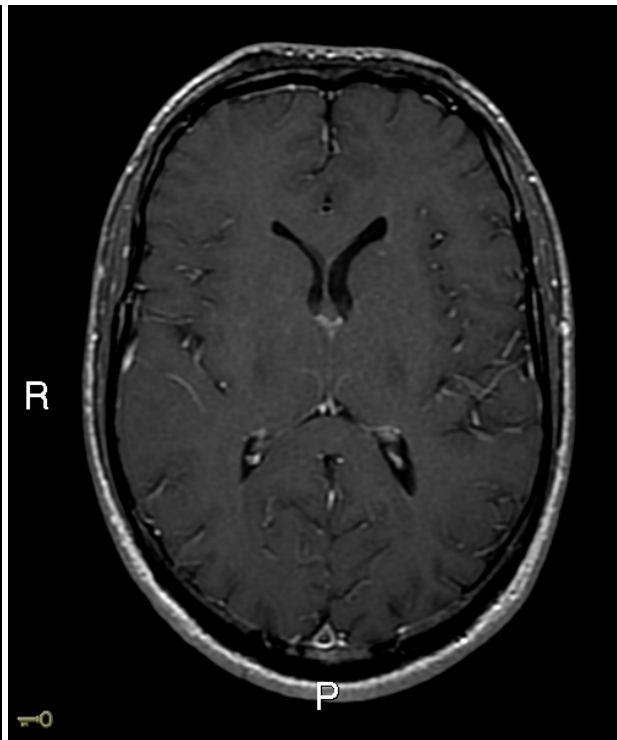

Nome: Joao V C D Souza

Prontuário: 3402824

Sexo: Masculino

Leito:

Idade: 29A 6M

Data do Exame: 23/04/2022



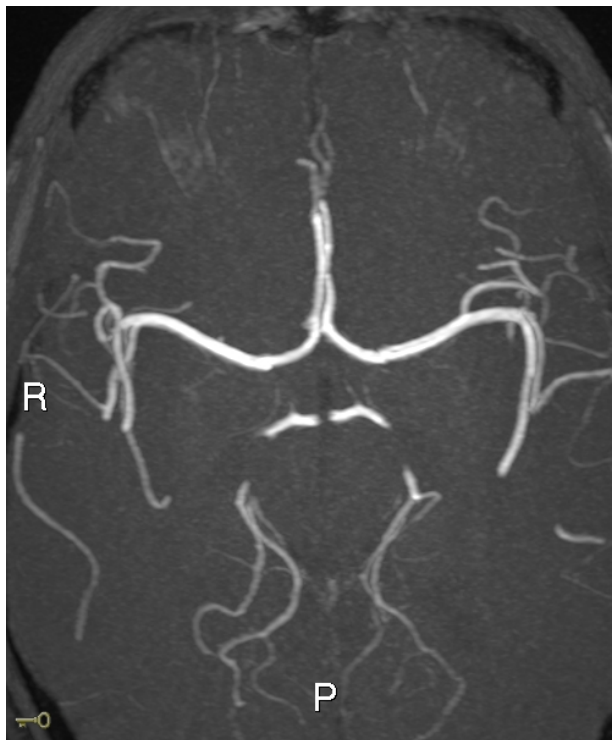

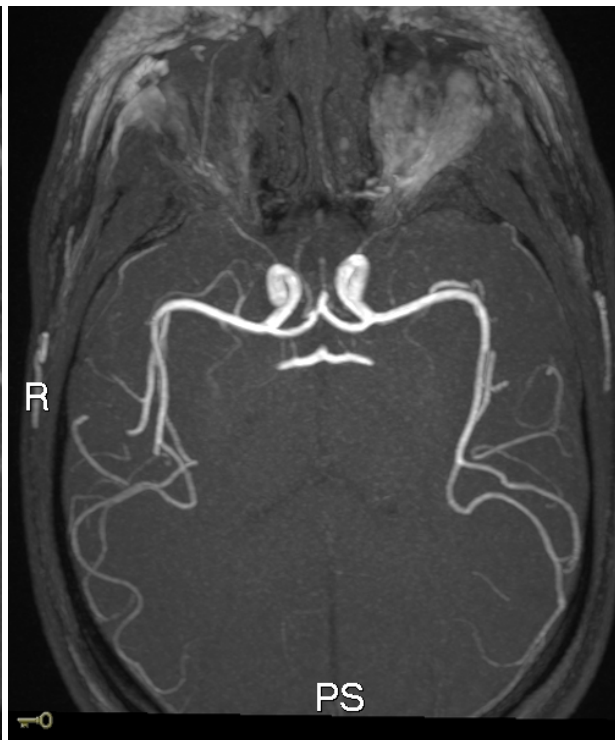

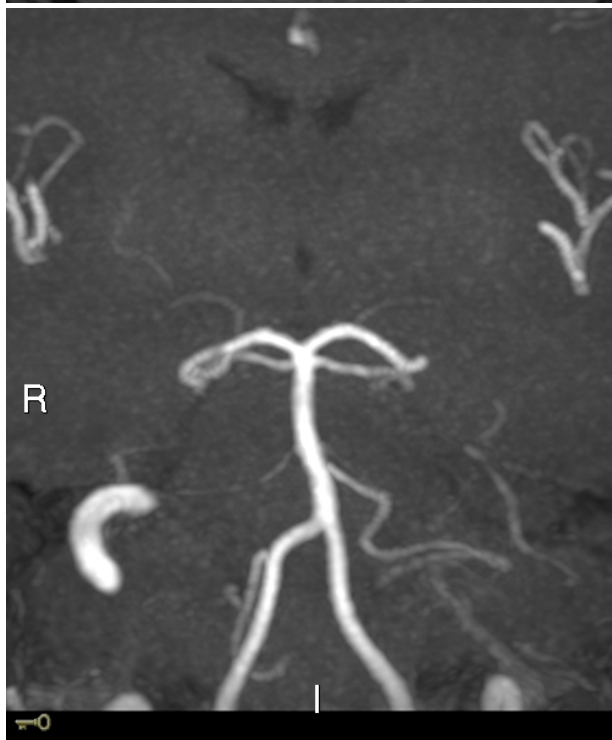

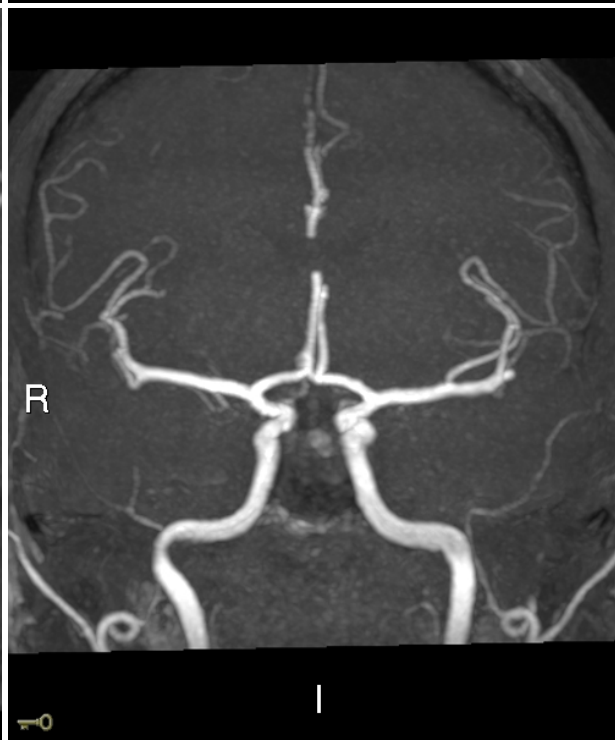

Nome: Joao V C D Souza

Prontuário: 3402824

Sexo: Masculino

Leito:

Idade: 29A 6M

Data do Exame: 23/04/2022



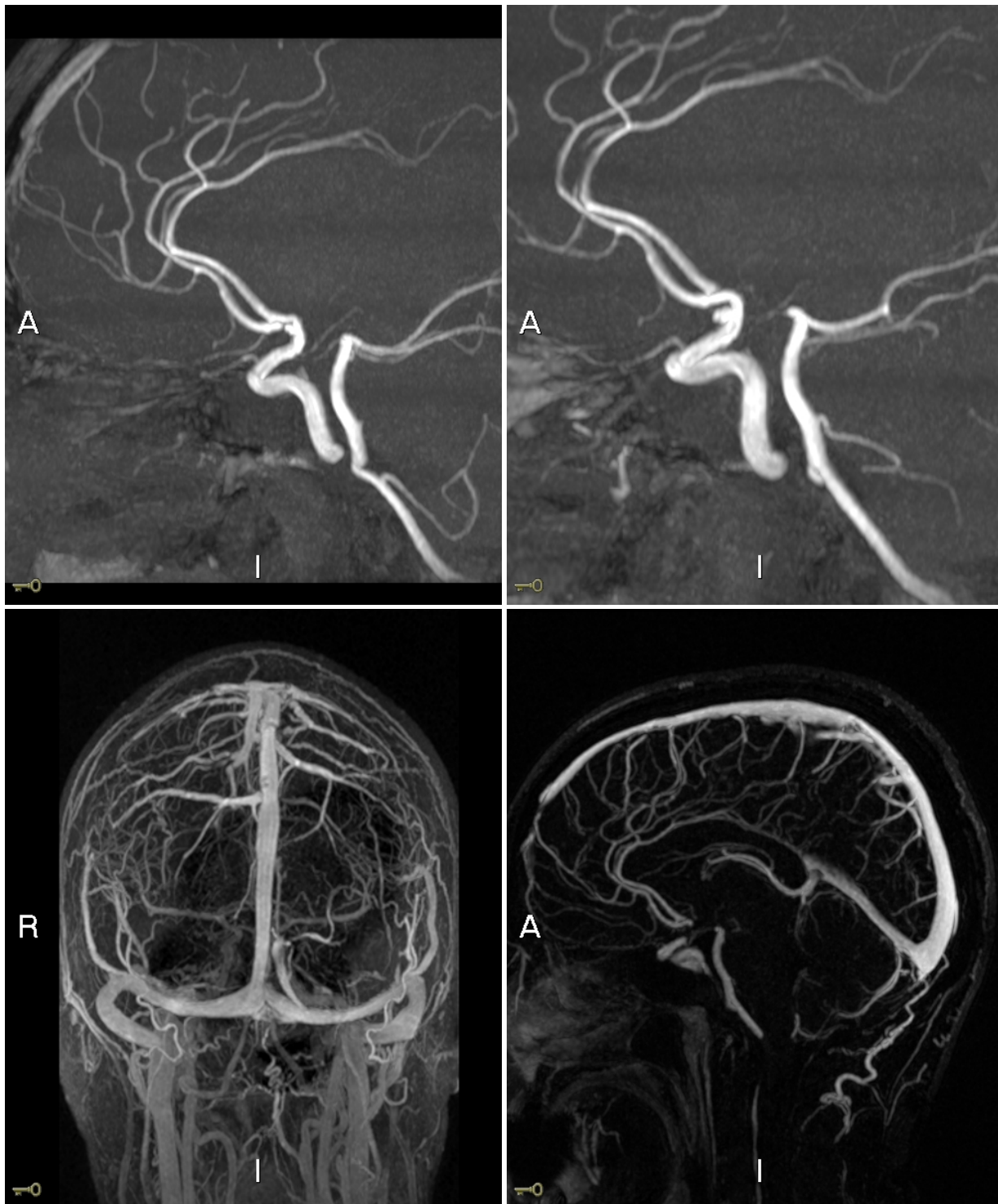

Relatado por: Dr. Glauber Lilargem Siqueira - CRM 230127

Nome: Joao V C D Souza

Prontuário: 3402824

Sexo: Masculino

Leito:

Idade: 29A 6M

Data do Exame: 23/04/2022

Revisado e Assinado Eletronicamente por: Dr. Ellison Fernando Cardoso - CRM 90787