

Nome: Joao V C D Souza

Prontuário: 3402824

Sexo: Masculino

Leito:

Idade: 30A 4M

Data do Exame: 16/03/2023

BIÓPSIA GUIADA POR ULTRASSONOGRAFIA

Alvo: Espessamento de partes moles na região frontal esquerda, sem plano de clivagem com espessura muscular.

Modalidade de imagem: ultrassonografia.

Anestesia: bloqueio local com Xylestesin (cloridrato de lidocaína a 2,0%) + sedação (realizada pela equipe anestésica).

Instrumental: agulha / sistema coaxial de corte semi-automático (tru-cut) 18G.

Relatório:

Planejamento da via de acesso.

Assepsia e campo estéril.

Infiltração local com lidocaína 2%.

Retirados 03 fragmentos com agulha tru-cut.

Material prontamente fixado e enviado para estudo anatomopatológico.

O controle de imagem após o procedimento não revelou complicações.

Paciente permaneceu sob monitorização após o procedimento segundo protocolo institucional.

Alta médica após observação sem intercorrências.

Imagens do procedimento armazenadas digitalmente no sistema PACS do hospital.

Nome: Joao V C D Souza

Prontuário: 3402824

Sexo: Masculino

Leito:

Idade: 30A 4M

Data do Exame: 16/03/2023



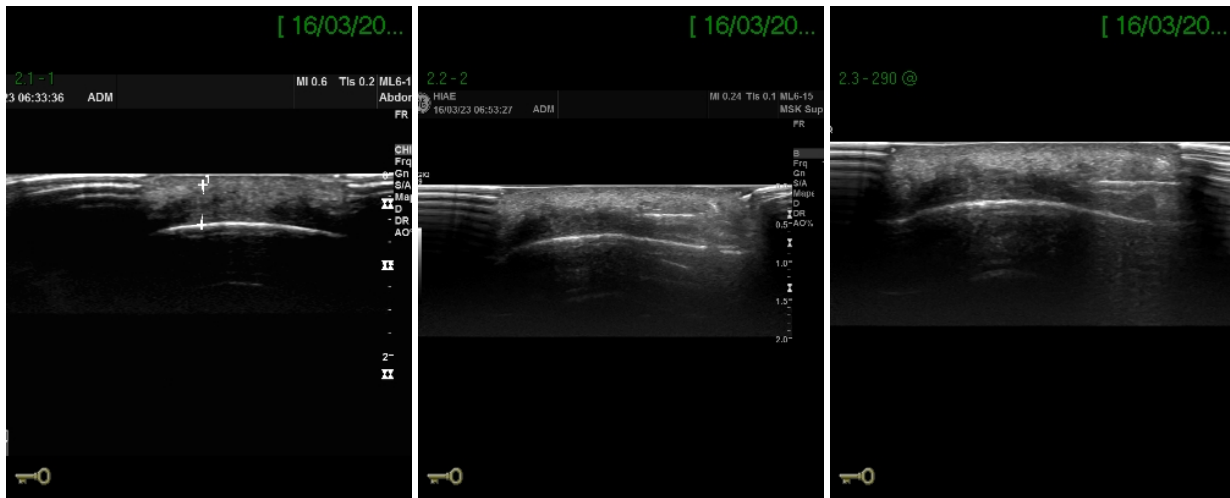

Revisado e Assinado Eletronicamente por: Dr. Rodrigo Gobbo Garcia - CRM 93948