

ALBERT EINSTEIN MEDICINA DIAGNÓSTICA



Paciente: Joao V C D Souza
Prontuário: 3402824
Sexo: Masculino
Idade: 30A 9M

Data do Exame: 19/07/2023
Número de Acesso: 32088962/12

ANGIOTOMOGRAFIA DE CORONÁRIAS

TÉCNICA:

Método: Multislice helicoidal com 64 fileiras de detectores (utilizado *software* de reconstrução iterativa para redução da dose de radiação)

Contraste: Iodado endovenoso não iônico (350 mg/ml)

Medicações: Metoprolol 50 mg (VO) / Isossorbida 3,75 mg (SL)

ANÁLISE:

Fase sem contraste (Escore de cálcio):

ARTÉRIA	ESCORE (AGATSTON)	VOLUME
Tronco da coronária esquerda	0	0
Descendente anterior	7	10
Circunflexa	0	0
Coronária direita	0	0
TOTAL	7	10

Paciente com escore de cálcio de **7**, entre os percentis **75 e 90** para a faixa etária e sexo.

Fase com Contraste:

Coronária direita dominante.

Tronco da coronária esquerda com trajeto e calibre normais. Trifurca-se em descendente anterior, *diagonalis* e circunflexa.

Artéria descendente anterior longa, contorna o ápice cardíaco. Apresenta placa parcialmente calcificada com remodelamento positivo no segmento proximal, logo após a origem, determinando redução luminal discreta.

Data da impressão: 20/07/2023

Fale conosco

Atendimento 24h
(11) 2151-5555

exames.einstein.br

Albert Einstein Medicina Diagnóstica

CRMSP 00105 | ANVISA 355030890-861-014171-1-8

Av. Albert Einstein, 627 - Jardim Leonor
São Paulo - SP, 05652-900

Dr Marcos Roberto Gomes de Queiroz

Diretor de Medicina Diagnóstica
CRM-SP 90.835

ALBERT EINSTEIN MEDICINA DIAGNÓSTICA



Paciente: Joao V C D Souza
Prontuário: 3402824
Sexo: Masculino
Idade: 30A 9M

Data do Exame: 19/07/2023
Número de Acesso: 32088962/12

Primeiro ramo diagonal de pequeno calibre, sem redução luminal. Segundo ramo diagonal de fino calibre, pèrvio.

Artéria *diagonalis* de moderado calibre, bifurcado, sem redução luminal.

Artéria circunflexa com trajeto e calibre normais.

Primeiro ramo marginal de grande calibre, ramificado, sem redução luminal.

Coronária direita com trajeto e calibre normais.

Artérias descendente posterior e ventricular posterior com trajeto e calibre normais.

Quantificação do grau de redução luminal:

- *discreta*: < 50%
- *moderada*: 50% a 70%
- *acentuada*: >70%

CONCLUSÃO:

Escore de cálcio igual a 7, entre os percentis 75 e 90.

Angiotomografia das artérias coronárias sem redução luminal significativa, embora com placa parcialmente calcificada no segmento proximal da artéria descendente anterior, achado incomum no grupo etário.

Caso você necessite de mais informações em relação ao relatório do seu exame, entre em contato através do endereço: <http://www.einstein.br/atendimento>

*Ao preencher o formulário no campo "Área de Interesse", selecione a opção Medicina Diagnóstica e lembre-se de informar o seu nome completo, telefones para contato e prontuário, assim como a data e o exame realizado.

Data da impressão: 20/07/2023

Fale conosco

**Atendimento 24h
(11) 2151-5555**

exames.einstein.br

Albert Einstein Medicina Diagnóstica

CRMSP 00105 | ANVISA 355030890-861-014171-1-8

Av. Albert Einstein, 627 - Jardim Leonor
São Paulo - SP, 05652-900

Dr Marcos Roberto Gomes de Queiroz

Diretor de Medicina Diagnóstica
CRM-SP 90.835

ALBERT EINSTEIN MEDICINA DIAGNÓSTICA



Paciente: Joao V C D Souza
Prontuário: 3402824
Sexo: Masculino
Idade: 30A 9M

Data do Exame: 19/07/2023
Número de Acesso: 32088962/12

Doutor(a) precisa falar diretamente com o médico responsável por esse exame?



É só apontar a câmera para o QR Code, para acessar o nosso canal do WhatsApp, exclusivo para médicos.

Ou clique neste link:

<https://bit.ly/3DvuWzM>



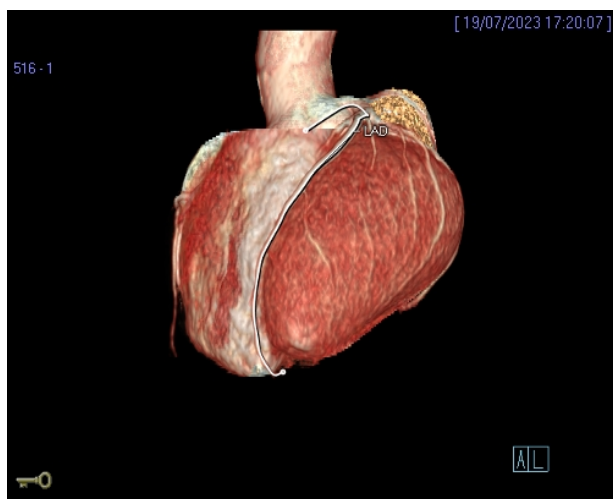

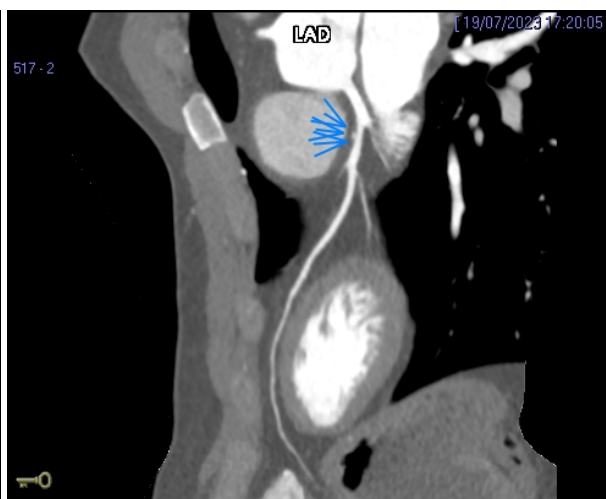

Data da impressão: 20/07/2023

Fale conosco

Atendimento 24h
(11) 2151-5555

exames.einstein.br

Albert Einstein Medicina Diagnóstica

CRMSP 00105 | ANVISA 355030890-861-014171-1-8

Av. Albert Einstein, 627 - Jardim Leonor
São Paulo - SP, 05652-900

Dr Marcos Roberto Gomes de Queiroz

Diretor de Medicina Diagnóstica
CRM-SP 90.835

ALBERT EINSTEIN MEDICINA DIAGNÓSTICA



Paciente: Joao V C D Souza
Prontuário: 3402824
Sexo: Masculino
Idade: 30A 9M

Data do Exame: 19/07/2023
Número de Acesso: 32088962/12



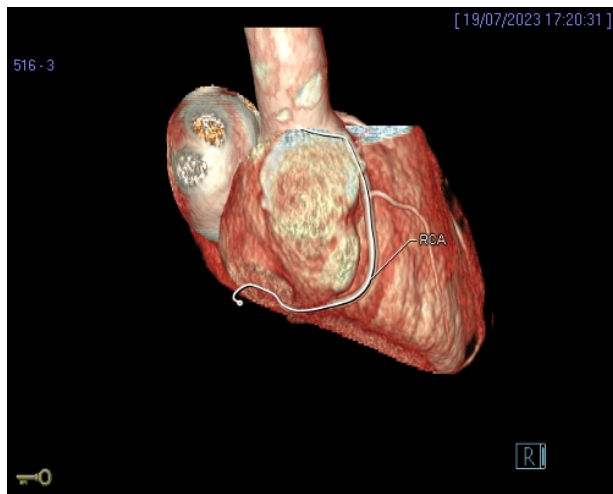

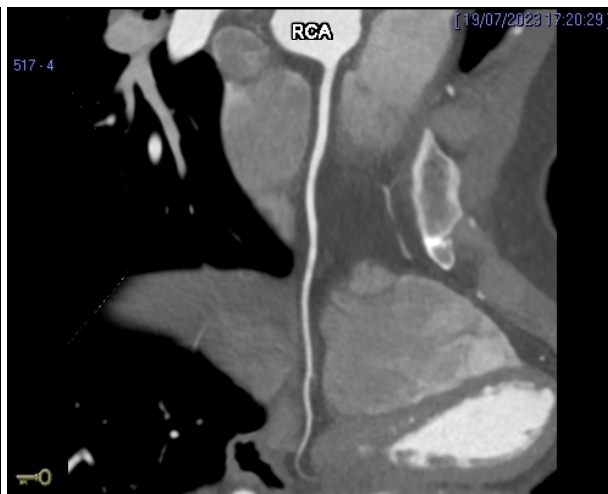

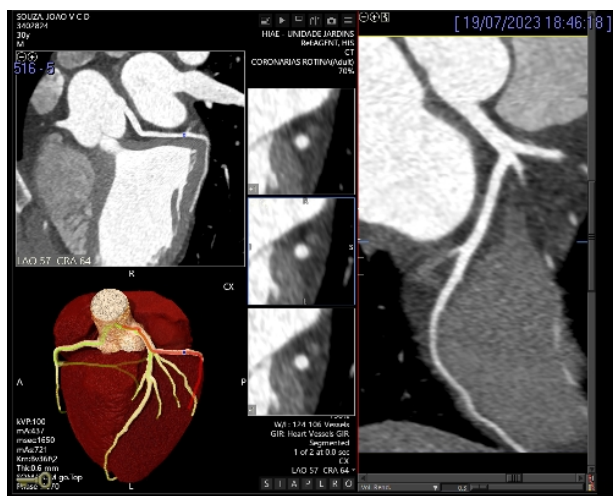

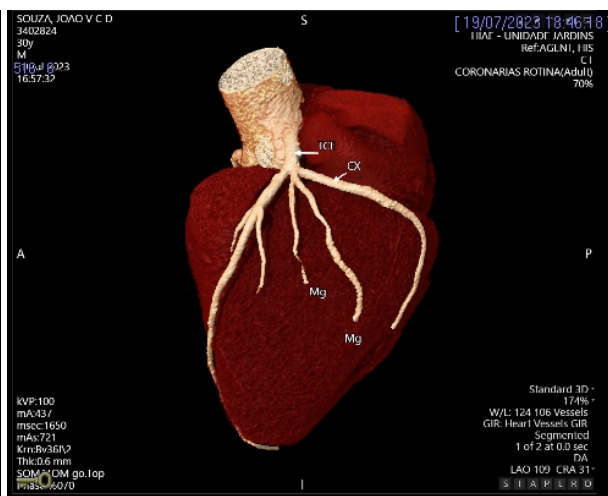

Data da impressão: 20/07/2023

Fale conosco

**Atendimento 24h
(11) 2151-5555**

exames.einstein.br

Albert Einstein Medicina Diagnóstica

CRMSP 00105 | ANVISA 355030890-861-014171-1-8

Av. Albert Einstein, 627 - Jardim Leonor
São Paulo - SP, 05652-900

Dr Marcos Roberto Gomes de Queiroz

Diretor de Medicina Diagnóstica
CRM-SP 90.835

ALBERT EINSTEIN MEDICINA DIAGNÓSTICA



Paciente: Joao V C D Souza
Prontuário: 3402824
Sexo: Masculino
Idade: 30A 9M

Data do Exame: 19/07/2023
Número de Acesso: 32088962/12

**Revisado e Assinado Eletronicamente por: Dr. Eduardo Kaiser Ururahy Nunes
Fonseca - CRM 176628**



Caso necessite de maiores informações em relação do seu exame, entre em contato por meio do endereço eletrônico: <http://www.einstein.br/atendimento>
Acesse o campo "Área de Interesse", selecione a opção "Medicina Diagnóstica" e preencha o formulário informando seu nome completo, telefone para contato, prontuário, modalidade e data do exame realizado.

Doutor(a), aponte para o QR Code para falar com o médico responsável por este laudo ou acesse: canalmedico.einstein.br



Data da impressão: 20/07/2023

Fale conosco

**Atendimento 24h
(11) 2151-5555**

exames.einstein.br

Albert Einstein Medicina Diagnóstica

CRMSP 00105 | ANVISA 355030890-861-014171-1-8

Av. Albert Einstein, 627 - Jardim Leonor
São Paulo - SP, 05652-900

Dr Marcos Roberto Gomes de Queiroz

Diretor de Medicina Diagnóstica
CRM-SP 90.835