ACADEMIA DAS CIÊNCIAS
LISBOA

EXPOSIÇÃO

Modelos Anatómicos

A descrição dos modelos foi elaborada pelo Professor Doutor José António Esperança Pina e pela Professora Doutora Maria Alexandre Bettencourt Pires. O registo fotográfico pelo Senhor Paulo Bastos. A presente legendagem do modelo anatómico de Auzoux foi actualizada e baseada na Terminologia Anatómica do ederative Comitteee on Anatomical Terminology, publicada na dependência da International Federation of Associations of Anatomists(IFFA),Thieme, Stuttgart-New York, 1988 e de acordo com a versão Portuguesa, referida nos volumes: Anatomia Humana da Locomoção, dos Órgãos, do Coração e Vasos e da Relação de J.A. Esperança Pina, Lisboa, LIDEL.

Locomoção	Coração e Vasos	Relação	Órgãos
7 vistas · 59 pontos	3 vistas · 31 pontos	4 vistas · 42 pontos	4 vistas · 31 pontos

GALERIA

Locomoção

Anatomia da locomoção. Inclui 7 vistas e 59 pontos descritos.

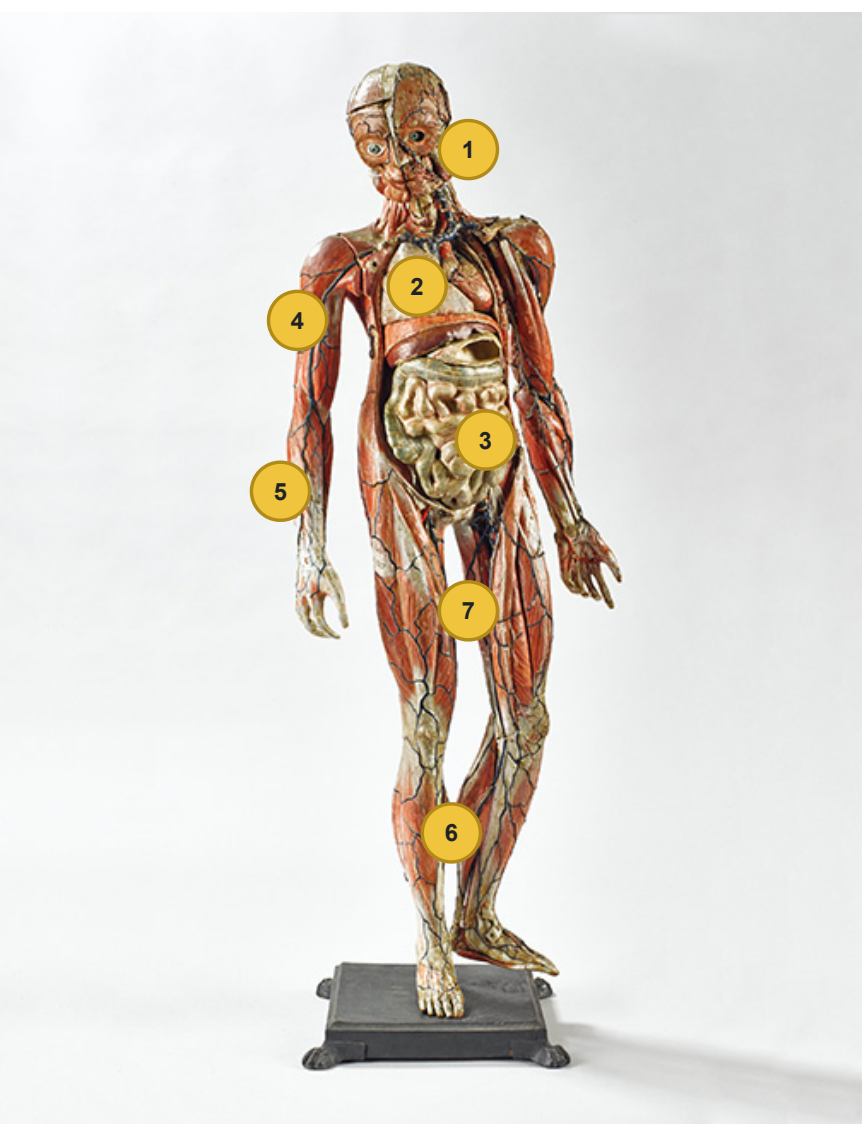

Imagem geral com a localização das vistas detalhadas.

1 Cabeça e Pescoço

8 pontos identificados

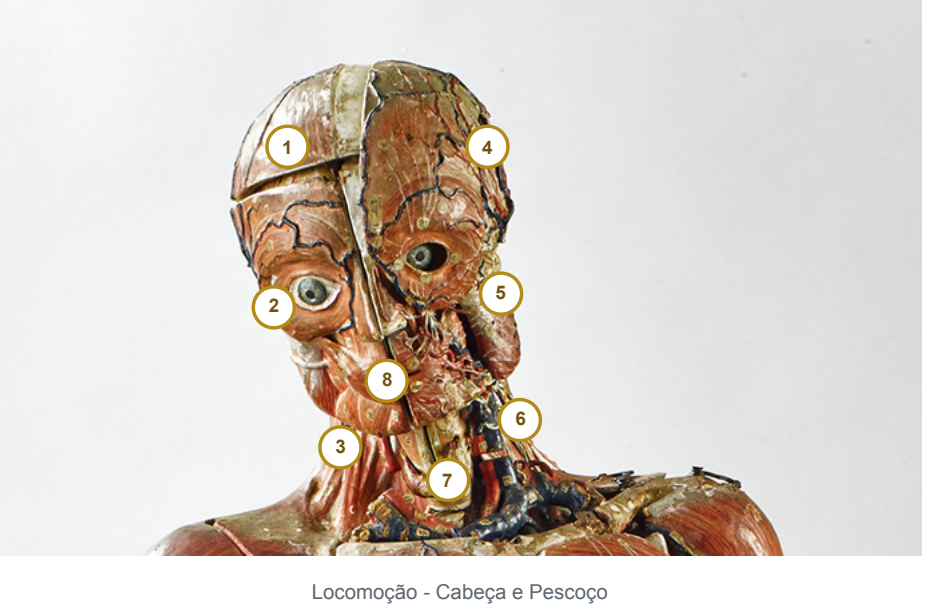

Locomoção - Cabeça e Pescoço

- 1 **Porção frontal do músculo occipito-frontal**
- 2 **Planos subcutâneos - músculo orbicular das pálpebras do lado direito**
- 3 **Musculo esterno-cleido-mastoideu**
- 4 **Músculo temporal**
- 5 **Glândula parótida**
- 6 **Plano médio do pescoço**
- 8 **Músculo orbicular dos lábios**
- 7 **Glândula tiróide**

2 Parede anterior do tórax

5 pontos identificados

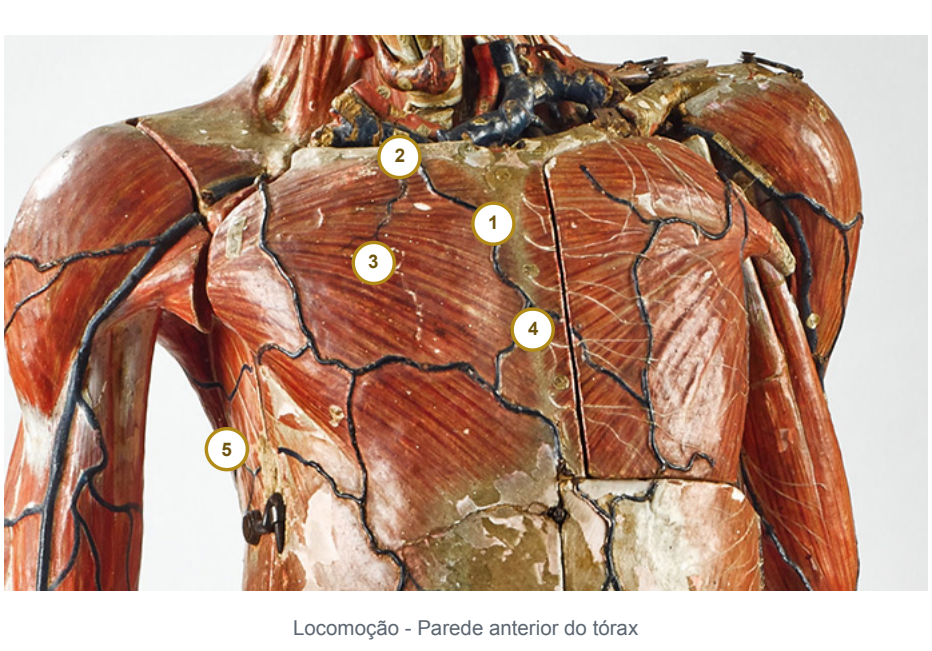

Locomoção - Parede anterior do tórax

- 1 **Osso esterno**
  Punho, corpo e processo xifoide
- 2 **Clavícula**
  Vista pela margem anterior
- 3 **Músculo peitoral maior**
  Direito
- 4 **Ramos superficiais do torax**
  Supra-aponevróticos
- 5 **Músculo latíssimo do dorso**
  Margem anterior do lado direito

3 Parede abdominal anterior

4 pontos identificados

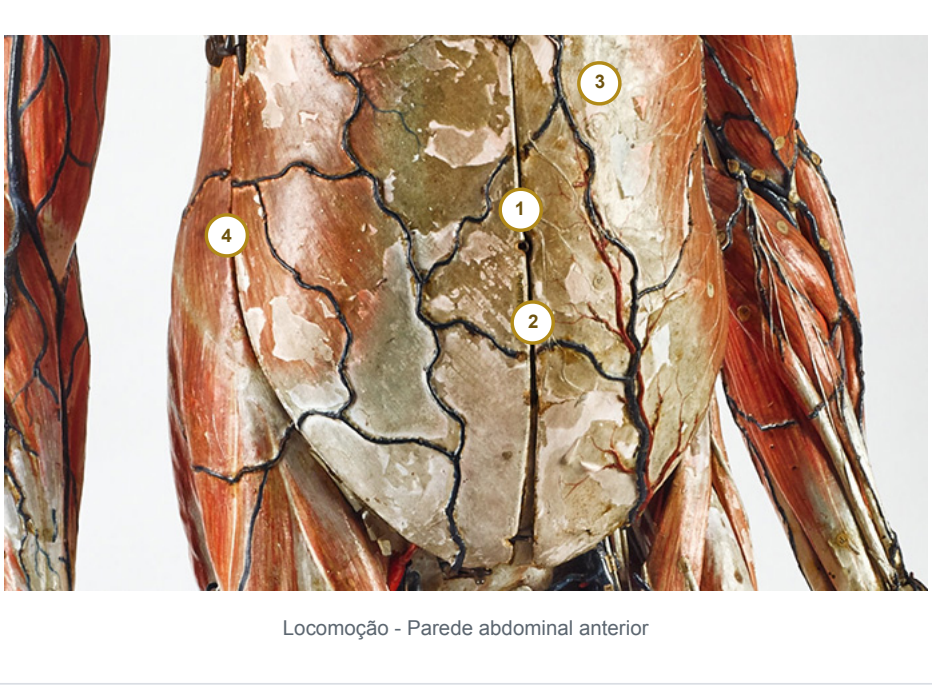

Locomoção - Parede abdominal anterior

- 1 **Linha Alba**
- 2 **Umbigo**
- 3 **Bainha do músculo recto do abdómen**
  Lâmina anterior
- 4 **Músculos largos do abdómen**
  Músculo oblíquo externo

4 Membros superiores, vista anterior, planos superficiais do braço

8 pontos identificados

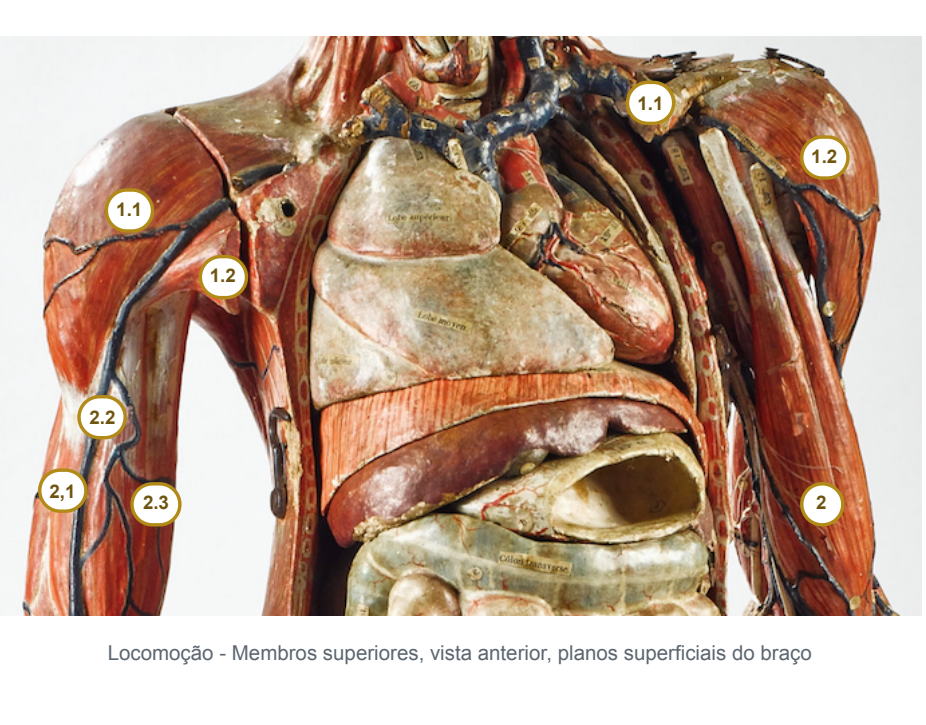

Locomoção - Membros superiores, vista anterior, planos superficiais do braço

- 1.1 **Ombro**
  Acrómio da escápula
- 1.2 **Ombro**
  Músculo deltóide
- 2 **Braço**
  Músculo bicipete braquial
- 1.1 **Ombro**
  Músculo deltóide
- 1.2 **Peitoral maior (inserção umeral)**
- 2.1 **Braço**
  Músculo tricípete braquial (vasto lateral)
- 2.2 **Braço**
  Veia cefálica
- 2.3 **Braço**
  Músculo bicipete braquial

5 Membros superiores, vista lateral, planos superficiais do antebraço

10 pontos identificados

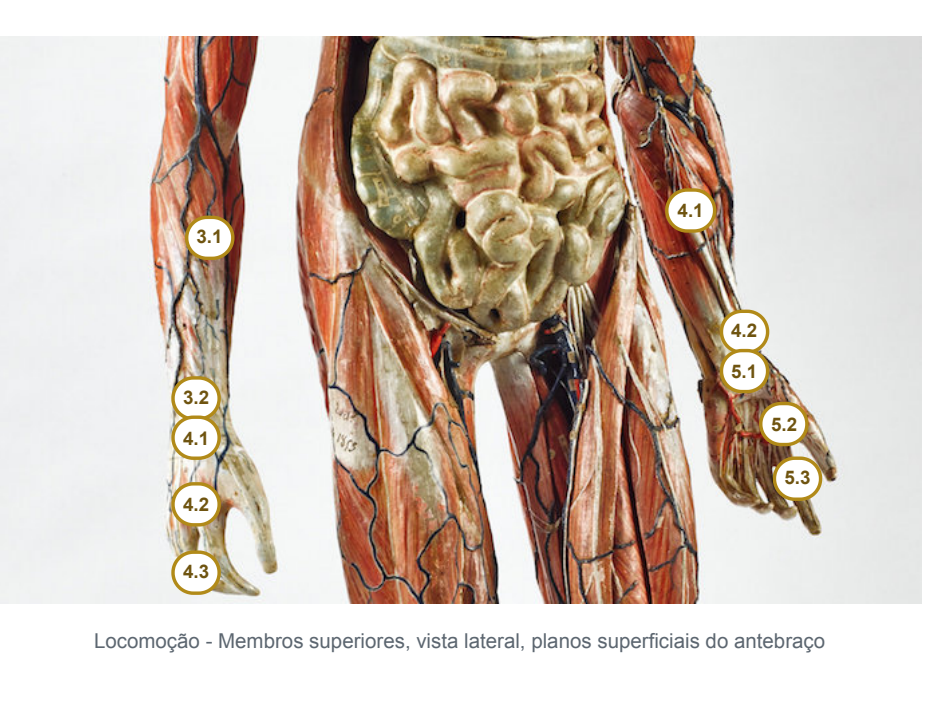

Locomoção - Membros superiores, vista lateral, planos superficiais do antebraço

- 4.1 **Antebraço**
  Músculos do plano superficial (pronador redondo, flexor radial do carpo, palmar longo, flexor ulnar do carpo)
- 4.2 **Antebraço**
  Tendão flexor do polegar (terceiro plano)
- 5.1 **Punho e mão**
  Retináculo dos flexores
- 5.2 **Punho e mão**
  Arcada arterial palmar superficial
- 5.3 **Punho e mão**
  Tendões dos músculos flexores dos dedos
- 3.1 **Antebraço**
  Músculos laterais, plano superficial (braquio-radial, curto e longo extensores radiais do carpo, supinador)
- 3.2 **Antebraço**
  Tendão extensor longo do polegar
- 4.1 **Punho e mão (face dorsal)**
  Retináculo dos extensores
- 4.2 **Punho e mão (face dorsal)**
  Arcada venosa dorsal da mão
- 4.3 **Punho e mão (face dorsal)**
  Tendões dos músculos extensores dos dedos

6 Membros inferiores, planos superficiais, vista medial

13 pontos identificados

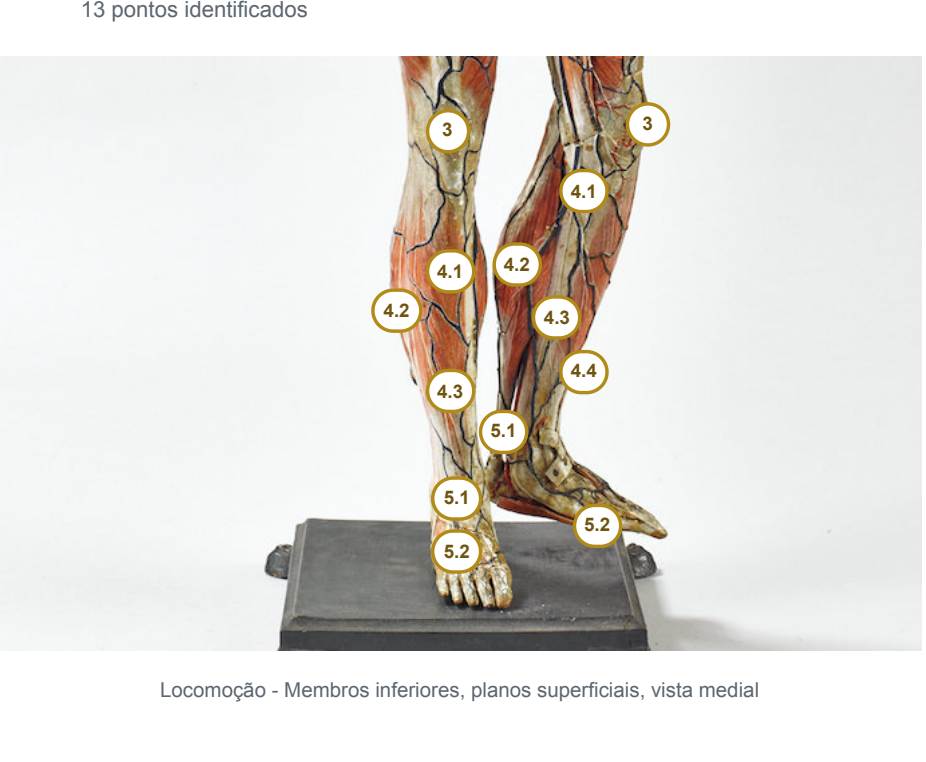

Locomoção - Membros inferiores, planos superficiais, vista medial

- 3 **Joelho**
  Patela (tendão do quadricípete)
- 4.1 **Perna**
  Músculo tibial anterior
- 4.2 **Perna**
  Músculo gastrocnémio lateral (tricípete sural)
- 4.3 **Perna**
  Músculo extensor dos dedos do pé
- 5.1 **Pé**
  Veias superficiais do dorso do pé
- 5.2 **Pé**
  Fascia dorsal do pé (tendões extensores dos dedos)
- 3 **Joelho**
  Patela
- 4.1 **Perna**
  Tíbia
- 4.2 **Perna**
  Musc. gastrocnémio medial (tricípete sural)
- 4.3 **Perna**
  Veia safena magna
- 4.4 **Perna**
  Músculo tibial anterior
- 5.1 **Pé**
  Tendão do calcâneo (aquiles)
- 5.2 **Pé**
  Tendão do músculo extensor do hallux

7 Membros inferiores, planos superficiais, vista anterior da anca, coxa e região inguino-femoral

11 pontos identificados

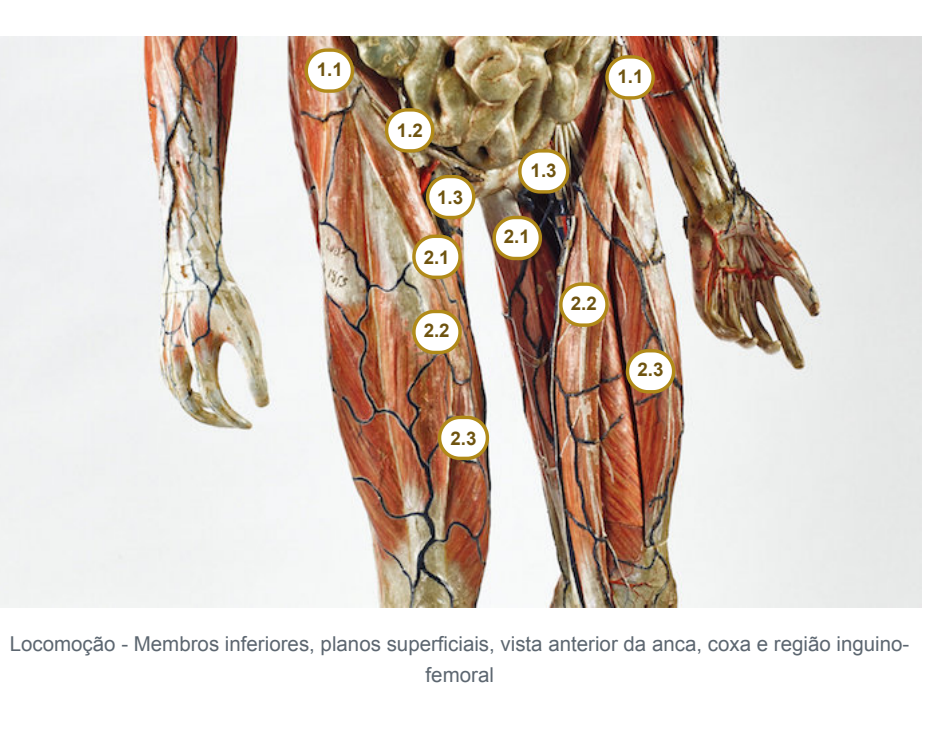

Locomoção - Membros inferiores, planos superficiais, vista anterior da anca, coxa e região inguino-femoral

- 1.1 **Anca**
  Músculo tensor da fascia lata (inserção)
- 1.2 **Anca**
  Ligamento inguinal
- 1.3 **Trigono Femoral**
  Arco da veia safena
- 2.1 **Coxa**
  Músculo sartório
- 2.2 **Coxa**
  Músculo recto femoral (quadricípete femoral)
- 2.3 **Coxa**
  Músculo vasto medial (quadricípete femoral)
- 1.1 **Anca e região inguino-crural**
  Espinha ilíaca antero-superior (inserção dos músculos sartório e tensor da fáscia lata)
- 1.3 **Anca e região inguino-femoral**
  Trígono femoral (scarpa) (artéria, veia femorais e ramos do nervo femoral)
- 2.1 **Coxa**
  Músculos pectíneo e adutor longo
- 2.2 **Coxa**
  Músculo sartório
- 2.3 **Coxa**
  Músculo quadricípete femoral

GALERIA

Coração e Vasos

Anatomia do coração e vasos. Inclui 3 vistas e 31 pontos descritos.

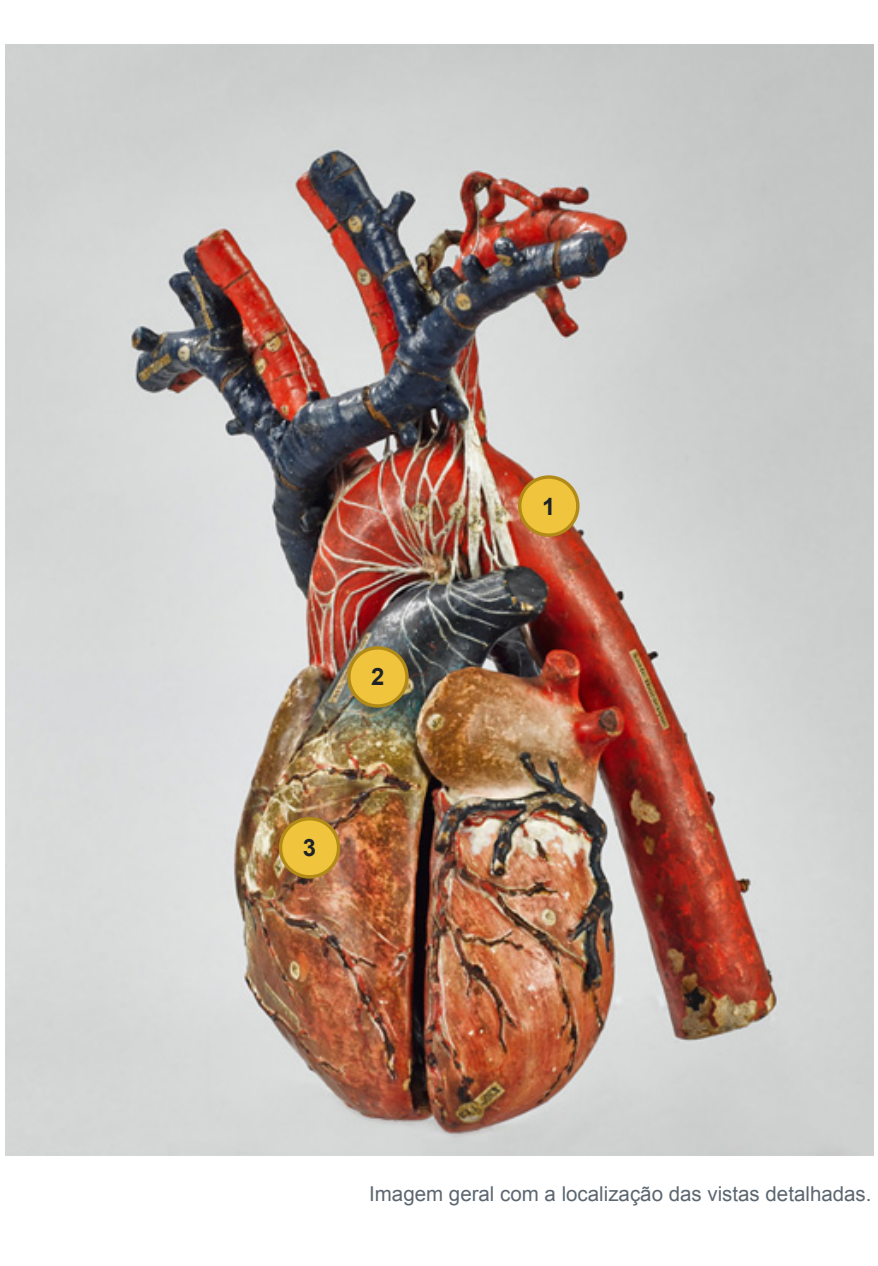

Imagem geral com a localização das vistas detalhadas.

1 Coração e vasos, vista lateral direita

11 pontos identificados

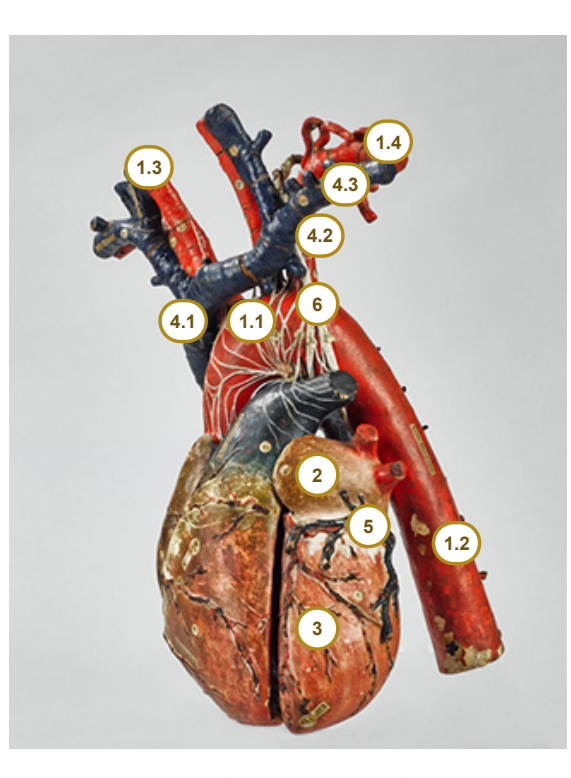

Coração e Vasos - Coração e vasos, vista lateral direita

- 1.1 **Arco da aorta**
- 1.2 **Porção torácica da artéria aorta**
- 1.3 **Artéria carótida comum direita**
- 1.4 **Artéria subclávia**
- 2 **Átrio esquerdo**
  Veias pulmonares
- 3 **Ventrículo esquerdo e ápice do coração**
- 4.1 **Veia cava superior**
- 4.2 **Veia subclávia**
- 4.3 **Confluente jugulo-subclávio**
- 5 **Seio coronário**
- 6 **Nervo vago e plexo simpático peri-aórtico**

2 Coração e vasos torácicos humanos

12 pontos identificados

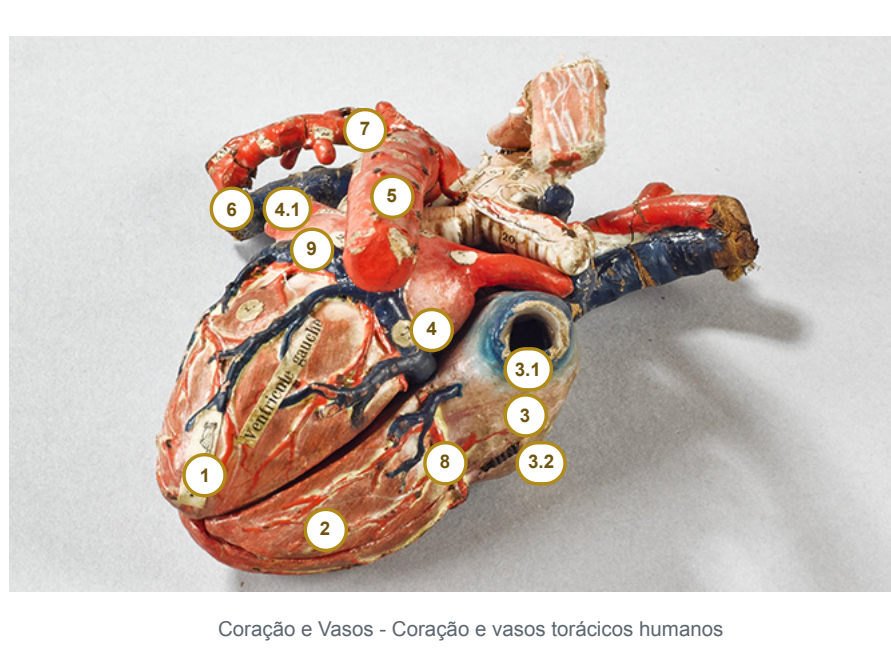

Coração e Vasos - Coração e vasos torácicos humanos

- 1 **Ventrículo esquerdo e ápice do coração**
- 2 **Ventrículo direito**
- 3 **Átrio Direito**
- 3.1 **Átrio Direito**
  Veia cava superior
- 3.2 **Átrio Direito**
  Veia cava inferior
- 4 **Átrio Esquerdo**
- 4.1 **Átrio Esquerdo**
  Veias pulmonares
- 5 **Arco da aorta**
- 6 **Veia sub-clávia direita**
- 7 **Artéria bráquio-cefálica**
- 8 **Artéria coronária**
- 9 **Seio coronário**

3 Cavidades cardíacas esquerdas

8 pontos identificados

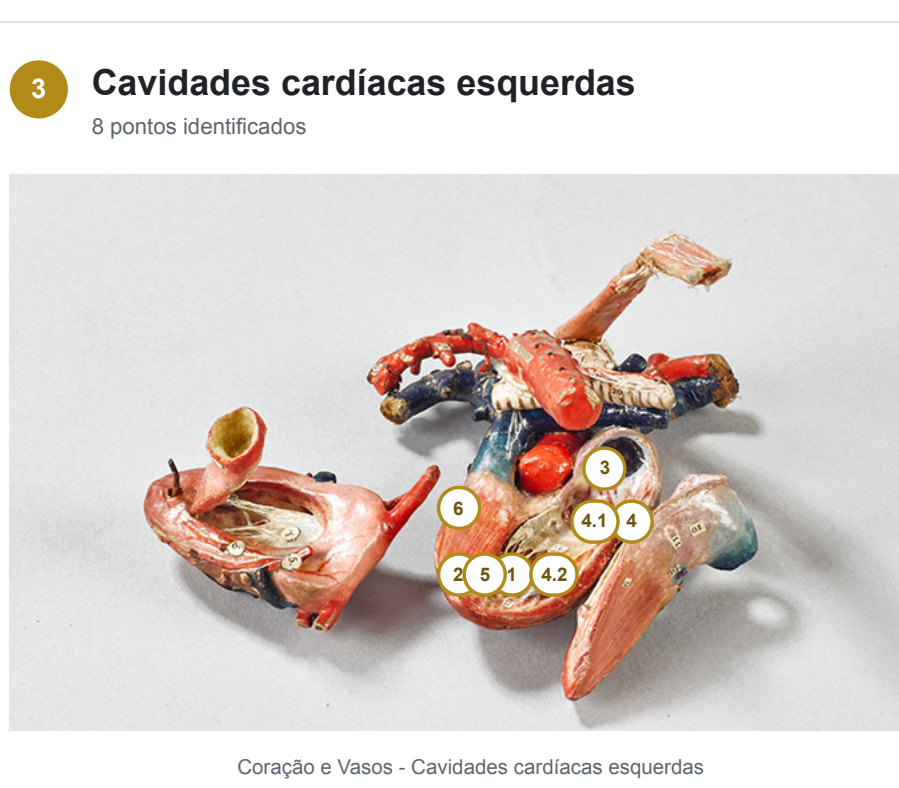

Coração e Vasos - Cavidades cardíacas esquerdas

- 1 **Cavidade ventricular esquerda**
- 2 **Ventrículo direito**
- 3 **Átrio esquerdo**
- 4 **Valva Atrio-ventricular esquerda**
- 4.1 **Valva Atrio-ventricular esquerda**
  Anel da valva
- 4.2 **Valva Atrio-ventricular esquerda**
  Cordas Tendinosas
- 5 **Septo interventricular**
- 6 **Septo interatrial**

GALERIA

Relação

Anatomia do sistema nervoso e órgãos dos sentidos. Inclui 4 vistas e 42 pontos descritos.

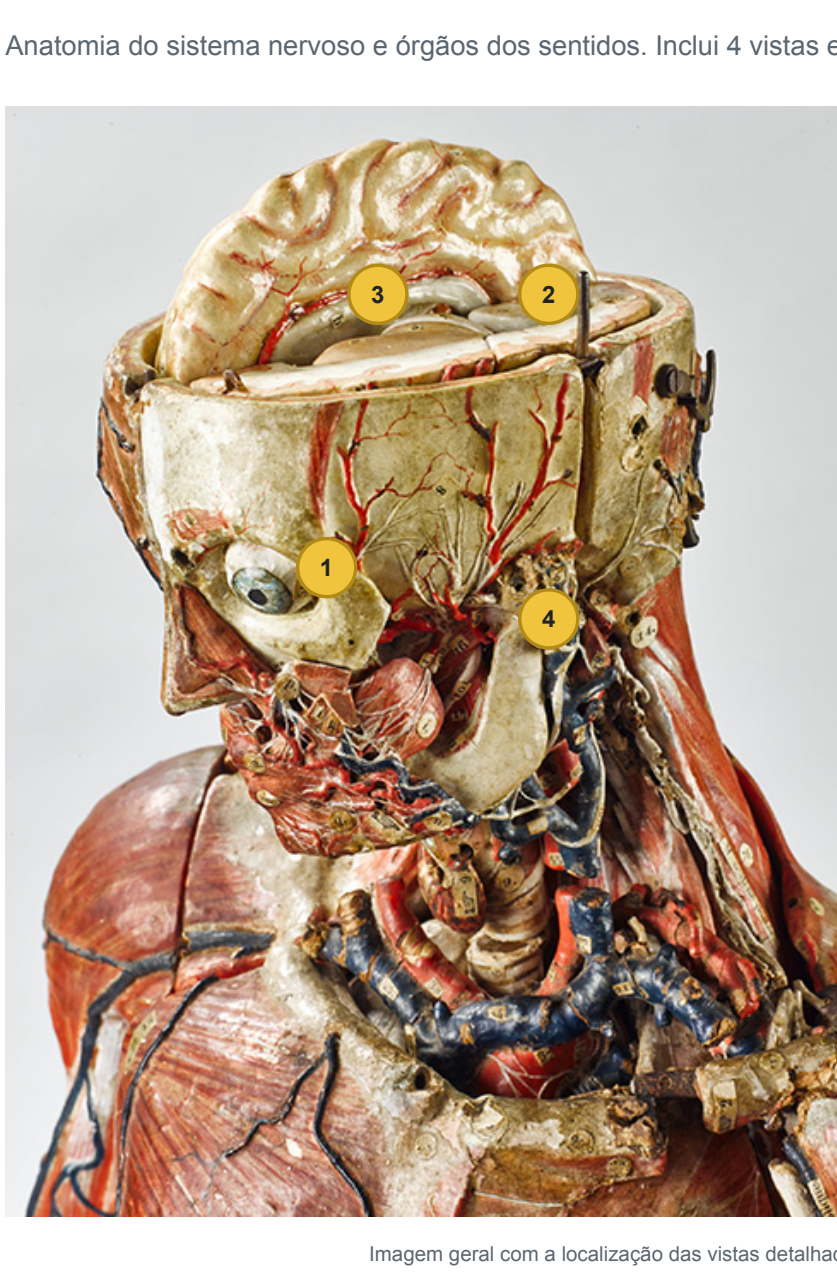

Imagem geral com a localização das vistas detalhadas.

1 Sentido da visão

14 pontos identificados

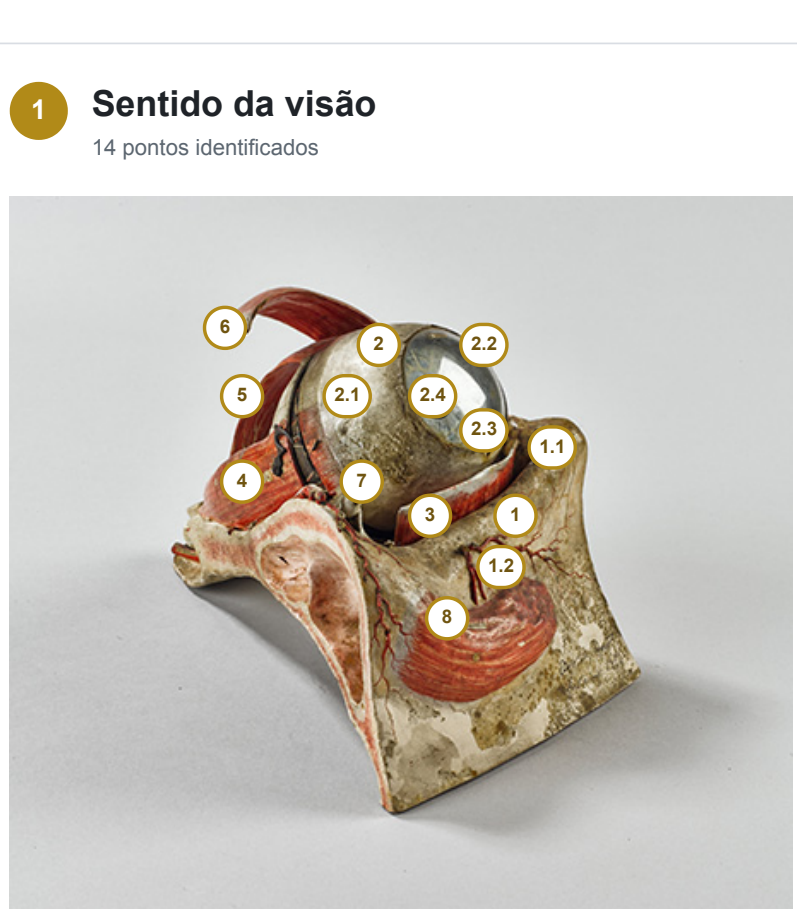

Relação - Sentido da visão

- 1 **Osso maxilar, constituindo o pavimento da órbita**
- 1.1 **Osso maxilar, constituindo o pavimento da órbita**
  Face superior do osso maxilar
- 1.2 **Osso maxilar, constituindo o pavimento da órbita**
  Vasos infra-orbitários
- 2 **Bulbo ocular**
- 2.1 **Bulbo ocular**
  Esclera
- 2.2 **Bulbo ocular**
  Córnea
- 2.3 **Bulbo ocular**
  Íris
- 2.4 **Bulbo ocular**
  Pupila
- 3 **Músculo recto inferior do olho**
- 4 **Músculo recto lateral do olho**
- 5 **Músculo recto superior do olho**
- 6 **Músculo oblíquo superior do olho**
- 7 **Inserção do músculo oblíquo inferior do olho**
- 8 **Músculo orbicular das pálpebras**

2 Hemisfério Cerebral direito, visto pela face lateral

11 pontos identificados

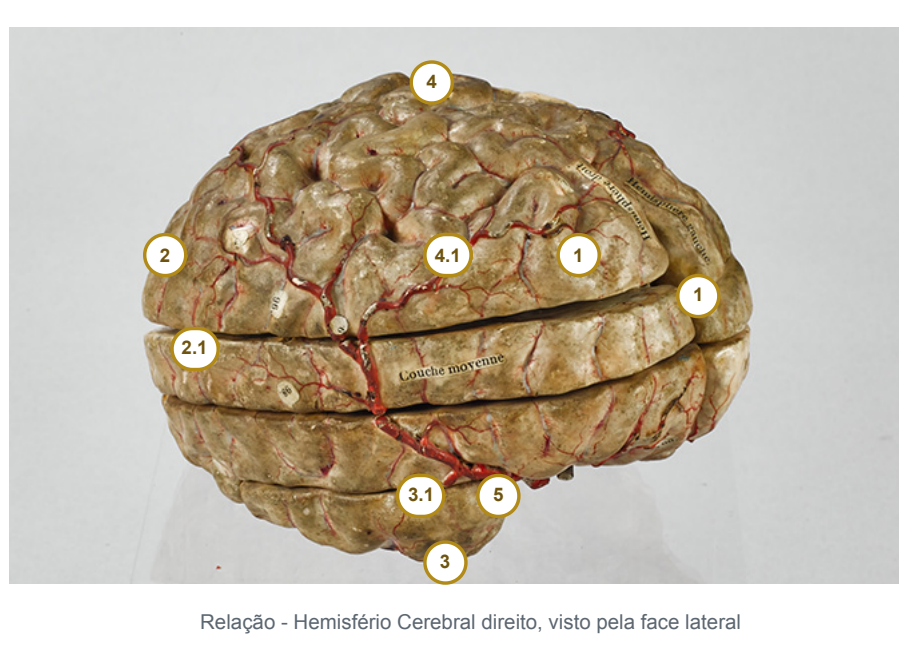

Relação - Hemisfério Cerebral direito, visto pela face lateral

- 1 **Pólo frontal**
- 1 **Pólo frontal**
- 1.1 **Pólo frontal**
  Lobo frontal do hemisfério cerebral
- 2 **Pólo occipital**
- 2.1 **Lobo occipital do hemisfério cerebral**
- 3 **Porção temporal da margem infero-lateral**
- 3.1 **Lobo temporal do hemisfério cerebral**
- 3.2 **Porção temporal da margem infero-lateral**
  Veia cava inferior
- 4 **Margem supero-lateral**
- 4.1 **Lobo parietal do hemisfério cerebral**
- 5 **Artéria meningea média**

3 Conformação interna do cérebro

8 pontos identificados

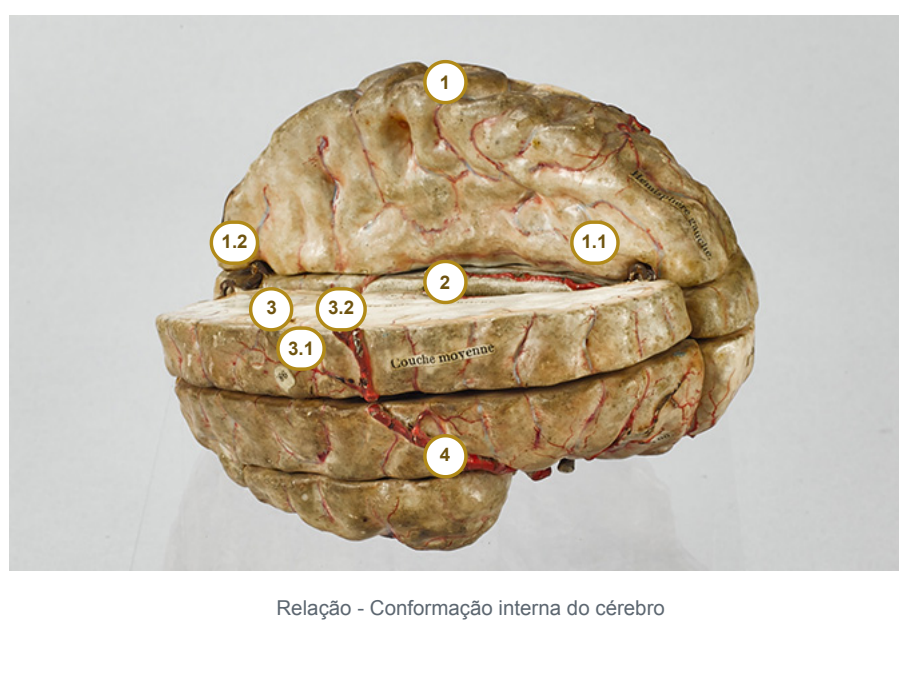

Relação - Conformação interna do cérebro

- 1 **Face medial e margem superior do hemisfério cerebral**
- 1.1 **Face medial do hemisfério cerebral esquerdo**
  Face medial do lobo frontal
- 1.2 **Face medial do hemisfério cerebral esquerdo**
  Face medial do lobo occipital
- 2 **Corpo caloso**
- 3 **Corte horizontal do hemisfério direito**
- 3.1 **Corte horizontal do hemisfério direito**
  Cortex cerebral
- 3.2 **Corte horizontal do hemisfério direito**
  Substância branca
- 4 **Artéria meningea média**

4 Sentido da audição. Órgão vestíbulo-coclear

9 pontos identificados

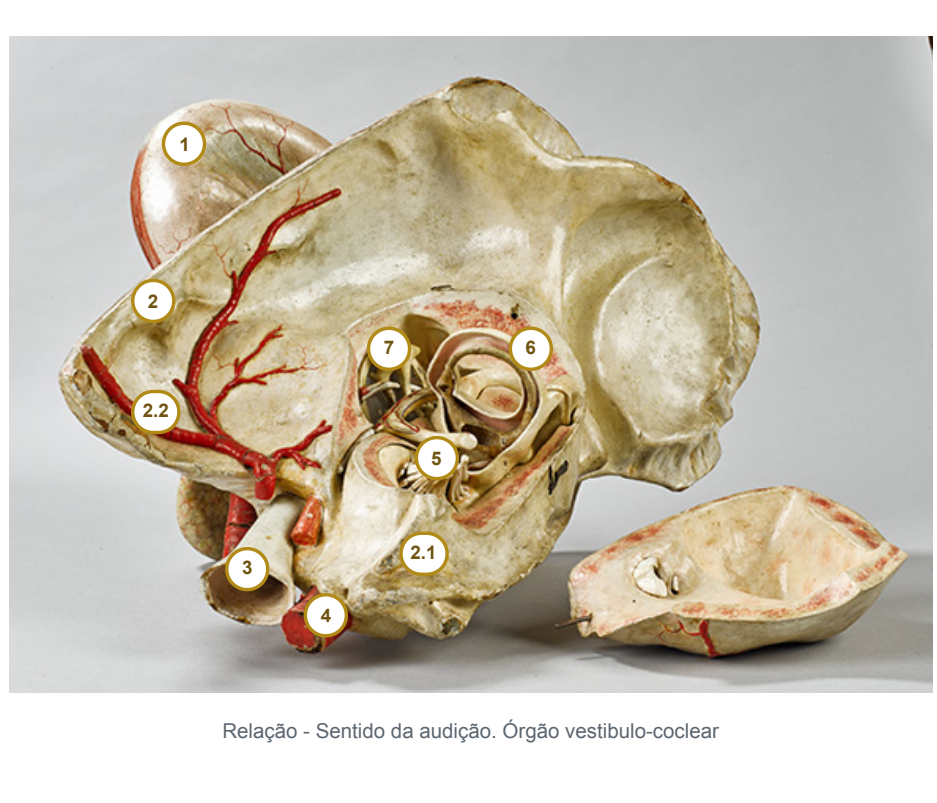

Relação - Sentido da audição. Órgão vestíbulo-coclear

- 1 **Orelha, vista pela face medial**
- 2 **Osso temporal, visto pela face interna**
- 2.1 **Osso temporal, visto pela face interna**
  Porção petrosa do temporal (com abertura superior)
- 2.2 **Osso temporal, visto pela face interna**
  Artéria meníngea média na porção escamosa do temporal
- 3 **Tuba auditiva (de Eustáquio)**
- 4 **Artéria carótida interna**
- 5 **Cóclea e nervo coclear**
- 6 **Órgão vestibular (canais semi-circulares - labirinto -)**
- 7 **Ossículos da audição e cavidade timpânica**

GALERIA

Órgãos

Anatomia dos órgãos. Inclui 4 vistas e 31 pontos descritos.

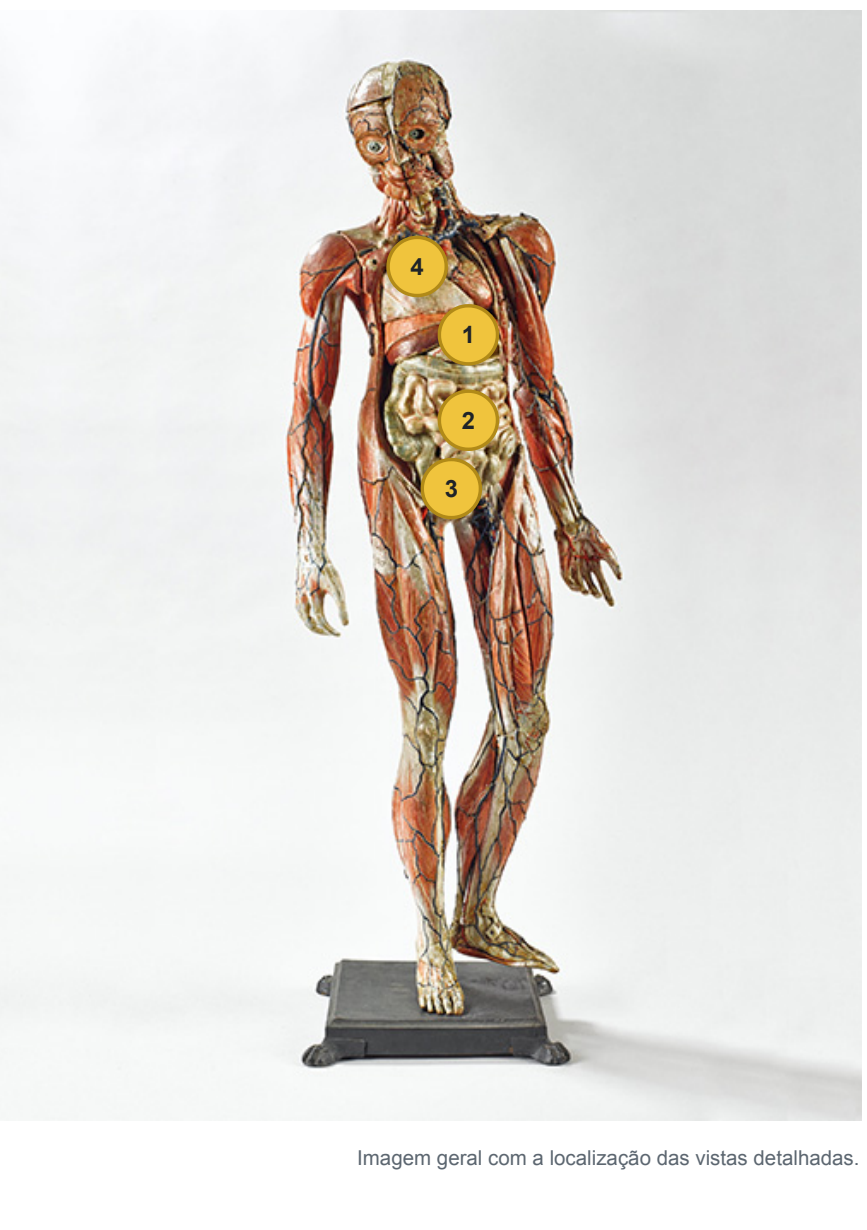

Imagem geral com a localização das vistas detalhadas.

1 Órgãos abdominais altos (supramesocólicos)

6 pontos identificados

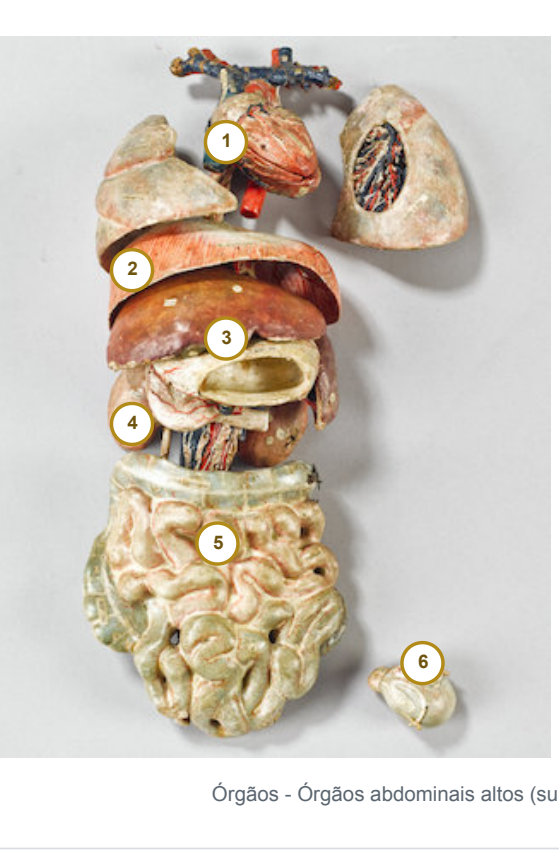

Órgãos - Órgãos abdominais altos (supramesocólicos)

- 1 **Órgãos torácicos**
  Pulmões, coração e vasos torácicos
- 2 **Músculo diafragma**
  Separa órgãos torácicos de órgãos abdominais
- 3 **Órgãos abdominais supra-mesocólicos**
  Fígado, vesícula biliar, estômago e baço
- 4 **Órgãos retro-peritoneais**
  Duodeno, pâncreas, rins e vasos
- 5 **Órgãos abdominais infra-mesocólicos**
  Cólon e jejuno e íleo
- 6 **Próstata**

2 Órgãos abdominais baixos (inframesocólicos)

6 pontos identificados

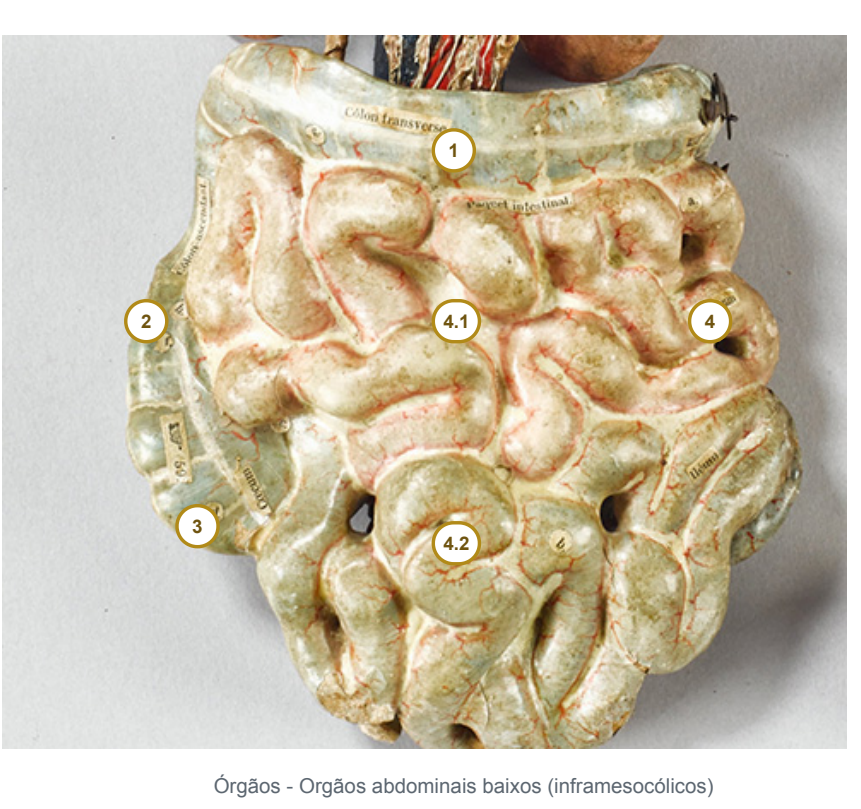

Órgãos - Órgãos abdominais baixos (inframesocólicos)

- 1 **Cólon tranverso**
- 2 **Cólon ascendente**
- 3 **Cego**
- 4 **Intestino delgado**
- 4.1 **Intestino delgado**
  Jejuno
- 4.2 **Intestino delgado**
  Íleo

3 Orgãos pélvicos masculinos: (bexiga, próstata e vesículas seminais)

7 pontos identificados

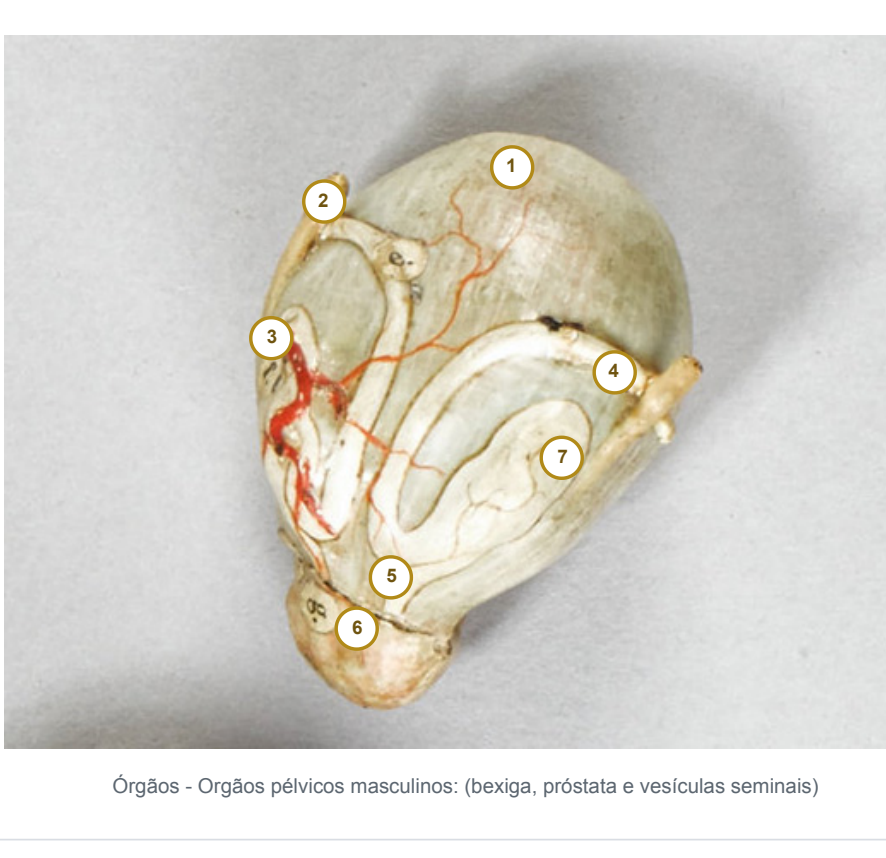

Órgãos - Orgãos pélvicos masculinos: (bexiga, próstata e vesículas seminais)

- 1 **Bexiga**
  vista posterior
- 2 **Uretero esquerdo**
- 3 **Artéria vesical superior**
- 4 **Ducto deferente direito**
- 5 **Ducto ejaculador**
- 6 **Próstata**
- 7 **Vesícula seminal**

4 Orgãos torácicos humanos

12 pontos identificados

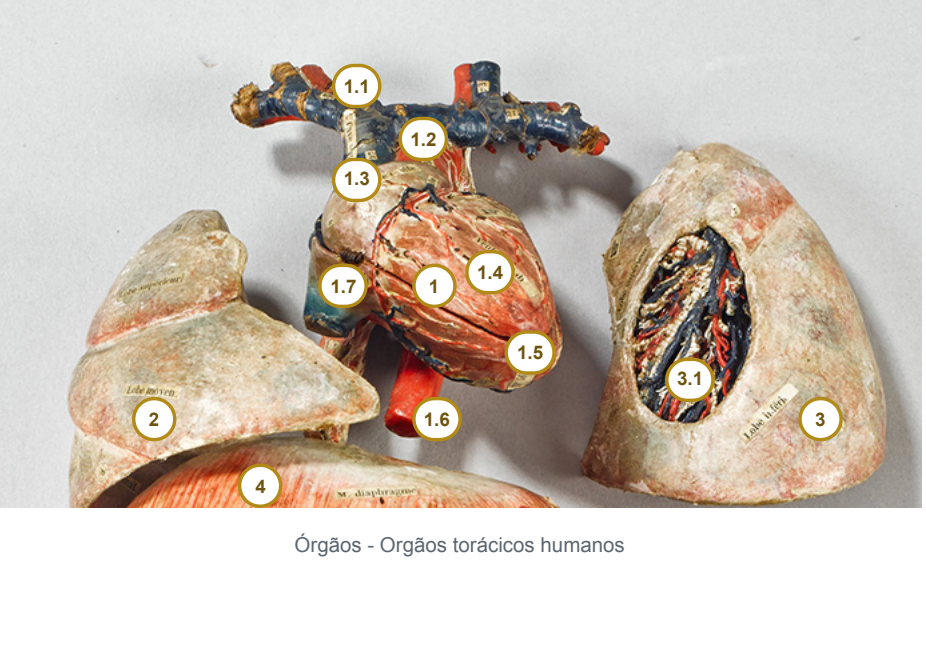

Órgãos - Orgãos torácicos humanos

- 1 **Coração e vasos torácicos**
- 1.1 **Coração e vasos torácicos**
  Veia cava superior
- 1.2 **Coração e vasos torácicos**
  Arco da aorta
- 1.3 **Coração e vasos torácicos**
  Átrio direito do coração
- 1.4 **Coração e vasos torácicos**
  ventrículo direito do coração
- 1.5 **Coração e vasos torácicos**
  Ápice do coração
- 1.6 **Coração e vasos torácicos**
  Aorta, porção torácica
- 1.7 **Coração e vasos torácicos**
  Veia cava inferior
- 2 **Pulmão direito**
  Lobos superior, médio e inferior
- 3 **Pulmão esquerdo**
- 3.1 **Pulmão esquerdo**
  Ramificação brônquica e vascular do pulmão
- 4 **Músculo diafragma**