

A quien corresponda:

A solicitud de **WELDTEC INGENIERIA Y SERVICIOS S.R.L. "Plan Plateado"** de PREVISA Servicios Médicos; certifica que el Sr. **JOSE MARIA SOLANO APARICIO** con C.I. 12380548 TJ; forma parte de nuestro sistema de salud con el N° de Afiliación 7241/24 recibiendo beneficios y servicios de salud en nuestro Centro Médico Privado, ubicado en la Calle Chuubi #55 cuarto anillo entre radial 26 y canal Isuto; el cual cuenta con los siguientes servicios:

N°	NOMINA DE ASEGURADOS	PARENTESCO	PRIMA MENSUAL (BS.)	VIGENCIA (DÍAS)
1	WELDTEC INGENIERIA Y SERVICIO S.R.L.	TITULAR	245	90

Sistema de atención medica cerrado, con cobertura en el centro médico PREVISA

El presente Plan Plateado cubre los gastos por tratamientos hospitalarios y/o ambulatorios en que incurra el Asegurado debido a enfermedades y/o accidentes, de acuerdo al siguiente detalle:

N°	COBERTURA	DEDUCIBLES (Bs)	LIMITE (BS)
1	CONSULTA MÉDICA	70	
2	ATENCIÓN AMBULATORIA*	35	
3	ATENCIÓN HOPITALARIA*	350	140.000,00
4	MEDICAMENTOS		140.000,00

* Se aclara que el deducible ambulatorio es por cada prestación médica requerida

* Se aclara que la cobertura ambulatoria por patología es hasta Bs. 2.800,00

* Se aclara que la cobertura hospitalaria por patología es hasta Bs.. 21.000,00

En constancia firmamos el presente certificado, que entra en vigor a partir de la fecha con validez de 90 días.

Dr. Bernardo Arturo Rojas Nuñez

Director

Dra. Ana Sofía Urresti Zamora

Responsable de Programa de Salud

Santa Cruz, 24 de Julio de 2024

El suscrito, médico de la empresa PREVISA servicios médicos a solicitud del interesado
CERTIFICA:

Que el Sr. JOSE MARIA SOLANO APARICIO de 25 años de edad, con CI. -12380548 TJ, fue sometido a un examen médico general en fecha 23 de JULIO del 2024 con el siguiente reporte:

• **Examen Físico:**

Peso	84.7kg	Temperatura	36.5	PA SISTOLICA	110
Talla	1.74M	Pulso	66LPM	PA DIASTOLICA	65
IMC	27.98	Frecuencia Cardíaca	66 LPM	CLASIFICACIÓN (PA)	NORMAL

EXAMEN FISICO:

CABEZA: Normocéfalo, ojos simétricos con pupilas isocóricas foto reactivas, fosas nasales permeables, orofaringe sin particularidades.

CUELLO: Cilíndrico móvil, no presenta adenopatías palpables.

TÓRAX: Simétrico, expansibilidad conservada sonoridad conservada, murmullo vesicular presente.

CORAZÓN: Ruidos cardíacos rítmicos regulares normo fonéticos con choque de punta presente en 5to espacio intercostal línea media claviclar. Matidez cardíaca conservada.

ABDOMEN: Semigloboso a expensas de tejido celular subcutáneo, simétrico, ruidos hidroaéreos conservados, matidez hepática, timpanismo gástrico conservado.

EXTREMIDADES: Autónicas, eutróficas.

ESTUDIOS COMPLEMENTARIOS:

LABORATORIO DE ANALISIS CLINICO.

HEMOGRAMA: Dentro de parámetros normales

GLUCOSA: Dentro de parámetro normal.

CREATININA: Dentro de parámetro normal.

V.D.R.L.: No reactor.

CHAGAS: Negativo.

GRUPO SANGUINEO: A RH Positivo.

EXAMEN GENERAL DE ORINA: Leucocituria 7-10 por campo

PRUEBAS COMPLEMENTARIAS DE GABINETE

AUDIOMETRIA TONAL: EN OIDO DERECHO PRESENTA HIPOACUSIA LEVE EN LAS FRECUENCIAS 500,250,125 HZ.

PRUEBAS VESTIBULARES (VERTIGO): No presenta alteraciones.

ESPIROMETRIA: Dentro de parámetros normales.

ELECTROCARDIOGRAMA: Dentro de parámetro normal.

RX DE TORAX: Dentro de parámetro normal.

CONCLUSION DIAGNOSTICA:

PACIENTE PRESENTA SOBREPESO.

RECOMENDACIONES: DIETA HIPOCALORICA Y ACTIVIDAD FISICA 3 VECES POR SEMANA.

APTITUD PARA EL TRABAJO:

APTO PARA DESARROLLAR TRABAJOS HORIZONTALES.

APTO PARA DESARROLLAR TRABAJOS EN ALTURA.

APTO PARA DESARROLLAR TRABAJOS EN ESPACIO CONFINADO.

Dr. ARTURO ROJAS NUÑEZ
MÉDICO MP. R-2033 SYSO 2973 CTG. A

Dr. Arturo Rojas Nuñez
MÉDICO CIRUJANO
M.P. R-2033 CM. 6069
R - SySO 2973 CTG.A

PACIENTE	JOSE MARIA SOLANO APARICIO	Reg. SEDES 173 /RC /481 /IN
EDAD	25 AÑOS	No. Orden 1691
MEDICO	A QUIEN CORRESPONDA	Fecha Orden 23/07/2024
SEGURO	WELDTEC	

VALORES DE REFERENCIAS

HEMOGRAMA COMPLETO

SERIE ROJA

Globúlos Rojos	5.390.000 mm ³	Hombre de 4.5 – 5.5 millones mm ³ Mujer de 4.0 – 5.0 millones mm ³
Hematocrito	49,0 %	Hombre de 40-50 % Mujer de 37-42 %
Hemoglobina	16,2 gr / dl	Hombre de 13.0 – 18.0 gr / dl Mujer de 11.5- 16.5 gr / dl
V.C.M.	90.9 fl	Fentolitro de 80 -97
H.C.M.	30.0 pg	Picograma de 26.5-33.5
C.H.C.M	33.0 %	De 31.5 – 35.0 %
VSG 1 hora	10 mm	Hombre de 0 – 15 mm Mujer de 0 – 20 mm

Plaquetas NORMALES

Recuento de Plaquetas 232.000 / mm³ De 150.000 - 400.000 / mm³

SERIE BLANCA

Glóbulos Blancos	6900 mm ³	Adultos 5.000 – 10.000/mm ³ Hasta 3 años 6.000 – 15.000/mm ³ Recién nacido 10.000-15.000 / mm ³
------------------	----------------------	--

Promielocitos	00	
Mielocitos	00	
Metamielocitos	00	
Cayados	00	De 3 -5 %
Segmentados	62	De 40 – 70 %
Linfocitos	28	De 20 -45 %
Monocitos	00	De 3 -8 %
Eosinófilos	00	De 1- 4 %
Basófilos	00	De 0 – 1 %
Blastos	00	
Células Atípicas	00	

GRUPO SANGUINEO "A"

FACTOR RH POSITIVO


 Betty Verduguez Perez
 BIOQUIMICA
 M.P. V-9785277

PACIENTE JOSE MARIA SOLANO APARICIO

Reg. SEDES 173 /RC /481 /IN

EDAD 25 AÑOS

No. Orden 1691

MEDICO A QUIEN CORRESPONDA

Fecha Orden 23/07/2024

SEGURO WELDTEC

VALORES DE REFERENCIAS

QUIMICA SANGUINEA

GLUCOSA 74 mg / dl Rango Normal 70-99 mg / dl

CREATININA 1.1 mg / dl Adulto Masculino 0.7-1.2 mg / dl
Adulto Femenino 0.5 -1.0mg / dl

PRUEBAS SEROLOGICAS

VDRL NO REACTOR

H.A.I – CHAGAS NEGATIVO


Betty Verduguez Perez
BIOQUIMICA
M.P. V-9788277

PACIENTE JOSE MARIA SOLANO APARICIO
EDAD 25 AÑOS
MEDICO A QUIEN CORRESPONDA
SEGURO WELDTEC

Reg. SEDES 173 /RC /481 /IN
 No. Orden 1691
 Fecha Orden 23/07/2024

VALORES DE REFERENCIAS

ORINA COMPLETA

EXAMEN FISICO

Cantidad 70 ML
 Aspecto OPALESCENTE
 Color AMARILLO
 Olor SUI-GENERIS
 PH 7.5
 Densidad 1015
 Sedimento REGULAR CANTIDAD

EXAMEN QUIMICO

Glucosa NEGATIVO
 Proteinas NEGATIVO
 Cetonas NEGATIVO
 Pig. Biliares NEGATIVO
 Urobilina NORMAL
 Hemoglobina NEGATIVO
 Nitritos NEGATIVO

EXAMEN MICROSCOPICO DEL SEDIMENTO


Celulas epiteliales ESCASA CANTIDAD
 Hematies 1-3 POR CAMPO
 Plocitos
 Leucocitos 7-10 POR CAMPO

CILINDROS

Hialinos NO SE OBSERVAN
 Granulosos NO SE OBSERVAN
 Hematicos NO SE OBSERVAN
 Leucocitarios NO SE OBSERVAN

CRISTALES

Oxa. De Calcio NO SE OBSERVAN
 Acido Urico NO SE OBSERVAN
 Fosfato Triple NO SE OBSERVAN
 Urato amorfo NO SE OBSERVAN
 Fosfato Amorfo ABUNDANTE CANTIDAD
 Filamento Mucoso NO SE OBSERVAN
 Bacterias ESCASA CANTIDAD


 Betty Verduguez Perez
 BIOQUIMICA
 M.P. V-9706277

Estudio Electrocardiográfico

Datos del paciente:

Apellido y nombre: SOLANO APARICIO, JOSE MARIA Fecha de Nacimiento: 13/08/1998 Sexo: Masculino
Edad: 25 años Peso: 84.70 kg Altura: 174.00 cm IMC: 27.98
Obra Social: Número de Afiliado:
Tipo de Paciente:

Datos del estudio:

Fecha: 23/07/2024
Médico Operador: ANTELO, ERWIN Médico Derivador:

Interrogatorio Previo:

Motivo del Estudio: CONTROL MEDICO
Antecedentes: Sin antecedentes
Factores de Riesgo: —
Medicación Habitual: No
Terapia antiagregante: —

Análisis de Ritmo:

Lugar de origen: —
Frecuencia:
Regularidad de la respuesta Auricular:
Regularidad de la respuesta Ventricular:
Arritmias Supraventriculares: # Arritmias Supraventriculares # Arritmias Ventriculares:

Análisis de Conducción:

Conducción:
Bloqueo de Salida SA:
Bloqueo AV: No
Bloqueo Intraventricular: No

FC (Auricular)	63 LPM	Intervalo PR	159 ms	Intervalo QT	404 ms	Pendiente ST	0.99 μ V/ms
Intervalo PP	957 ms	Segmento PR	77 ms	Intervalo QTc (Bazett)	412 ms	Punto J	-0.06 mV
FC (Ventricular)	62 LPM	Onda P	82 ms	Intervalo ST	304 ms	Punto J20	-0.03 mV
Intervalo RR	961 ms	Intervalo QRS	100 ms	Segmento ST	113 ms	Punto J60	0.00 mV
Eje QRS (PF)	57.60°	Eje P (PF)	32.10°	Eje T (PF)	39.25°	Punto J80	0.02 mV

Conclusiones:

RITMO SINUSAL A 62 LPM.

EJE ELECTRICO NORMAL.

CONDUCCION AURICULOVENTRICULAR E INTRAVENTRICULAR NORMAL.

SIN ALTERACIONES DE LA REPOLARIZACION VENTRICULAR.

Firma: _____
ANTELO, ERWIN

Dr Erwin D. Antelo C
MÉDICO CARDIÓLOGO
ESTUDIOS COMPLEMENTARIOS
M P A - 4533

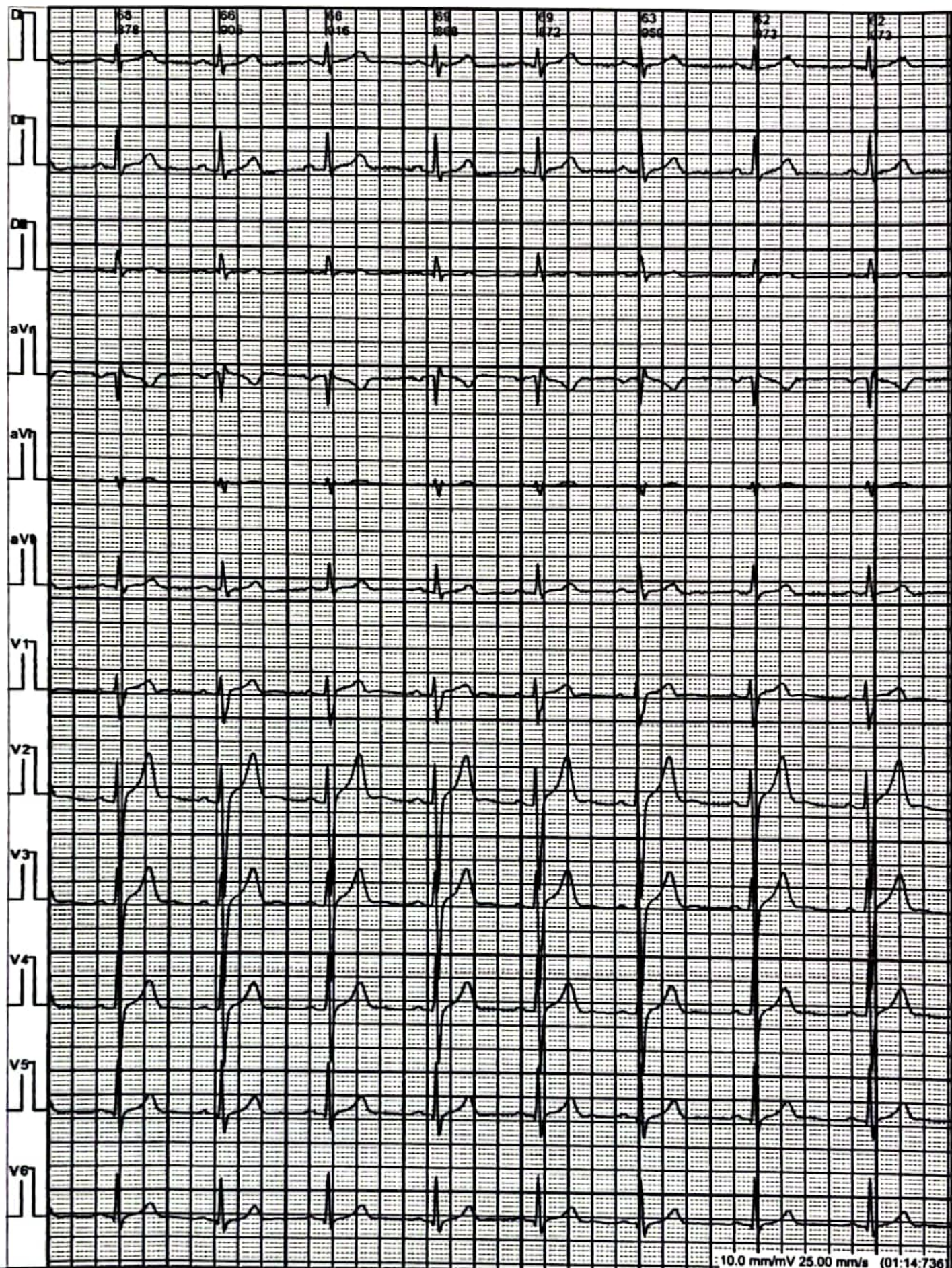

000000808_000001117.ECG - 23/07/2024 14:33:47 - Filtró: 50 Hz, Músculo, Línea Base

FC: 66 LPM v5

PACIENTE: SOLANO APARICIO JOSÉ MARIA

Edad: 25 AÑOS

Motivo de estudio: EVALACION MEDICA

Dirigido a: DR (A) SERVICIOS MEDICOS PREVISA

Fecha de estudio: 23 de julio de 2024

Estudio: RADIOGRAFÍA DE TORAX

Técnica: Con equipo productor de Rayos X se realiza estudio solicitado, en proyección postero anterior.

Hallazgos:

Estructuras óseas con radioopacidad conservada.

Mediastino superior sin ensanchamientos patológicos y columna de aire traqueal central.

Silueta cardíaca de bordes bien definidos, con índice cardiorácico conservado

Los campos pulmonares con adecuada expansión inspiratoria, sin imágenes nodulares, ni patrones anormales.

Los ángulos costofrénicos y cardiofrénicos están libres.

Impresión diagnóstica:

● ESTUDIO RADIOGRÁFICO DE TÓRAX SIN ALTERACIONES.



Dra. Ariadna Condarco Arispe
Medico imagenologo
Hospital General de Mexico. UNAM - México
Mat. Prof. C-2901
SEDES M22-9093