



# 浙江大学医学院附属第四医院 心电图报告

姓名: 朱元伟 心率: 79 (60-100) bpm QRS电轴: 70 (-30-90) ° 诊断: 1. 窦性心律  
性别: 男 P-R间期: 130 (120-200) ms RV5/SV1: 1.330 (0-2.5) / 0.42 mV 2. 正常范围心电图  
年龄: 23岁 QRS时限: 87 (60-100) ms RV5+SV1: 1.750 (0-4) mV  
病历号: 1952926 Q-T间期: 346 (0-610) ms QTc: 397 (0-450) ms  
床位号:

检查时间: 2025-08-23 10:41:18

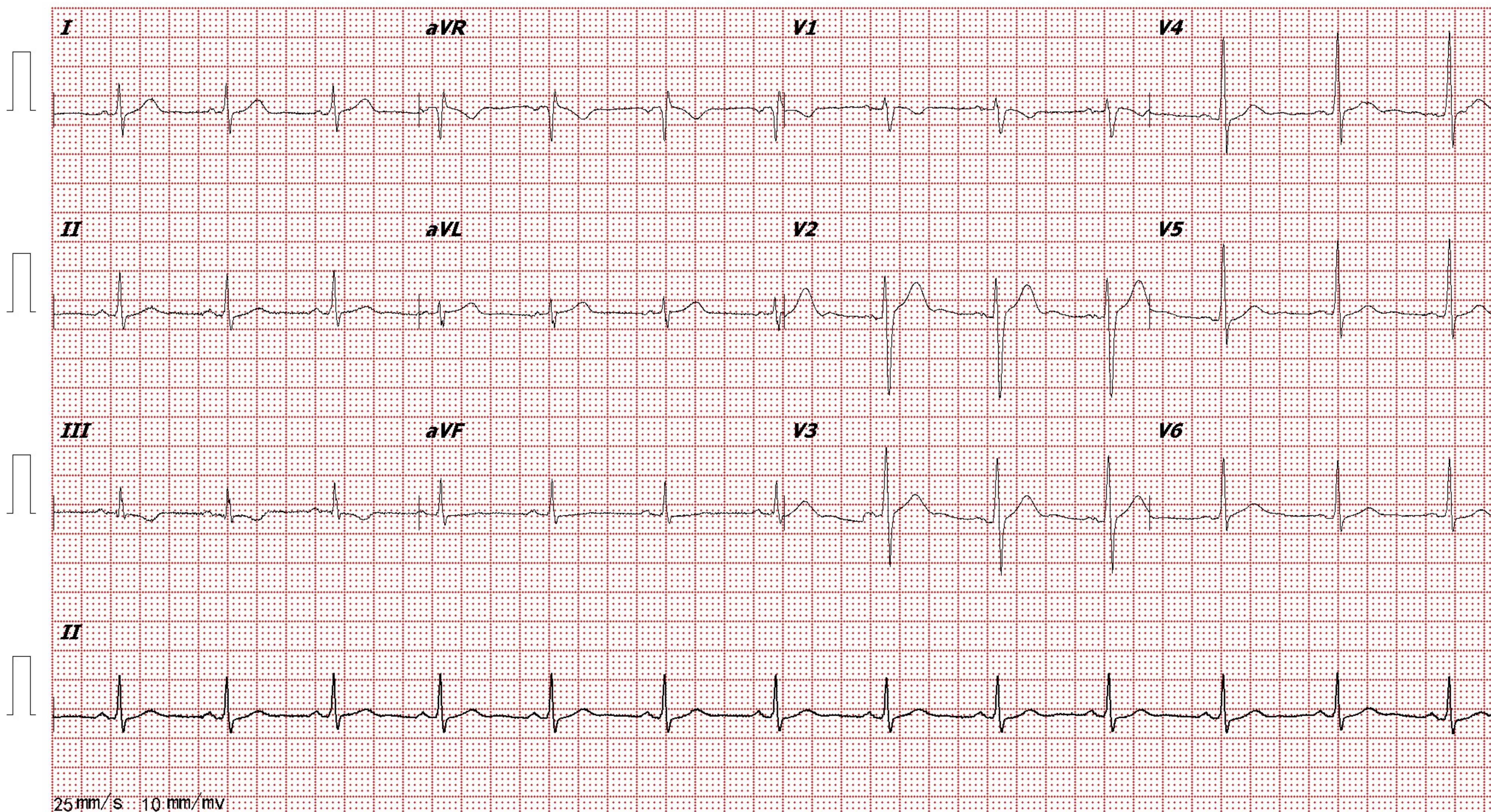

本报告仅做参考, 不做其他证明用 (签字有效)

审核时间: 2025-08-23 10:46:48

审核医师: 施建超