这里是医院LOGO及名称 机构名称

CT检查报告

姓名:李思思 性别:女 年龄:21岁

检查号: 1811150001 检查时间: 2018-11-15 14:30 报告时间: 2018-11-15 14:33

检查项目: CT-胸部平扫, CT-鼻骨平扫

关键影像:



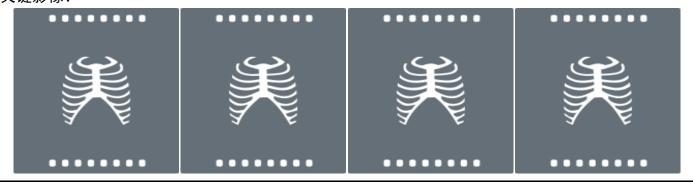

影像学所见:

打撒奥奥奥奥奥奥奥奥奥奥奥奥奥奥奥奥奥

影像学意见:

分的的点点滴滴滴滴滴滴滴多多多

诊断医师: jiajie放射 示例签名 审核医师: jiajie放射 示例签名 打印日期: 2019-01-08