

超声检查报告单

姓名：谭艳环

性别：女

年龄：41岁

超声号：01892894

检查部位：胎儿宫内状况评估

档案号：

门诊号：8000626768

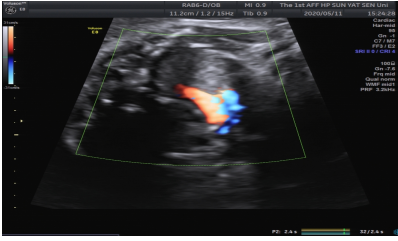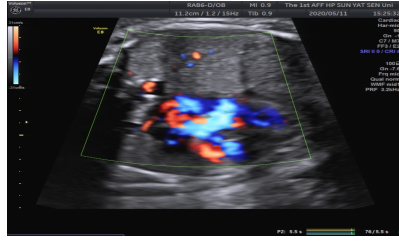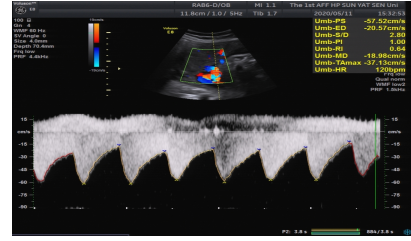

超声描述：

宫内妊娠，头位ROT。

胎儿生长发育指标：

BPD 84mm，HC 299mm，AC 292mm，FL 59mm，HL 53mm。

胎心率120次/分，律齐，有胎动。

附属结构：

胎盘位于前壁，厚径29mm。

羊水厚径47mm。

多普勒：

CDFI：胎儿颈周围未见脐彩色血流环绕，脐动脉PI 1.0，RI 0.54，VMax 57.4cm/s，VMin 20.6cm/s，S/D 2.8。

EFW 2001g±292g。

超声提示：

宫内妊娠，胎儿存活，胎儿发育相当于32+孕周。

脐血流频谱未见明显异常。

报告时间：2020-05-11 15:29

检查者：郑菊

报告医生：郑菊