

FORMULARIO DE ATENCIÓN
(ALTA DE ESPECIALIDAD)

Imprimir

Cerrar

Datos del Paciente

| | | | | | |
|------------|---------------------------------|----------|------------------------|--------------------|-------------------------|
| Nombre | FRANCISCO JAVIER NAVARRO FLORES | | | Prevision | FONASA - D |
| Direccion | (QUILACO) | | | Tipo Atencion | CONSULTA NUEVA URGENCIA |
| Run | 18848225-2 | N° Ficha | 944994 | | |
| Fecha Nac. | 22/08/1994 | Citacion | 27/12/2024 13:03:00 | Estado Episodio | Alta de la Especialidad |

Diagnóstico Primario

J321 - SINUSITIS FRONTAL CRONICA

Diagnóstico Secundario

Resumen Historia Clínica

AM -

farmacos -

alergias -

qx : apendicitis

sinusitis frontal crónica

no tiene medios para cirugía

viene poli choque urgencias por epistaxis

ex.fisico normal

plan :

- se gestionará tac cpn sc a través de urgencias

- se explica que en los angeles no se opera seno frontal, tiene traslado en enero a stgo

- se deriva a JJ aguirre para resolución quirúrgica

Indicaciones al Alta

se trasladará a stgo

Profesional

16314566 - 9
IGNACIO REY DROGHETTI

Policlínico

OTORRINOLARINGOLOGIA

JESHA

DATOS DEL PACIENTE

Nombre: **FRANCISCO JAVIER NAVARRO FLORES**
Edad: **18,848,225 - 2**
Fecha de Nacimiento: **22/08/1994**
Domicilio: **AV. INGENIERO EDUARDO DOMINGUEZ 1041**

Previsión: **FONASA**
Convenio: **FONASA LIBRE ELECCION**
Comuna: **MAIPU**
Teléfono Red Fija: **0**
Celular:

ANTECEDENTES ORDEN DE HOSPITALIZACION

Diagnóstico: **RINOSINUSITIS**
Intervención Quirúrgica:
Procedimiento:
Modalidad de Atención: **INSTITUCIONAL**
Médico Solicitante: **RODOLFO NAZAR SAFFIE**

Código: **5**
Días Hosp: **1**
Sala: **0**
U. Intermedia: **0**
U. Intensiva: **0**

ARANCELES FIJOS DE PRESTACIONES SEGÚN PREVISIÓN

| Códigos | Cantidad | Descripción | Valor |
|-----------------|----------|--|------------------|
| 5 | 1 | DERECHO DE PABELLON 5 | 258,255 |
| 7 | 1 | DERECHO DE PABELLON 7 | 813,190 |
| 99,005 | 1 | ARSENALERA PABELLON 5 | 0 |
| 99,007 | 1 | ARSENALERA PABELLON 7 | 0 |
| 202,500 | 1 | HABITACION PLURIPERSONAL ADULTO | 172,260 |
| 1,302,044 | 1 | ETMOIDECTOMIA ENDO O EXONASAL | 297,340 |
| 1,302,054 | 1 | TRATAMIENTO QUIRÚRGICO DE SENO FRONTAL, CUALQUIER VIA. | 148,670 |
| SUBTOTAL | | | 1.689.715 |

ARANCELES REFERENCIALES VARIABLES SEGÚN INTERVENCIONES QUIRURGICAS Y/O ENFERMEDADES DEL MISMO TIPO

| | | |
|-------------------------|----------------|------------------|
| Valores aproximados de: | EXAMENES | 1,789 |
| | IMAGENOLOGIA | 0 |
| | PROCEDIMIENTOS | 64,189 |
| | MEDICAMENTOS | 167,345 |
| | INSUMOS | 951,563 |
| SUBTOTAL | | 1.184.886 |
| TOTAL APROXIMADO | | 2.874.601 |

TOTAL APROXIMADO 2.874.601

Este presupuesto es referencial y puede variar, producto de hallazgos intraoperatorios imprevisibles que impliquen cambios en la técnica quirúrgica o en los implementos necesarios, así como por la evolución y condiciones clínicas del paciente durante su hospitalización, lo que puede implicar aumento de días de estadía, de tratamientos e insumos asociados a estos.

Los valores que se incluyen en este presupuesto corresponden a horario hábil. Las prestaciones en horario inhábil tienen recargo, según se dispone en los aranceles vigentes de la institución.

Las habitaciones están sujetas a disponibilidad y a alguna contingencia sanitaria que pudiera presentarse.

EXCLUSIONES

* Si existen hallazgos durante la cirugía, o si el Cirujano toma muestras adicionales de las presupuestadas, o si durante el examen histológico el médico patólogo decide realizar estudios complementarios indispensables para un buen y correcto diagnóstico, se pueden agregar cobros para estudios histológicos adicionales.

* Insumos e instrumental adicional o distinto al descrito en orden médica.

* Otros procedimientos y/o cirugías adicionales que hayan debido efectuarse producto de hallazgos intraoperatorios, que obligan a modificar el procedimiento, o por complicaciones.

Los valores entregados tienen vigencia un mes y pueden estar sujetos a cambios, por lo que al momento de la hospitalización puede requerir un nuevo presupuesto.

OBSERVACIONES: VALORES SON APROX A ORDEN

Es su responsabilidad presentar este presupuesto ante su aseguradora (isapre), para evaluar cobertura

Estoy de acuerdo con lo informado en este presupuesto:

Nombre del paciente o de su representante. _____

RUT: _____

Firma: _____

GLORIA VASQUEZ CONTRERAS
NOMBRE FUNCIONARIO

**PRESUPUESTO DE CIRUGIA EN HOSPITAL CLINICO DE LA
UNIVERSIDAD DE CHILE.
UNICO LUGAR DONDE HAY BUENOS ESPECIALISTAS DEL
SENO FRONTAL**

ORDEN DE HOSPITALIZACIÓN Y SOLICITUD DE PABELLÓN
OTORRINOLARINGOLOGÍA

HOSPITAL CLÍNICO
UNIVERSIDAD DE CHILE

MÉDICO SOLICITANTE

Nombre: Alfredo Darío De la Cruz Cárdeno

Fecha: 20-01-23

RUT: _____

DATOS DEL PACIENTE

Nombre: Francisco Navarro

RUT: 18.848.225-2

Previsión: _____ Teléfono: _____ Edad: 30

Modalidad: Institucional ☒ Privado _____

DATOS DE HOSPITALIZACIÓN

CAMA DE SALIDA

Sala ☒ Inter. Quirúrgico ☐ UCI ☐ Inter. Cardio ☐ UTAC ☐ UNI ☐ Unidad Coronaria ☐

PATOLOGÍA MÉDICA CONCOMITANTE _____

CIRUGÍA MAYOR AMBULATORIA ☐

ANTECEDENTES DE AISLAMIENTO Clostridium ☐ KPC ☐ Otro _____

DIAGNÓSTICO: Rinosinusitis crónica frontal derecha

ALERGIAS

Antibióticos ☐ Aines ☐ Látex ☐ Yodo ☐ Gadolinio ☐ Otros _____

INTERVENCIONES QUIRÚRGICAS

| Código | Descripción | Marcar |
|---------|----------------------|--------|
| 1302054 | Seno frontal derecho | |
| 1302044 | Etmoidectomía | |
| | | |
| | | |
| | | |

TÉCNICA

Abierta ☐ Endoscópica ☒ Otra _____

ANESTESIA

General ☒ Regional ☐ Sedación ☐ Local ☐ Otra _____

INSUMOS ESPECIALES

1.- Fresa microdebridador

2.- _____

3.- _____

4.- _____

5.- _____

6.- _____

EQUIPOS ESPECIALES

Microdebridador ☒ Neuronavegador ☐ Balón de dilatación ☐ Torre ☒ Endoscopio ☒ Otros _____

OTROS TRATAMIENTOS POSIBLES

Biopsia Rápida ☐ Laboratorio ☐

SEGUNDO EQUIPO

Nombre _____ Servicio _____

Duración estimada _____

OBSERVACIONES

Firma Médico Solicitante

COMITE DE RINOSINUSOLOGÍA
SERVICIO DE OTORRINOLARINGOLOGÍA

NOMBRE: FRANCISCO JAVIER NAVARRO FLORES

RUT: 18848225-2

EDAD: 30

FECHA: 20/01/2025 11:00

Anamnesis

Paciente evaluado por Dr Cortez

Trae tac cpm extrasistema que denota RSC localizada en seno frontal derecho.

Paciente con scanner antiguo de 2021 que muestra mismo compromiso. Estaba esperando cirugía de seno frntal en su hospital de base de los Angeles pero no hacen cirugía de fronta alla.

Se deriva a comite de rinosinusal para manejo por equipo

Examen Físico

Endoscopia nasal: Septodesviacion alta a derecha. Cornetes hipertrofos. Abombamiento en agger nasi derech. Sin mucopus

Diagnóstico

Rinosinusitis cronica frontal derecha

Resolución de Comité

CEF Frontal derecho DRAF IIB

NOMBRE RESPONSABLE: ALFREDO NASER GONZALEZ





SERVICIO DE SALUD METROPOLITANO SUR
CENTRO DE REFERENCIA DE SALUD EL PINO
SERVICIO DE IMAGENOLÓGIA

TC DE CAVIDADES PERINASALES SIN CONTRASTE

NOMBRE: FRANCISCO NAVARRO FLORES
EDAD: 26 AÑOS
RUN: 18848225-2
PROCEDENCIA: CRS PERSONAL
FECHA DE EXAMEN: 14 de JULIO de 2021

ESTA FECHA MUESTRA QUE SE ENCONTRÓ YA EN 2021. SE SUPONE QUE SE ARREGLARÍA CON FÁRMACOS PERO NO OCURRIÓ HASTA LA FECHA

INFORME:

ANTECEDENTES CLINICOS:

Sinusitis frontal.

HALLAZGOS:

Senos frontales de adecuado desarrollo. El seno frontal derecho se encuentra completamente ocupado por contenido mucoso, asociado a obstrucción de su vía de drenaje. Como variante anatómica se observa una celdilla fronto-etmoidal derecha (de Kuhn), que contribuye a disminuir el calibre del receso fronto-nasal ipsilateral. Al lado izquierdo no hay alteraciones. Contenido mucoso etmoidal posterior derecho. Como variante anatómica se observa una bula etmoidal izquierda prominente, que determina hipoplasia y altera la orientación del cornete medio izquierdo. Senos maxilares normalmente neumatizados, con adecuada permeabilidad de los recessos ostio-infundibulares. Escaso contenido mucoso maxilar izquierdo. Senos esfenoidales de adecuado desarrollo. Obstrucción del receso esteno-etmoidal derecho por componente mucoso; el izquierdo permeable. Restantes cornetes nasales de configuración habitual. Tabique nasal con una desviación en S itálica, con prominente espolón óseo izquierdo, que contacta al cornete inferior ipsilateral. Coanas libres.

IMPRESION:

Ocupación del seno frontal derecho por contenido mucoso, con obstrucción de su vía de drenaje, lo que se encuentra dado en parte por la presencia de una celdilla fronto-etmoidal prominente (de Kuhn). Bula etmoidal izquierda prominente, que determina hipoplasia y altera la orientación del cornete medio izquierdo. Tabique nasal con una desviación en S itálica, con prominente espolón óseo izquierdo.

Saluda atentamente,

DRA. FRANCISCA LAHSEN MORALES
NEURORRADIÓLOGA

EL DIAGNÓSTICO DE ESTA DOCTORA ENCONTRÓ QUE TENGO UNA VARIANTE ANATÓMICA QUE IMPIDE EL DRENAJE



MAGENOLOGIA

Dr. Rios Ruiz"

GO: MARTINEZ SOLARI, DANIELA

XAMEN: 27-12-2024

INFORME: 27-12-2024 12:56

ENCIA: MEDICINA

CONTRASTE

seno esfenoidal y senos maxilares.
amamiento mucoso en el aspecto posterior del
mucoso de 8 mm.

Discreto aumento de tamaño del cornete

Pequeño quiste de retención mucoso maxilar izquierdo.

Desviación nasoseptal levoconvexa.

Disminución de tamaño de los cornetes medio e inferior izquierdo y discreta hipertrofia del cornete inferior derecho.

Signos de rinitis.

Informe preliminar por:

Informado por:



Dra Macarena San Martin Echeverria
Médico Radiólogo

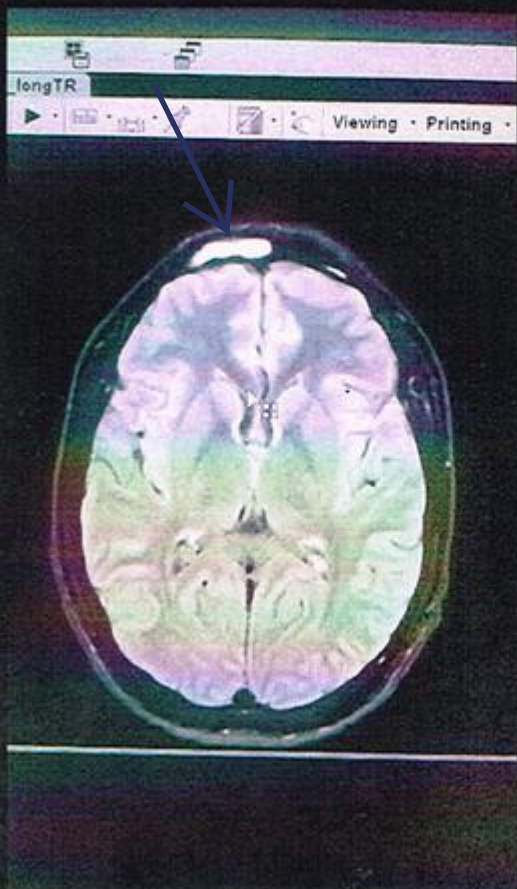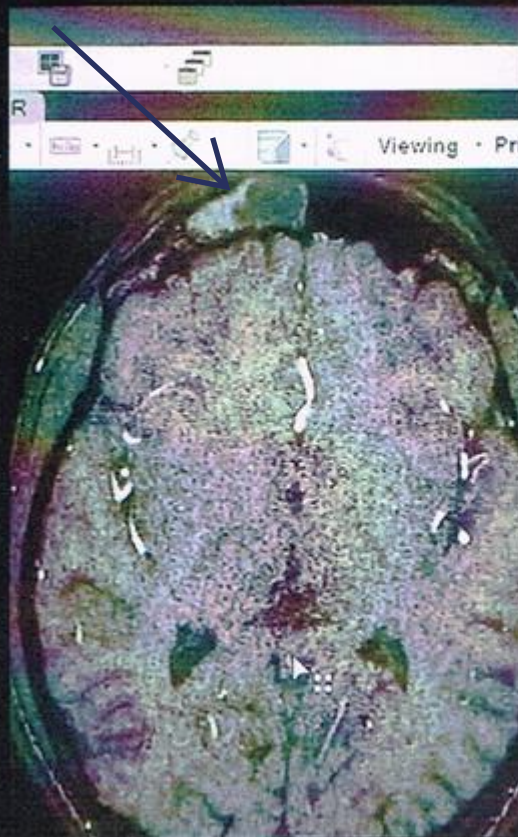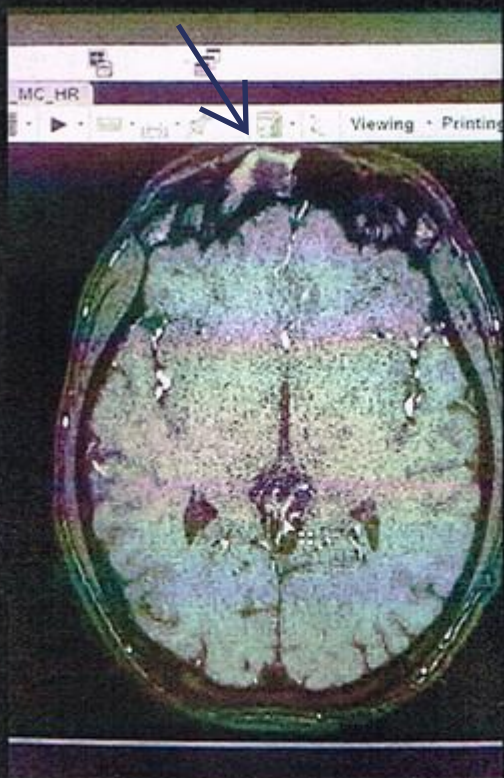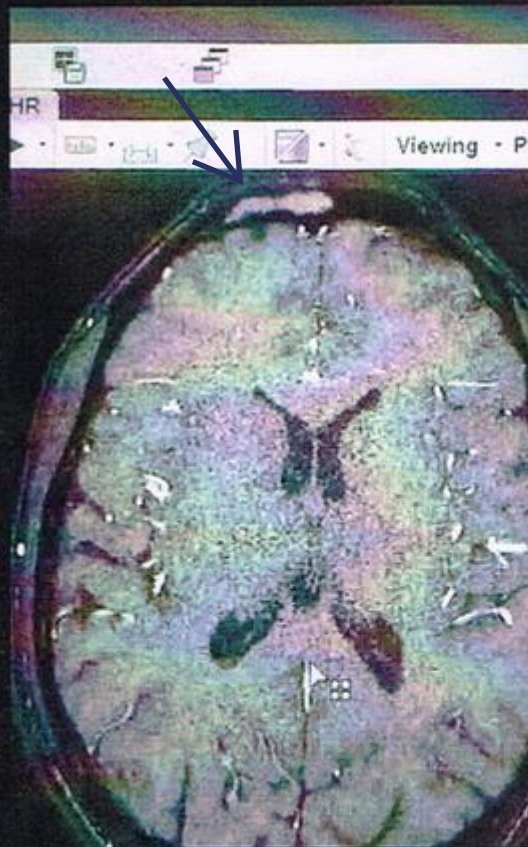

5/2 6202

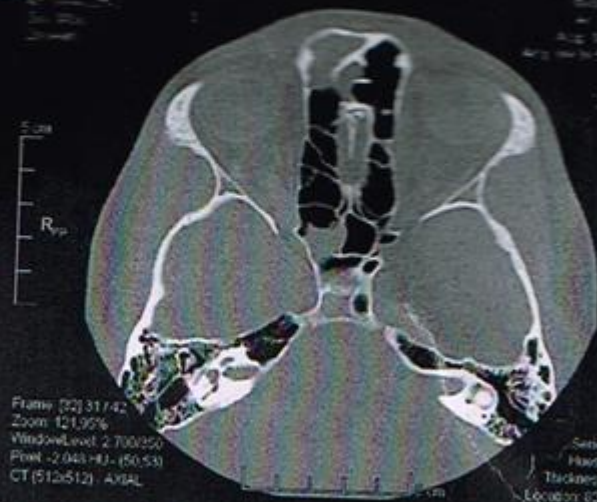

NAVARRO FLORES FRANCISCO
22-08-1994
ID: 18846225-2
Sex: Male
26 years

Series No: 5
Husto: 2.000
Thickness: 2 mm
Location: 82.16 mm
HOSPITAL EL PINO
Study ID: 32204
Ac No: 32204
Acq: 14-07-2021
Acq: 09:39:52.000200

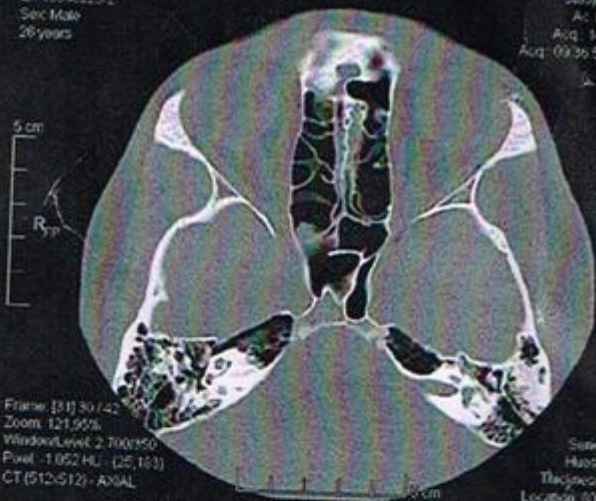

NAVARRO FLORES FRANCISCO
22-08-1994
ID: 18846225-2
Sex: Male
26 years

Series No: 8
Husto: 2.000
Thickness: 2 mm
Location: 80.16 mm
HOSPITAL EL PINO
Study ID: 32204
Ac No: 32204
Acq: 14-07-2021
Acq: 09:39:53.000200

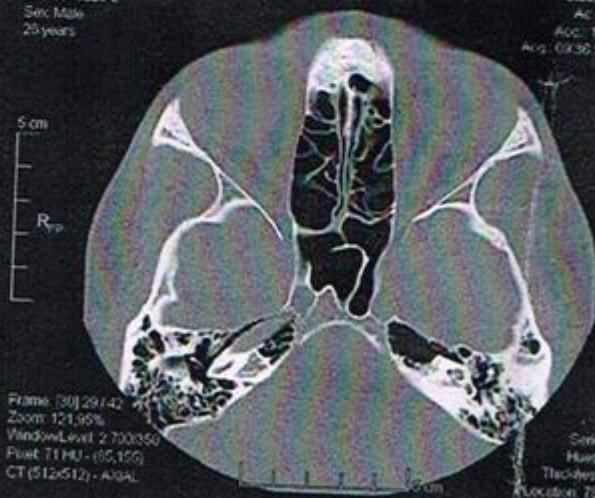

Series No: 8
Husto: 2.000
Thickness: 2 mm
Location: 78.15 mm

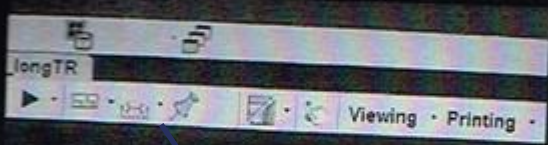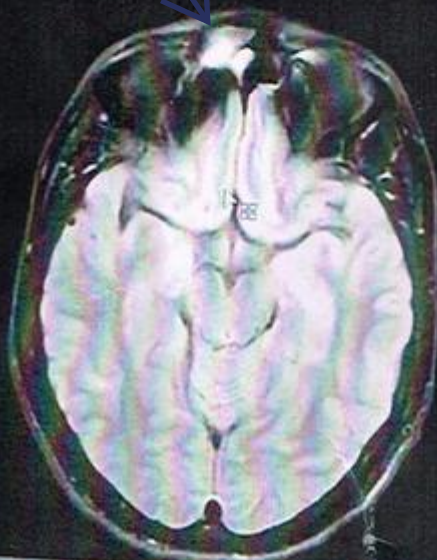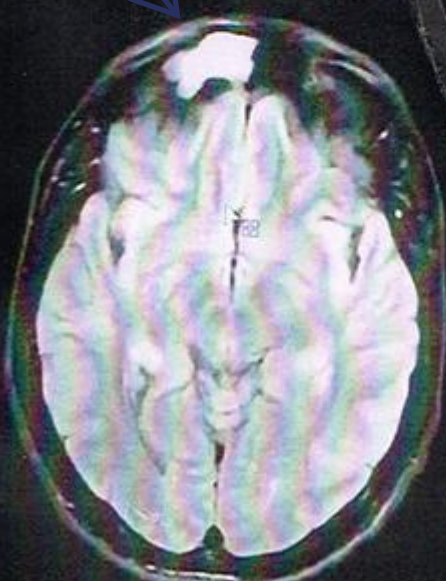

SP 1202

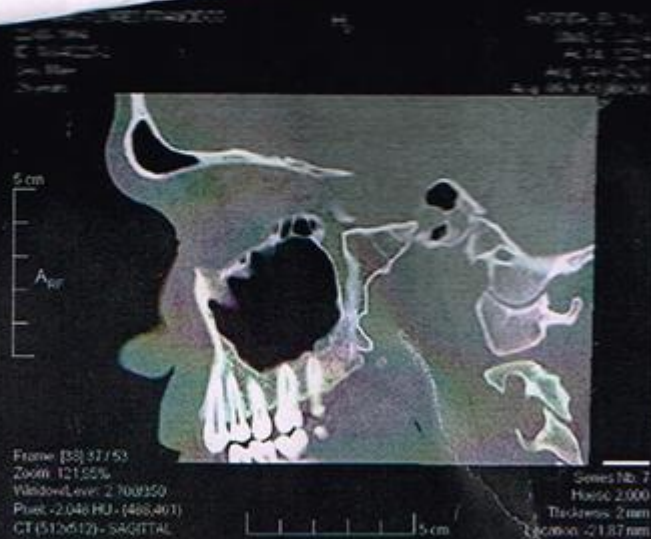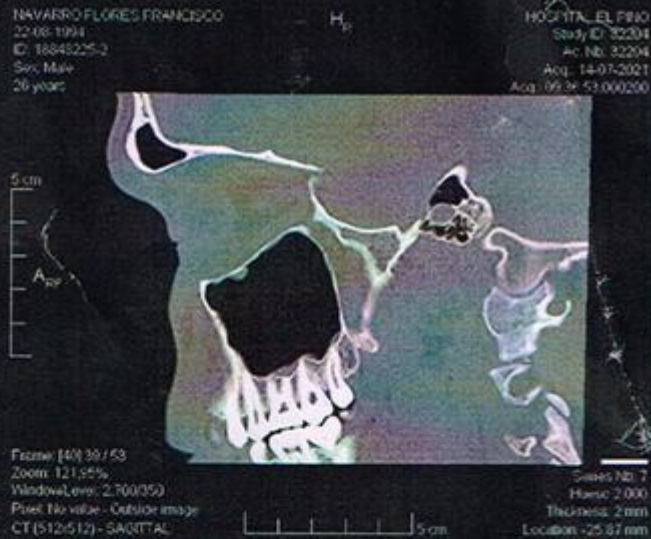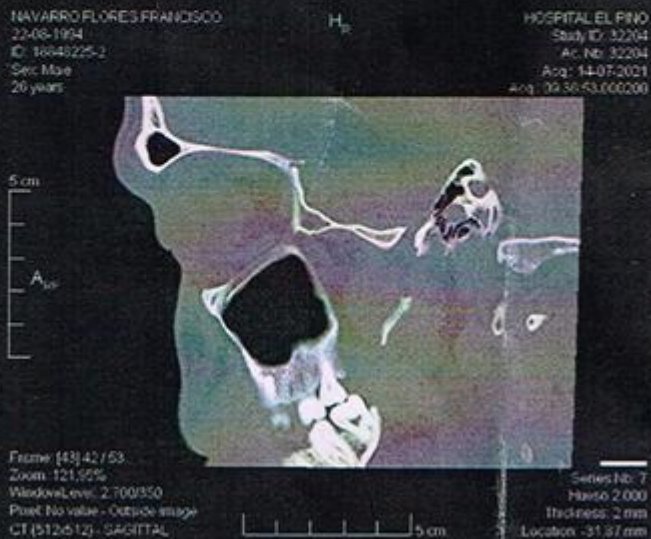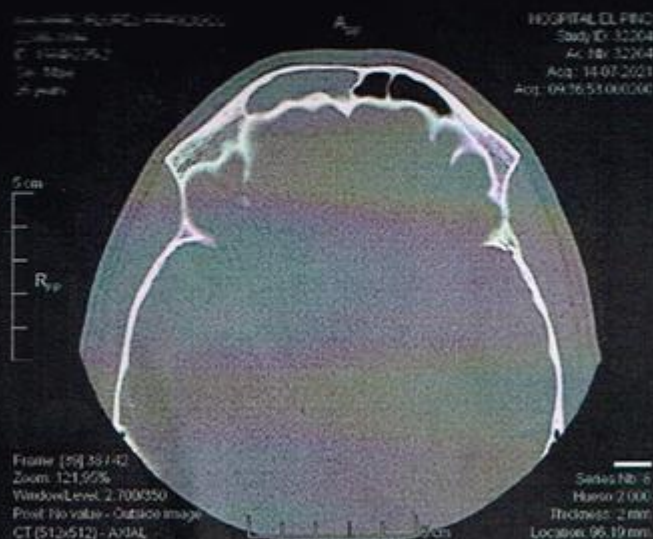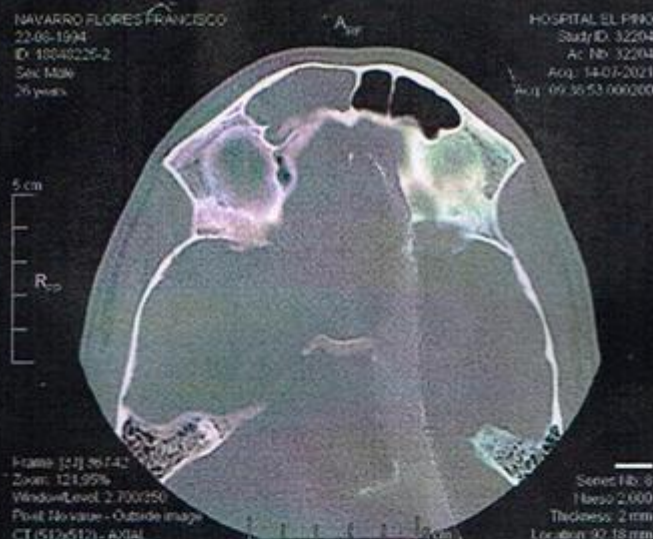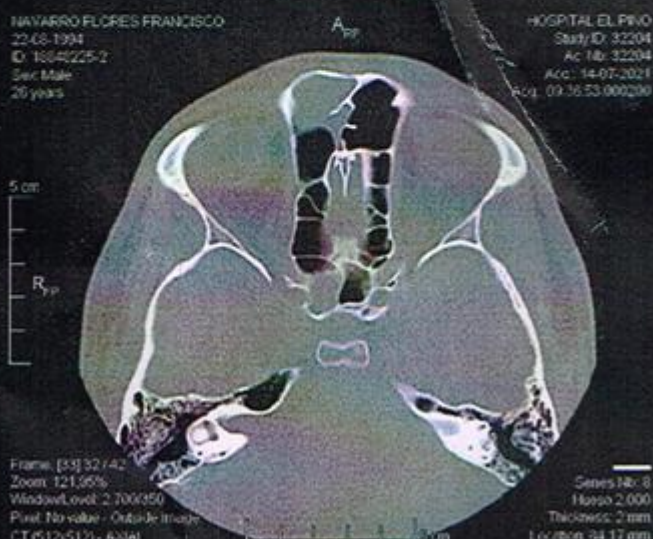

NAVARRO FLORES FRANCISCO
22-08-1994
ID: 18848225-2
Sex: Male
26 years

HOSPITAL EL PINO
Study ID: 32204
Ac: No: 32204
Acq: 14-07-2021
Acq: 09.36.53.000200

NAVARRO FLORES FRANCISCO
22-08-1994
ID: 18848225-2
Sex: Male
26 years

HOSPITAL EL PINO
Study ID: 32204
Ac: No: 32204
Acq: 14-07-2021
Acq: 09.36.53.000200

NAVARRO FLORES FRANCISCO
22-08-1994
ID: 18848225-2
Sex: Male
26 years

HOSPITAL EL PINO
Study ID: 32204
Ac: No: 32204
Acq: 14-07-2021
Acq: 09.36.53.000200

NAVARRO FLORES FRANCISCO
22-08-1994
ID: 18848225-2
Sex: Male
26 years

HOSPITAL EL PINO
Study ID: 32204
Ac: No: 32204
Acq: 14-07-2021
Acq: 09.36.53.000200

HOSPITAL EL PINO
 Study ID: 32204
 Ac. No: 32204
 Acq: 14-07-2021
 Series No: 7
 Hueso 2.000
 Thickness: 2 mm
 Location: 30.13 mm

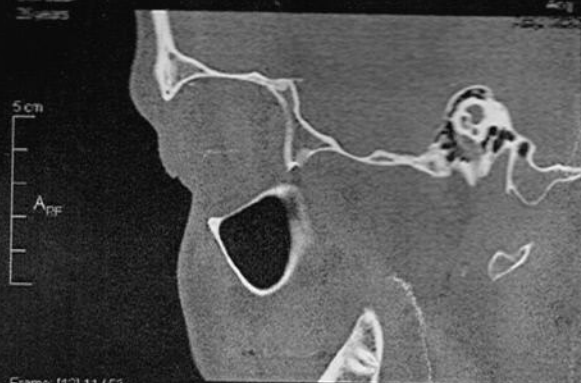

Frame: [12] 11/53
 Zoom: 121.95%
 WindowLevel: 2.700/350
 Pixel: No value - Outside image
 CT (512x512) - SAGITTAL

NAVARRO FLORES FRANCISCO
 22-08-1994
 ID: 18848225-2
 Sex: Male
 26 years

Series No: 7
 Hueso 2.000
 Thickness: 2 mm
 Location: 30.13 mm

HOSPITAL EL PINO
 Study ID: 32204
 Ac. No: 32204
 Acq: 14-07-2021
 Series No: 7
 Hueso 2.000
 Thickness: 2 mm
 Location: 16.13 mm

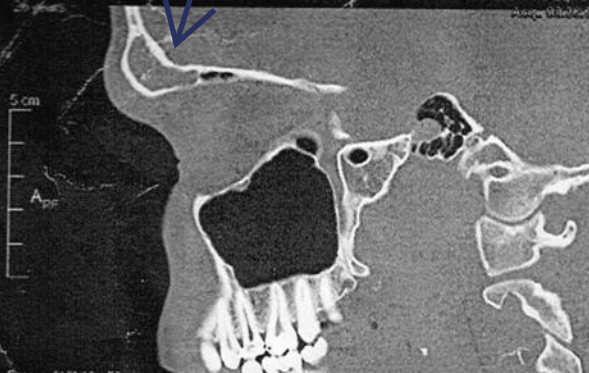

Frame: [19] 18/53
 Zoom: 121.95%
 WindowLevel: 2.700/350
 Pixel: No value - Outside image
 CT (512x512) - SAGITTAL

NAVARRO FLORES FRANCISCO
 22-08-1994
 ID: 18848225-2
 Sex: Male
 26 years

Series No: 7
 Hueso 2.000
 Thickness: 2 mm
 Location: 16.13 mm

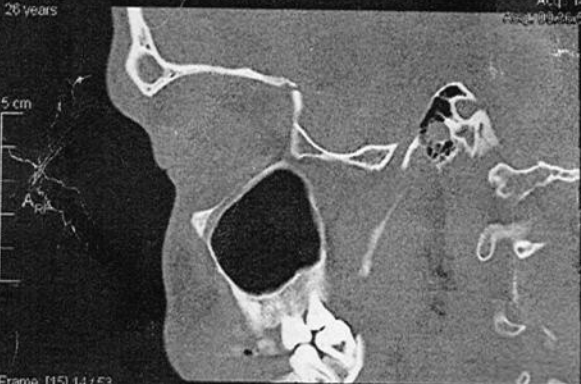

Frame: [15] 14/53
 Zoom: 121.95%
 WindowLevel: 2.700/350
 Pixel: No value - Outside image
 CT (512x512) - SAGITTAL

NAVARRO FLORES FRANCISCO
 22-08-1994
 ID: 18848225-2
 Sex: Male
 26 years

Series No: 7
 Hueso 2.000
 Thickness: 2 mm
 Location: 24.13 mm

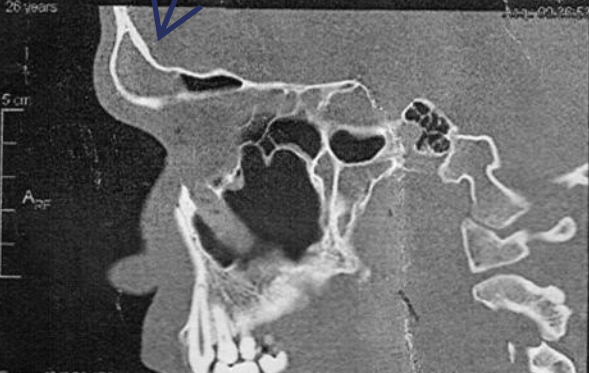

Frame: [21] 20/53
 Zoom: 121.95%
 WindowLevel: 2.700/350
 Pixel: No value - Outside image
 CT (512x512) - SAGITTAL

NAVARRO FLORES FRANCISCO
 22-08-1994
 ID: 18848225-2
 Sex: Male
 26 years

Series No: 7
 Hueso 2.000
 Thickness: 2 mm
 Location: 12.13 mm

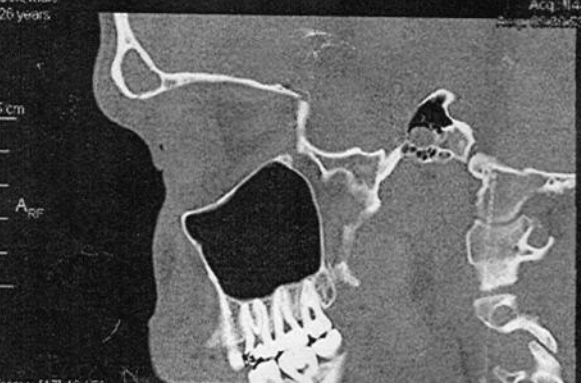

Frame: [17] 16/53
 Zoom: 121.95%
 WindowLevel: 2.700/350
 Pixel: No value - Outside image
 CT (512x512) - SAGITTAL

NAVARRO FLORES FRANCISCO
 22-08-1994
 ID: 18848225-2
 Sex: Male
 26 years

Series No: 7
 Hueso 2.000
 Thickness: 2 mm
 Location: 20.13 mm

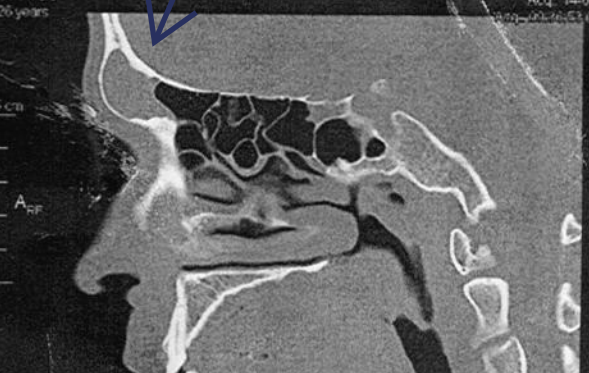

Frame: [24] 23/53
 Zoom: 121.95%
 WindowLevel: 2.700/350
 Pixel: No value - Outside image
 CT (512x512) - SAGITTAL

NAVARRO FLORES FRANCISCO
 22-08-1994
 ID: 18848225-2
 Sex: Male
 26 years

Series No: 7
 Hueso 2.000
 Thickness: 2 mm
 Location: 6.13 mm



SOLICITUD DE INTERVENCIÓN QUIRÚRGICA

INFORMACIÓN DEL PACIENTE

NOMBRE: **FRANCISCO JAVIER NAVARRO FLORES** IDENTIFICACION **18848225 - 2** SEXO **M**
FICHA CLÍNICA **944994** FECHA DE NACIMIENTO **22/08/1994** FONO(S)
DOMICILIO COMUNA **QUILACO**
PREVISIÓN **FONASA - D TUTOR (SI CORRESPONDE)** FONO **986261933**

INFORMACIÓN DE LA CIRUGÍA

FECHA SOLICITUD: **21/12/2024** ESPECIALIDAD **OTORRINOLARINGOLOGIA** PRIORIDAD: **ALTA**
MODALIDAD: **COMPROMISO MINSAL** PABELLÓN: **CENTRAL**
DIAGNÓSTICO **J321 SINUSITIS FRONTAL CRONICA**
CÓDIGO CIRUGÍA: **13.02.044 ETMOIDECTOMIA ENDO O EXONASAL**
(ETMOIDECTOMIA ENDO O EXONASAL)

INDICACIÓN PARA HOSPITALIZAR

☐ PLAN TERAPÉUTICO / RESUMEN HISTORIA CLÍNICA

CONSUME ASPIRINA: **N** ES ALÉRGICO (A) **NO**

¿NECESITA EVALUACIONES PREOPERATORIAS COMPLEMENTARIAS? **N**
COMENTE:

☐ INDICACIONES / OTRAS OBSERVACIONES

C- ASISTENCIAL DR. VICTOR HUGO SUZ L 2
DR. FELIPE AHUMADA ALARCON
RUT: 14 165 510 8
OTORRINOLARINGOLOGO

FELIPE AHUMADA ALARCON
141655108

INGRESO A LISTA DE ESPERA EN HOSPITAL PUBLICO
DE LOS ANGELES 21 DE DICIEMBRE DE 2024

DATO DE URGENCIA (DAU)

ESTABLECIMIENTO: CESFAM QUILACO

FOLIO DAU:
Cuenta Corriente8289
7227810

ADMISION: 19/12/2024 21:38

INICIO DE ATENCION: 19/12/2024 21:43

MEDIO LLEGADA: PROPIOS MEDIOS

NOMBRE: FRANCISCO JAVIER NAVARRO FLORES
DIRECCION: ARTURO PRAT #1020, QUILACO
COMUNA: QUILACO SEXO: MASCULINO

RUN: 18848225 - 2 EDAD: 30 años 3 meses 27 días
PROCEDENCIA: URBANO
PREVISION: FONASA - D

SIGNOS VITALES

| | | |
|--------------------------|------------------|--|
| Hora : | 19/12/2024 21:38 | |
| Temperatura Axilar: | 36.4 [°Ca] | |
| Temperatura Rectal: | | |
| Presión Sistólica: | 131 [mmHg] | |
| Presión Diastólica: | 65 [mmHg] | |
| Pulso: | 74 [x] | |
| Frecuencia Respiratoria: | | |
| Saturación Oxígeno: | 100 [%] | |
| Hemoglucotest: | | |
| Presión Arterial Media: | | |
| Escala Visual Analógica: | | |
| Escala Glasgow: | | |
| Peso: | | |

Motivo de Consulta

SINUSITIS CRÓNICA

Tipo de Consulta : ADULTO

Origen de la Procedencia

DOMICILIO

Otros Datos

* NINGUNO

Tipo Accidente

OTRO

Anamnesis y Examen Físico

ALÉRGICO: NO // AM: SINUSITIS CRÓNICA USUARIO RECONSULTA AL SERVICIO SUR POR PRESENTAR DOLOR EN LA ZONA FRONTAL. CONSTANTE EVA 8/10 . REFIERE QUE EL DOLOR ES DIARIO . RINORREA PURULENTA DR. MENA DERIVA A POLI CHOQUE OTORRINOLARINGOLOGÍA CONTROL DE SIGNOS VITALES HIPERTENSO DIASTOLICA, NORMOCARDICO, NORMOSATURADO, AFEBRIL..

Diagnóstico

Sospecha Diagnóstica

Tratamiento Realizado

SE CONTACTA CON DRA VALENZUELA HSB. RETIRO EN FARMACIA LORATADINA 10 MG (5 COMP.) /// AMOXICILINA /AC. 875/125 MG (14 COMP.)

Procedimientos

TRATAMIENTO VIA INTRAMUSCULAR (INYECCION)
TOMA DE PRESION ARTERIAL Y EXTREMIDADES
PROCEDIMIENTO POR TECNICO PARAMEDICO

Medicamentos administrados en Box

10 - UNIDAD - IBUPROFENO 400 MG [COMPRIMIDO]
1 - UNIDAD - KETOROLACO 30 MG/ML SOLUCION INYECTABLE [AMPOLLA]

Indicaciones al Alta

DR. VALENZUELA INDICA: AMOXICILINA / AC. 875/125 MG 1 CADA 12 HRS X 7 DIAS /// LORATADINA 10 MG 1 X DIA X 5 DIAS /// IBUPROFENO 1 CADA 8 HRS X 3 DIAS /// KETOROLACO 30 MG 1M X 1 VEZ /// CONSULTAR SOS.

Nombre y Firma del Funcionario que Atiende (DAU N° 8289)

CATALINA VICTORIA OTAROLA SAN MARTIN
19944537-5
TECNICO PARAMEDICO

Resultado aplicación protocolo selector de demanda

C5

Destino Inmediato del Paciente

☒ Domicilio

REGISTRO ATENCION

CENTRO DE ATENDIMIENTO : CESFAM QUILACO

NUMERO ATENCION: 12179442

Profesional : CARLOS ALBERTO MENA DIAZ

Paciente : FRANCISCO JAVIER NAVARRO FLORES

IDENTIFICACION: 18848225-2

Edad: 30 AÑOS 3 MESES 27 DÍAS

Previsión : FONASA - D

Nº Ficha : 6266

SE PRESENTO

Fecha de Atención : 19/12/2024 09:15:00

DIAGNÓSTICO

* J329 - SINUSITIS CRONICA, NO ESPECIFICADA

ANAMNESIS Y EXAMEN FISICO

Tipo de consulta

Anamnesis

OTRAS MORBILIDADES

Antecedentes : no Alergias : latex Cx : apendicectomía paciente refiere episodio recurrentes de sinusitis desde los 14 años se realiza tac de senos paranasales (14 /04/24) Ocupación de seno frontal derecho por contenido mucoso, con obstrucción de drenaje que se encuentra dada en parte por la presencia de una celdilla fronto-etmoidal prominente (de kuhn) bula etmoidal izquierda prominente que determina hipoplasia y altera la orientación del cornete medio izquierdo tabique nasal con una desviación en S itálica con prominente espón de hueso izquierdo Paciente evaluado en Santiago por otorrinolaringología, con indicación de resolución quirúrgica a la brevedad. sin medios para realizarlo en forma particular . En contexto de cuadro recurrente de corticoides + AINES + y antibióticos, sin mayor respuesta. solicito atentamente valoración por especialidad a la brevedad. ---- Paciente acude a control nuevo TAC de senos paranasales, donde impresiona seno frontal derecho se encuentra completamente ocupado por contenido mucoso, asociado a obstrucción de drenaje, variante anatómica se observa celdilla fronto etmoidal derecha. , donde se evidencia nuevamente sinusitis (sin informe) paciente ya con carta de priorización tramitada, aun sin evaluación . policonultas por cuadro de cefalea, rinorrea purulenta. .

INDICACIONES

Indicaciones

en contexto de paciente con cuadros recurrentes de sinusitis, policonultas en servicio de urgencias, con escasa respuesta a manejo antibiótico oral Derivo atentamente a poli choque otorrinolaringología. para evaluación de caso y determinar manejo (sinusitis refractaria)

FIRMA DEL PROFESIONAL QUE ATIENDE

17344464-8

CARLOS ALBERTO MENA DIAZ

Dr. Carlos A. Mena Díaz
Médico Cirujano
Rut: 17.344.464-8
RCM: 38128-4

Derivo a Poli choque Otorrinolaringología.
(187)

Natalia
cid.
Paramedico

DOCUMENTOS DE INGRESO A HCUCH

HOSPITAL CLINICO UNIVERSIDAD DE CHILE

733,563
20/01/2025

DOCUMENTACIÓN DEL PACIENTE:

- ☒ Cédula de Identidad Vigente o Certificado de Nacimiento
- ☒ Orden de Hospitalización del Hospital Clínico U. Chile
- ☐ Se solicitará la firma de pagaré como respaldo de Hospitalización

CONDICIONES PARA LA FIRMA DEL PAGARÉ:

- ☐ Garante debe ser mayor de edad y menor a 65 años.
- ☐ Cédula de Identidad vigente.
- ☐ Renta mayor a \$800.000 acreditado a través de: 2 últimas liquidaciones sueldo, 3 declaraciones de IVA.
- ☐ Sin antecedentes comerciales negativos.

Deberá presentar comprobante de domicilio (cuenta de luz, agua, u otros).

Ejecutiva de Admisión le informará la existencia de requisitos adicionales según su aseguradora

PACIENTE PRIVADOS E INSTITUCIONALES DEBE REALIZAR RESERVA DE HOSPITALIZACIÓN AL MENOS CON 10 DÍAS DE ANTICIPACIÓN. ES SU RESPONSABILIDAD VALORIZAR PRESUPUESTO EN ISAPRE PARA EVALUAR COPAGO CORRESPONDIENTE.

| | | | | |
|-----------|---|--|-----------------|------------------|
| 99,007 | 1 | ARSENAL CLINICO | 10/13 | Valor |
| 202,500 | 1 | HABITACION PLURIPERSONAL ADULTO | | 258,255 |
| 1,302,044 | 1 | ETMOIDECTOMIA ENDO O EXONASAL. | | 813,190 |
| 1,302,054 | 1 | TRATAMIENTO QUIRÚRGICO DE SENO FRONTAL, CUALQUIER VIA. | | 0 |
| | | | | 0 |
| | | | | 172,260 |
| | | | | 297,340 |
| | | | | 148,670 |
| | | | SUBTOTAL | 1.689.715 |

ARANCELES REFERENCIALES VARIABLES SEGÚN INTERVENCIONES QUIRURGICAS Y/O ENFERMEDADES DEL MISMO TIPO

| | | | |
|--------------------------|----------------|------------------|-----------|
| Valores aproximados de : | EXAMENES | 1,789 | |
| | IMAGENOLOGIA | 0 | |
| | PROCEDIMIENTOS | 64,189 | |
| | MEDICAMENTOS | 167,345 | |
| | INSUMOS | 951,563 | |
| | | SUBTOTAL | 1.184.886 |
| | | TOTAL APROXIMADO | 2.874.601 |

Este presupuesto es referencial y puede variar, producto de hallazgos intraoperatorios imprevisibles que impliquen cambios en la técnica quirúrgica o en los implementos necesarios, así como por la evolución y condiciones clínicas del paciente durante su hospitalización, lo que puede implicar aumento de días de estada, de tratamientos e insumos asociados a estos.

Los valores que se incluyen en este presupuesto corresponden a horario hábil. Las prestaciones en horario inhábil tienen recargo, según se dispone en los aranceles vigentes de la institución.

Las habitaciones están sujetas a disponibilidad y a alguna contingencia sanitaria que pudiera presentarse.

EXCLUSIONES

* Si existen hallazgos durante la cirugía, o si el Cirujano toma muestras adicionales de las presupuestadas, o si durante el examen histológico el médico patólogo decide realizar estudios complementarios indispensables para un buen y correcto diagnóstico, se pueden agregar cobros para estudios histológicos adicionales.

* Insumos e instrumental adicional o distinto al descrito en orden médica.

* Otros procedimientos y/o cirugías adicionales que hayan debido efectuarse producto de hallazgos intraoperatorios, que obligan a modificar el procedimiento, o por complicaciones.

Los valores entregados tienen vigencia un mes y pueden estar sujetos a cambios, por lo que al momento de la hospitalización puede requerir un nuevo presupuesto.

OBSERVACIONES : VALORES SON APROX A ORDEN

Es su responsabilidad presentar este presupuesto ante su aseguradora (isapre), para evaluar cobertura
Estoy de acuerdo con lo informado en este presupuesto:

Nombre del paciente o de su representante. _____

RUT: _____

Firma: _____

GLORIA VASQUEZ CONTRERAS
NOMBRE FUNCIONARIO