



Anatomy, Physiology and Surgery for Thoracic System



Disclosure

ไม่มี conflict of interest
รูปในการนำเสนอใช้เพื่อการศึกษาเท่านั้น

Pre-Test



น้องเนเน่ใส่ชุดไหนขึ้นร้องรอบ final AGT ครับ



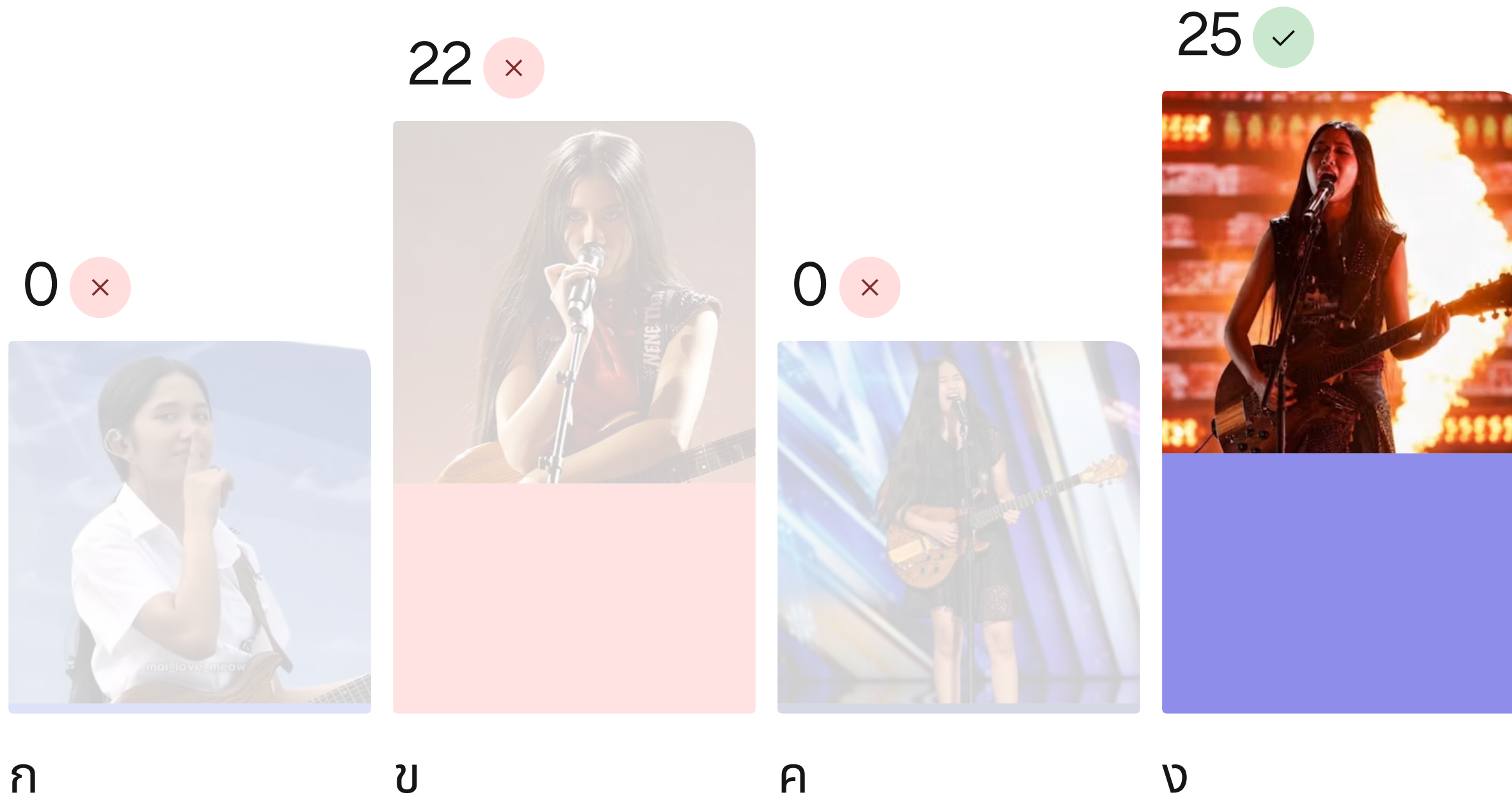

อัตราการรอดชีวิตของมะเร็งเต้านมถึงปีที่ 5 อยู่ที่ 90% ของมะเร็งปอดโดยเฉลี่ยอยู่ที่กี่เปอร์เซ็นต์



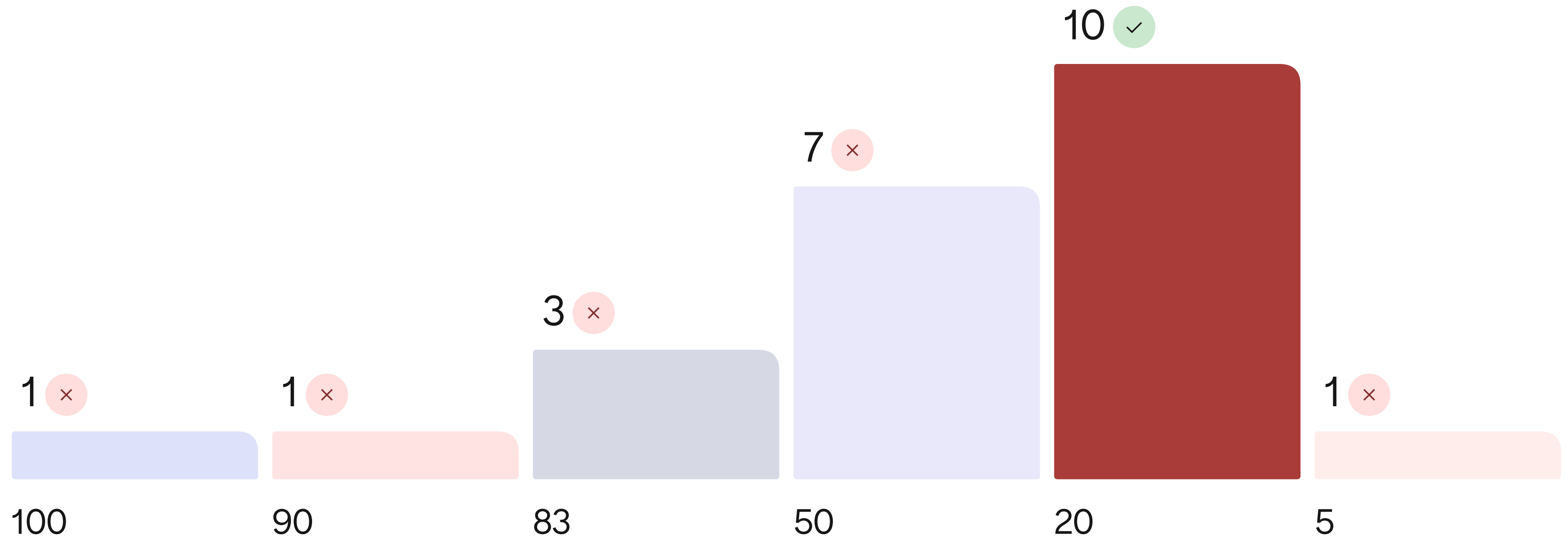

Leaderboard



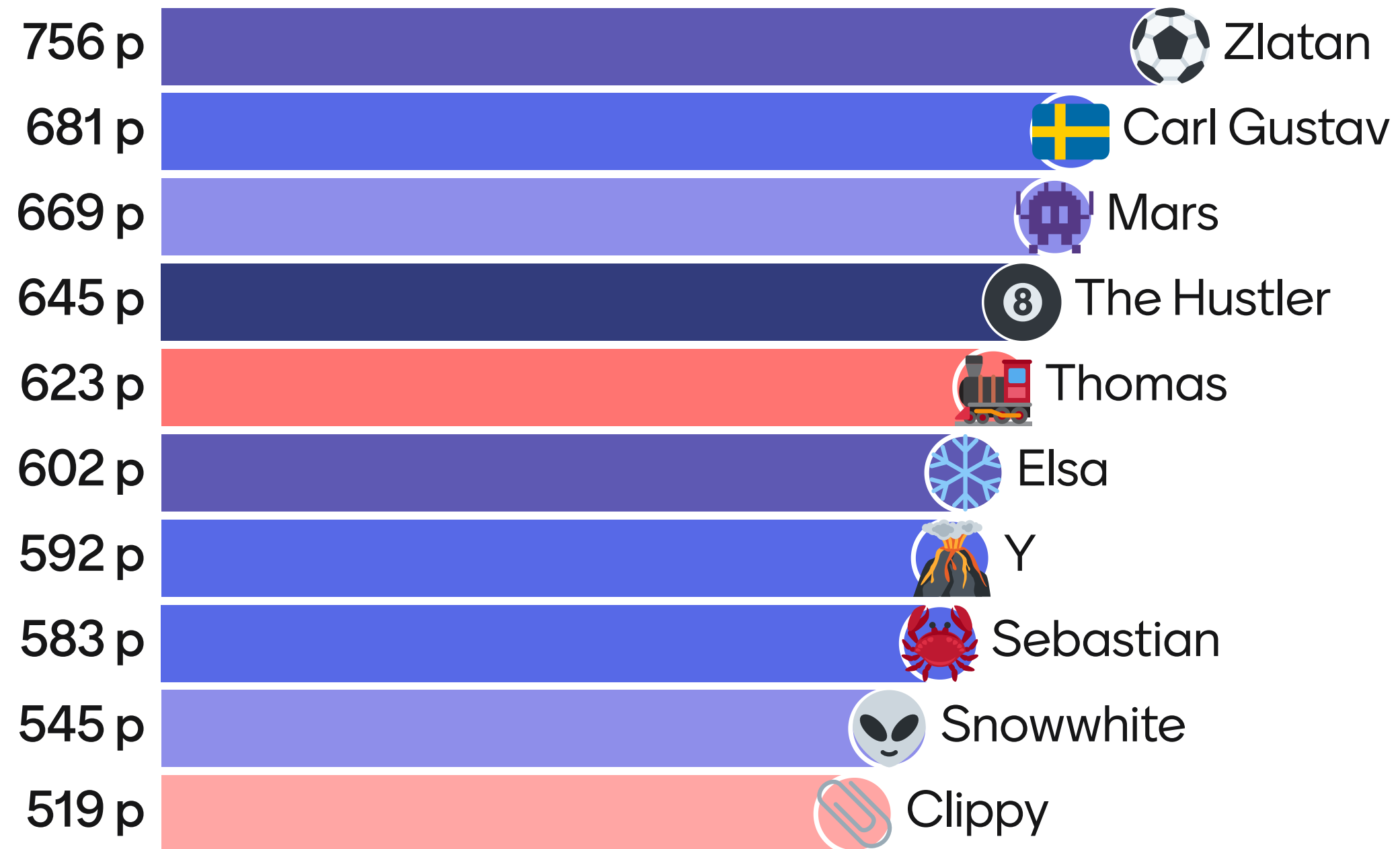

พื้นที่ท่านอยู่ภาคไหน



10 เหนือ เจ้า



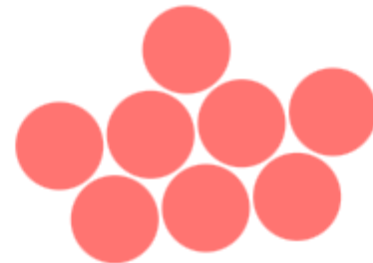

8 อีสาน คำา



11 กลาง คร้าบ



3 ตะวันออก ฮี

5 ตะวันตก จ้าา

8 ใต้ นี

ท่านเป็นคนจังหวัดไหน



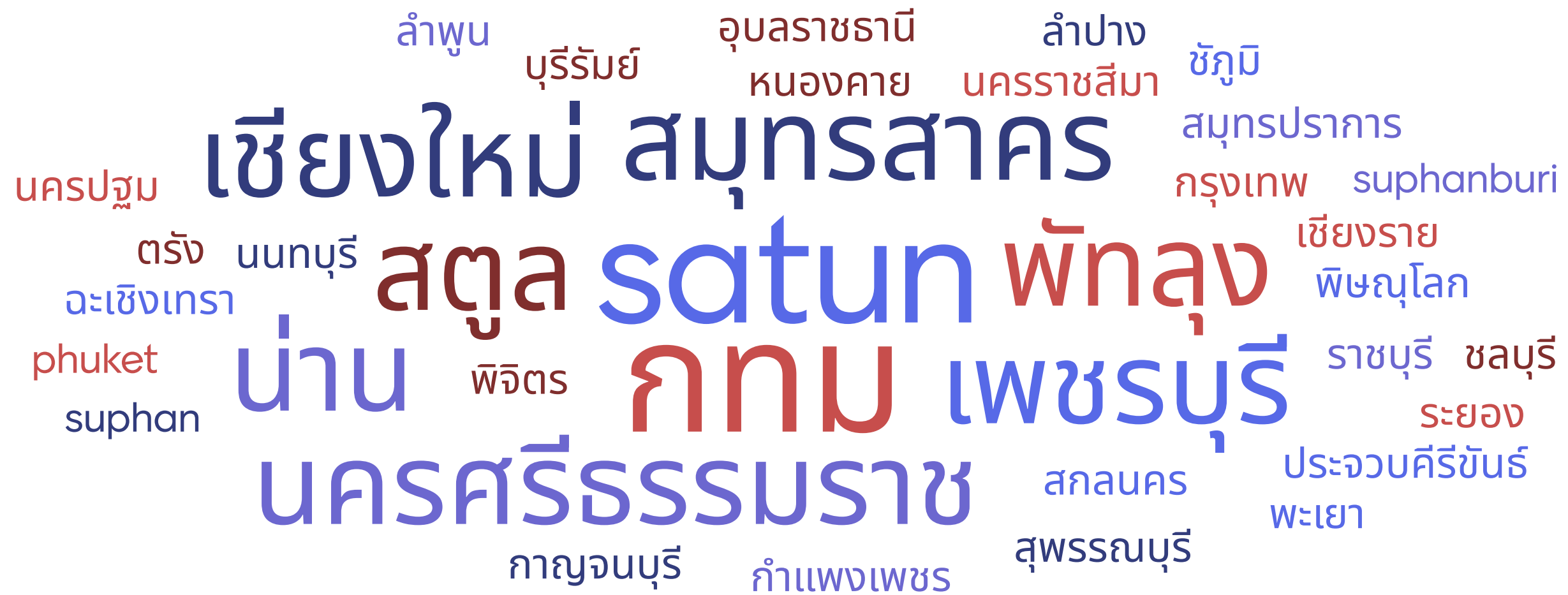

ท่านเป็นคนประเภทไหน



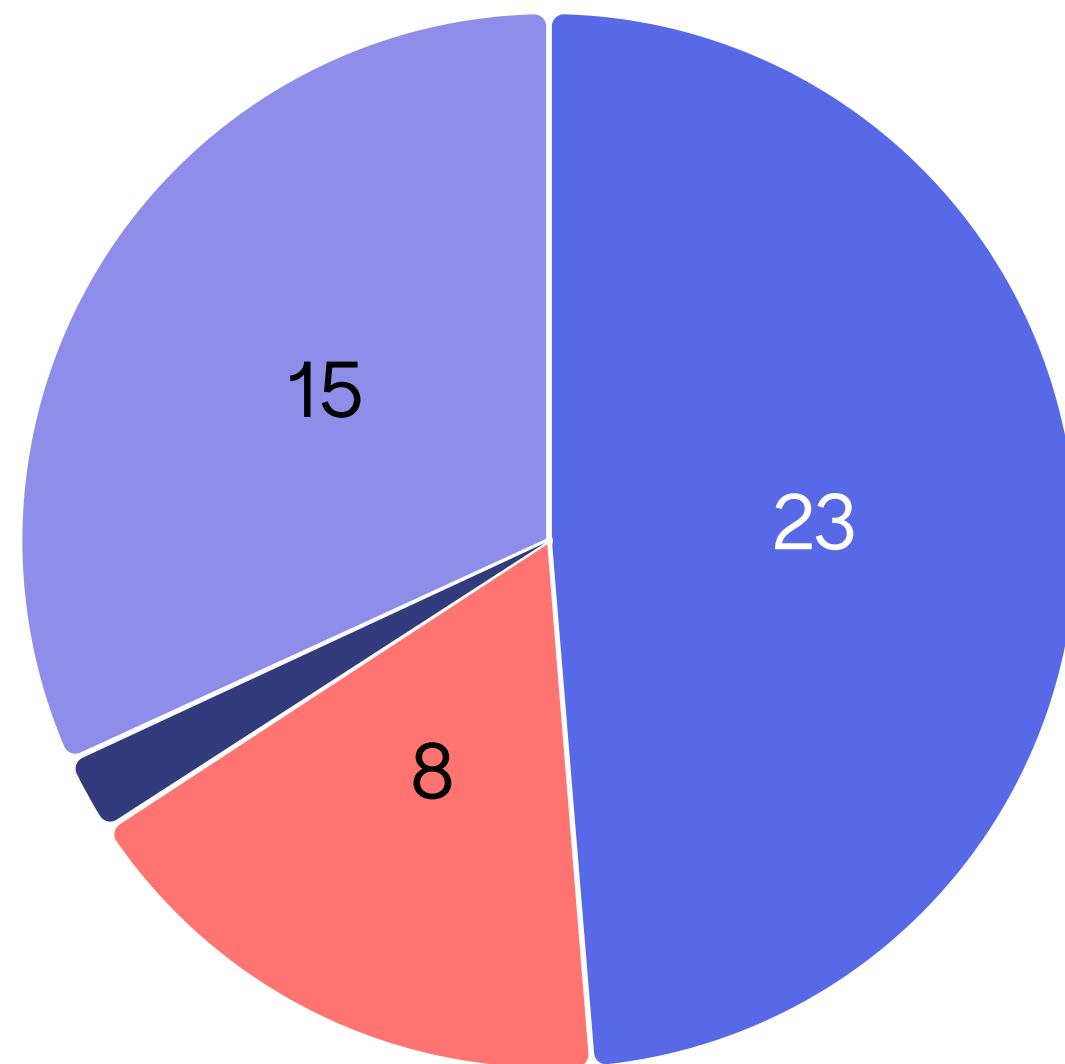

- 23 คนไม่ทันสมัย แห่งสนิท
- 8 คนติดเกาะ บ้านรอด เข้าออกยาก
- 1 คนติดดอย ต้องอยู่ชั้นสอง
- 15 คนสู้ชีวิต ลอยคอมาเรียน

Cancer	5-year survival
Breast cancer	83%
Localized colorectal cancer	90%
With loco-regional invasion	71%
Localized prostate cancer	100%
With distant metastasis	30%
Liver cancer	18%
Lung cancer	19%

Outline

- Applied anatomy
- Pathology and physiology
- Thoracic imaging and investigations
- Surgical approaches and incisions
- Lung operations
- Mediastinal operations
- Pleural operations



Applied anatomy

- Thoracic cage
- The pleura and pleural cavity
- The mediastinum
- The intrathoracic organ
 - The lung ...
- Vascular, nervous and lymphatic structures





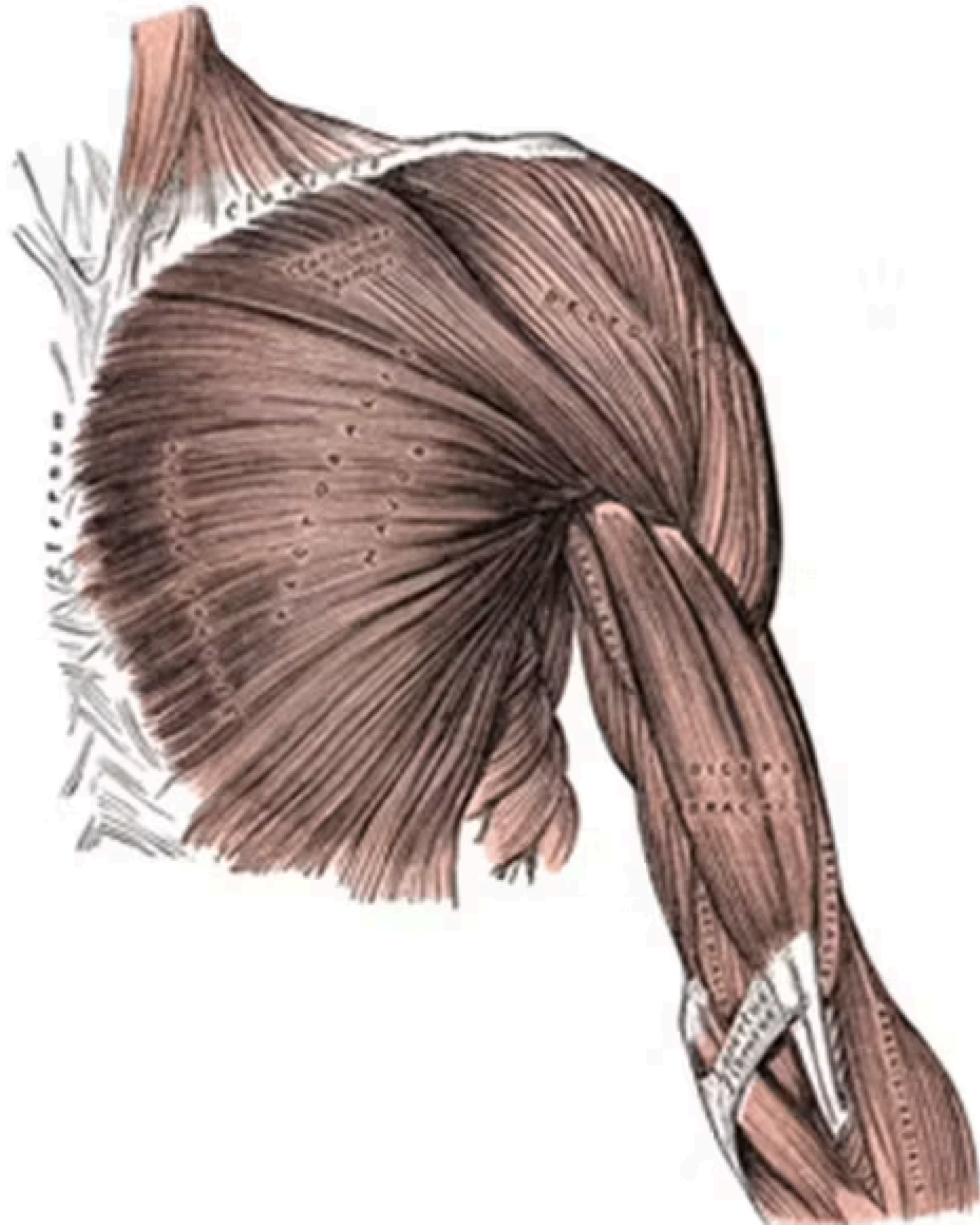

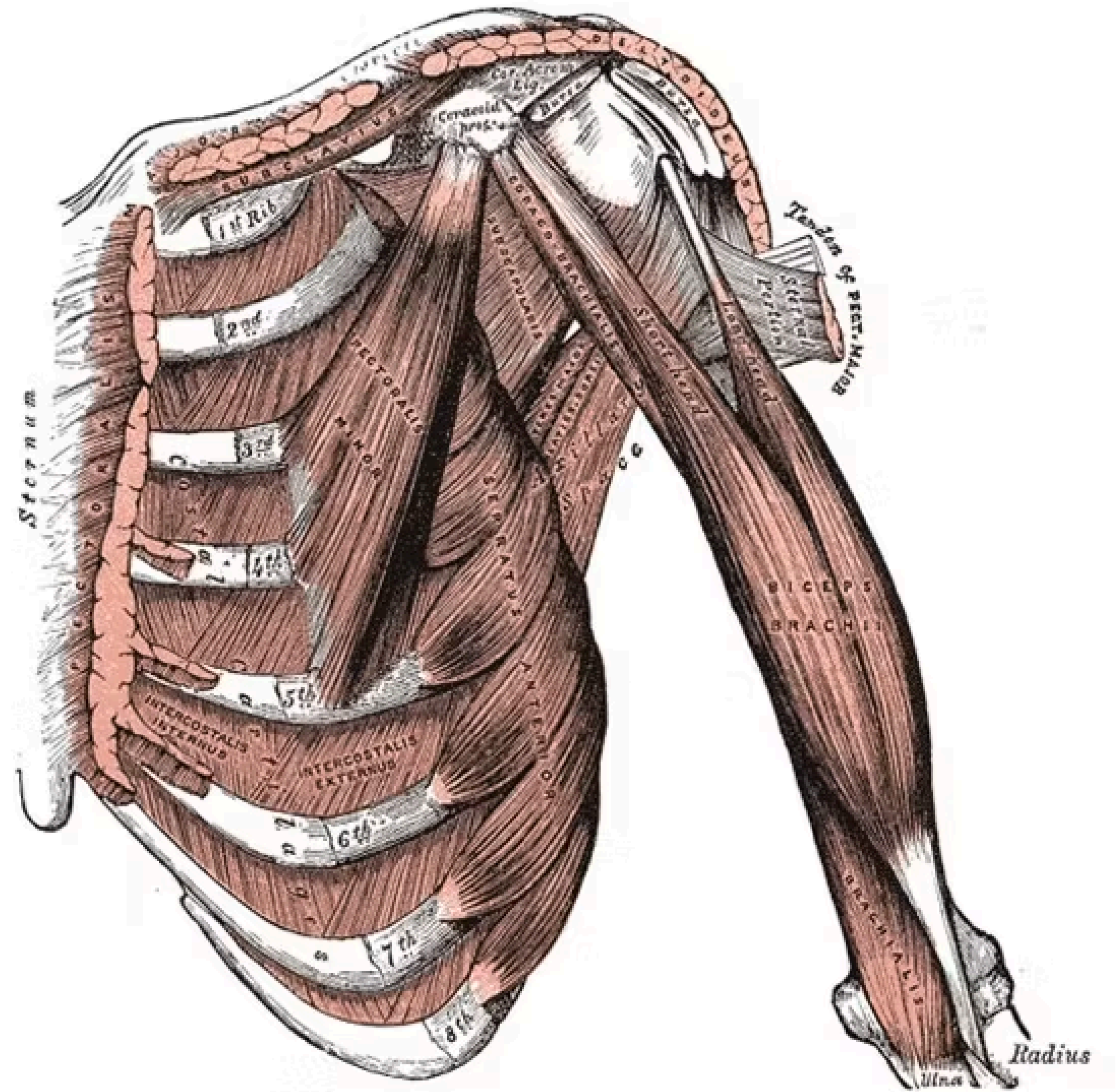

สีใดแสดงกล้ามเนื้อ latissimus dorsi

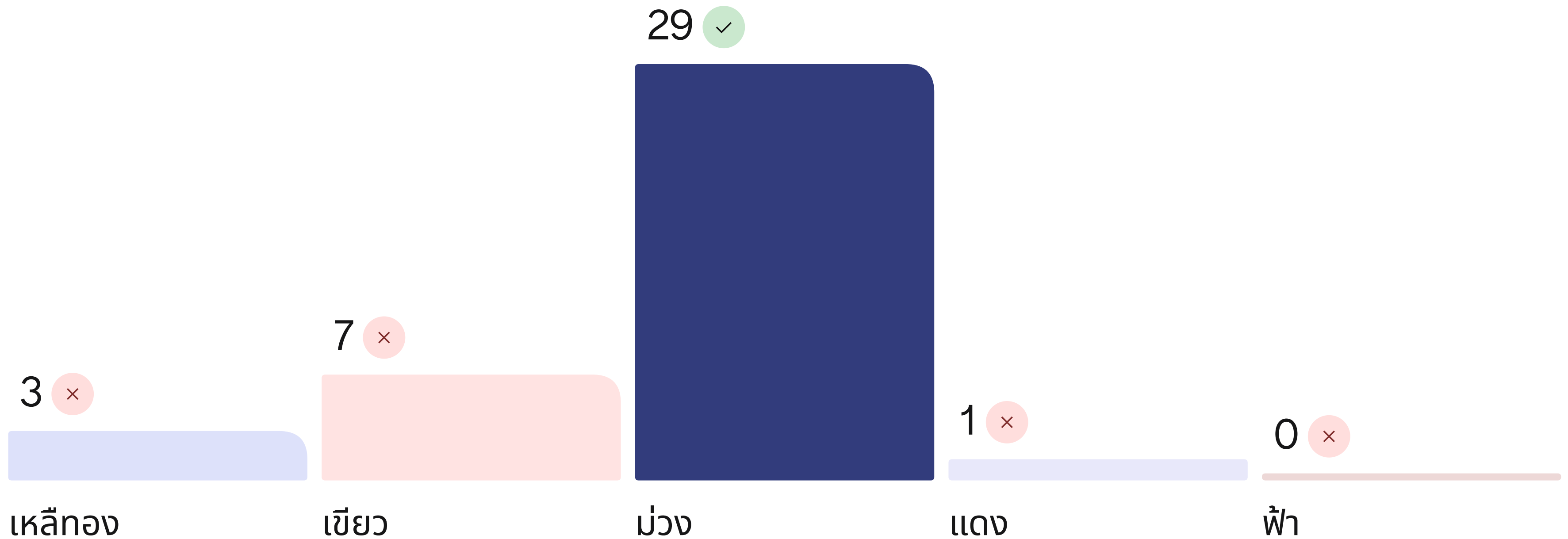

Thoracic cage

- Inlet & Outlet
- Bony structures
- Soft tissue structures

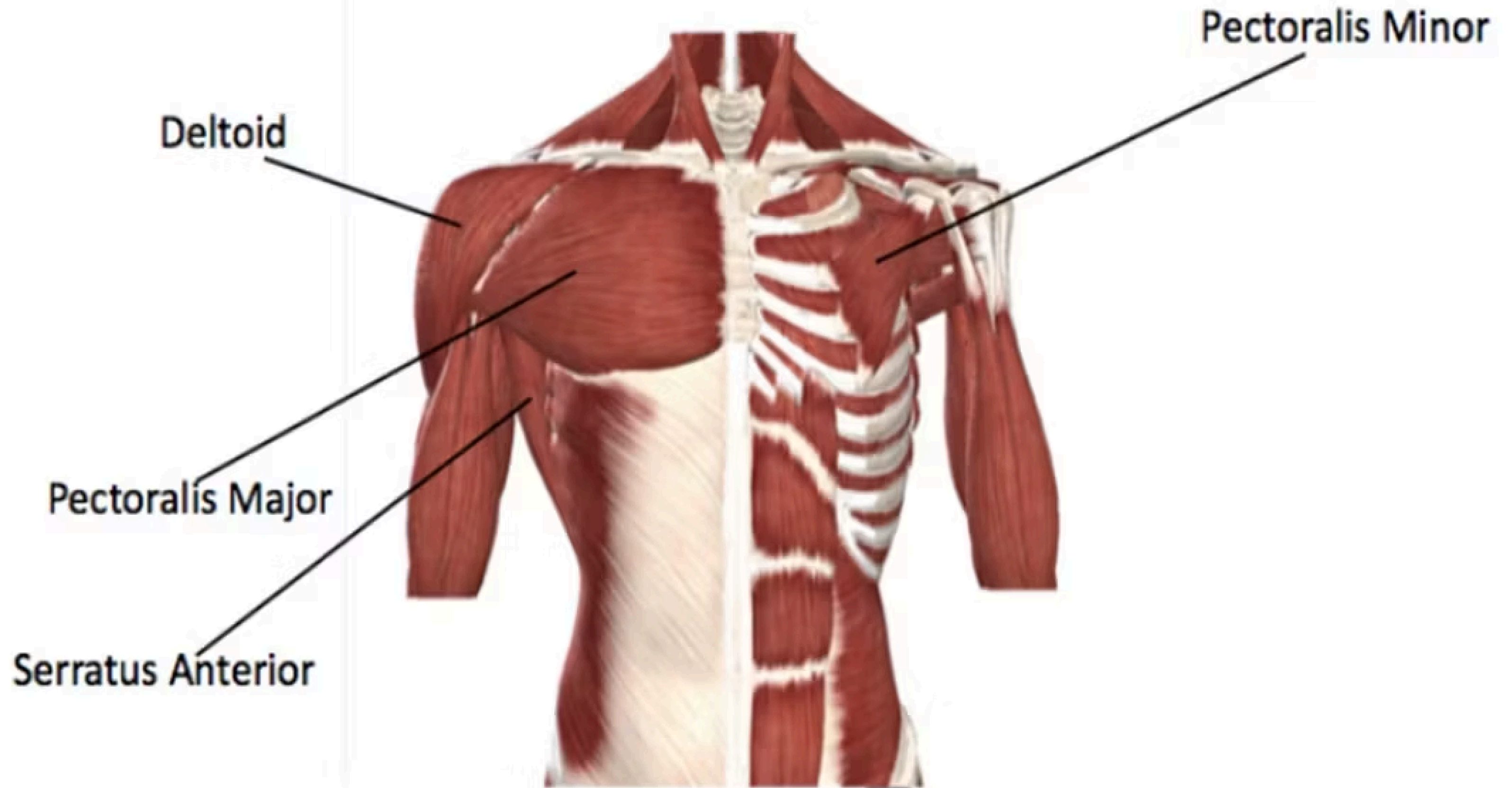

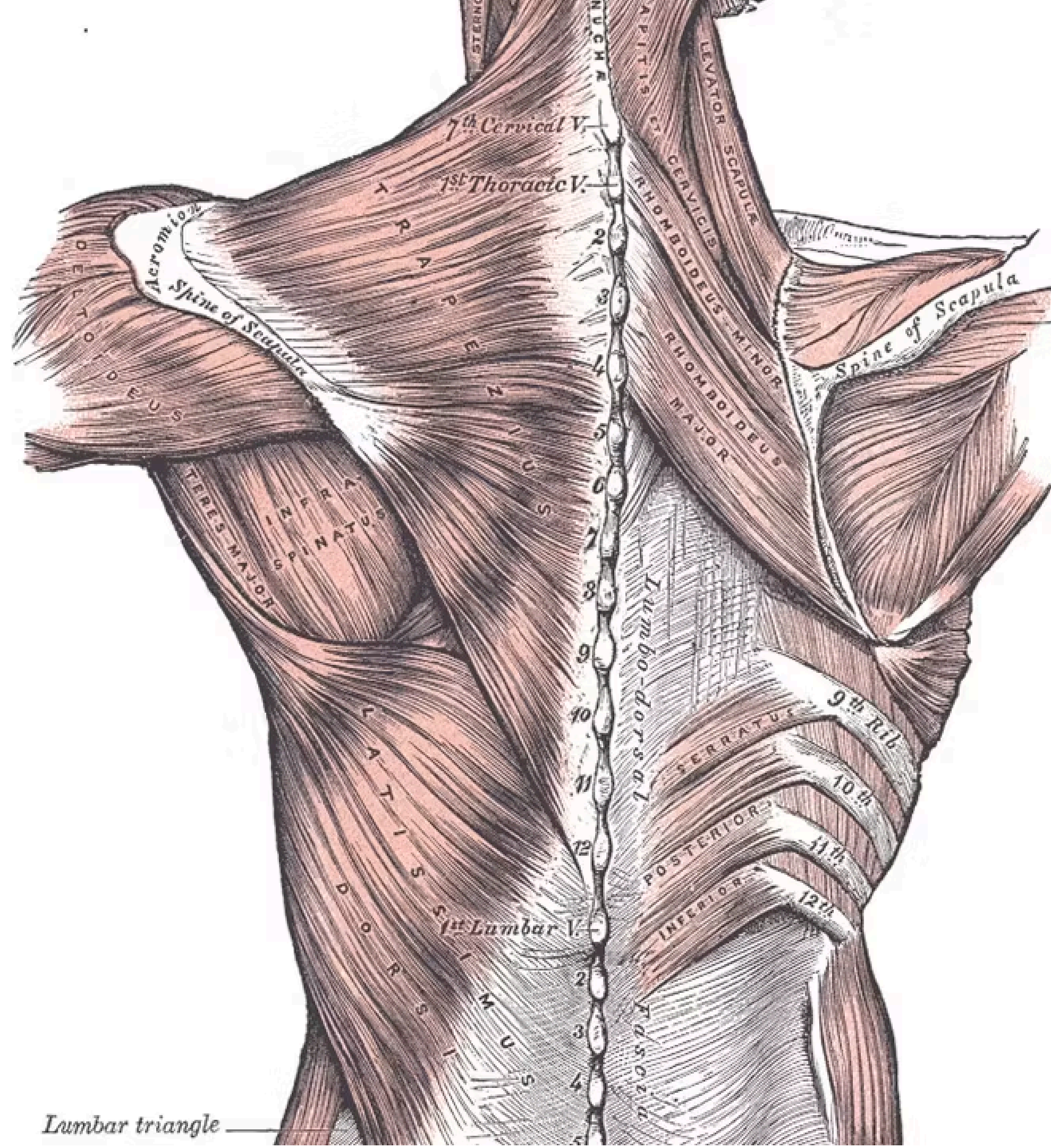

Lumbar triangle

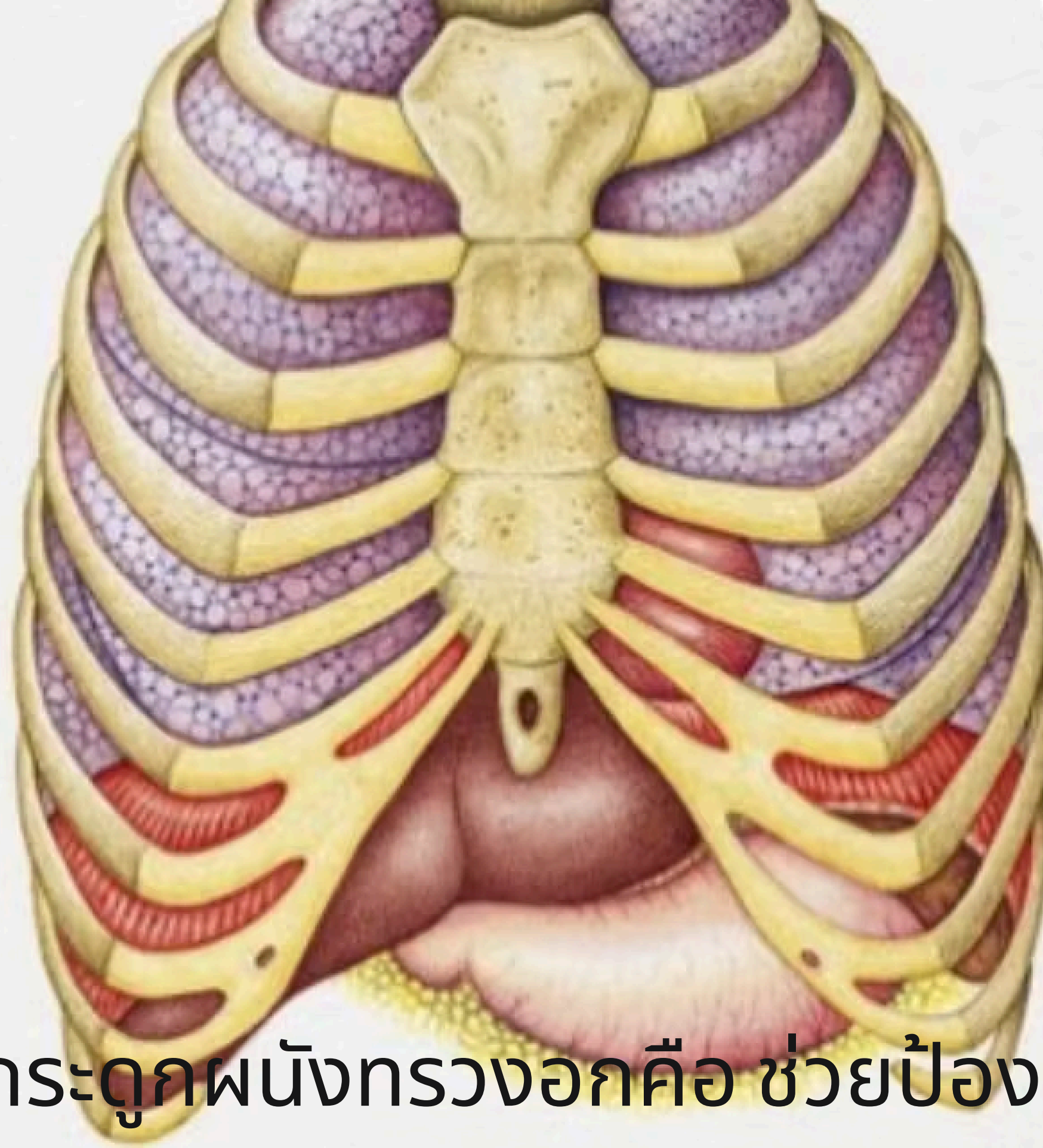

หน้าที่ของกระดูกผนังทรวงอกคือ ช่วยป้องกันอันตรายต่อ...

Thoracic Cage





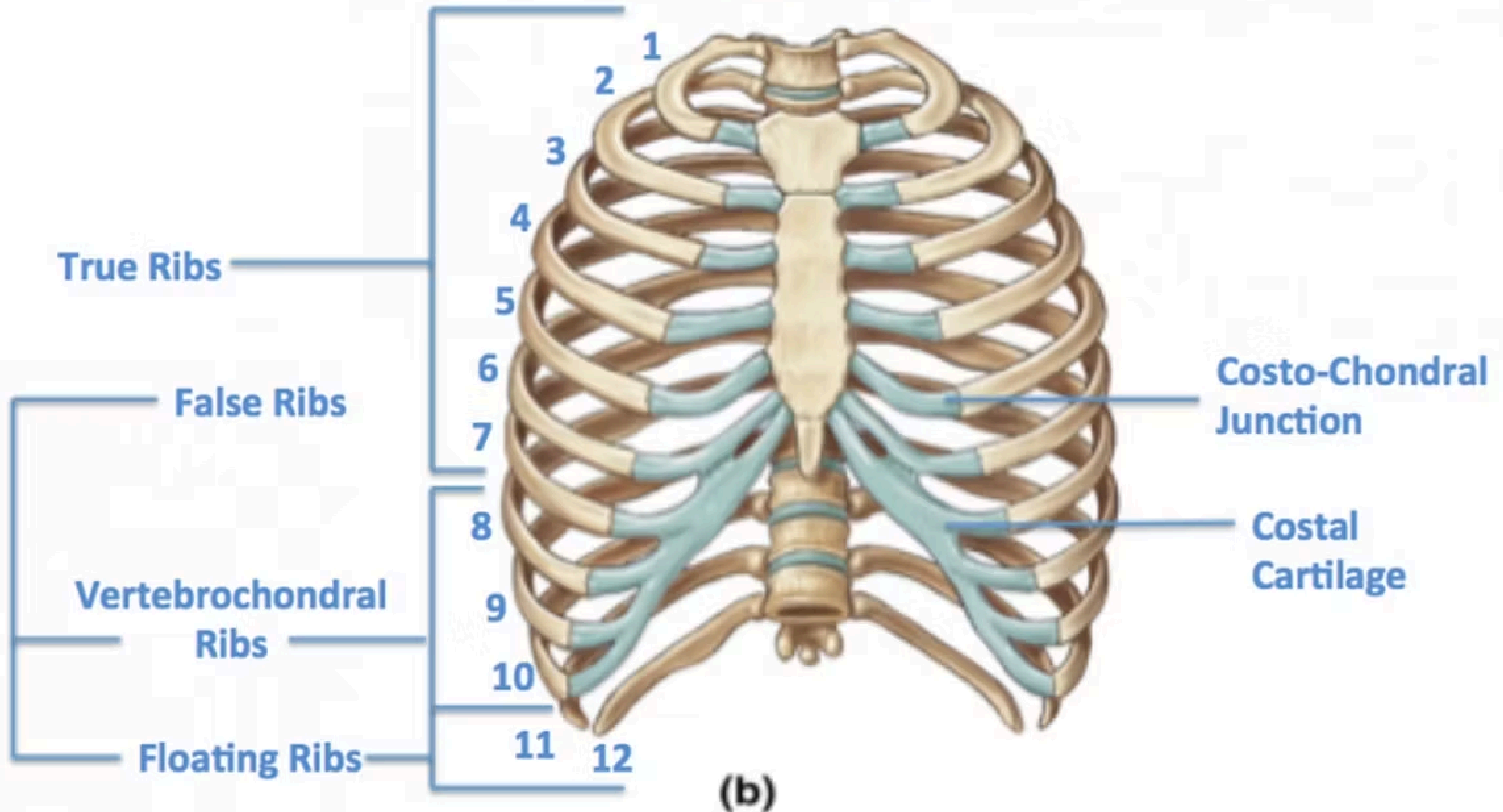

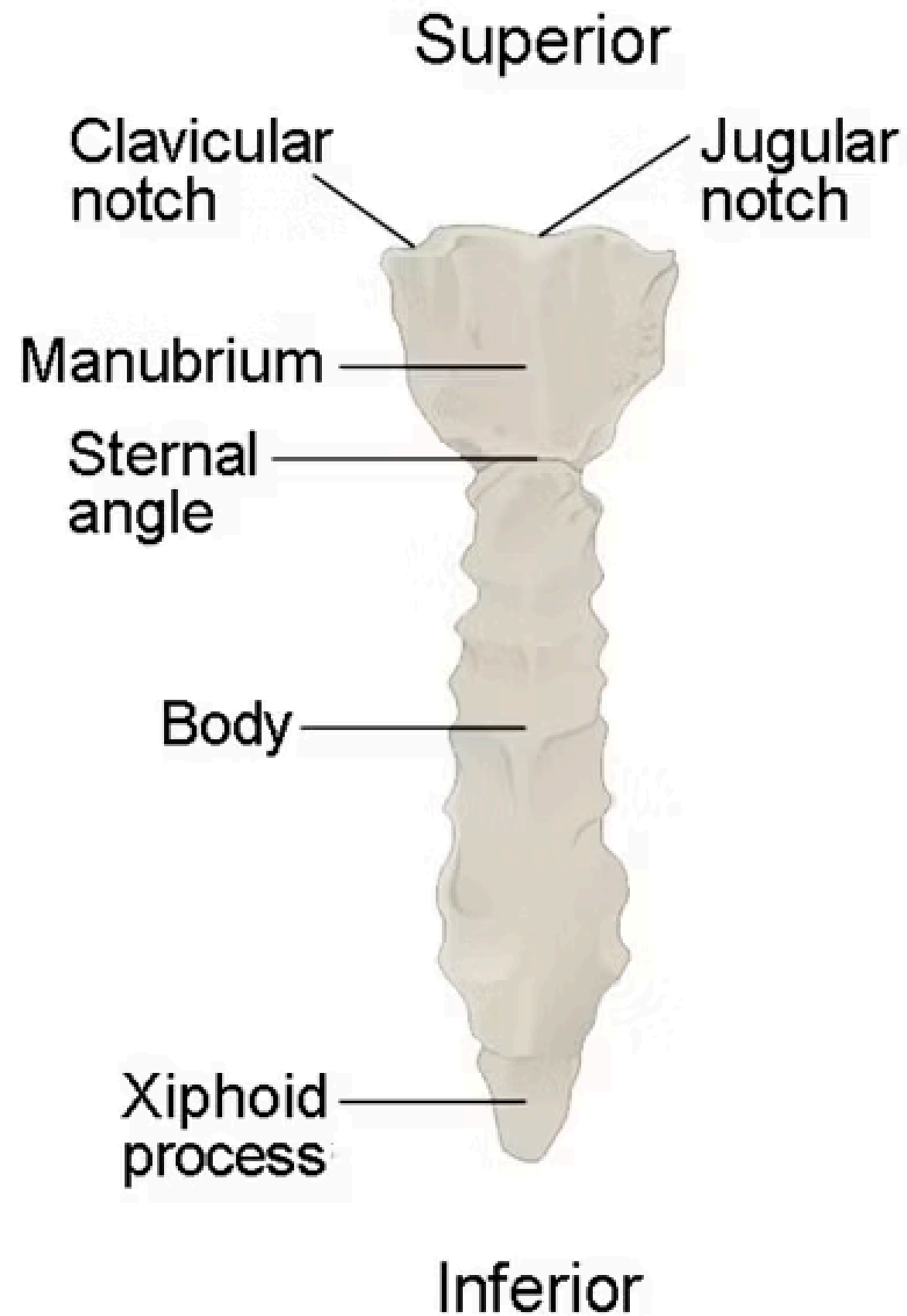

(a) Anterior view of sternum



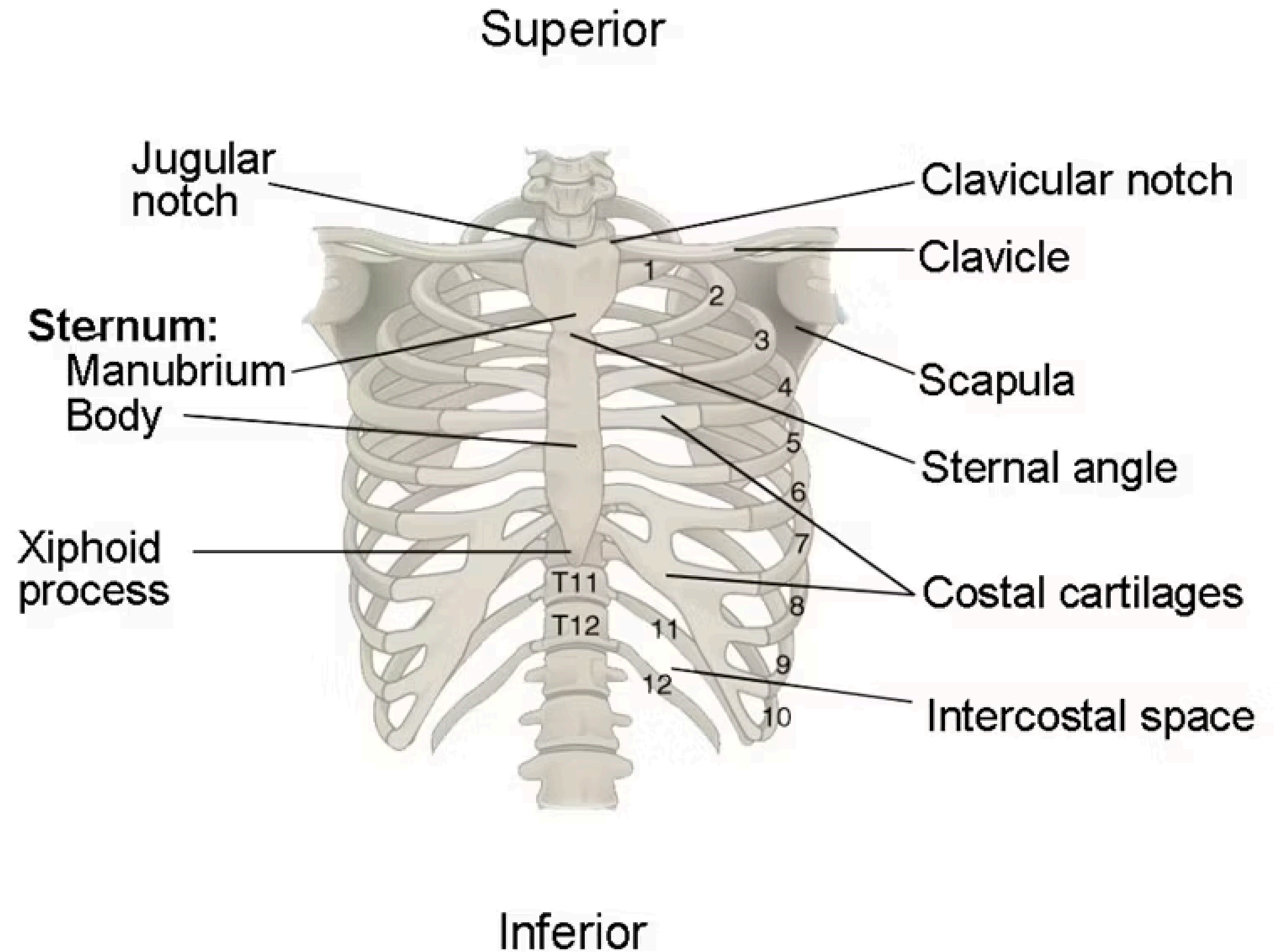

(b) Anterior view of skeleton of thorax

Costal Cartilage

Sternum

Ribs

Thoracic Cage





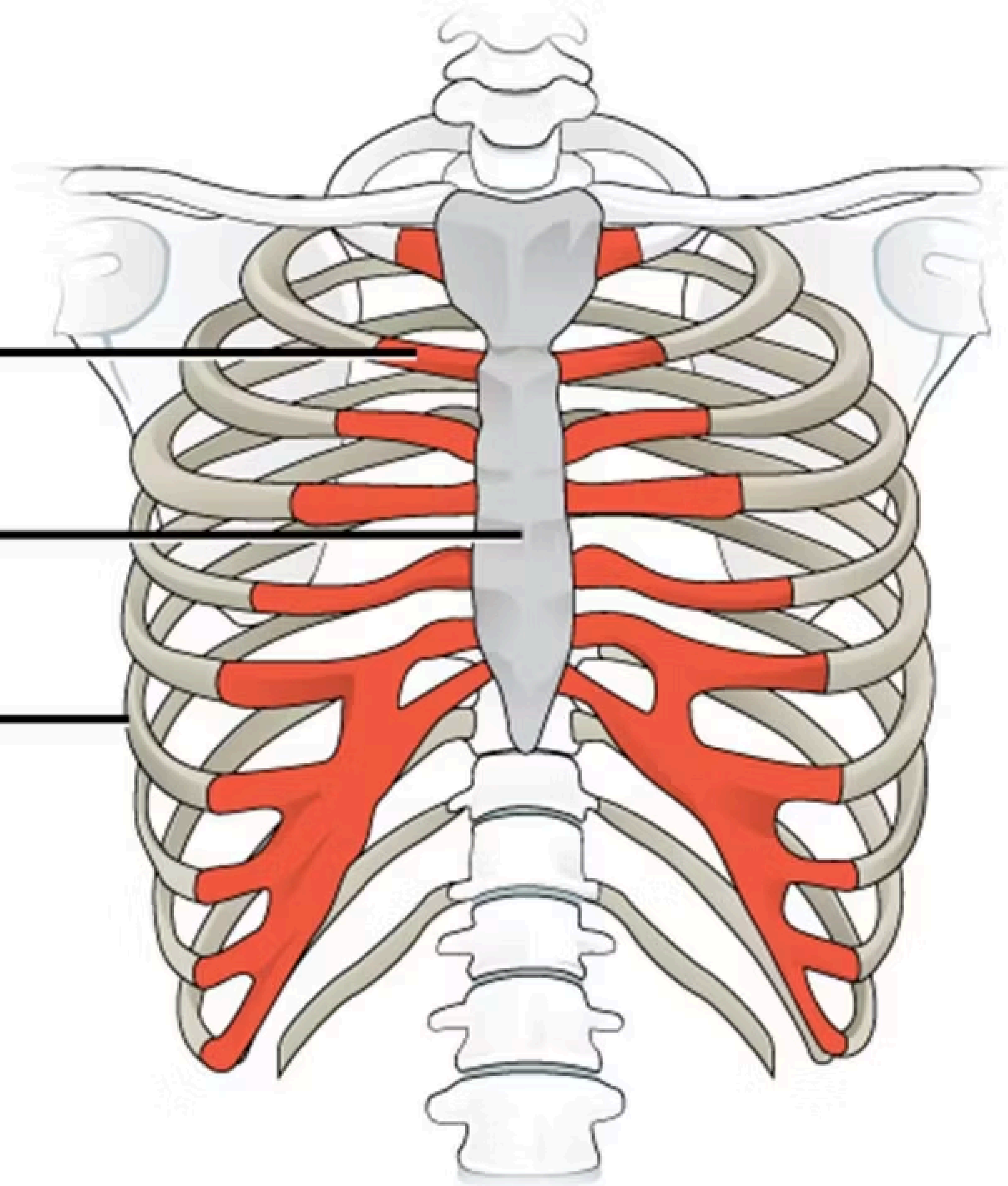

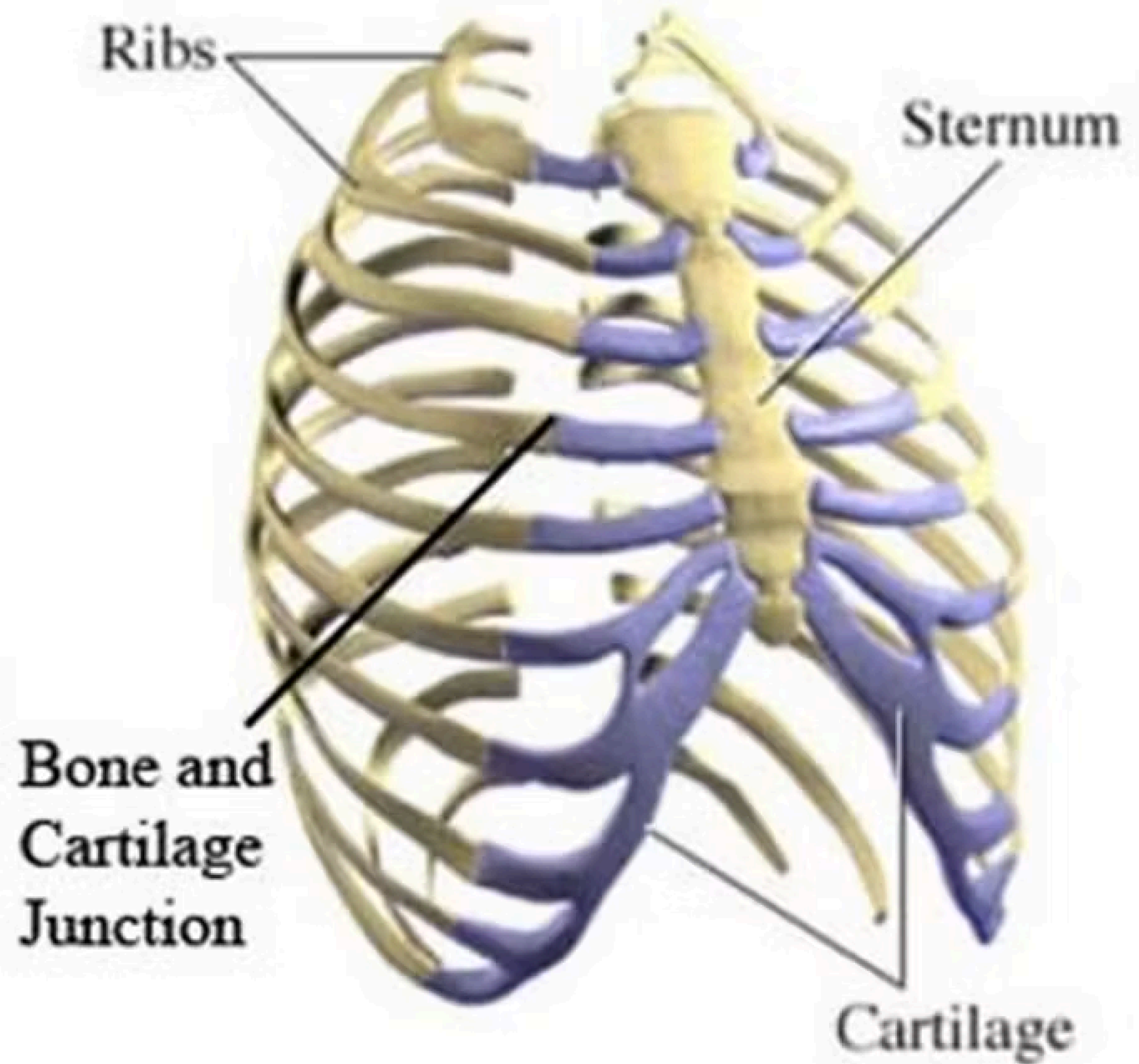

หน้าที่ของกระดูกปอดทั้งสองคือ ช่วยป้องกันอันตรายต่ออวัยวะที่สำคัญมากได้แก่...

ปอด 20 responses	ปอด หัวใจ 5 responses	หัวใจ 4 responses
Lung 2 responses	Kidney	หัวใจ ปอดโต
หัวใจ ม้าม ตับ ปอด	ปอด โต	

Heart lung	หัวใจ ปอด	Heart

The correct answer is: ปอด

หน้าที่ของกระดูกปอดทั้งสองคือ ช่วยป้องกันอันตรายต่ออวัยวะที่สำคัญมากได้แก่...

ปอด 20 responses	ปอด หัวใจ 5 responses	หัวใจ 4 responses
Lung 2 responses	Kidney	หัวใจ ปอดโต
หัวใจ ม้าม ตับ ปอด	ปอด โต	

Heart lung	หัวใจ ปอด	Heart

The correct answer is: ปอด

Leaderboard





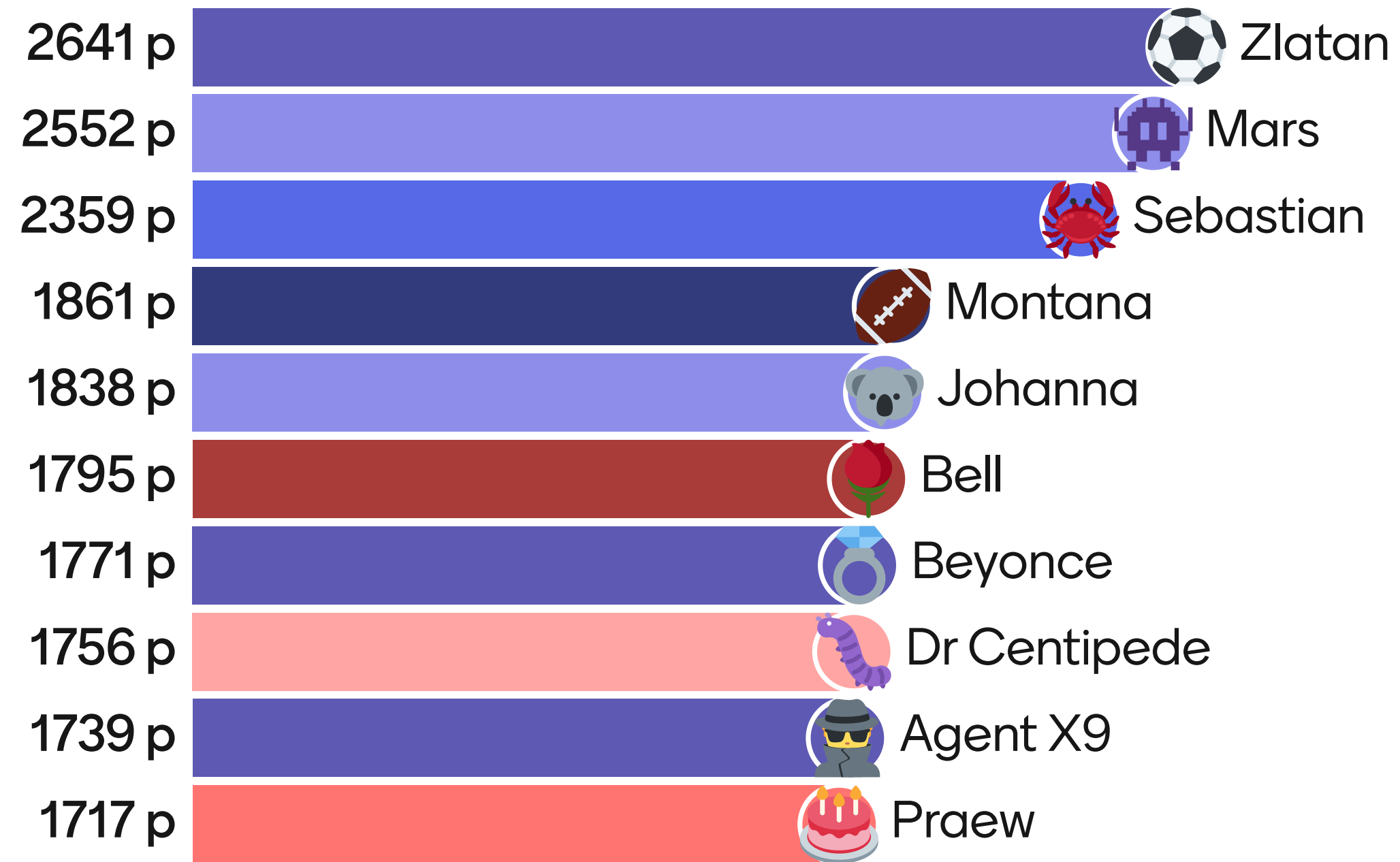

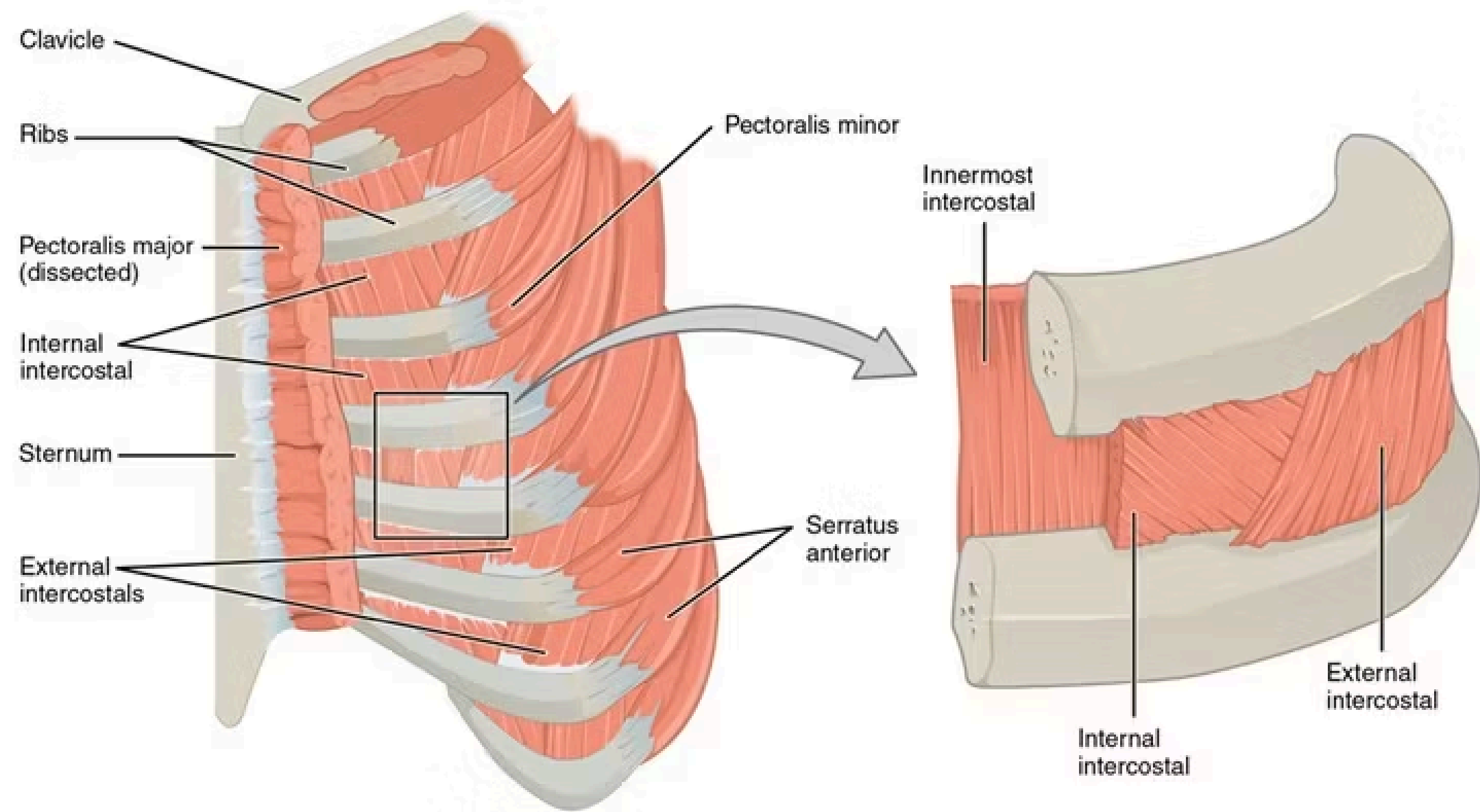

แปลด้วย Google โดยไม่ทราบผู้เขียน ดิฉันก็เอามา CC BY

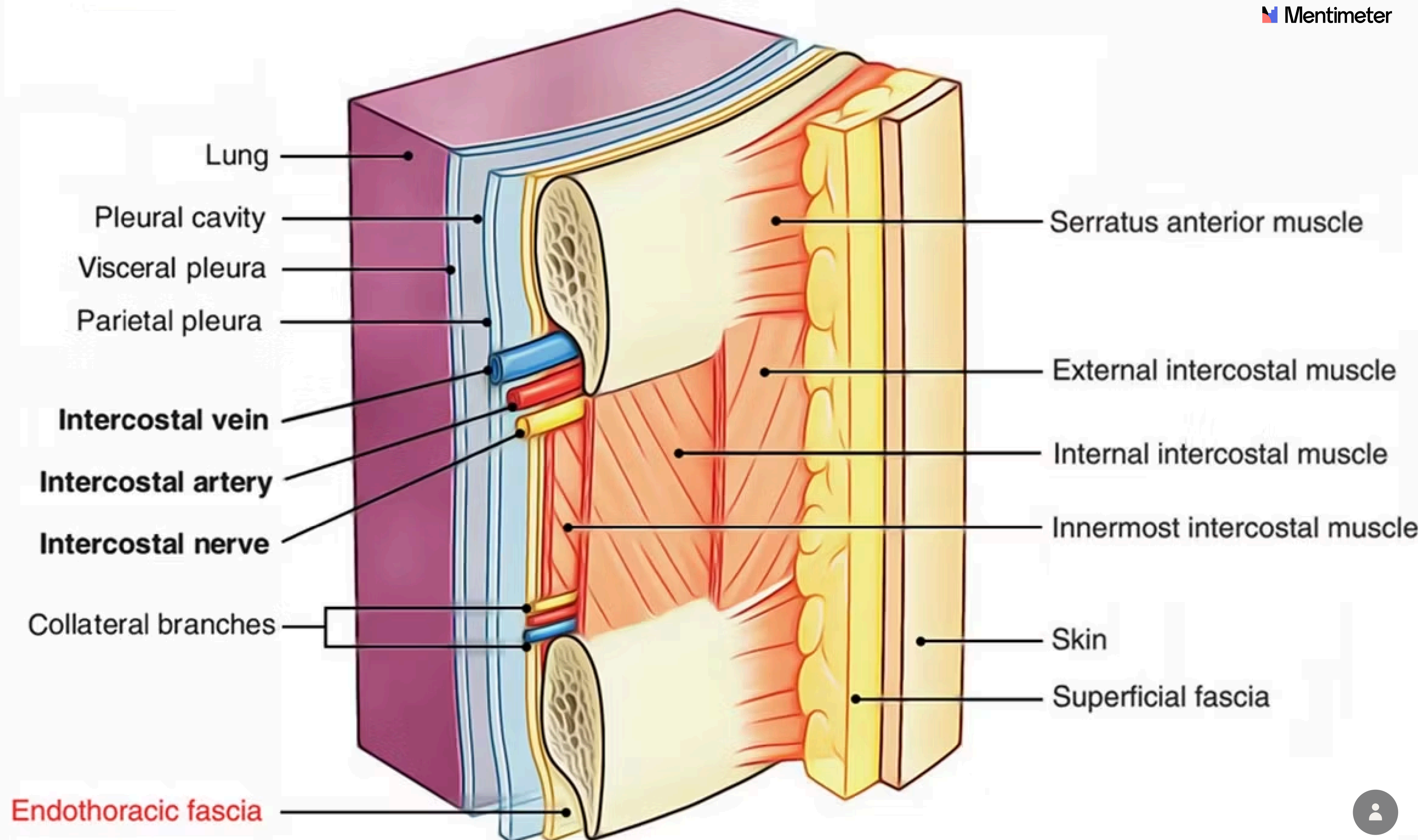

The pleura and pleural cavity

- Pleura
 - Parietal / visceral pleura
- Pleural cavity
 - Potential space
 - Pleural fluid
 - Pleural physiology

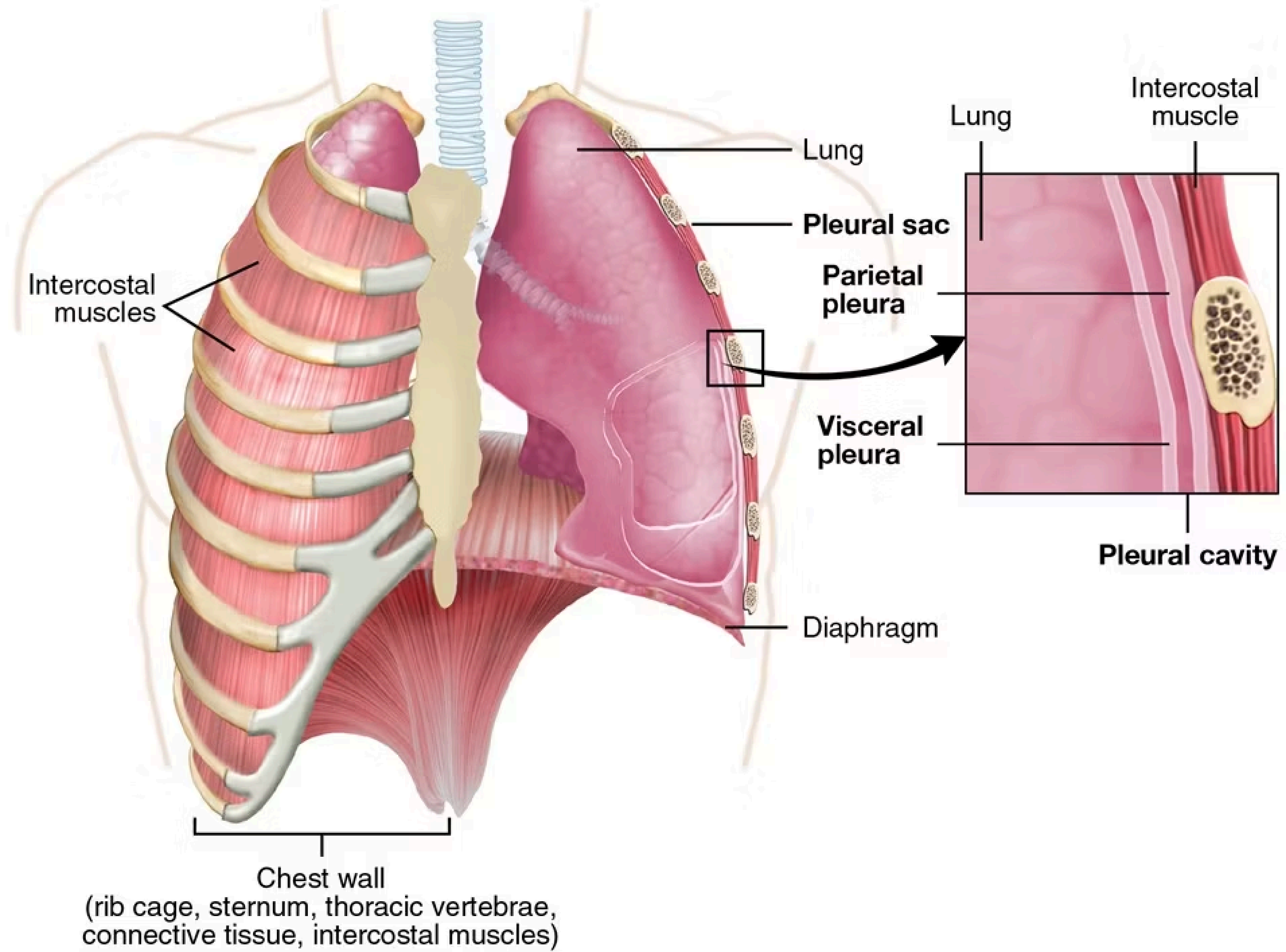

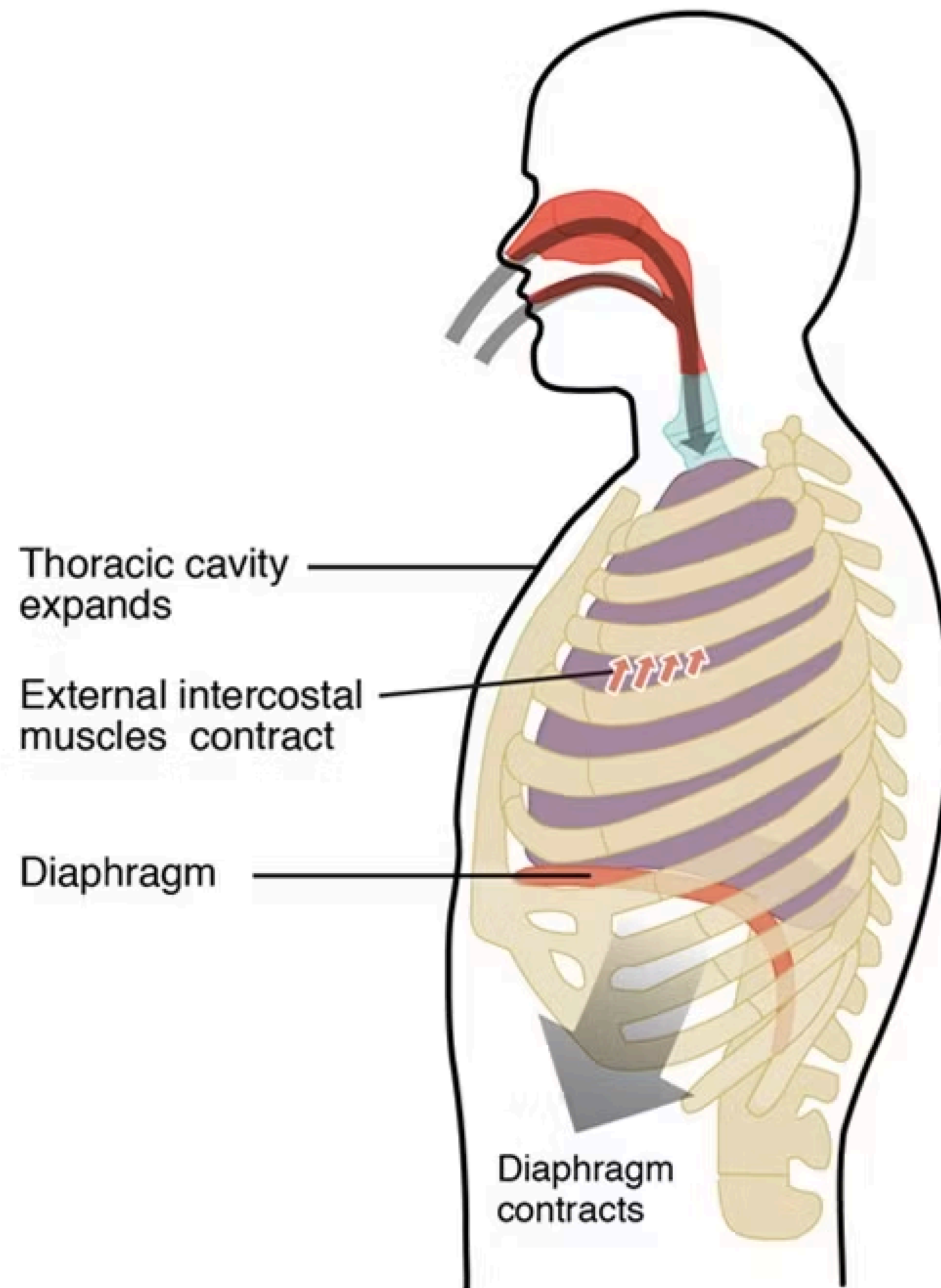

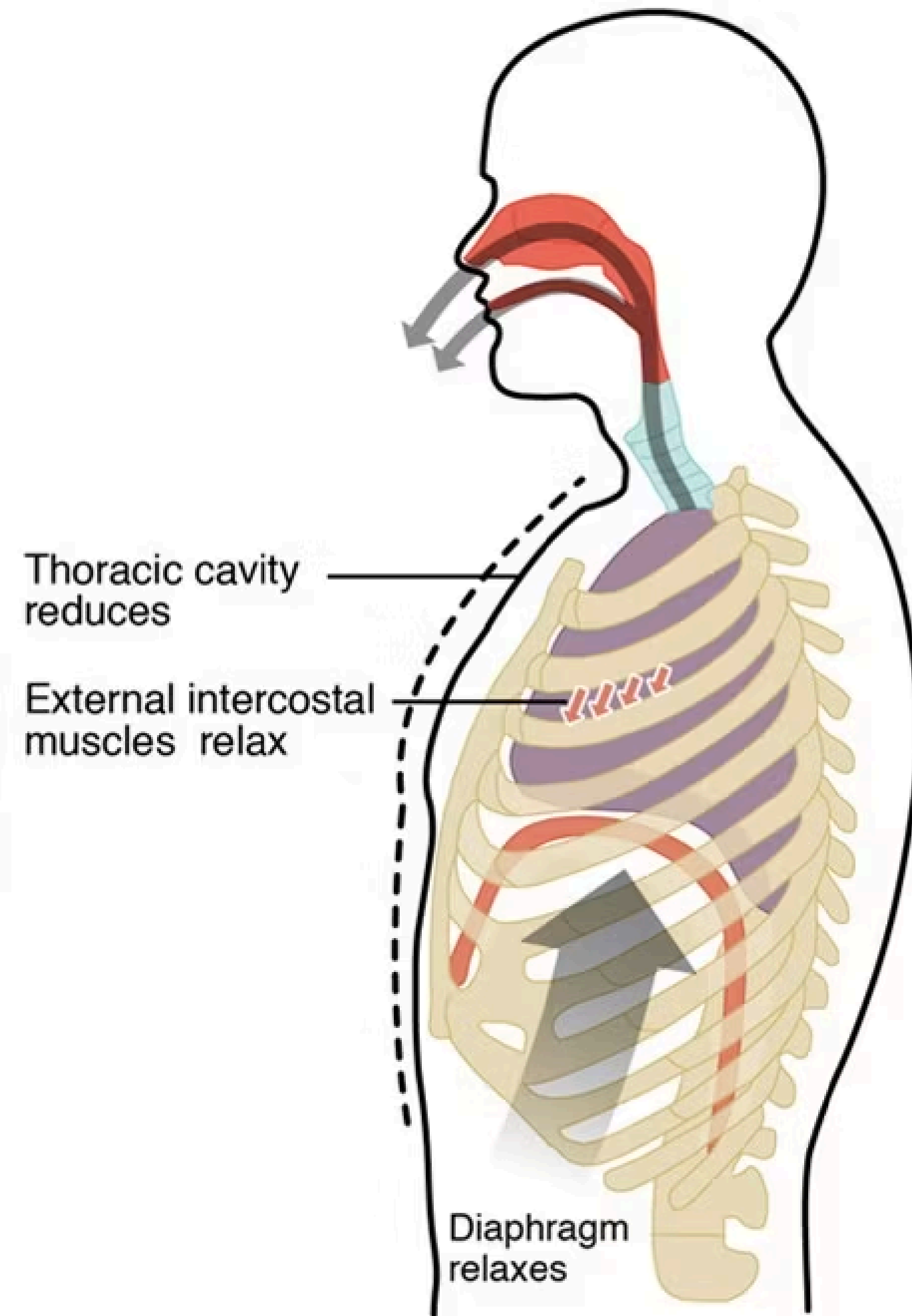

Pleural recesses



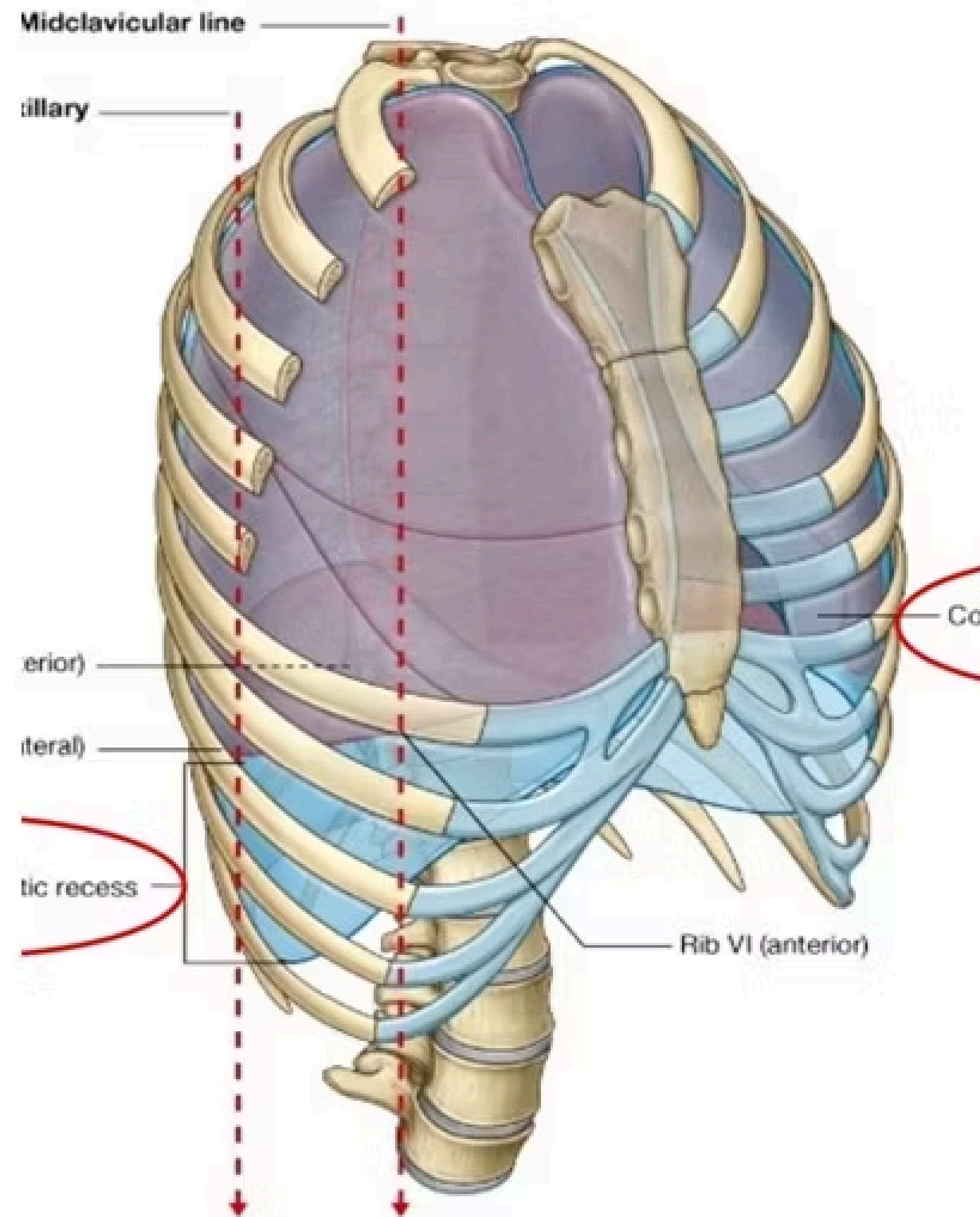

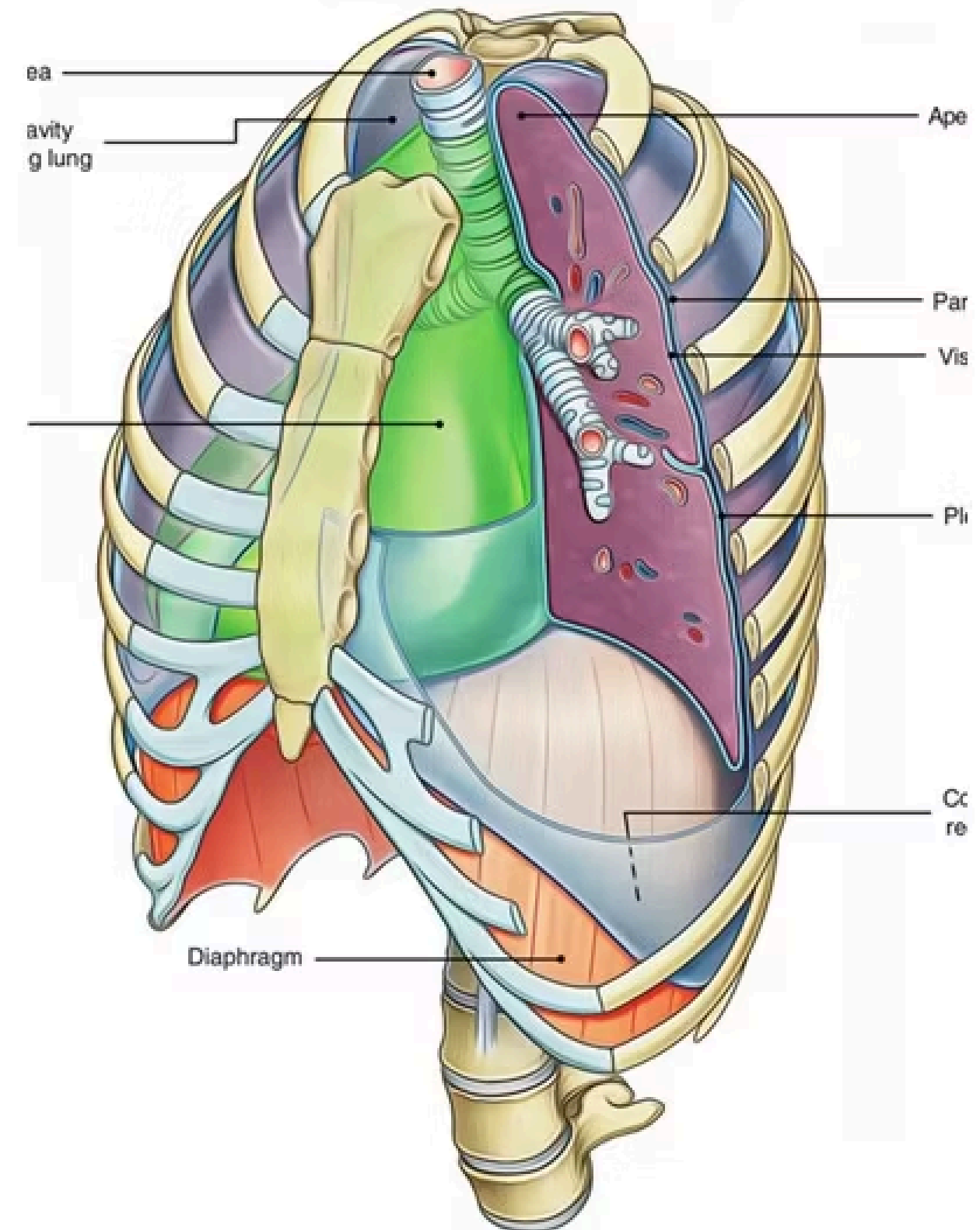

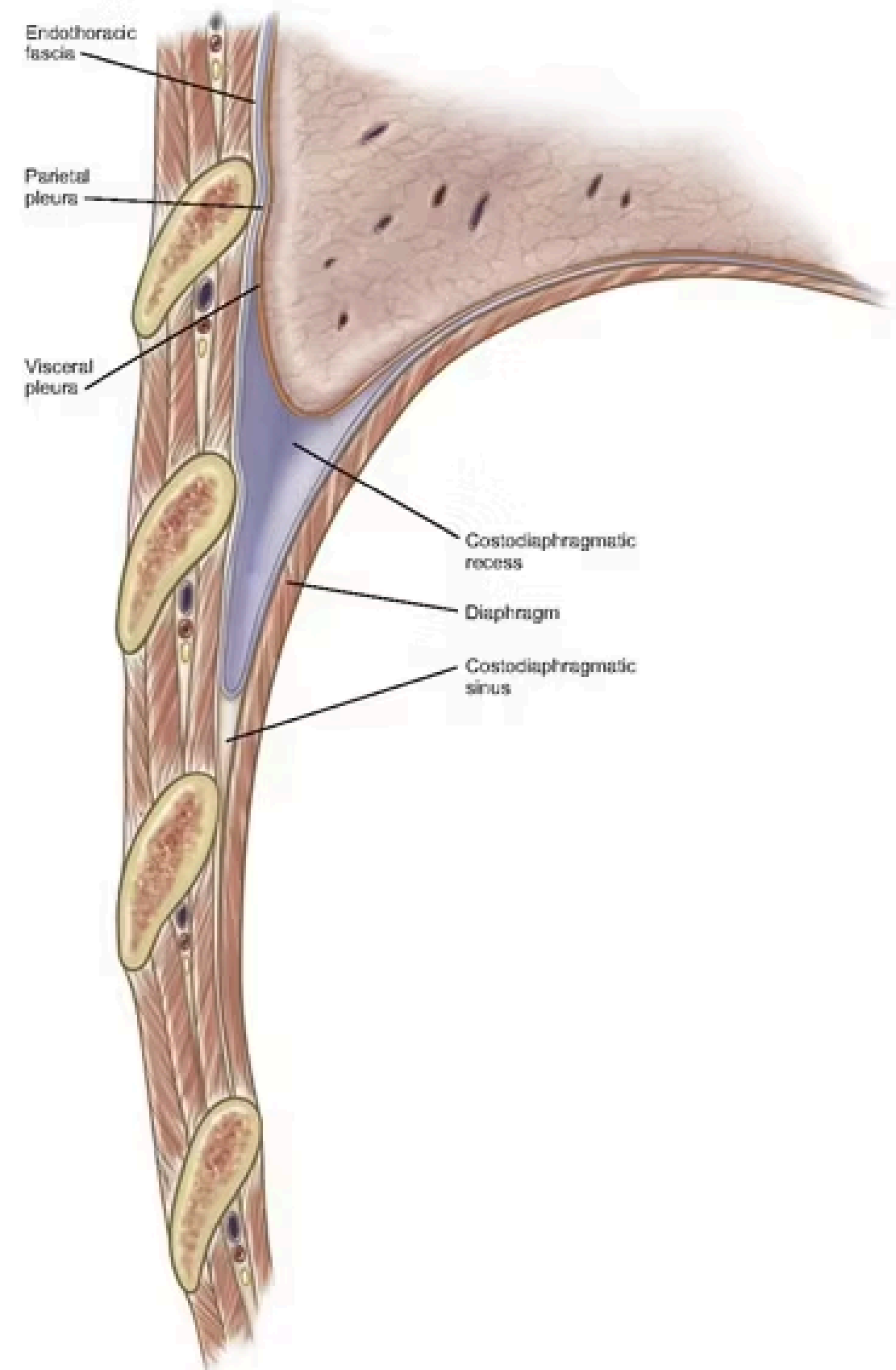

Section of the right costodiaphragmatic recess and sinus

ร่างกายผลิต plueral fluid เข้ามาใน pleural cavity วันละประมาณกี่ cc



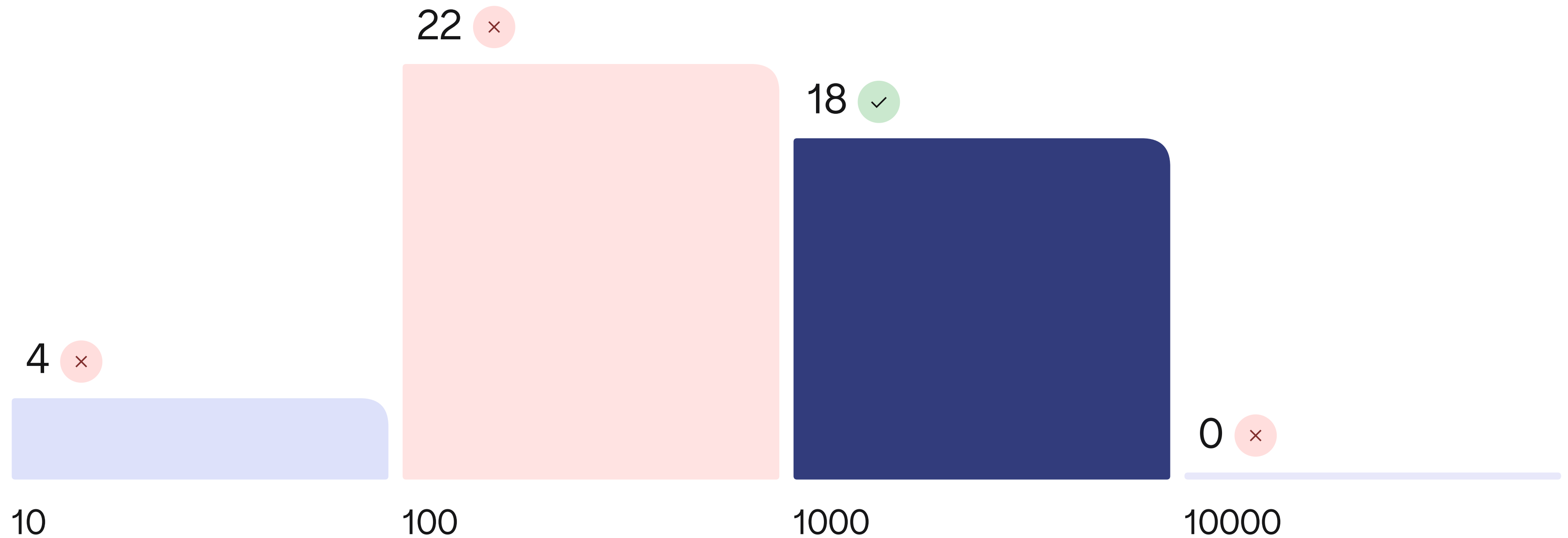

Leaderboard



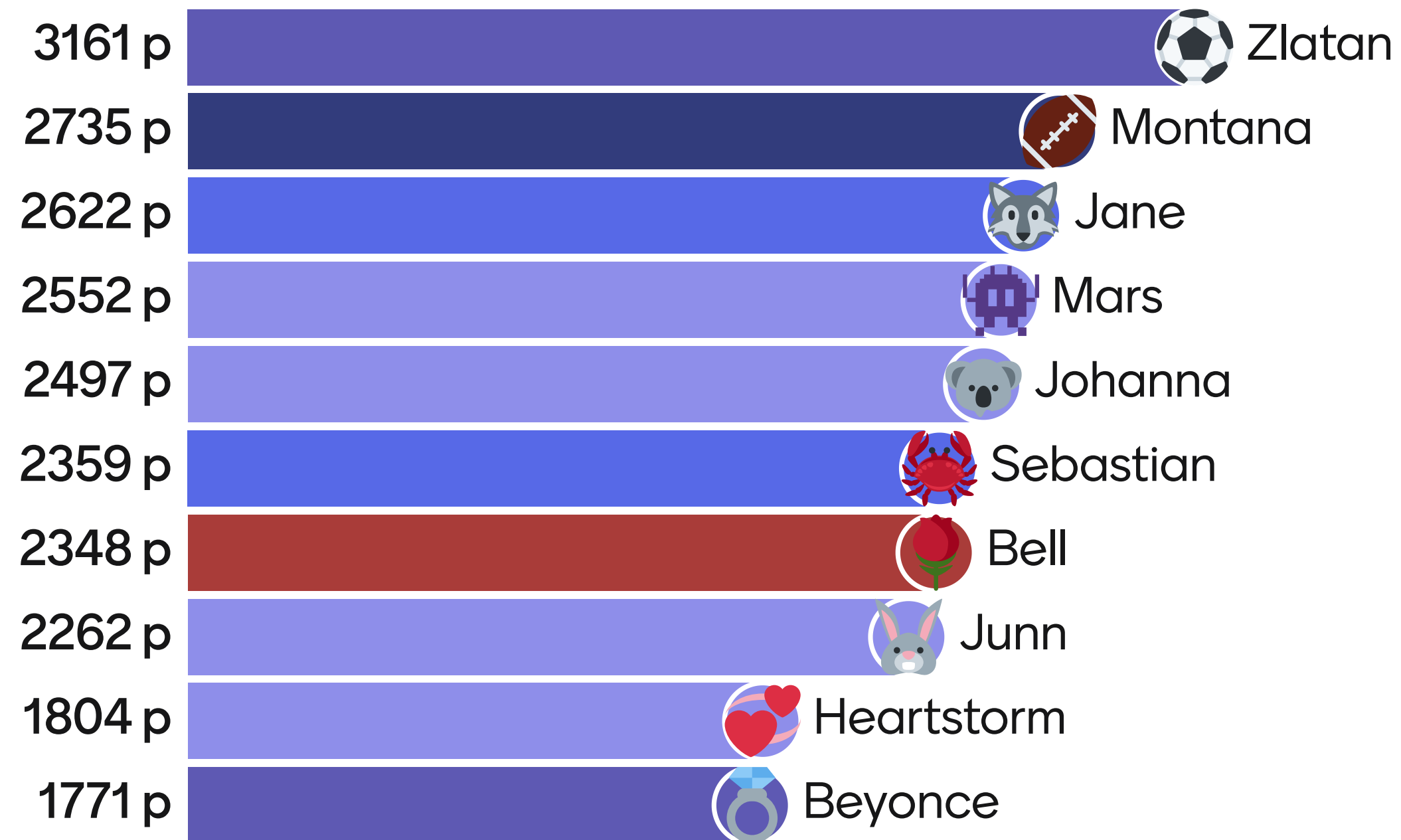

Anatomy

- Parietal Pleura
 - Costal pleura
 - Diaphragmatic pleura
 - Mediastinal pleura
 - Cervical pleura

- Visceral Pleura

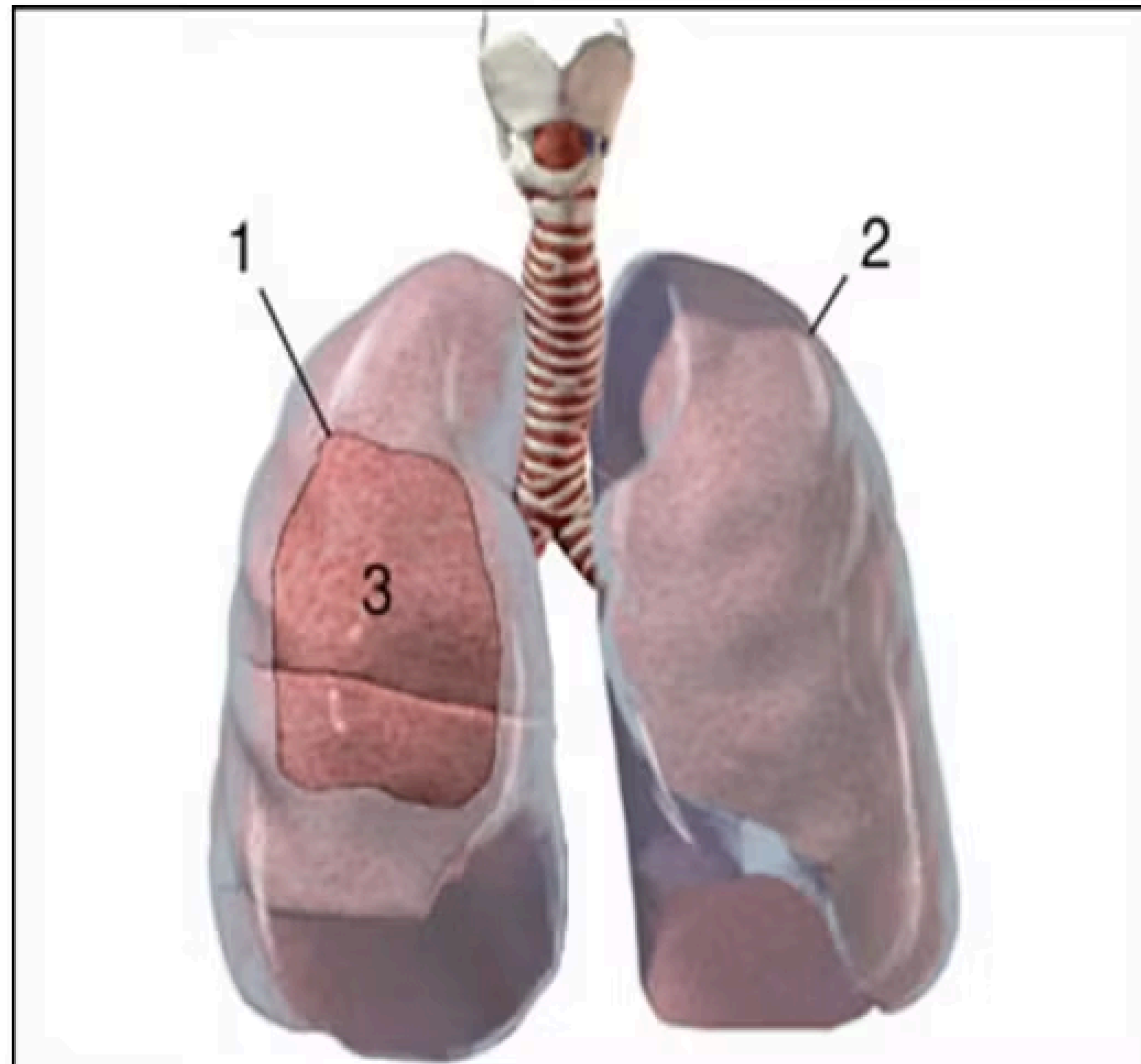

The lung

- 5 lobes, 19 segments
- Tracheo-bronchial tree

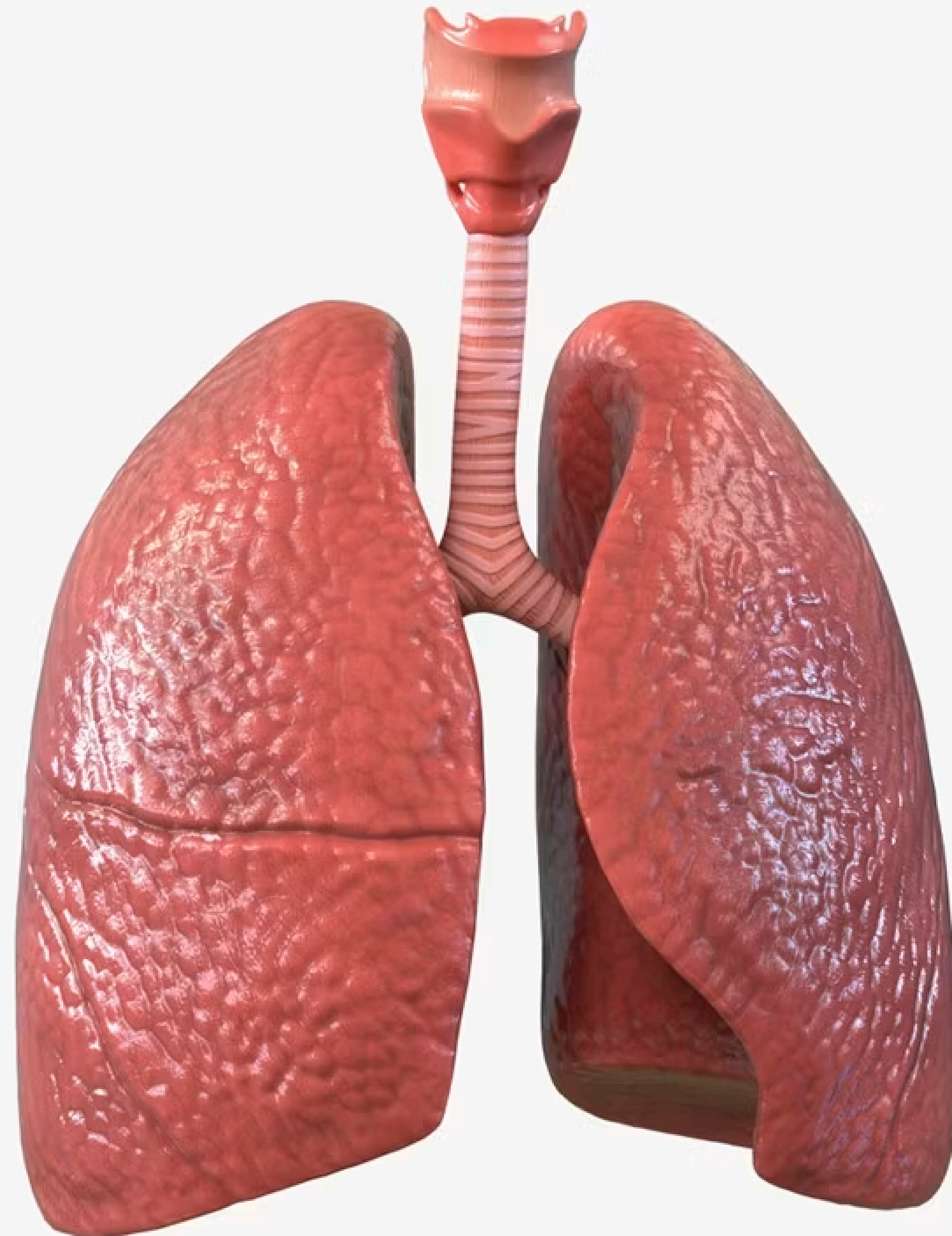

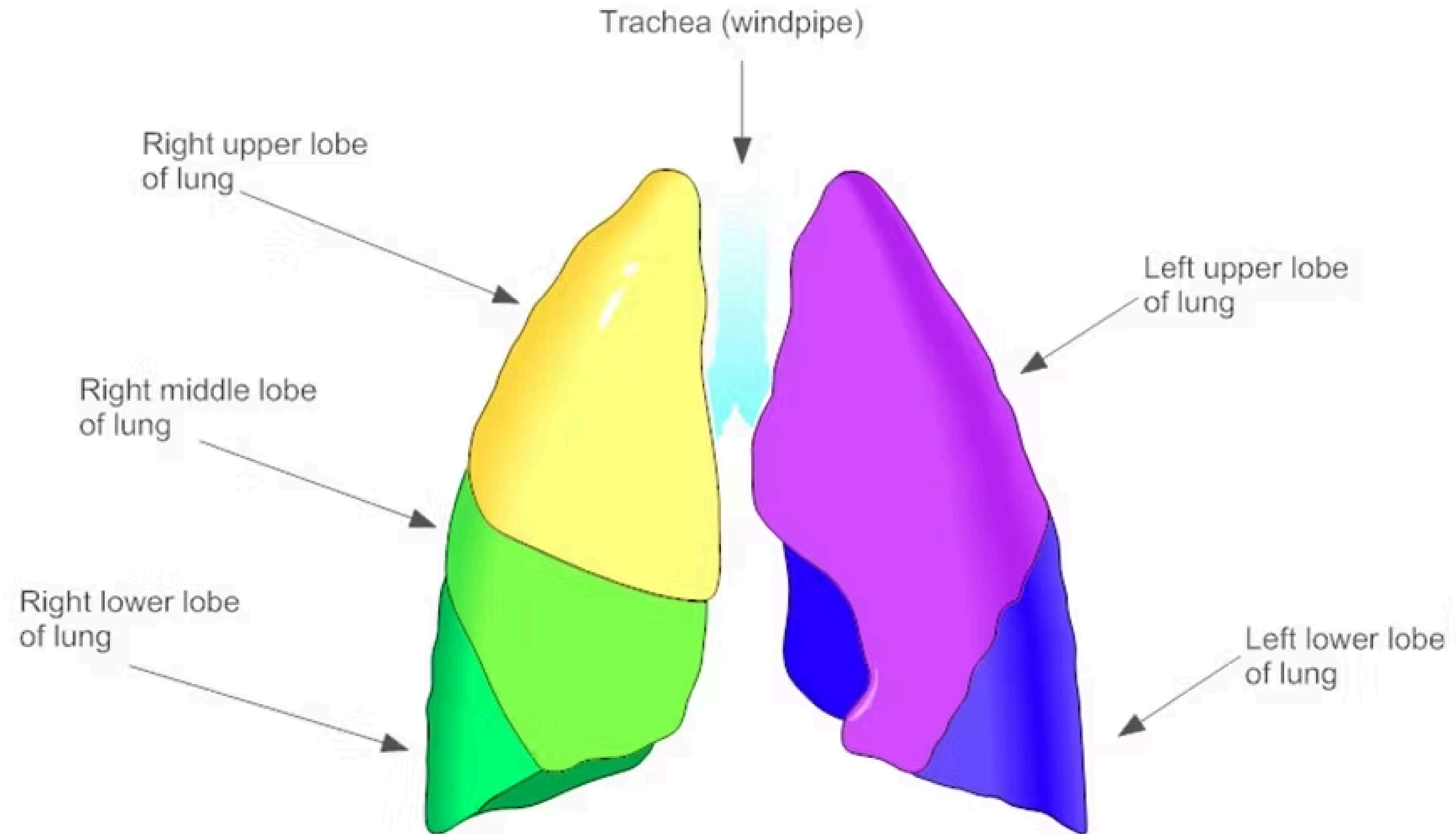

Surface anatomy of lungs with lobes indicated by differing colors.



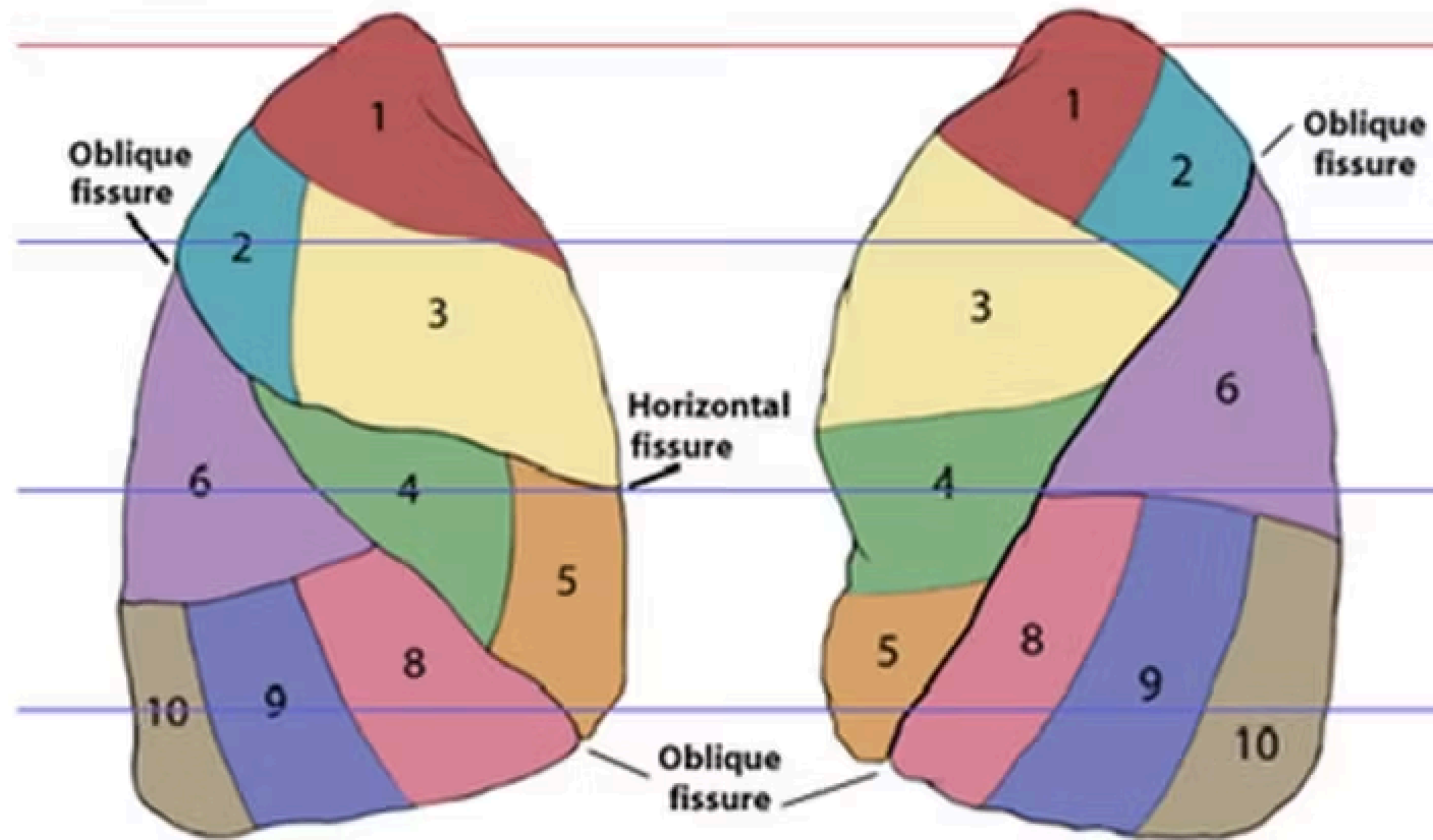

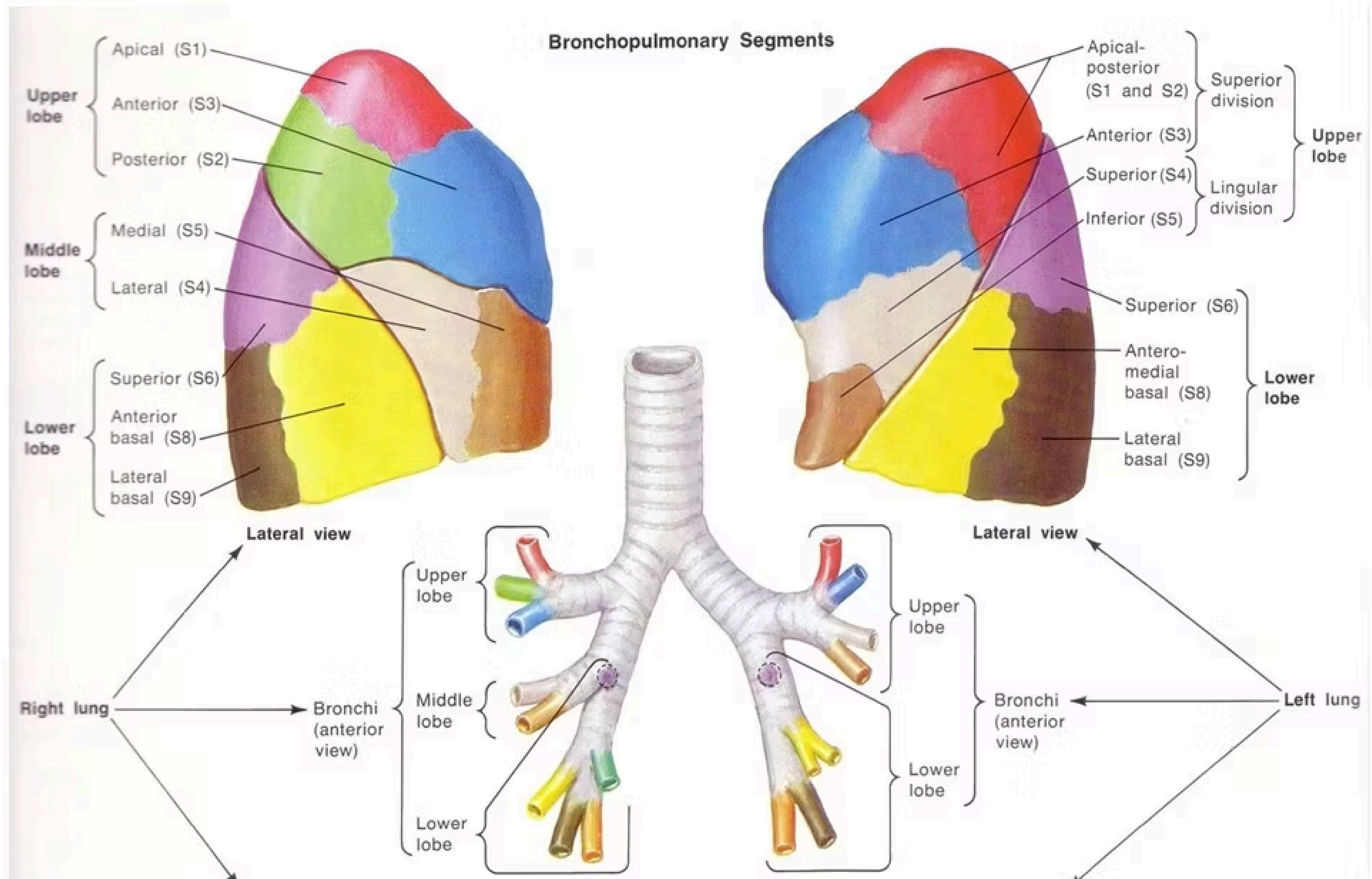

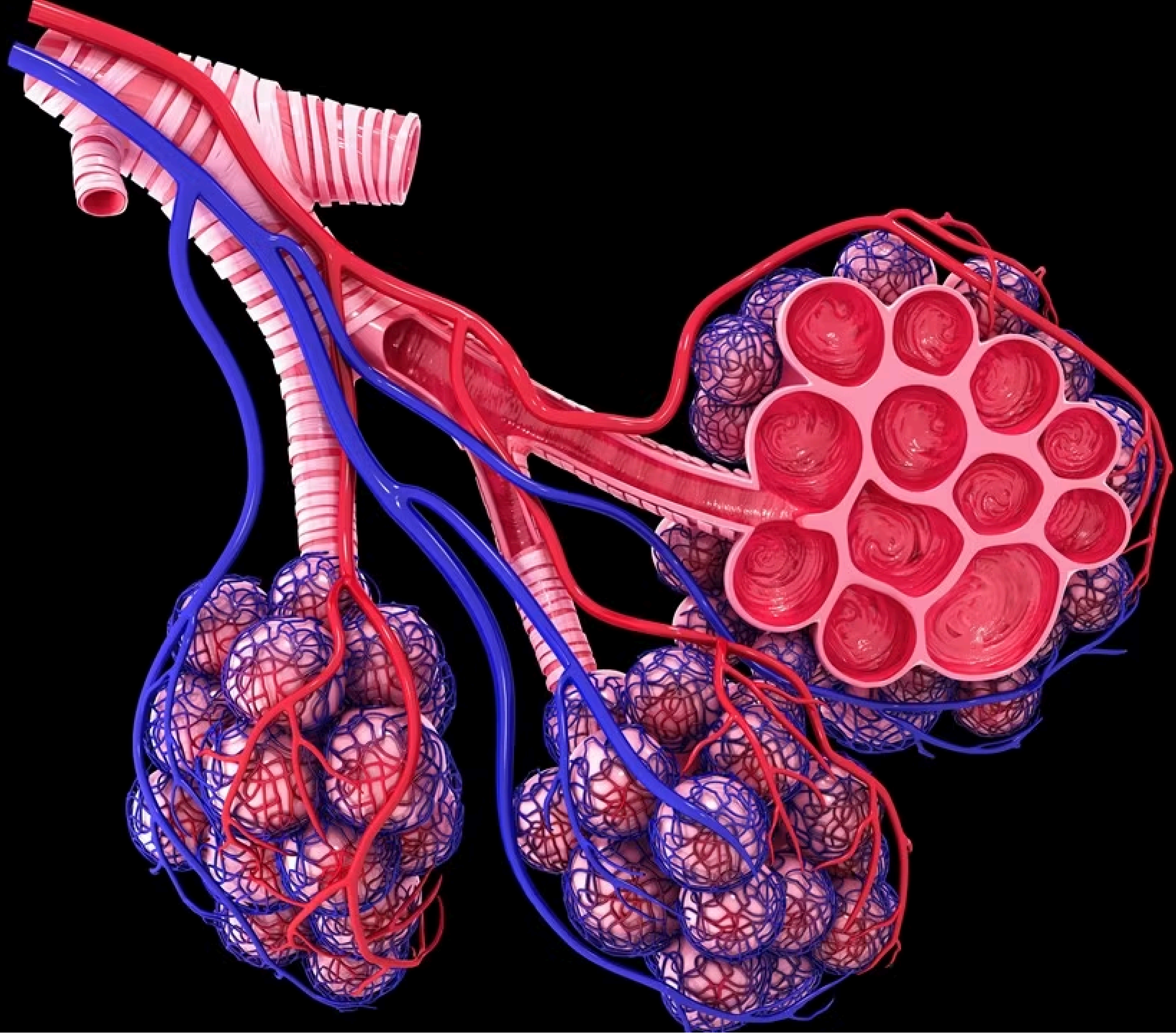

ALVEOLUS GAS EXCHANGE



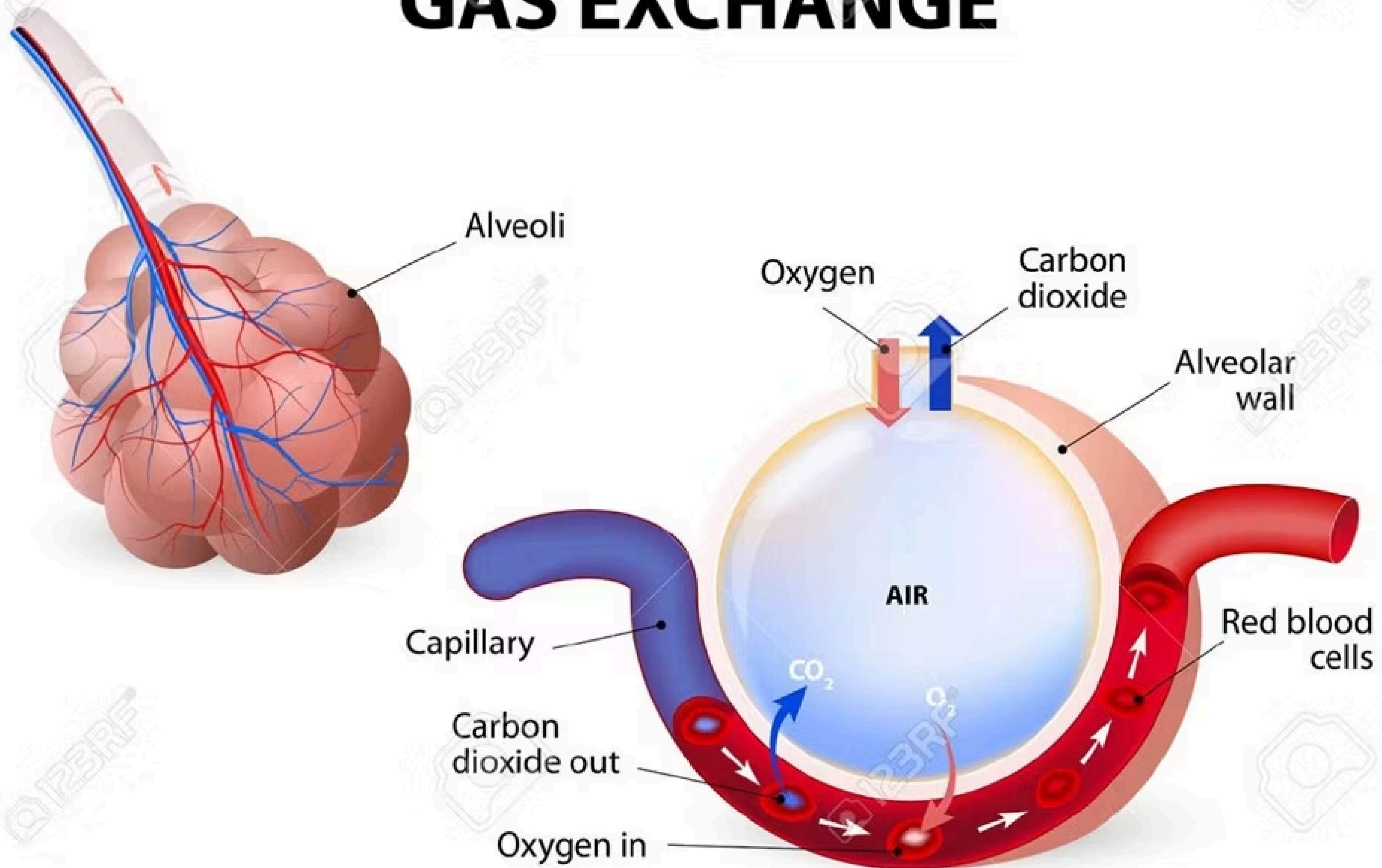

ความดันออกซิเจนในถุงลมมีค่าประมาณเท่าไร? ในการหายใจปกติ



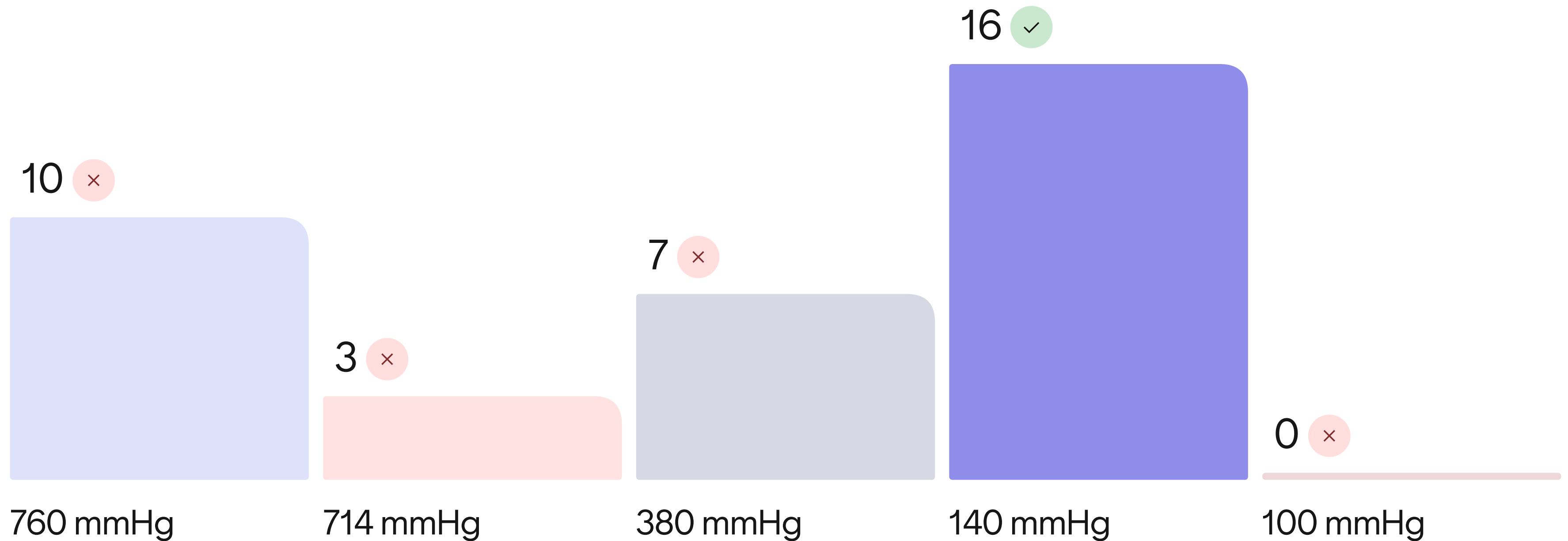

Leaderboard

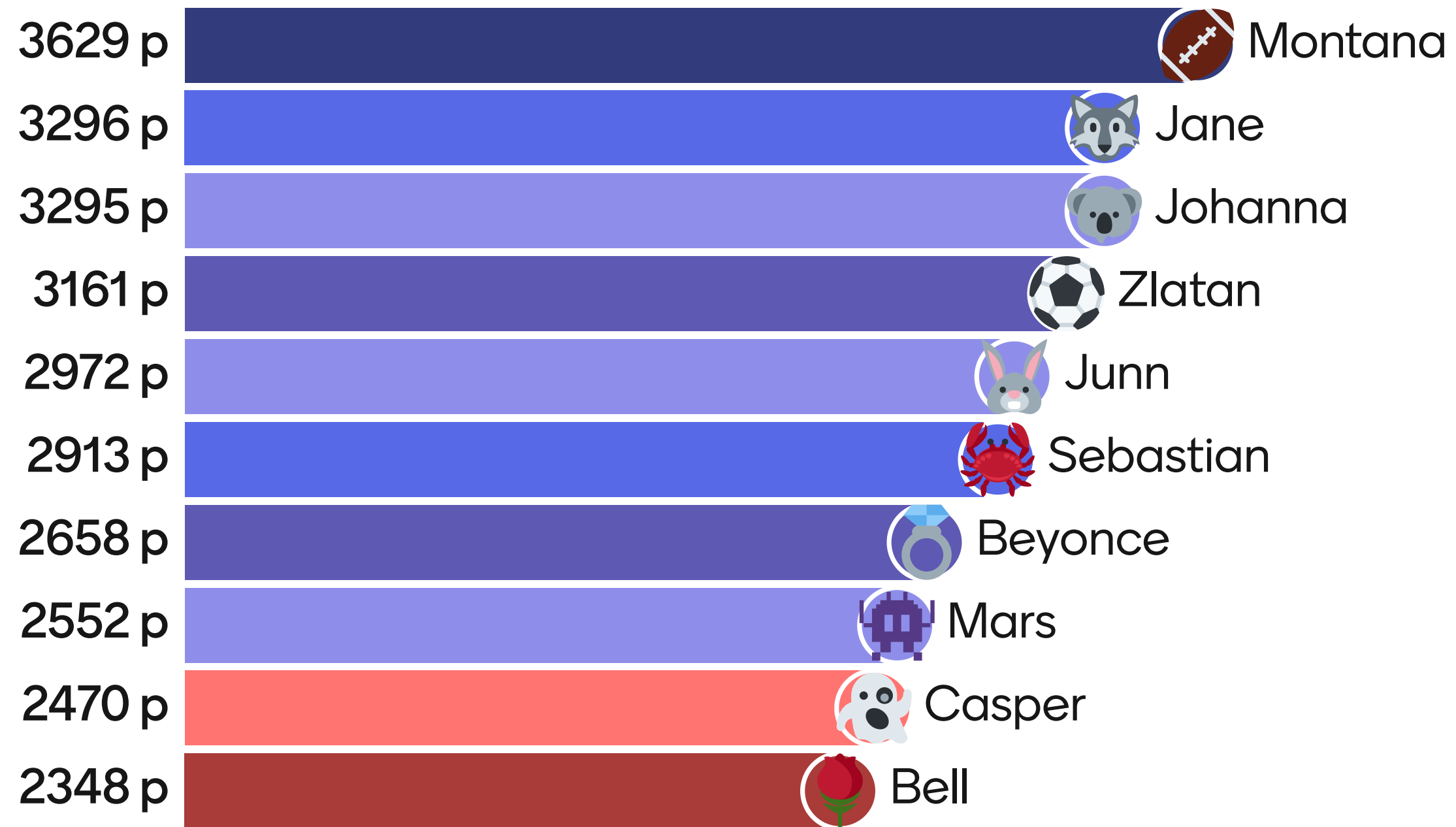

The mediastinum

- 3 compartments
 - Anterior:
 - anterior to the heart, innominate a.
 - Middle:
 - between anterior and posterior compartment
 - Posterior:
 - posterior to anterior border of vertebral bodies



Substernal thyroid gland



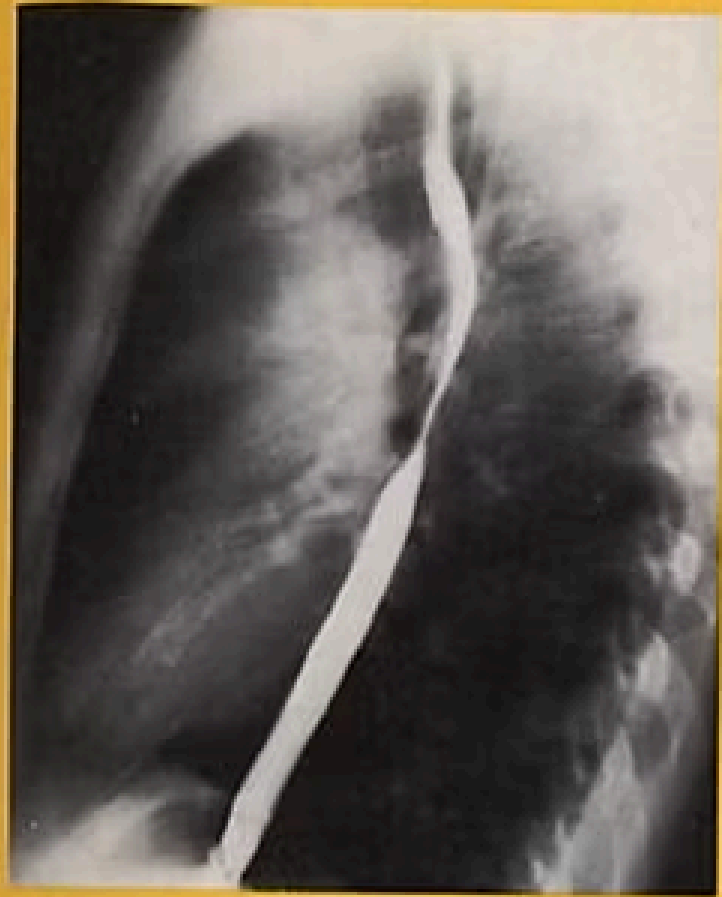

Thymoma



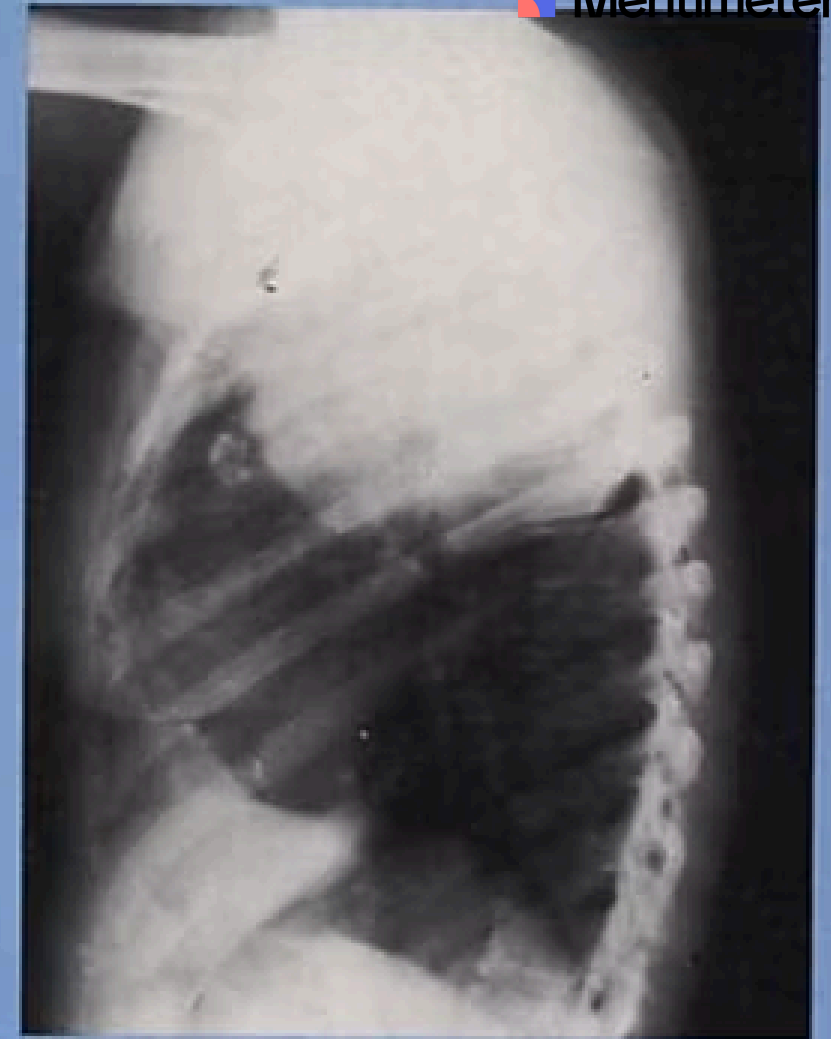

Neurilemoma
Neurofibroma
Ganglioneuroma
Schwann-cell tumor



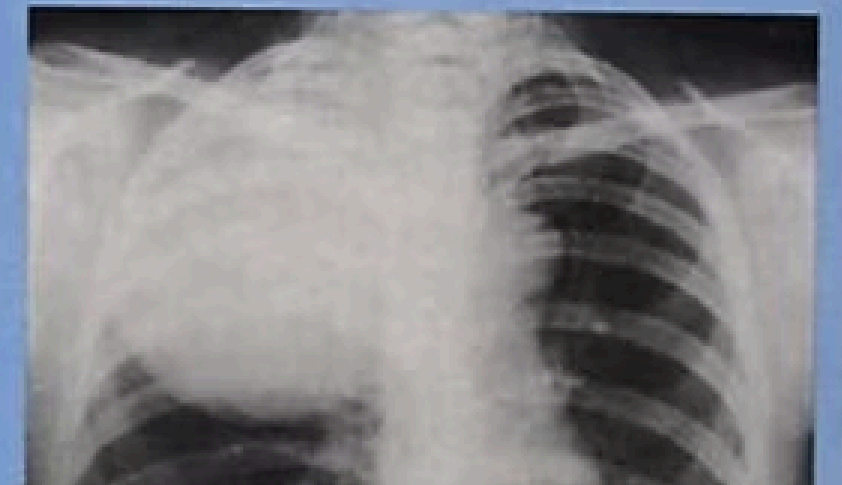

Intrathoracic organs

- Heart
- Lungs and tracheo-bronchial tree
- Esophagus
- Thymus gland



Nervous structures

- Somatic nerves
- Autonomic nerves
 - Vagus nerve
 - Phrenic nerve
 - Sympathetic ganglion

Vascular structure

- Aorta
- Pulmonary artery and vein
- Chest wall vessels



Lymphatic structures

- Thoracic duct
- Intrathoracic lymphatic drainage





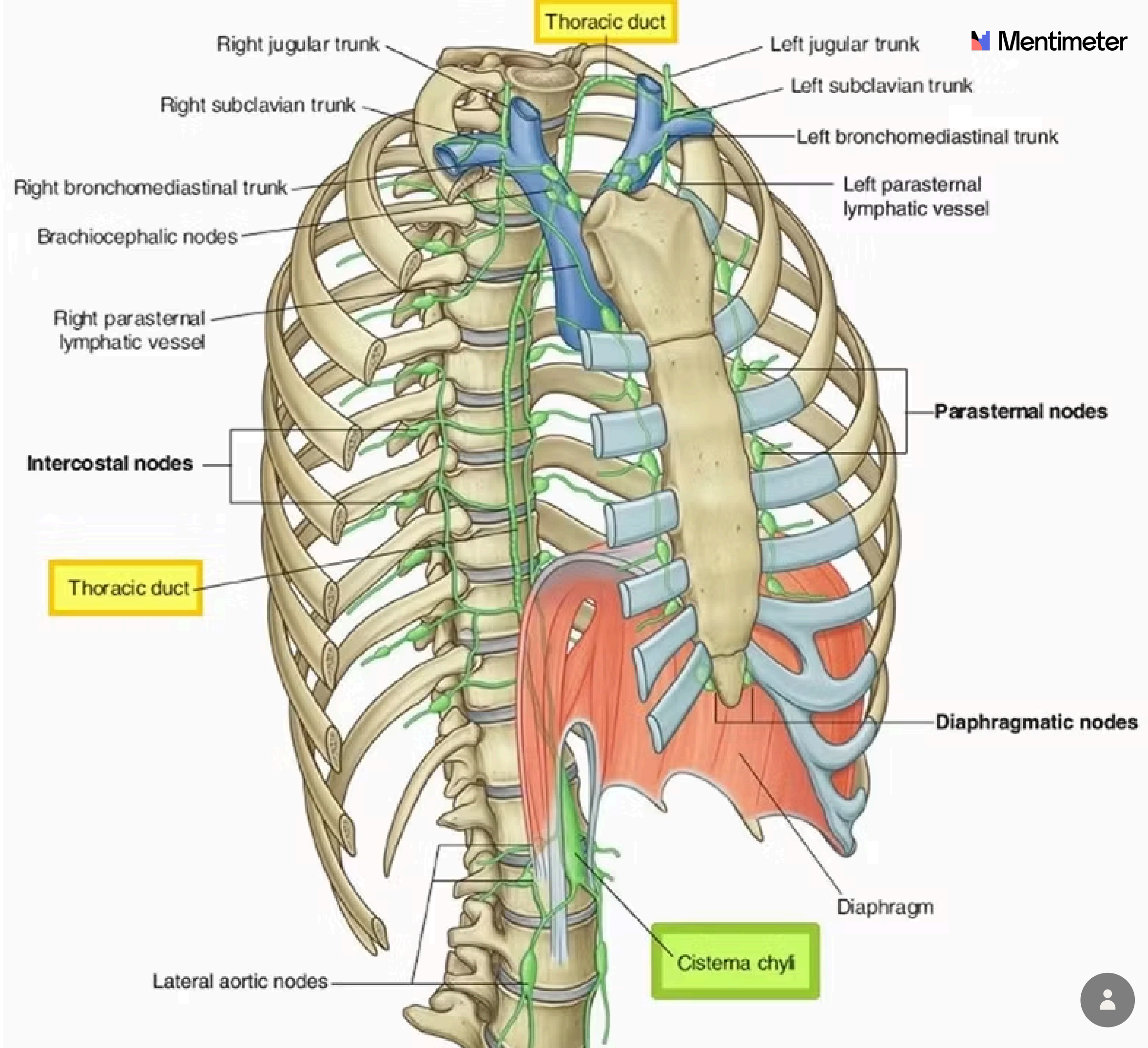

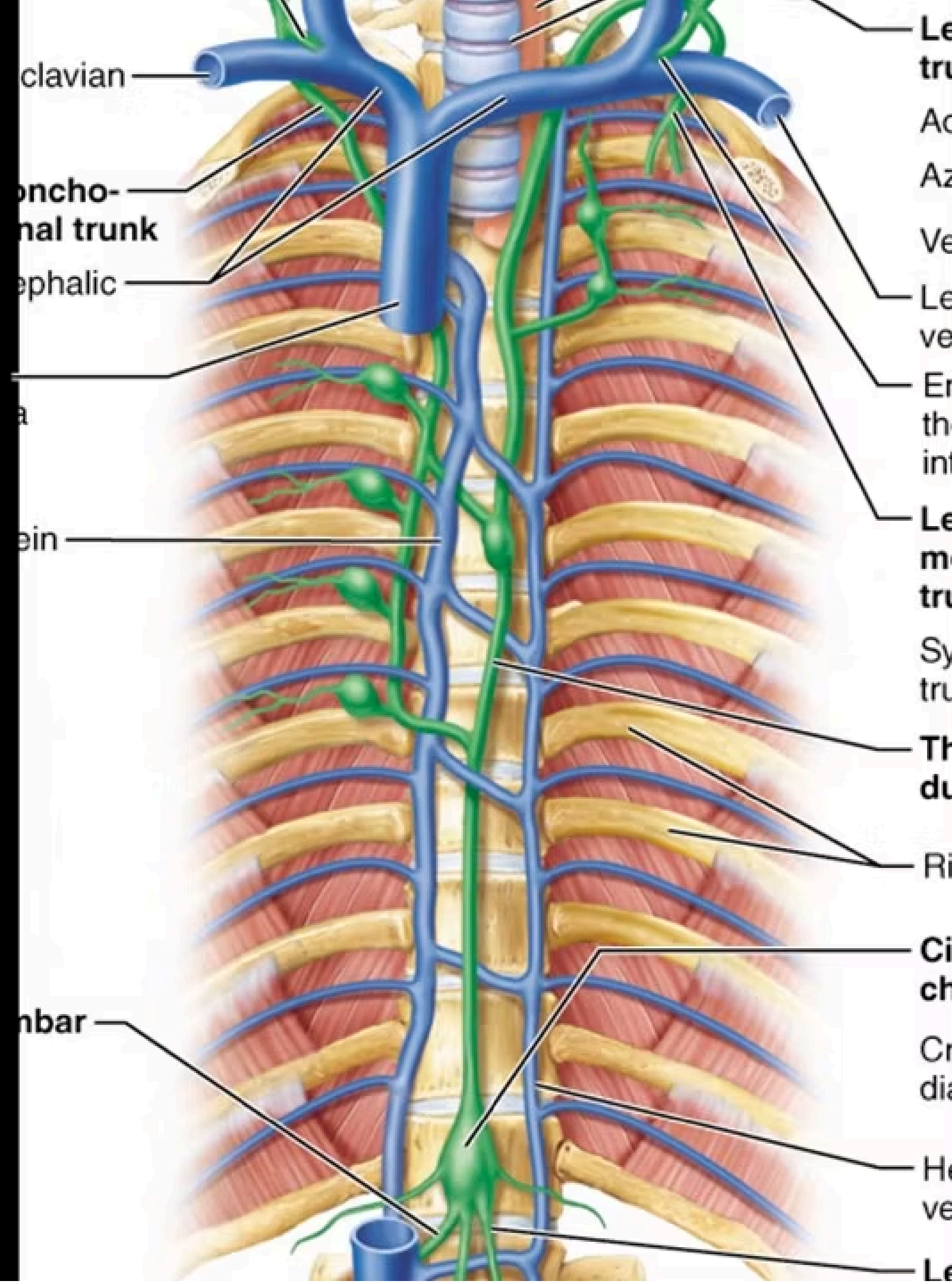

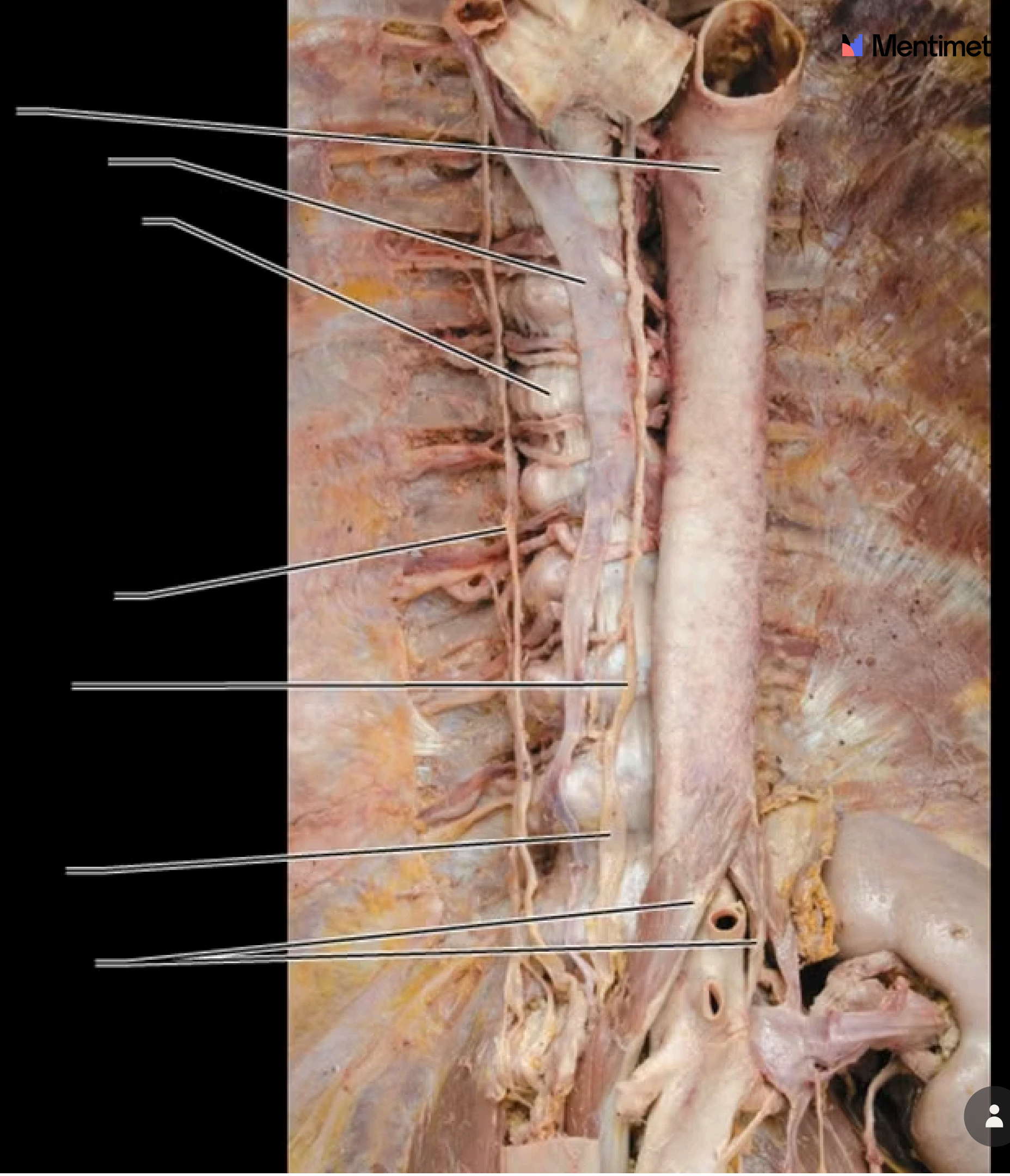

LYMPHATIC DRAINAGE OF LUNGS



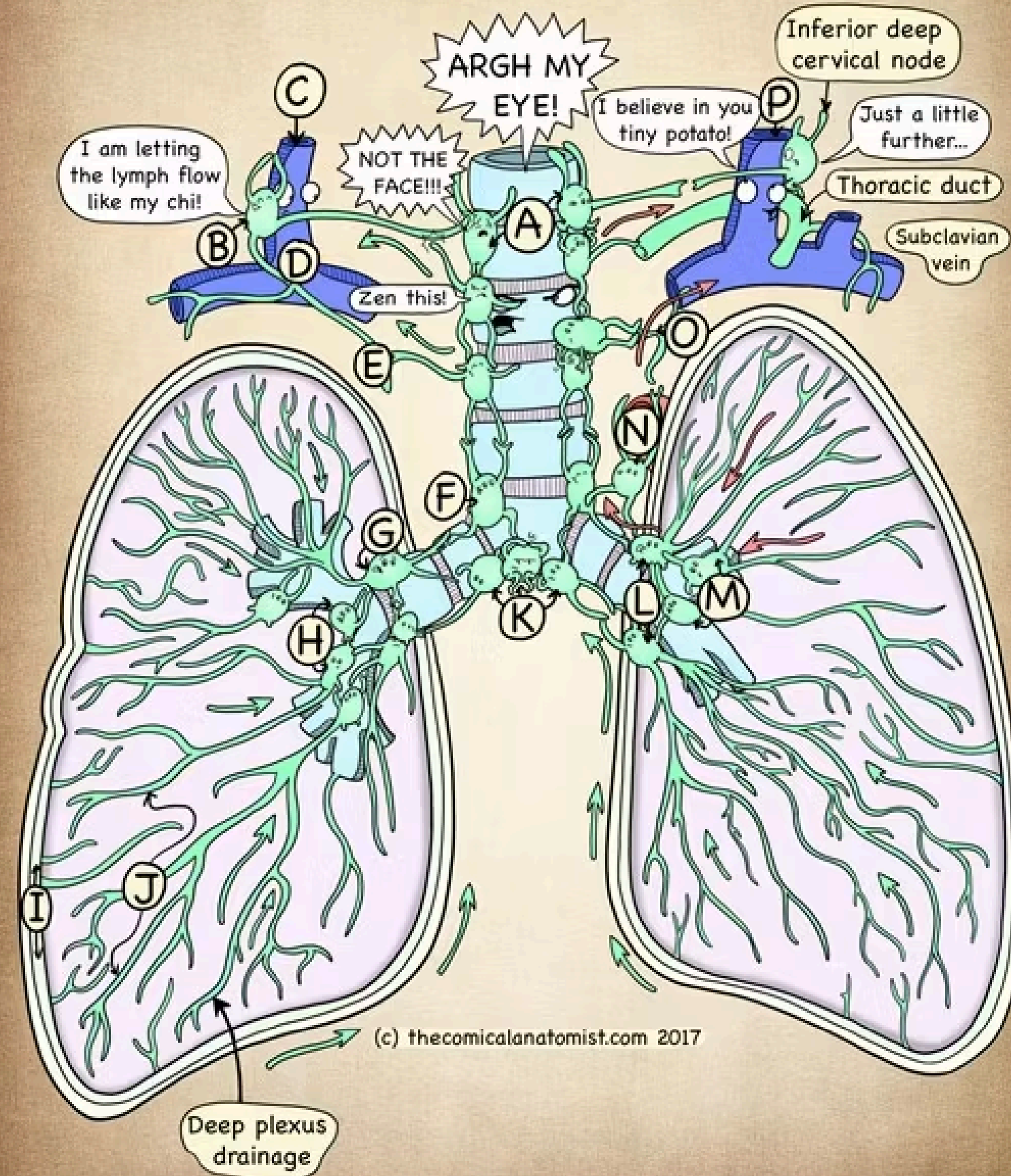

หากมีเวลาช่วยให้คะแนนการนำเสนอด้วยครับ

Content เหมาะสม



Presentation technique เหมาะสม



หน้าตาผู้บรรยาย เสื้อผ้าหน้าผม



ประโยชน์ที่ได้



ต้องปรับปรุงอีกมาก

ดีมาก ๆ

สอนแบบ online ดีกว่า power point มั้ย อย่างไร

เชิญถาม หรือแสดงความเห็นครับ

ชอบอาจารย์ที่มีเทคนิคการ
สอนในการนำเสนอสไลด์ที่
เยี่ยมยอด

