

# مختبر الدكتورة تمارا المفتي

الدكتورة  
فيروز عبد الله كاكه سور  
M.Sc. Pathology

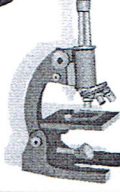

الدكتورة  
تمارا عبد الأزل المفتي  
F.I.C.M.S.Pathology

Patient's Name: ليلي بيروت خدر	Date : 2/8/2017
Patient's Age : 40y	Case No. : 3765/2017
Referring Dr. : د. ناوات صابر محمد المحترمة	Specimen: Left ovarian cyst

## Clinical Notes:

Big left ovarian cyst

## Gross Examination:

Cyst measure 7.5x6.5x6cm, C/S hair, sebum, cartilage, 6 pieces taken.

## Microscopical Examination:

Sections revealed mature cystic teratoma.

No atypia.

No granuloma.

No malignancy.

Date: 6/8/2017

Histopathologist  
Dr. Fairuz A. Kakasur

Histopathologist  
Dr. Tamara Al-Mufti