Q：次の問いに答えよ。

(1) 図の器官の名称を答えなさい。(HE 染色)



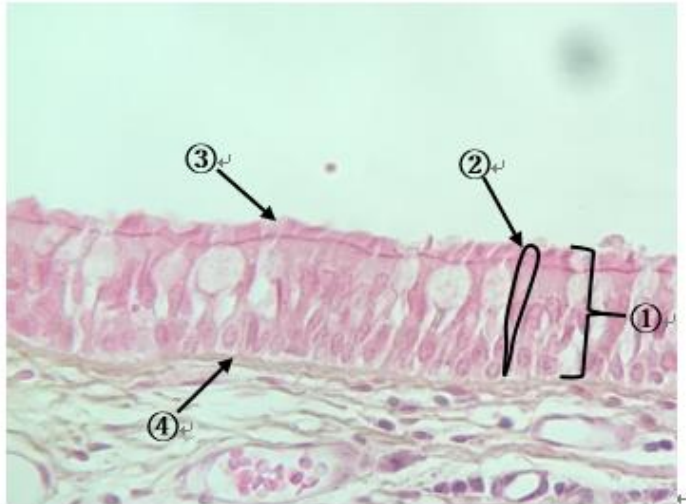

気管 = trachea

(2) (1)の図中の①～④に適する名称を答えなさい。

① 多列円柱上皮 (線毛上皮) = pseudostratified columnar epithelium (ciliated epithelium)	
② 上皮細胞 = epithelial cell	③ 線毛 = cilia
④ 基底膜 = basement membrane	

Q：次の問いに答えよ。

(1) 図の器官の名称を答えなさい。(HE 染色)



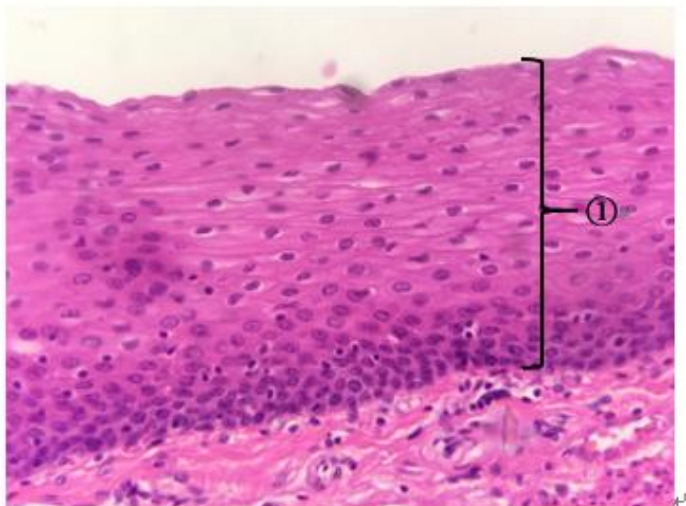

食道 = esophagus

(2) (1)の図中の①に適する名称を答えなさい。

① 非角化重層扁平上皮 = non-keratinized stratified squamous epithelium
--

Q：次の問いに答えよ。

(1) 図の器官の名称を答えなさい。(HE 染色)



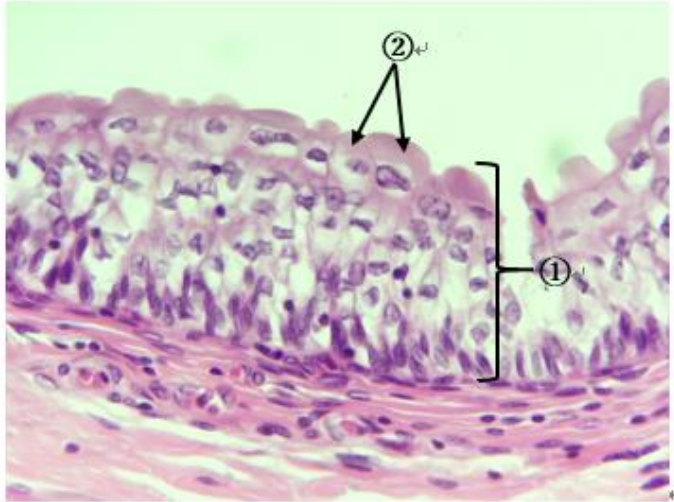

膀胱 = urinary bladder

(2) (1)の図中の①～②に適する名称を答えなさい。

① 移行上皮 = transitional epithelium

② 被蓋細胞 = deckzelle (umbrella cell / surface cell)

Q：次の問いに答えよ。

(1) 図の器官の名称を答えなさい。(HE 染色)



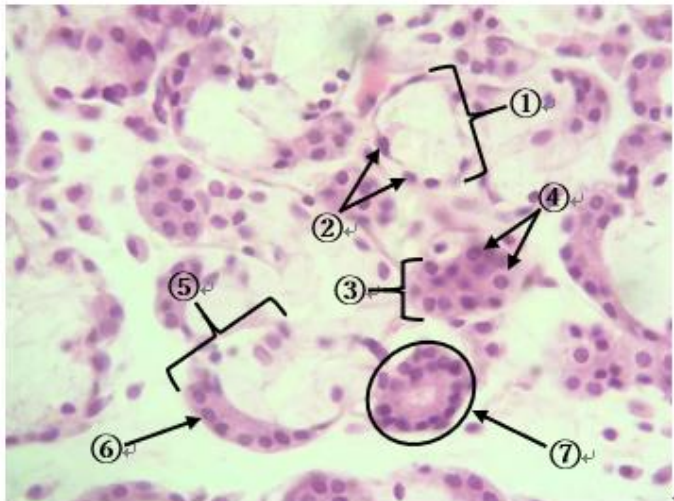

舌下腺 = sublingual gland

(2) この唾液腺は分泌物の性状により何という腺に分類されるかを答えなさい。

混合腺 = mixed gland

(3) (1)の図中の①～⑥に適する名称を答えなさい。

① 粘液腺房 = mucous acinus	② 粘液細胞 = mucous cell
③ 漿液腺房 = serous acinus	④ 漿液細胞 = serous cell
⑤ 混合腺房 = mixed acinus	⑥ 漿液半月 = serous demilune
⑦ 導管 = duct	

Q：次の問いに答えよ。

(1) 図の組織の名称を答えなさい。(AFMG 染色)



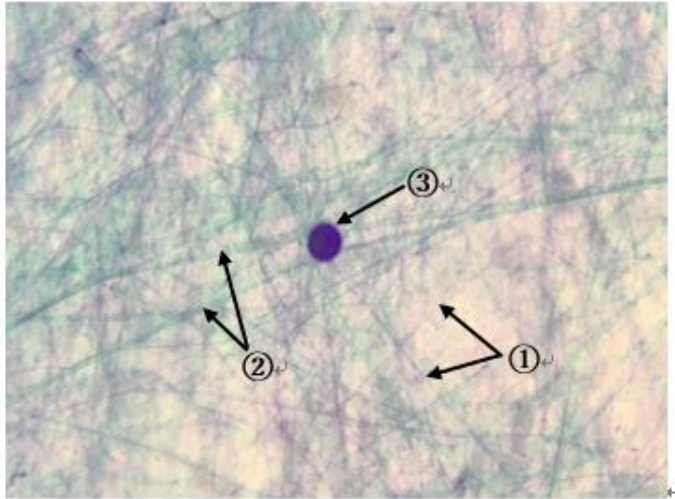

① 疎性結合組織 = loose connective tissue

(2) (1)の図中の①～③に適する名称を答えなさい。

① 弾性線維 = elastic fiber	② 膠原線維 = collagen fiber
③ 肥満細胞 = mast cell	

Q：次の問いに答えよ。

(1) 図の組織の名称を答えなさい。(HE 染色)



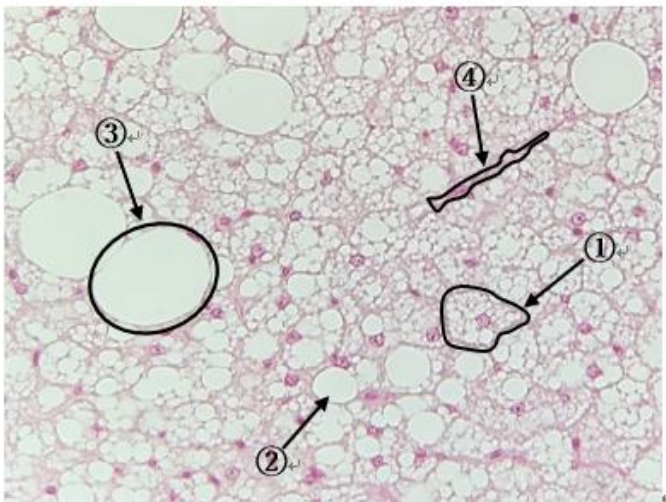

① 脂肪組織 = adipose tissue

(2) (1)の図中の①～④に適する名称を答えなさい。

① 褐色脂肪細胞 = brown adipocyte	
② 脂肪滴 = lipid droplet	
③ 白色脂肪細胞 = white adipocyte	
④ 線維芽細胞 = fibroblast	

Q：次の問いに答えよ。

(1) 図の組織の名称を答えなさい。(HE 染色)

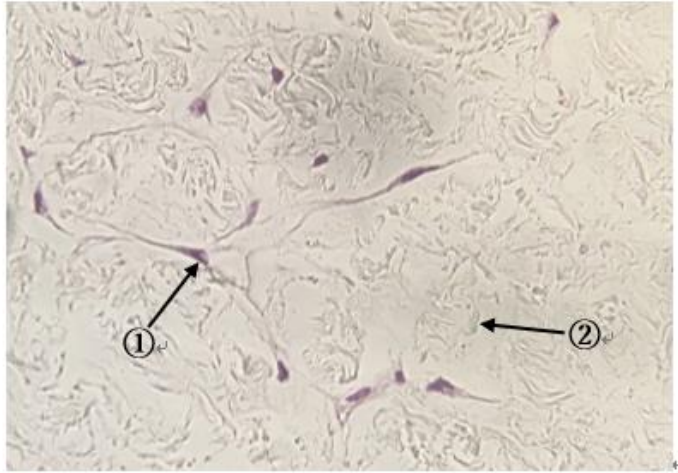

① 線維芽細胞 (星状線維芽細胞) = fibroblast (stellate fibroblast)

② 膠原線維 = collagen fiber

Q：次の問いに答えよ。

(1) 図の組織の名称を答えなさい。(鍍銀染色)



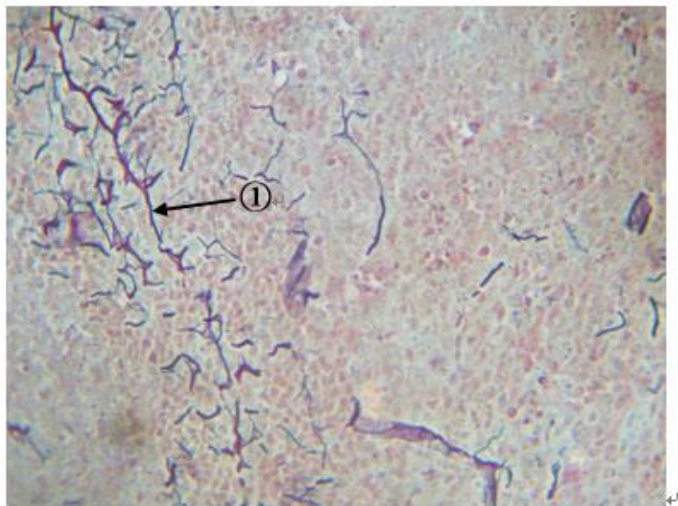

① 細網線維 = reticular fiber

Q：次の問いに答えよ。

(1) 図の組織の名称を答えなさい。(HE 染色)



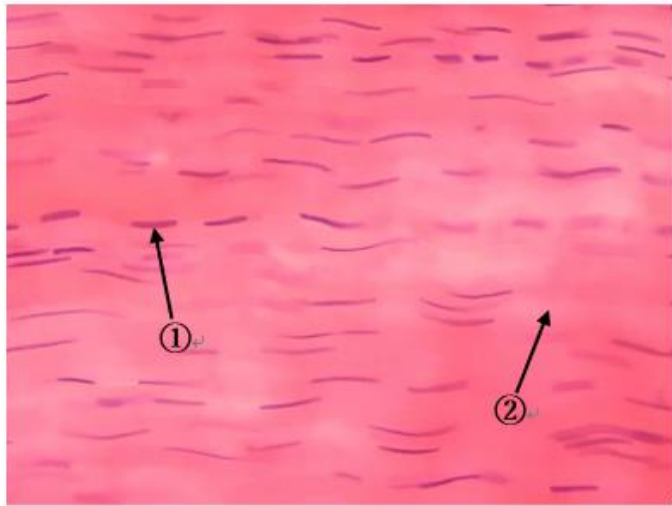

① 腱 = tendon

(2) (1)の図中の①～②に適する名称を答えなさい。

① 膠原線維 = collagen fiber

② 線維芽細胞 (翼細胞) = fibroblast (winged cell)

Q：図中の①～⑤に適する名称を答えなさい。(HE 染色)



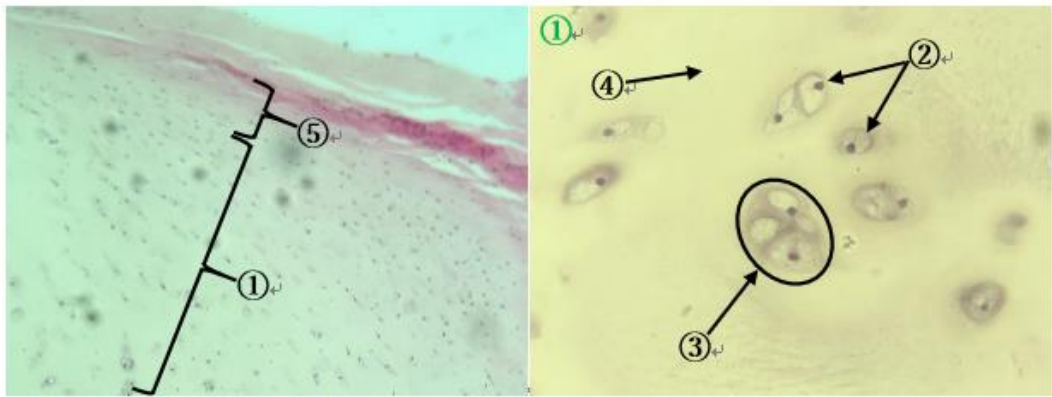

① 硝子軟骨 = hyaline cartilage	② 軟骨細胞 = chondrocyte
③ 軟骨小腔 = lacuna	④ 基質 = matrix
⑤ 軟骨膜 = perichondrium	

Q：図中の①～⑤に適する名称を答えなさい。（ゴモリのアルデヒドフクシン染色）



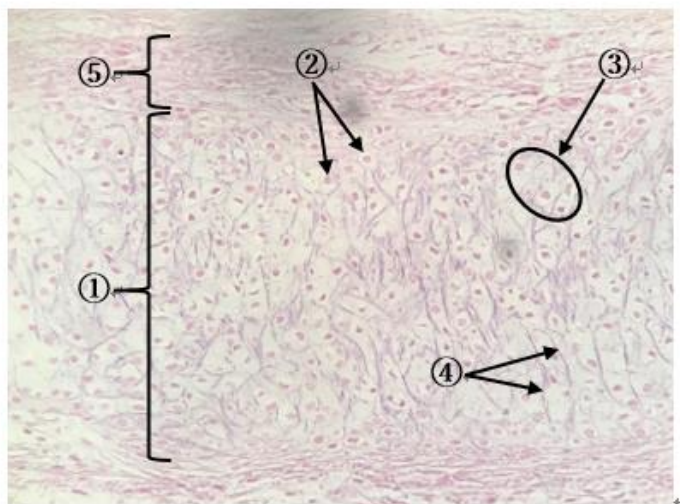

① 弾性軟骨 = elastic cartilage	② 軟骨細胞 = chondrocyte
③ 軟骨小腔 = lacuna	④ 弾性線維 = elastic fiber
⑤ 軟骨膜 = perichondrium	

Q：次の問いに答えよ。

(1) 図の組織の名称を答えなさい。（HE 染色）

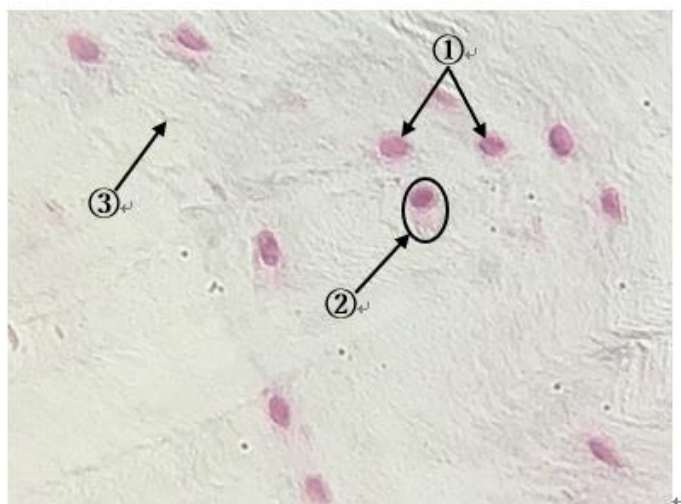

線維軟骨 = fibrous cartilage	
--------------------------	--

(2) (1)の図中の①～③に適する名称を答えなさい。

① 軟骨細胞 = chondrocyte	② 軟骨小腔 = lacuna
③ 膠原線維 = collagen fiber	

Q：図中の①～⑥に適する名称を答えなさい。（研磨標本）



① ハバース管	= Haversian canal	
② ハバース層板	= Haversian lamella	
③ 骨小腔	= lacuna	④ 骨細管 = bone canaliculi
⑤ 介在層板	= interstitial lamella	
⑥ フォルクマン管	= Volkmann's canal	

Q：図中の①～⑤に適する名称を答えなさい。（研磨標本）



① フォルクマン管	= Volkmann's canal	
② ハバース管	= Haversian canal	③ 骨層板 = bone lamella
④ 骨小腔	= lacuna	⑤ 骨細管 = bone canaliculi

Q：図中の①～⑥に適する名称を答えなさい。(HE 染色)



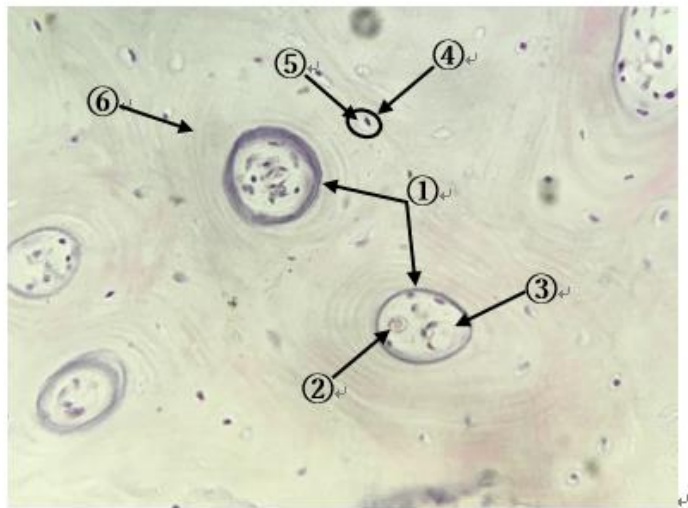

① ハバース管 = Haversian canal	② 血管 = blood vessel
③ 疎性結合組織 = loose connective tissue	
④ 骨小腔 = lacuna	⑤ 骨細胞 = osteocyte
⑥ 膠原線維 = collagen fiber	

Q：次の問いに答えよ。

(1) 図の骨化の様式を答えなさい。(HE 染色)



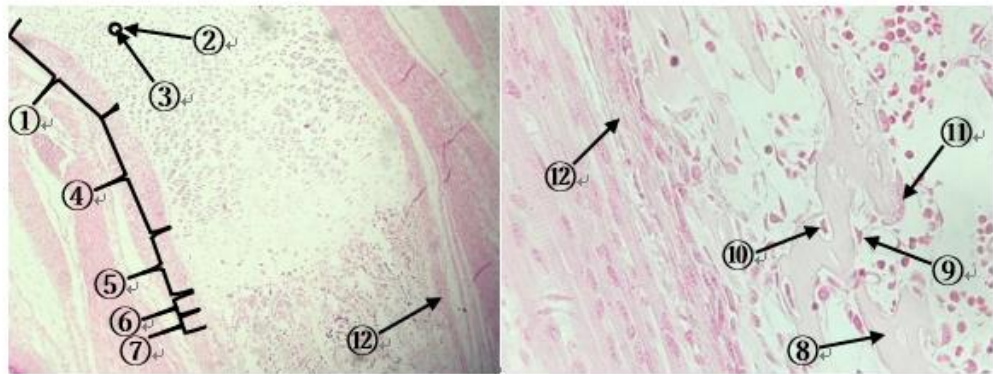

軟骨内骨化 = endochondral ossification

(2) (1)の図中の①～⑫に適する名称を答えなさい。

① 休止軟骨 = resting cartilage	② 軟骨小腔 = lacuna
③ 軟骨細胞 = chondrocyte	④ 増殖帯 = zone of proliferation
⑤ 肥大帯 = zone of hypertrophy	⑥ 石灰化帯 = zone of calcification
⑦ 骨化帯 = zone of ossification	⑧ 骨 = bone
⑨ 骨芽細胞 = osteoblast	⑩ 骨細胞 = osteocyte
⑪ 破骨細胞 = osteoclast	⑫ 骨膜 = periosteum

Q：次の問いに答えよ。

(1) 図の骨化の様式を答えなさい。(HE 染色)

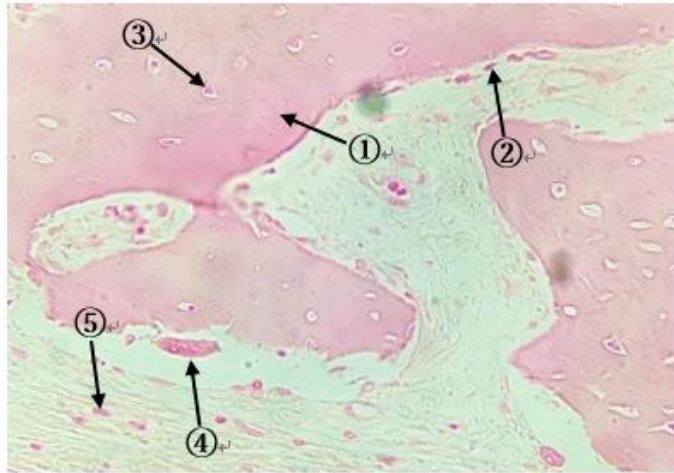

膜内骨化 = intramembranous ossification

(2) (1)の図中の①～⑤に適する名称を答えなさい。

① 骨	= bone	② 骨芽細胞	= osteoblast
③ 骨細胞	= osteocyte	④ 破骨細胞	= osteoclast
⑤ 間葉細胞	= mesenchymal cell		

Q：図中の①～⑦に適する名称を答えなさい。(Giemsa 染色)



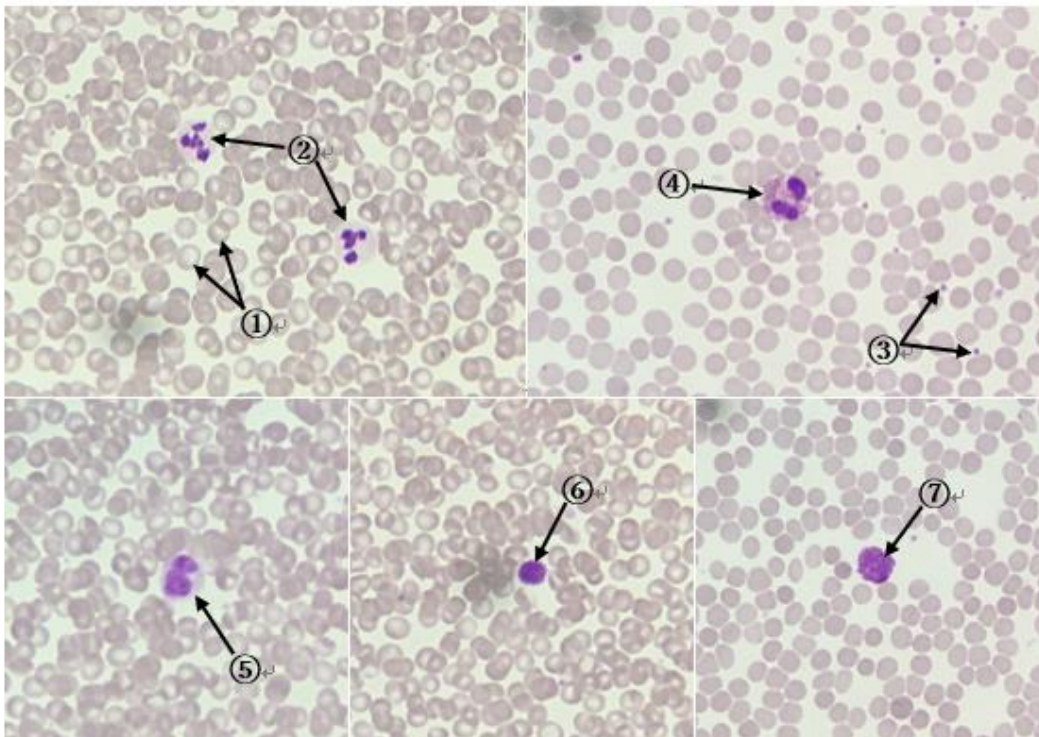

① 赤血球	= erythrocyte	② 好中球	= neutrophil
③ 血小板	= platelet	④ 好酸球	= eosinophil
⑤ 単球	= monocyte	⑥ リンパ球	= lymphocyte
⑦ 好塩基球	= basophil		

Q：次の問いに答えよ。

(1) 図の組織の名称を答えなさい。(HE 染色)



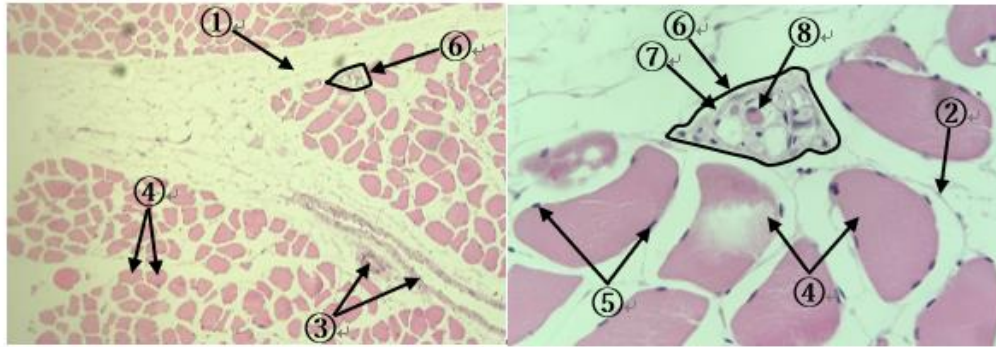

① 筋周膜	= perimysium	② 筋内膜	= endomysium
③ 血管	= blood vessel		
④ 骨格筋細胞 (骨格筋線維)	= skeletal muscle cell (skeletal muscle fiber)		
⑤ 核	= nucleus	⑥ 筋紡錘	= muscle spindle
⑦ 被膜	= capsule	⑧ 錘内線維	= intrafusal fiber

Q：次の問いに答えよ。

(1) 図の組織の名称を答えなさい。(HE 染色)



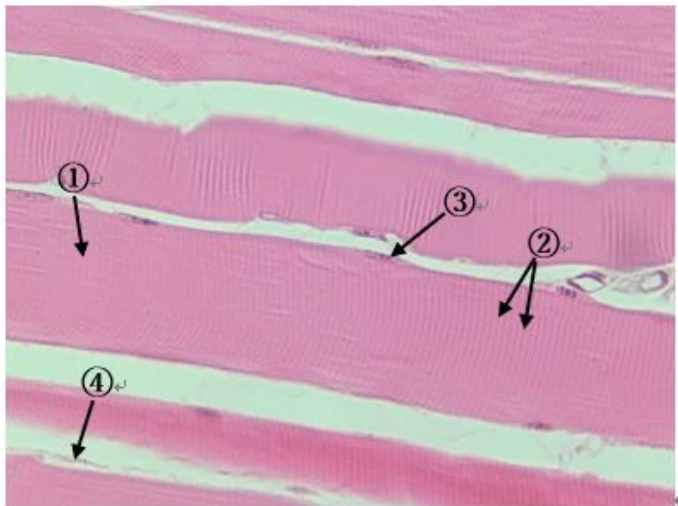

① 骨格筋	= skeletal muscle		
② 横紋	= striation	③ 核	= nucleus
④ 筋内膜	= endomysium		

Q：次の問いに答えよ。

(1) 図の組織の名称を答えなさい。(HE 染色)



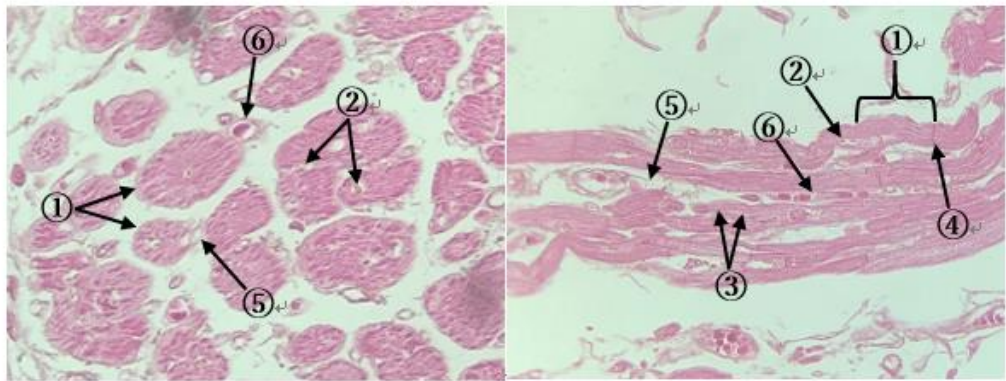

心筋 = cardiac muscle (heart muscle)

(2) (1)の図中の①～⑥に適する名称を答えなさい。

① 心筋細胞	= cardiac muscle cell (heart muscle cell)		
② 核	= nucleus	③ 横紋	= striation
④ 介在板	= intercalated disk	⑤ 筋内膜	= endomysium
⑥ 毛細血管	= capillary		

Q：次の問いに答えよ。

(1) 図の組織の名称を答えなさい。(HE 染色)



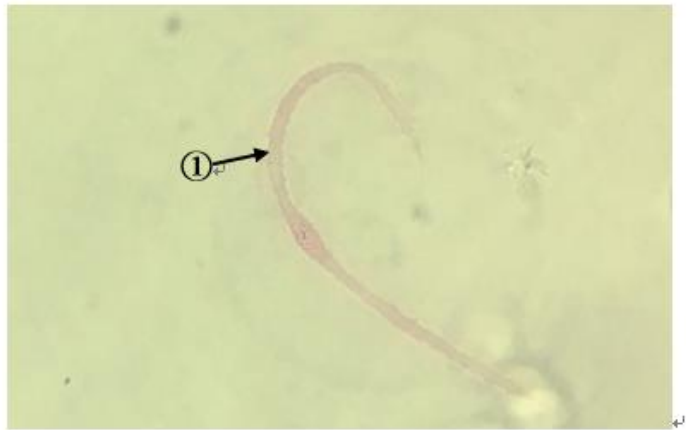

平滑筋 = smooth muscle

(2) (1)の図中の①に適する名称を答えなさい。

① 平滑筋細胞 = smooth muscle cell

Q：次の問いに答えよ。

(1) 図の器官の名称を答えなさい。(HE 染色)



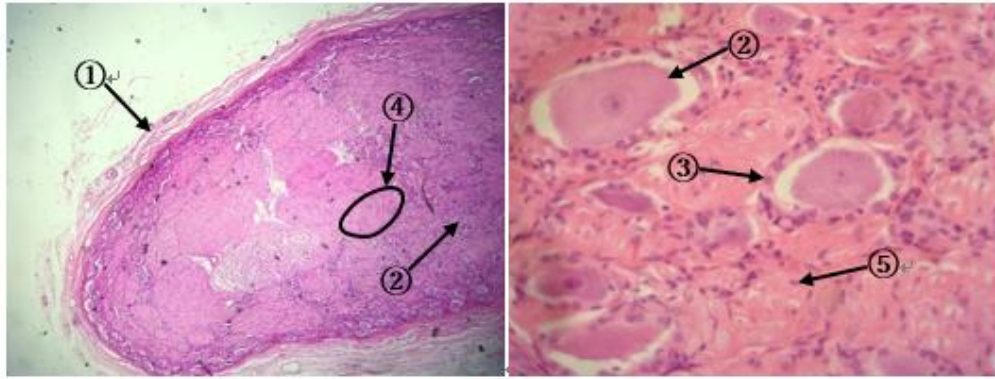

脊髄神経節 = spinal ganglion

(2) (1)の図中の①～⑤に適する名称を答えなさい。

① 被膜 (結合組織) = capsule (connective tissue)

② 神経節細胞 (細胞体) = ganglion cell (cell body)

③ 外套細胞 = satellite cell

④ 神経線維束 = bundle of nerve fibers

⑤ シュワン細胞の核 = nucleus of Schwann cell

Q：図中の①～⑧に適する名称を答えなさい。(HE 染色)



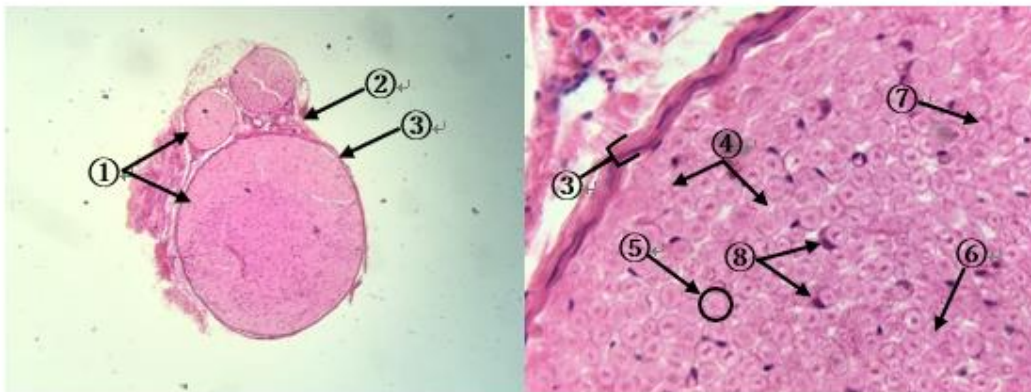

① 坐骨神経 = sciatic nerve

② 神経外膜 = epineurium

③ 神経周膜 = perineurium

④ 神経内膜 = endoneurium

⑤ 神経線維 = nerve fiber

⑥ 軸索 = axon

⑦ 髄鞘 = myelin sheath

⑧ シュワン細胞 = Schwann cell

Q：次の問いに答えよ。

(1) 図の器官の名称を答えなさい。(Nissl 染色)



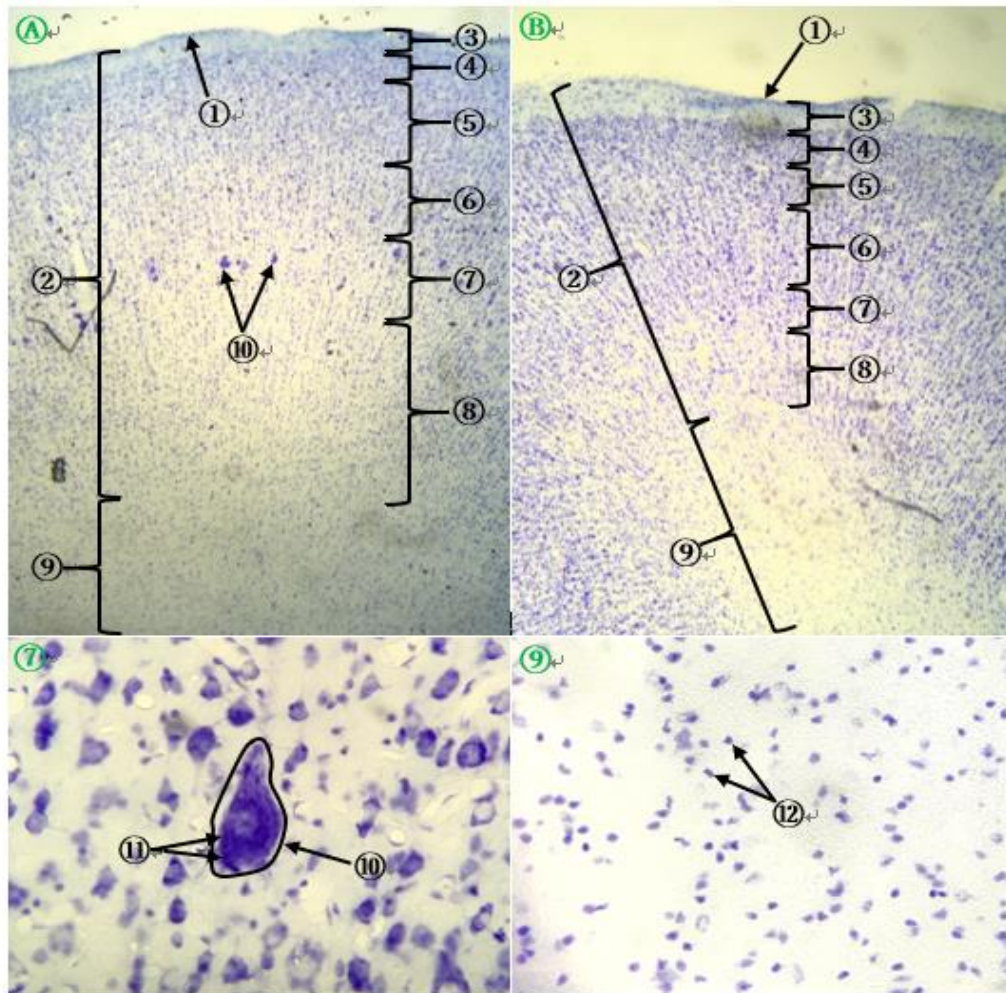

① 大脳 = cerebrum

(2) (1)の図④と図⑤は中心前回（運動野）もしくは中心後回（感覚野）の組織像である。
正しい図の組み合わせを記号④または⑤で答えなさい。

中心前回（運動野）：④ 中心後回（感覚野）：⑤

(3) (1)の図中の①～⑫に適する名称を答えなさい。

① 軟膜 = pia mater	② 灰白質 = gray matter
③ 分子層 = molecular layer	
④ 外顆粒層 = external granular layer	
⑤ 外錐体細胞層 = external pyramidal layer	
⑥ 内顆粒層 = internal granular layer	
⑦ 内錐体細胞層 = internal pyramidal layer	

⑧ 多形細胞層 = multi-form layer	⑨ 白質 = white matter
⑩ ベッツの巨大錐体細胞 = giant pyramidal cell of Betz	
⑪ ニッスル小体 = Nissl body	
⑫ 神経膠細胞 = glia cell	

Q：次の問いに答えよ。

(1) 図の器官の名称を答えなさい。(HE 染色)



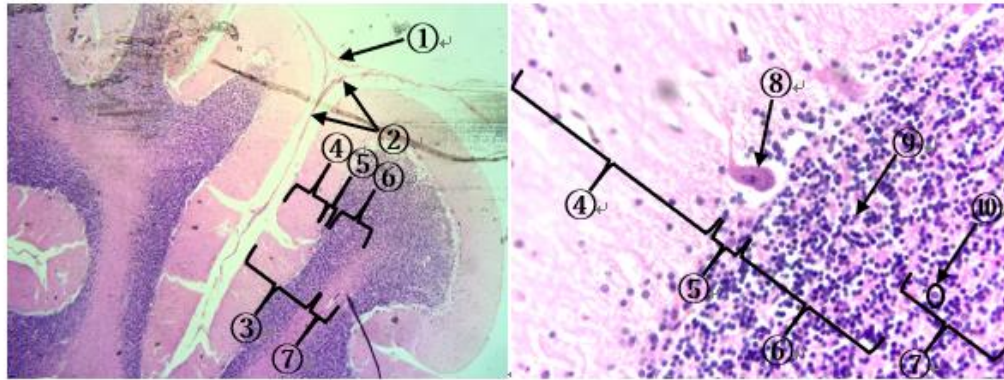

小脳 = cerebellum

(2) (1)の図中の①～⑩に適する名称を答えなさい。

① クモ膜 = arachnoid	② 軟膜 = pia mater
③ 灰白質 = gray matter	④ 分子層 = molecular layer
⑤ プルキンエ細胞層 = Purkinje cell layer	
⑥ 顆粒層 = granular layer	⑦ 白質 = white matter
⑧ プルキンエ細胞 = Purkinje cell	
⑨ 顆粒細胞 = granular cell	⑩ 神経膠細胞 = glia cell

Q：次の問いに答えよ。

(1) 図の器官の名称を答えなさい。(Nissl 染色)



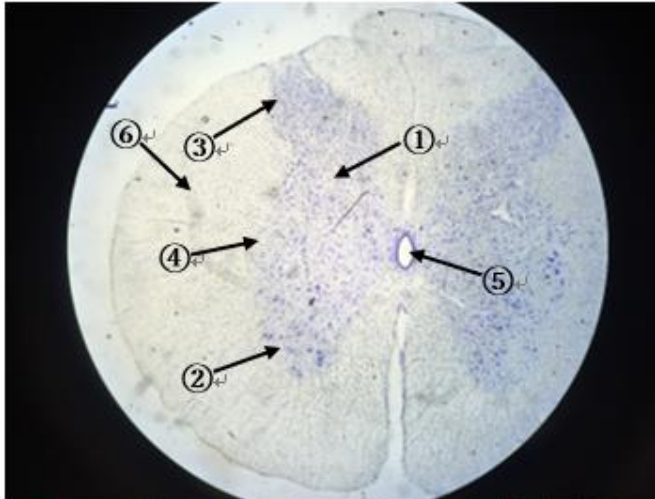

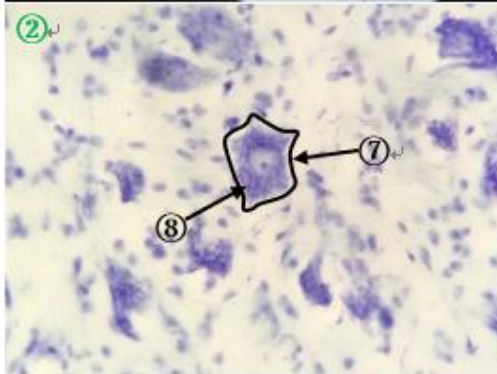

① 脊髄 = spinal cord

(2) (1)の図中の①～⑨に適する名称を答えなさい。

① 灰白質 = gray matter

② 前角 = anterior horn (ventral horn)

③ 後角 = posterior horn (dorsal horn)

④ 側角 = cell body (soma) ⑤ 中心管 = central canal

⑥ 白質 = white matter ⑦ 前角細胞 = anterior horn cell

⑧ ニッスル小体 = Nissl body

⑨ 神経膠細胞 = glia cell