

超声影像检查报告单

检查号 3

姓名	张祥	性别	男	年龄	5岁	床号	
门诊号	10152	住院号	标签2	科别	普通门诊	检查项目	B超检查:胸腔脏器(常规)
临床诊断	标签14						
							标签9

标签11

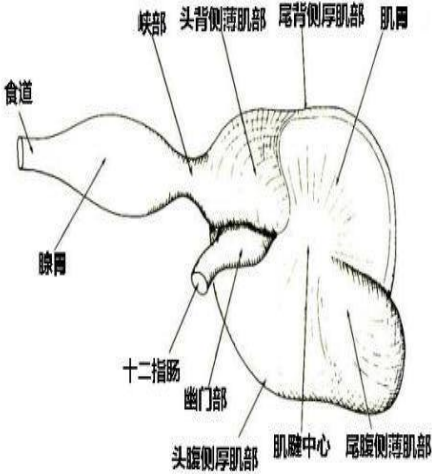

肝脏体积正常/增大, 外形饱满, 实质回声增强、细密、均匀, 远场回声衰减。
阿斯蒂芬

超声提示
提示脂肪肝

记录医师 TJH

审核医师 TJH

(注: 本报告仅供临床参考。)

报告日期 2019-06-27 17:43