

HOPE HOSPITAL DE OLHOS DE PERNAMBUCO

Rua Joao Santos Filho, 255-Casa Forte
Recife - PE - Telefone: (81) 3302-2164

MICROSCOPIA ESPECULAR DA CÓRNEA

NOME: RICARDO DANTAS DE OLIVEIRA
MÃE: MARIA DE LOURDES DANTAS DA SILVA
IDADE: 32 ANOS
DN: 13/05/1986
ID: 4897950
DATA: 02/05/2019
MÉDICO SOLICITANTE: ADRIANA LYRA

	Sim	Não
CIRURGIA PRÉVIA:		X
TRANSPLANTE DE CÓRNEA:		
EXCIMER LASER:		
LASIK:		
ANEL DE FERRARA:		
CERATOTOMIA RADIAL:		
FACECTOMIA:		
EXÉRESE DE PTERÍGIO:		
OUTRAS		
LENTE DE CONTATO:		
CONVENCIONAL:		
GELATINOSA:		



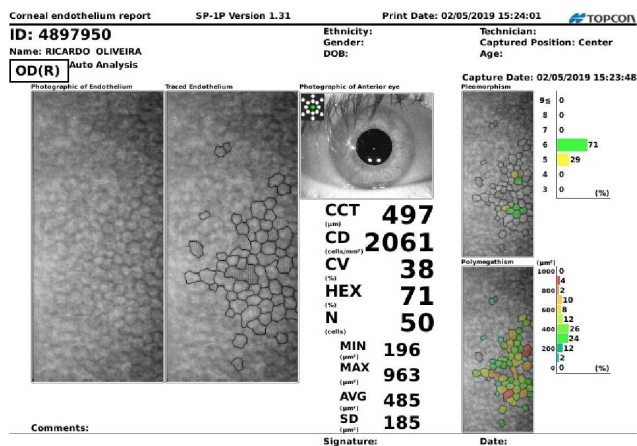

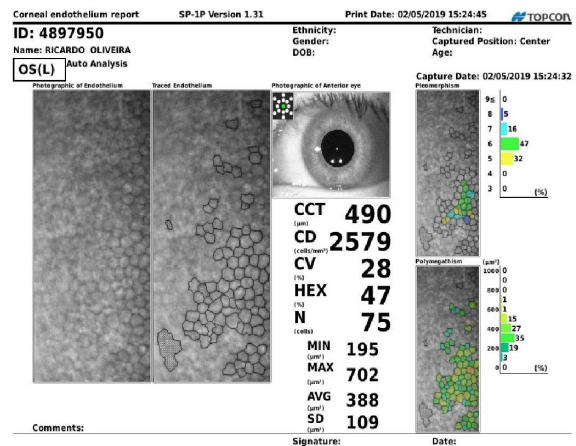

OBS: O resultado é uma impressão diagnóstica, devendo ser analisado considerando, o quadro clínico e outros exames quando necessários.

DÉCADAS DE VIDA	1	2	3	4	5	6	7	8	9	10
DENSIDADE ENDOTELIAL ESTIMADA										
+ 2d.p.	3.722	3.433	3.384	3.221	3.148	2.890	3.030	2.972	2.983	3.022
+ 1d.p.	3.439	3.230	3.109	2.979	2.862	2.617	2.655	2.587	2.530	2.546
Média	3.156	3.027	2.834	2.737	2.576	2.344	2.280	2.202	2.077	2.070
- 1d.p.	2.873	2.824	2.559	2.495	2.290	2.071	1.905	1.817	1.624	1.594
- 2d.p.	2.590	2.621	2.284	2.253	2.004	1.798	1.530	1.432	1.171	1.118

* A IMAGEM DO EXAME DEVE SER APRESENTADA AO MÉDICO;

* IMPORTANTE AVALIAR JUNTO AO QUADRO CLÍNICO.

* EM CASO DE IMPRESSÃO, UTILIZAR IMPRESSORA DE ALTA QUALIDADE E PAPEL FOTOGRÁFICO.